

დასავლეთური ანატომიური
ტერმინოლოგია

ИЛЛЮСТРИРОВАННАЯ АНАТОМИЧЕСКАЯ
ТЕРМИНОЛОГИЯ

ლ. შელია, კ. გუნია

Л. Г. ШЕЛИЯ, К. К. ГУНИЯ

**დასუკათებური
ანატომიური
გეგმონომია**

აკადემიკოს ნ. ჯავახიშვილის
რედაქციით

**ИЛЛЮСТРИРОВАННАЯ
АНАТОМИЧЕСКАЯ
ТЕРМИНОЛОГИЯ**

Под редакцией академика
Н. А. ДЖАВАХИШВИЛИ

გამომცემლობა „განათლება“
თბილისი — 1989

ИЗДАТЕЛЬСТВО «ГНАТЛЕБА»
ТБИЛИСИ — 1989

„დასურათებული ანატომიური ტერმინოლოგია“ სამეცნიერო, მოიცავს ანატომიური ტერმინებს სრულ ნუსხასა და ცხრაასამდე ნახატს. წიგნი საინტერესოა იმ მხრივაც, რომ აღამიანის ანატომიის სილუსტრაციო მასალა ფეოტორების მიერ ახლებურად არის გამოყენებული. ნახატები ისეა შერჩეული და განლაგებული, რომ არ ირღვევა საერთაშორისო ანატომიურ ნომენკლატურაში მიღებული ანატომიური ტერმინების დაჯგუფების წესი, ამავე დროს ყოველი ცნება-ტერმინი ასახულია სათანადო ნახატში. ამრიგად, თითოეული ტერმინი ნახატივ არის განმარტებული.

რ ე ც ე ნ ე ნ ტ ე ბ ი: პრ.ფ. თ. ღიზრაძე, პრ.ფ. ზ. კაციტაძე

ავტორებისაგან

ბოლო წლებში საბჭოთა კავშირში გამოვიდა ანატომიის ლექსიკონები და ანატომიის ნომენკლატურის რამდენიმე გამოცემა, რაც, უდავოა, განაპირობებს საგნის უფრო აღვილად დაუფლებას. ამ მიზანს ემსახურება წინამდებარე წიგნიც. მისი გამოყენება შესაძლებელია პროგრამირებულ სწავლებაშიც.

„დასურათებული ანატომიური ტერმინოლოგია“ შედგება ლათინურ-ქართულ-რუსული ტერმინების ნუსხისა და ამ ცნება-ტერმინების შესატყვისი სურათებისაგან. ანატომიის ყველა ტერმინი განლაგებულია წყვილ გვერდზე, ხოლო სურათები — კენტზე. ნახატზე მონიშნული არაბული ციფრი შეესაბამება ტერმინის რიგით ნომერს, რომელიც ციფრი კი მიუთითებს ნახატის ნომერზე. წყვილ გვერდზე განლაგებული ყველა ტერმინი, როგორც წესი, ასახულია ნახატში, რომელიც კენტ გვერდზეა, მაგრამ გამონაკლის შემთხვევაში მკითხველს ეაწვდით ან წინა, ან მომდევნო გვერდს. ასეთ შემთხვევაში ნახატზე აღნიშნულია ფრჩხილებში ჩასმული და მძიმით გამოყოფილი ორი ციფრი, რომელთაგან პირველი მიუთითებს გვერდს, ხოლო მეორე — ტერმინის რიგით ნომერს. ამ ტერმინის ბოლოსაც მიწერილია ორი ციფრი, რომელთაგან არაბული მიუთითებს გვერდს, რომელიც — სურათის ნომერს.

წიგნის შედგენისას გამოვიყენეთ ანატომიის ტერმინების ნუსხა „საერთაშორისო ანატომიური ნომენკლატურიდან“ (შემდგენელი ლ. შელია. გამომცემლობა „განათლება“, 1976) და თითქმის სრულად დავტოვეთ ტერმინების განლაგების წყობა. სურათები ანოვიდეთ ანატომიის სხვადასხვა სახელმძღვანელოდან და ატლასიდან, რომელთა სია ერთვის წიგნს. ტექსტში კვადრატულ ფრჩხილებში ჩასმული ტერმინი ძირითადი ტერმინის სინონიმია, ხოლო მრავალ ფრჩხილებში ჩასმული ტერმინი — ანატომიური ვარიანტი.

„ანატომიის დასურათებული ტერმინოლოგია“ დახმარებას გაუწევს როგორც სტუდენტებს, ისე ანატომიის დარგში მომუშავე სპეციალისტებს.

ОТ АВТОРОВ

В Советском Союзе за последние годы в дополнение учебникам по анатомии и атласам вышли в свет словари и несколько изданий анатомической номенклатуры, что, безусловно, способствует повышению эффективности при изучении этого предмета. Указанной задаче служит и предлагаемая книга. Возможно она найдет применение и в программном обучении.

«Иллюстрированная анатомическая терминология» состоит из списка латинско-грузинско-русских анатомических терминов и соответствующих этим терминам-понятиям рисунков.

Все анатомические термины помещены на четных страницах, а рисунки — на нечетных. Обозначения на рисунках арабскими цифрами соответствуют порядковым номерам терминов, римские же цифры указывают на номер рисунка. Все анатомические термины, помещенные на какой-либо одной четной странице, как правило, находят свое отражение в рисунках, помещенных на соответствующей нечетной странице. Но есть и исключения, когда читателю предлагается обратиться к предыдущей или последующей страницам. В таких случаях на рисунке в скобках обозначены две цифры, разделенные запятой. Первая из этих цифр указывает на страницу, на которой расположен соответствующий термин, а вторая — на порядковый номер термина. В конце данного термина также написаны две цифры, из которых арабская указывает на страницу, а римская — на номер рисунка.

В текстовой части книги использован список анатомических терминов из «Международной анатомической номенклатуры» (составитель Л. Г. Шелия. Издательство «Ганатლება», 1976) и почти полностью сохранен порядок расположения терминов. Для составления рисунков мы пользовались различными учебниками и атласами анатомии, перечень которых дан в конце книги.

«Иллюстрированная анатомическая терминология» предназначена для студентов и преподавателей анатомии, а также для более широкого круга специалистов — медиков, биологов и др.

NOMINA ANATOMICA EMENDATA

შესწორებული ანატომიური დასახელებანი

ИСПРАВЛЕННЫЕ АНАТОМИЧЕСКИЕ НАИМЕНОВАНИЯ

1. TERMINI SITUM ET DIRECTIONEM PARTIUM CORPORIS INDICANTES

სხეულის ნაწილების, მდებარეობისა და მიმართუ- ლების აღმნიშვნელი ტერმინები

ТЕРМИНЫ, УКАЗЫВАЮ- ЩИЕ РАСПОЛОЖЕНИЕ И НАПРАВЛЕНИЕ ЧАСТЕЙ ТЕЛА

2. Verticalis
3. Horizontalis
4. Medianus I, IV
5. Coronalis I, IV
6. Sagittalis I, IV
7. Frontalis I, IV
8. Transversalis I
9. Medialis I

ვერტიკალური
ჰორიზონტალური
შუა, საშუალო, მედიანური
გვირგვინოვანი
საგიტალური
ფრონტალური
განივი
მედიალური, მედიანურთან

Вертикальный
Горизонтальный
Срединный
Венечный
Сагиттальный
Фронтальный
Поперечный
Медиальный (ближе к медианному)

ახლომდებარე

10. Intermedius
11. Lateralis I
12. Anterior I
13. Medius
14. Posterior I
15. Ventralis I
16. Dorsalis I
17. Internus II
18. Externus II
19. Dexter IV
20. Sinister IV
21. Longitudinalis
22. Transversus
23. Cranialis I
24. Caudalis I
25. Superior I
26. Inferior I
27. Superficialis III
28. Profundus III

შუამდებარე
ლატერალური, გვერდითი
წინა
შუა
უკანა
ნეკლისკენა, ვენტრალური
ხურგისკენა, დორსალური
შიგნითა
გარეთა
მარჯვენა
მარცხენა
გასწორივი
განივი
თავისკენა, კრანიალური
კუდისკენა, კაუდალური
ზემო
ქვემო
ზედაპირული
ღრმა

Промежуточный
Боковой, латеральный
Передний
Средний
Задний
Брюшной, вентральный
Спинной, дорсальный
Внутренний
Наружный
Правый
Левый
Продольный
Поперечный
Черепной, краиниальный
Хвостовой, каудальный
Верхний
Нижний
Поверхностный
Глубокий

29. TERMINI AD MEMBRA SPECTANTES

ტერმინები, რომლებიც იხმარება კიდურების მიმართ

ТЕРМИНЫ, ОТНОСЯЩИЕСЯ К КОНЕЧНОСТЯМ

30. Proximalis I
31. Distalis I
32. Radialis

პროქსიმალური
დისტალური
სხელისა, სხევისმხრივი

Проксимальный (более близкий)
Дистальный (отдаленный)
Лучевой (относящийся к лучевой кости)

32. Ulnaris

იდაყვისა, იდაყვისმხრივი

Локтевой (относящийся к локтевой кости)

34. Tibialis
35. Fibularis
36. Palmaris
37. Plantaris
38. Abductio V
39. Adductio, V
40. Extensio V
41. Flexio V
42. Pronatio I
43. Rotatio V
44. Supinatio I

დიდი წვივისა, დიდი წვივისმხრივი
მცირე წვივისა, მცირე წვივისმხრივი
ხელგულისმხრივი, პალმარული
ტერფორისმხრივი, პლანტარული
განზიდვა
მოზიდვა
გაშლა
მოხრა
შიგნით ბრუნვა
ბრუნვა
გარეთ ბრუნვა

Большеберцовый
Малоберцовый
Ладонный
Подошвенный
Отведение
Приведение
Разгибание
Сгибание
Вращение внутрь
Вращение
Вращение наружи



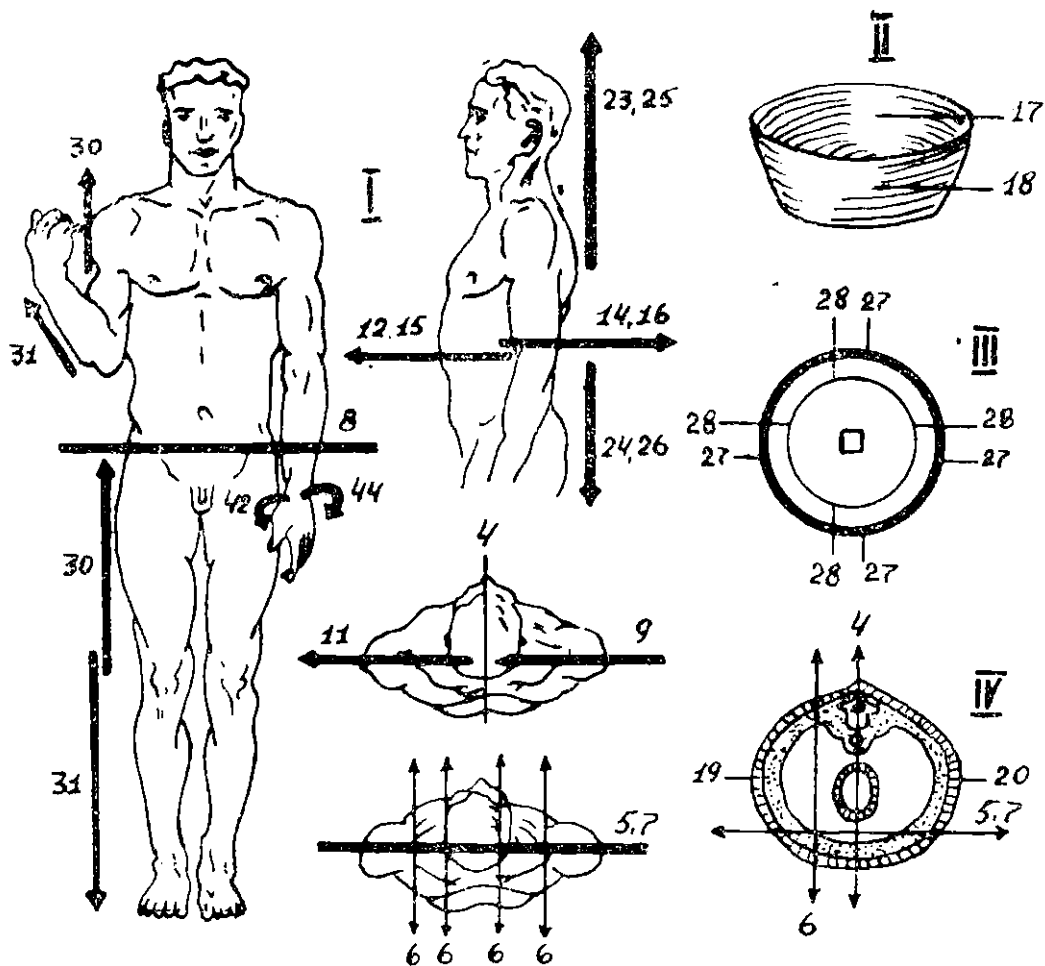

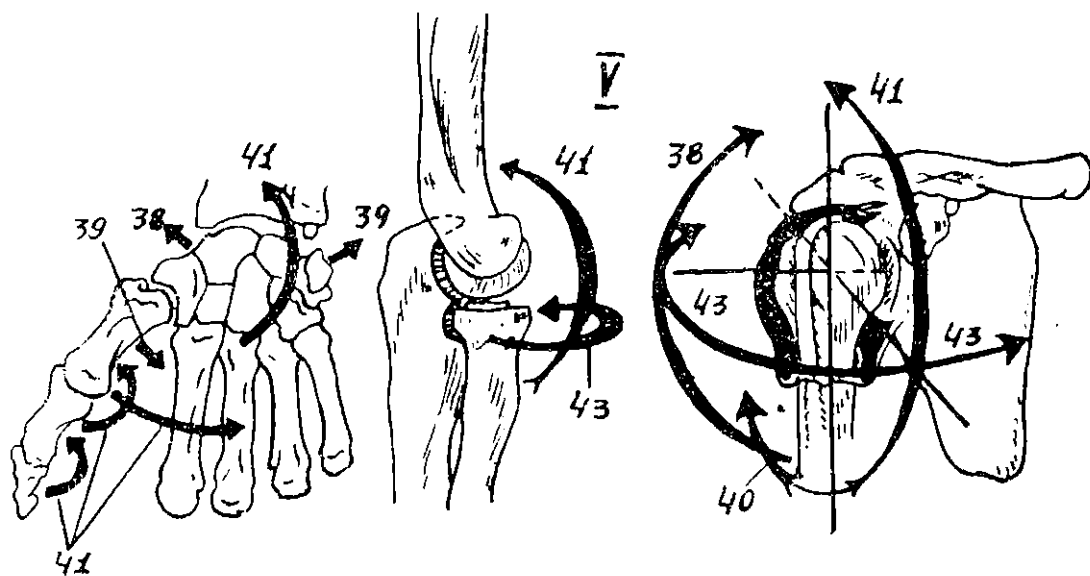

1. PARTES CORPORIS HUMANI

2. CAPUT I

3. Cranium I

4. Vertex I
5. Sinciput I
6. Frons I
7. Occiput I
8. Tempora I
9. Auris I
10. Auricula I

11. Facies

12. Oculus III
13. Supercilium III
14. Palpebra superior III
15. Palpebra inferior III
16. Rima palpebrarum III
17. Bulbus oculi III
18. Sulcus infrapalpebralis III

19. Nasus

20. Dorsum nasi II
21. Apex nasi II
22. Ala nasi II

23. Os

24. Sulcus nasolabialis IV
25. Labium superius IV
26. Philtrum IV
27. Labium inferius IV
28. Rima oris IV
29. Cavum oris V
30. Lingua V
31. Fauces V
32. Bucca [Mala] IV
33. Mentum IV
34. Sulcus mentolabialis IV

35. COLLUM VIII

36. Cervix VIII
37. Nucha VII
38. Larynx V
39. Prominentia laryngea V
40. Pharynx V
41. Trachea V
42. Esophagus V

43. TRUNCUS

44. Dorsum VII
45. Columna vertebralis VI
46. Canalis vertebralis VI

ადამიანის სხეულის ნაწილები

თავი

კალა

- წვერი, თხემი
თავის წინა ზედა ნაწილი
შუბლი
კეფა
საფეთქელი
ყური
ყურის ნიჟარა

სახე

- თვალი
წარბი
ზემო ქუთუთო
ქვემო ქუთუთო
ქუთუთოების ნაპრალი
თვალის კაკალი
ქუთუთოსქვედა ღარი

ცხვირი

- ცხვირის ზერქი
ცხვირის მწვერვალი
ცხვირის ფრთა

პირი

- ცხვირ-ტუჩის ღარი
ზემო ტუჩი
ზემო ტუჩის ღარი
ქვემო ტუჩი
პირის ნაპრალი
პირის ღრუ
ენა
ხაზის პირი
ლოყა
ჩოკაბი
ნოკა-ტუჩის ღარი

კისერი

- კისერი
ჭედი
ხორხი
ხორხის შემადგენი
ხახა
სასულე
საყლაპავი მელი

ტორსი

- ზურგა
ხერხემალი, მალთა სვეტი
ხერხემლის არხი

ЧАСТИ ЧЕЛОВЕЧЕСКОГО ТЕЛА

ГОЛОВА

Череп

- Тема
Передне-верхняя часть головы
Лоб
Затылок
Висок
Ухо
Ушная раковина

Лицо

- Глаз
Бровь
Верхнее веко
Нижнее веко
Щель век
Глазное яблоко
Подвисочная борозда

Нос

- Спинка носа
Верхушка носа
Крыло носа

Рот

- Носо-губная борозда
Верхняя губа
Подносовой желобок
Нижняя губа
Щель рта
Полость рта
Язык
Зев
Щека
Подбородок
Подбородочно-губная борозда

ШЕЯ

- Шея
Выя
Гортань
Выступ гортани
Глотка
Дыхательное горло, или трахея
Пищевод

ТУЛОВИЩЕ

- Спина
Позвоночный столб
Позвоночный канал



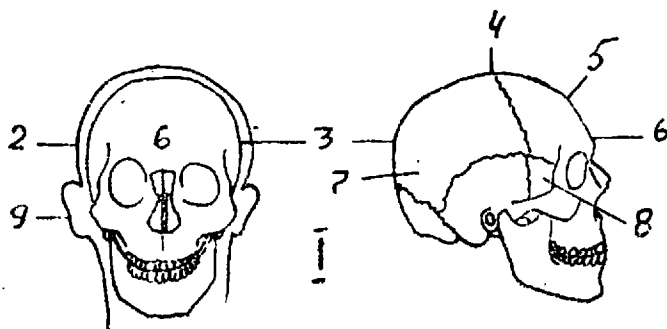

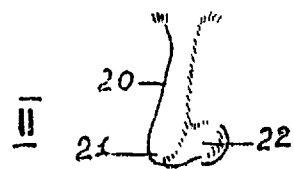

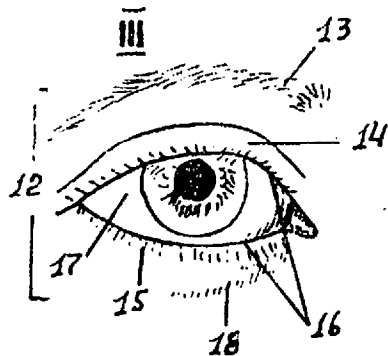

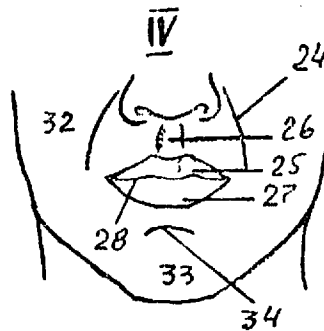

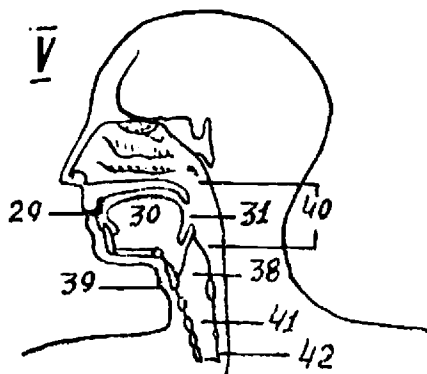

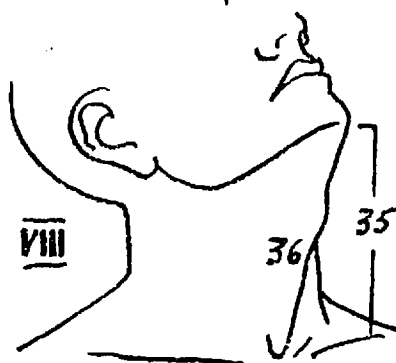

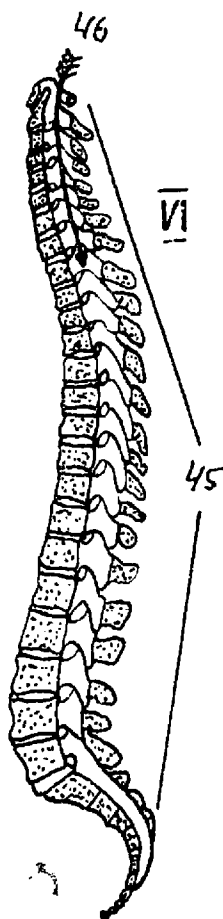

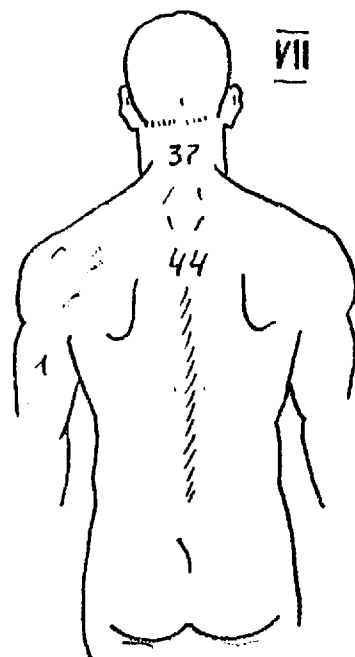

1. Thorax	გულმკერდი	Грудная клетка
2. Cavum thoracis I	გულმკერდის ღრუ	Полость грудной клетки
3. Pectus II	მკერდი	Грудь
4. Mamma III	ძუძუ	Молочная железа
5. Papilla mammariae III	ძუძუს ღვრილი	Грудной сосок
6. Abdomen II	მუცელი	Живот
7. Cavum abdominis I	მუცლის ღრუ	Брюшная полость
8. Fossa epigastrica II	ეპიგასტრული ფოსო	Надчревная ямка
9. Linea semilunaris II	ნახევარმთვარისებრი ხაზი	Полулунная линия
10. Umbilicus III	კიბი	Пупок
11. Latus III	მუცლის გვერდითი ზედაპირი, ანუ ფერდი	Боковая поверхность живота, или бок
12. Lumbus I	წელი	Поясница
13. Inguen II	საზარდული	Пах
14. Pelvis I	მენჯი	Таз
15. Cavum pelvis I	მენჯის ღრუ	Полость таза
16. Mons pubis III	ბოქვენის მაღლობი	Лобковое возвышение
17. Coxa	ბარძაყი, მენჯი	Бедро, таз
18. Nates [Clunes] IV	ღუნღულეები [საჯდომი]	Ягодицы [сдалище]
19. Regio perinealis IV	შორისის მიდამო	Промежностная область
20. Regio analis IV	ყითას მიდამო	Заднепроходная область
21. Crena ani IV	ყითას ნაპრალი	Щель заднего прохода
22. Regio urogenitalis IV	შარდ-სასქესო მიდამო	Мечеполовая область
23. MEMBRA	კიდურები	КОНЕЧНОСТИ
24. Membrum superius	ზემო კიდური	Верхняя конечность
25. Axilla III	ილია	Подкрыльцовая ямка
26. Plica axillaris anterior III	ილიის წინა ნაოჭი	Передняя подкрыльцовая складка
27. Plica axillaris posterior III	ილიის უკანა ნაოჭი	Задняя подкрыльцовая складка
28. Acromion	აკრომონი	Плечевой отросток, или акромия
29. Brachium II	მხარი	Плечо
30. Facies anterior V	წინა ზედაპირი	Передняя поверхность
31. Facies posterior V	უკანა ზედაპირი	Задняя поверхность
32. Facies lateralis V	ლატერალური ზედაპირი	Боковая поверхность
33. Facies medialis V	მედიალური ზედაპირი	Медиальная поверхность
34. Sulcus bicipitalis lateralis V	ორთავა კუნთის ლატერალური ღარი	Боковая двуглавая борозда
35. Sulcus bicipitalis medialis V	ორთავა კუნთის მედიალური ღარი	Медиальная двуглавая борозда
36. Cubitus V	იდაუვი	Локоть
37. Antebrachium II	წინამხარი	Предплечье
38. Facies posterior V	უკანა ზედაპირი	Задняя поверхность
39. Facies anterior V	წინა ზედაპირი	Передняя поверхность
40. Margo lateralis [radialis] V	ლატერალური [სხივისმხრივი] კიდე	Боковой [лучевой] край
41. Margo medialis [ulnaris] V	მედიალური [იდაუვისმხრივი] კიდე	Медиальный [локтевой] край
42. Manus V	ხელის მტევანი	Кисть
43. Carpus V	მაჯა	Запястье
44. Metacarpus V	ნები	Пясть
45. Dorsum manus V	ხელის ზურგი	Тыл кисти
46. Palma manus V	ხელისგული	Ладонь кисти
47. Thenar V	ცერის მაღლობი	Возвышение большого пальца
48. Hypothenar V	ნეკის მაღლობი	Возвышение наименьшего пальца



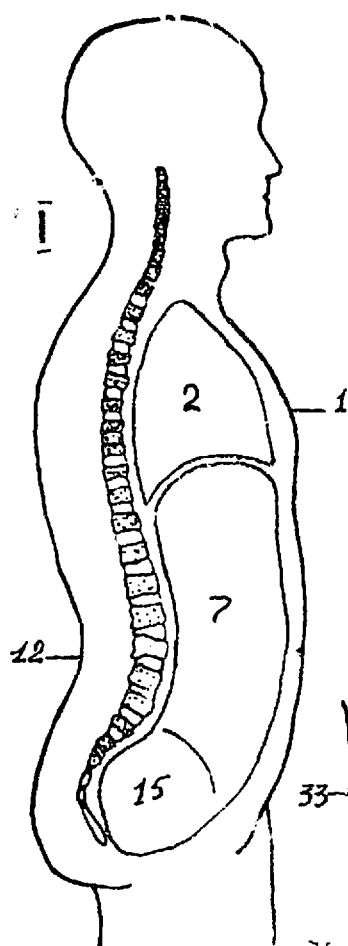

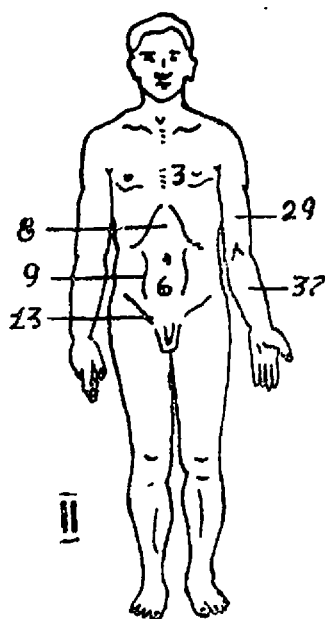

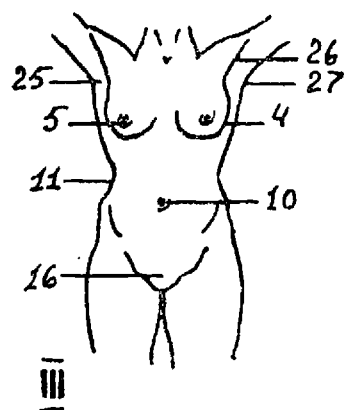

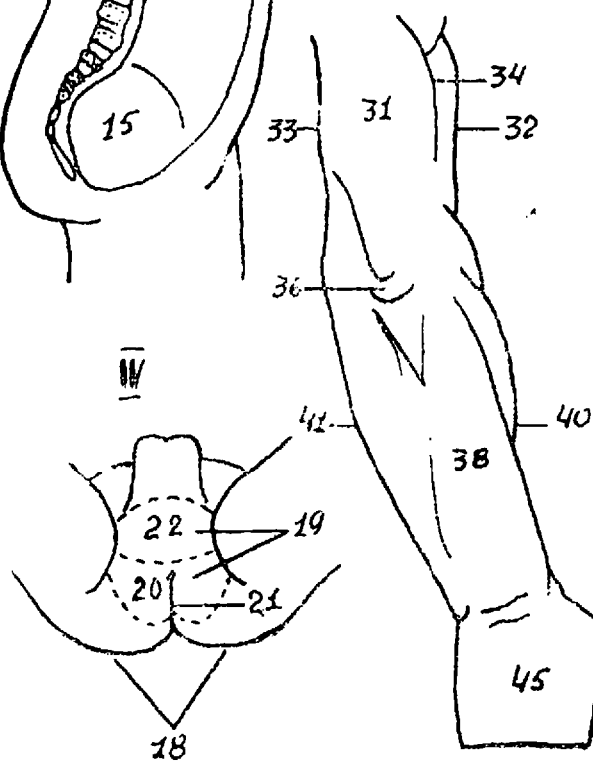

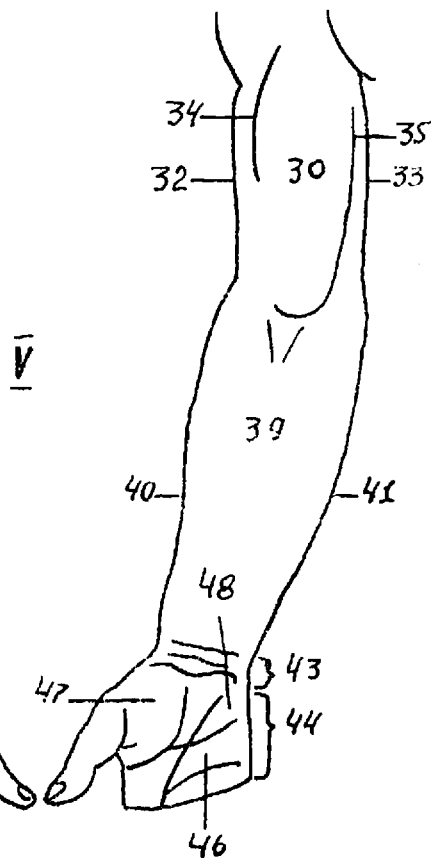

1. Digiti manus	ხელის თითები	Пальцы кисти
2. Pollex [Digitus I], I	ცერი [I თითი]	Большой палец [I палец]
3. Index [Digitus II], I	მაჩვენებელი თითი [II თითი]	Указательный палец [II палец]
4. Digitus medius [Digitus III] I	შუა თითი [III თითი]	Средний палец [III палец]
5. Digitus anularis [Digitus IV] I	უსახელო თითი, არათითი [IV თითი]	Кольцевой палец [IV палец]
6. Digitus minimus [Digitus V] I	ნეკი [V თითი]	Наименьший палец [V палец]
7. Facies dorsales I	დორსალური ზედაპირები	Тыльные поверхности
8. Facies palmares I	პალმარული [ხელგულისმხრივი] ზედაპირები	Ладонные поверхности
9. Facies laterales [radiales] I	ლატერალური [სხევისმხრივი] ზედაპირები	Боковые [лучевые] поверхности
10. Facies mediales [ulnares] I	პედიალური [იდაყვისმხრივი] ზედაპირები	Медиальные [локтевые] поверхности
11. Membrum inferius	ქვემო კიდური	Нижняя конечность
12. Femur III	ბარძაყი	Бедро
13. Facies anterior III	წინა ზედაპირი	Передняя поверхность
14. Facies posterior III	უკანა ზედაპირი	Задняя поверхность
15. Facies lateralis III	ლატერალური ზედაპირი	Боковая поверхность
16. Facies medialis III	მედიალური ზედაპირი	Медиальная поверхность
17. Sulcus gluteus III	ღუნდულოვანი ღარი	Ягодичная борозда
18. Genu III	მუხლი	Колено
19. Poples III	შუბლქვეშა ფოსო	Подколенная ямка
20. Patella III	კეირისტავი	Надколенная чашка, или надколенник
21. Crus	წვივი	Голень
22. Facies anterior III	წინა ზედაპირი	Передняя поверхность
23. Facies medialis [tibialis] III	მედიალური [დიდი წვივისმხრივი] ზედაპირი	Медиальная [большеберцовая] поверхность
24. Facies posterior III	უკანა ზედაპირი	Задняя поверхность
25. Facies lateralis [fibularis] III	ლატერალური [მცირე წვივისმხრივი] ზედაპირი	Боковая [малоберцовая] поверхность
26. Sura III	კანკი	Икра
27. Malleolus lateralis III	ლატერალური გოჭი	Боковая лодыжка
28. Malleolus medialis III	მედიალური გოჭი	Медиальная лодыжка
29. Pes	ტერფი	Стопа
30. Tarsus IV	უკანა ტერფი	Предплюсна
31. Metatarsus IV	წინა ტერფი	Плюсна
32. Dorsum pedis III	ტერფის ზურგი	Тыл стопы
33. Planta II	ტერფის ძირი	Подошва
34. Margo lateralis [fibularis] II	ლატერალური [მცირე წვივისმხრივი] კიდე	Боковой [малоберцовый] край
35. Margo medialis [tibialis] II	მედიალური [დიდი წვივისმხრივი] კიდე	Медиальный [большеберцовый] край
36. Calx II	ქუსლი	Пятка
37. Digiti pedis	ტერფის თითები	Пальцы стопы
38. Hallux [Digitus I] III	ტერფის ცერი [I თითი]	Большой палец [I палец] стопы
39. Digiti II—IV. III	II—IV თითები	II—IV пальцы
40. Digitus minimus [Digitus V]. III	ტერფის ნეკი [V თითი]	Наименьший палец [V палец]
41. Facies dorsales III	დორსალური ზედაპირები	Дорсальные поверхности
42. Facies plantares III	პლანტარული [ტერფძირისმხრივი] ზედაპირები	Подошвенные поверхности
43. Facies laterales II	ლატერალური ზედაპირები	Боковые поверхности
44. Facies mediales II	მედიალური ზედაპირები	Медиальные поверхности
45. Arcus pedis longitudinalis IV	ტერფის გასწვრივი რკალი	Продольная дуга стопы
46. Pars medialis IV	მედიალური ნაწილი	Медиальная часть
47. Pars lateralis IV	ლატერალური ნაწილი	Боковая часть
48. Arcus pedis transversalis V	ტერფის განივი რკალი	Поперечная дуга стопы



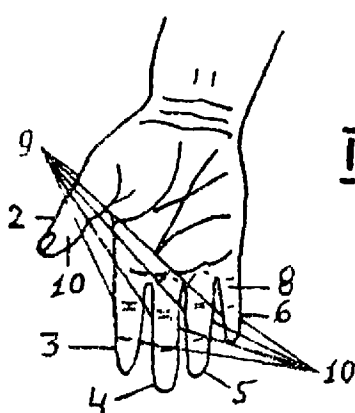

I



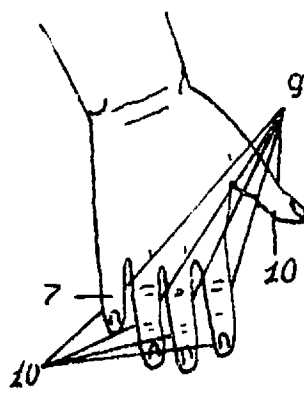

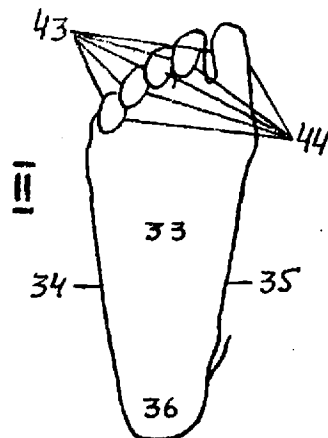

II



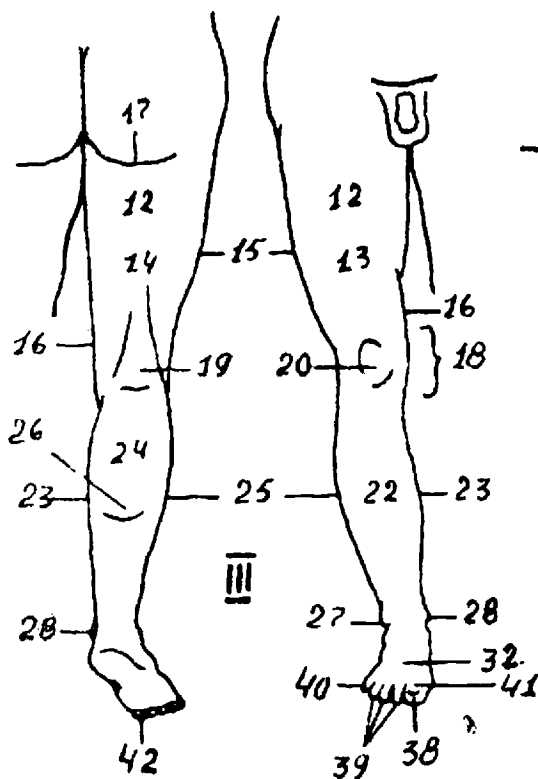

III



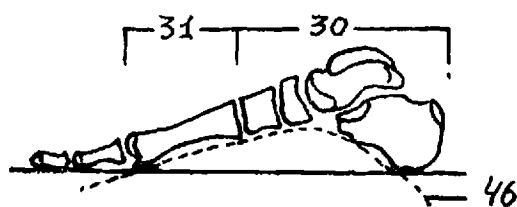

IV



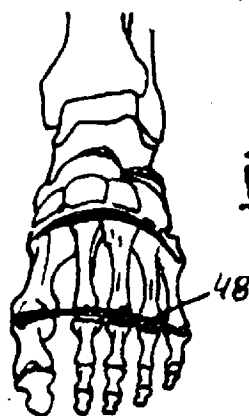

V

1. OSTEOLOGIA

2. Os longum I
3. Os breve I
4. Os planum I
5. Os pneumaticum I
6. Epiphysis III
7. Diaphysis III
8. Cartilago epiphysialis III
9. Linea epiphysialis II
10. Synostosis
11. Apophysis I
12. Facies articularis I
13. Substantia compacta IV, VI
14. Substantia corticalis VI
15. Substantia spongiosa II, IV, VI
16. Cavum medullare IV
17. Medulla ossium flava
18. Medulla ossium rubra
19. Foramen nutricium IV
20. Canalis nutricius VI

ოსტეოლოგია, სწავლება ძვლებზე

(ზოგადი ნაწილი)

გრძელი ძვალი
მოკლე ძვალი
ბრტყელი ძვალი
ჰაეროვანი ძვალი
ეპიფიზი
დიაფიზი
ეპიფიზური ხრტილი
ეპიფიზური ხაზი
სინოსტოზი, შეძვლება
აპოფიზი, მორჩი
სასახსრე ზედაპირი
კომპაქტური ნივთიერება
ქერქოვანი ნივთიერება
ღრუბლისებრი ნივთიერება
ძვლის ტვინის ღრუ
ძვლის ყვითელი ტვინი
ძვლის წითელი ტვინი
მასაზრდოვებელი ხერელი
მასაზრდოვებელი არხი

УЧЕНИЕ О КОСТЯХ, ИЛИ ОСТЕОЛОГИЯ

(ОБЩАЯ ЧАСТЬ)

Длинная кость
Короткая кость
Плоская кость
Воздухоносная кость
Эпифиз
Диафиз
Эпифизарный хрящ
Эпифизарная линия
Синостоз, или слияние костей
Апофиз, или отросток
Суставная поверхность
Плотное вещество
Корковое вещество
Губчатое вещество
Мозговая полость
Желтый костный мозг
Красный костный мозг
Питательное отверстие
Питательный канал

21. SYNDESMOLOGIA

სინდესმოლოგია, სწავლება ძვალთა შეერთებაზე

(ზოგადი ნაწილი)

სახსრები [ძვალთა შეერთებანი]

22. ARTICULATIONES [JUNCTURAE OSSIUM]

23. Junctura fibrosa
24. Syndesmosis X
25. Sutura
26. Sutura serrata VII
27. Sutura squamosa VII
28. Sutura plana VII
29. Gomphosis X
30. Junctura cartilaginea
31. Synchrondrosis VII
32. Symphysis V
33. Junctura synovialis
34. Articulatio simplex IX
35. Articulatio composita IX
36. Articulatio plana VIII
37. Articulatio spherioidea [cotylica] VIII
38. Articulatio ellipsoidea VIII
39. Ginglymus VIII

შეერთება ბოჭკოვანი ქსოვილით
სინდესმოზი, ანუ ძვალთა შეერთება
შემაერთებელი ქსოვილით
ნაკერი
დაკბილული ნაკერი
ქიცვისებრი ნაკერი
ბრტყელი ნაკერი
ჩაკდუღულობა
ხრტილოვანი შეერთება
სინქონდროზი, შეხრტილება

სიმფიზი
სინოვიური შეერთება [სახსარი]
მარტივი სახსარი
რთული სახსარი
ბრტყელი სახსარი
სფერული სახსარი
ელიფსური სახსარი
კალისებრი სახსარი

УЧЕНИЕ О СОЕДИНЕНИЯХ КОСТЕЙ, ИЛИ СИНДЕСМОЛОГИЯ

(ОБЩАЯ ЧАСТЬ)

СУСТАВЫ [СОЕДИНЕНИЯ КОСТЕЙ]

Волокнистое соединение
Синдесмоз, или соединительно-тканное соединение костей
Шов
Зубчатый шов
Чешуйчатый шов
Плоский шов
Вколачивание
Хрящевое соединение
Синхондроз, или собственно хрящевое соединение костей
Симфиз, или сращение
Синовиальное соединение [сустав]
Простой сустав
Сложный сустав
Плоский сустав
Шаровидный сустав
Эллипсовидный сустав
Блоковидный сустав



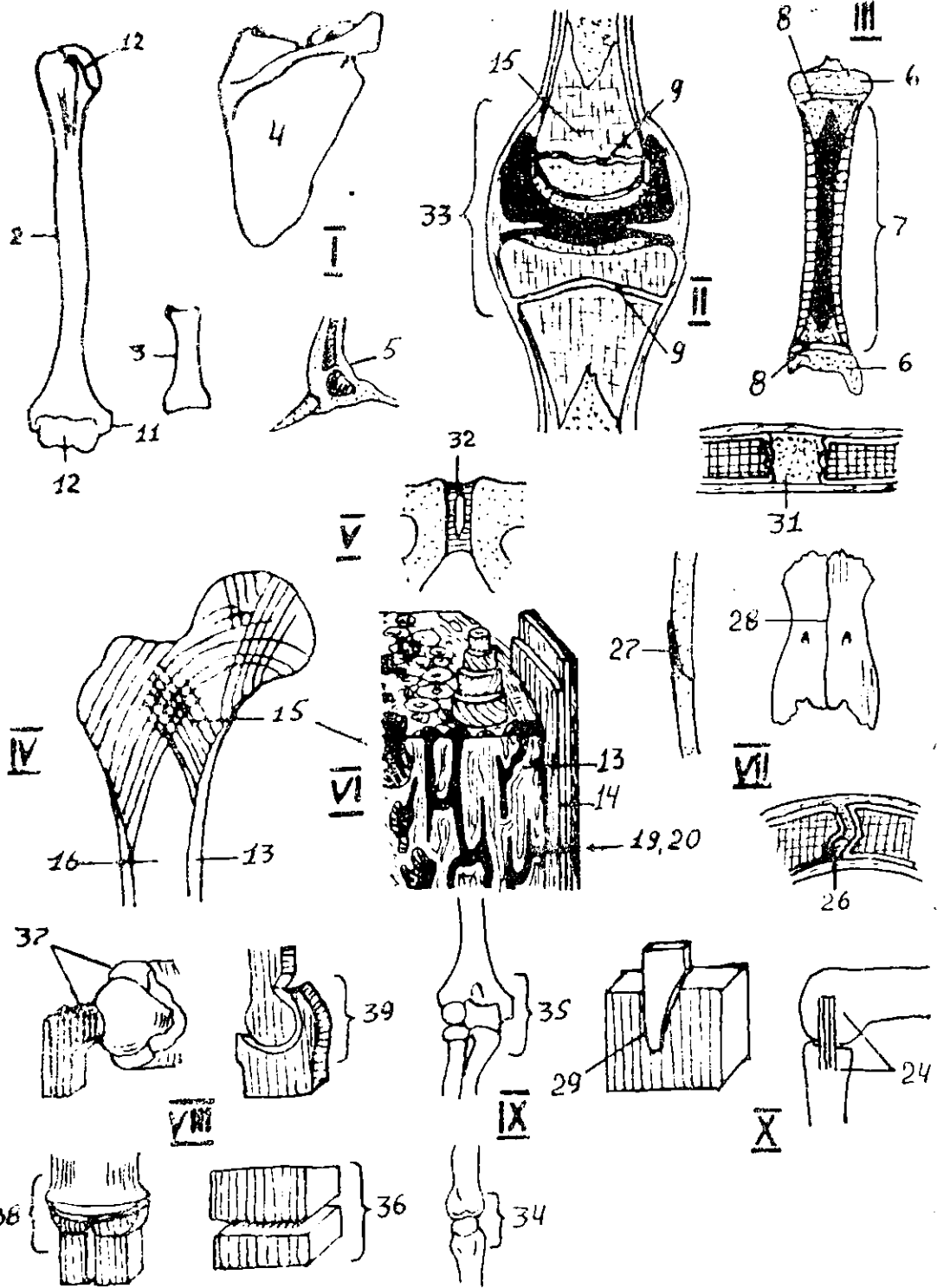

1. Articulatio condylaris I
2. Articulatio trochoidea II
3. Articulatio sellaris II
4. Cartilago articularis III
5. Cavum articulare III
6. Discus articularis IV
7. Meniscus articularis V
8. Capsula articularis III
9. Membrana fibrosa III
10. Membrana synovialis III
11. Plica synovialis III
12. Villi synoviales
13. Synovia
14. Ligamenta
15. Ligg. extracapsularia I, VI
16. Ligg. intracapsularia I, VI

როცისებრი სახსარი .
 ცილინდრული სახსარი
 უნაგირა სახსარი
 სახსარს ხრტილი
 სახსრის ღრუ
 სახსარს დისკო
 სახსარს მენისკო
 სახსარს ჩანთა
 ფიბროზული აპკი
 სინოვიური აპკი
 სინოვიური ნაოჭი
 სინოვიური ხაოები
 სინოვია, სინოვიური სიბიჯი
 რეგები
 ჩანთის გარეთა იოგები
 ჩანთის შიგნითა იოგები

Мышечковый сустав
 Цилиндрический сустав
 Седловидный сустав
 Суставной хрящ
 Суставная полость
 Суставной диск
 Суставной мениск
 Суставная капсула
 Волокнистая перепонка
 Синовиальная перепонка
 Синовиальная складка
 Синовиальные ворсинки
 Синовиальная жидкость
 Связки
 Внекапсульные связки
 Внутрикапсульные связки

17. MYOLOGIA

18. Musculus VII. XI
19. Caput VII
20. Venter VII
21. Musculus fusiformis VII
22. Musculus unipennatus VIII
23. Musculus bipennatus IX
24. Musculus sphincter XII
25. Musculus orbicularis XI
26. Musculus articularis
27. Musculus skeleti
28. Musculus cutaneus
29. Tendo VII, XIV, XV, XVI
30. Peritendineum

მიოლოგია, სწავლება კუნთებზე (ზოგადი ნაწილი)

კუნთი
 თავი
 წეცელი
 თითისტარა კუნთი
 ერთფრთიანი კუნთი
 ორფრთიანი კუნთი
 სფინქტერი, მომკერი კუნთი
 ირგვლივი კუნთი
 სახსრის კუნთი
 ჩონჩხის კუნთი
 კანის კუნთი
 მყესი
 პერიტენდინეუმი, ანუ მყესის შემავრთველქსოვილოვანი საერთო გარსი

31. Aponeurosis
32. Perimysium
33. Fascia
34. Intersectio tendinea X
35. Arcus tendineus
36. Vagina fibrosa tendinis
37. Vagina synovialis tendinis XIII, XIV
38. Mesotendineum XIII, XIV
39. Trochlea muscularis XV
40. Bursa synovialis XVI

აპონევიროზი, ანუ მყესოვანი ფირფიტა
 პერიმიზიუმი, ანუ კუნთის შემავრთველქსოვილოვანი გარსი
 ფასცია
 მყესოვანი ძვილე
 მყესოვანი რკალი
 მყესის ფიბროზული ბუდე
 მყესის სინოვიური ბუდე
 მეზოტენდინეუმი, მყესის ჯორჯალი
 კუნთის კალი
 სინოვიური აბგა

УЧЕНИЕ О МЫШЦАХ, ИЛИ МИОЛОГИЯ (ОБЩАЯ ЧАСТЬ)

Мышца
 Головка
 Брюшко
 Веретенообразная мышца
 Одноразветвленная мышца
 Двуразветвленная мышца
 Мышца-сжиматель
 Круговая мышца
 Суставная мышца
 Скелетная мышца
 Кожная мышца
 Сухожилие
 Перитендиниум, или общая соединительнотканная оболочка сухожилия
 Апоневроз, или сухожильное растяжение
 Перимизий, или соединительнотканная оболочка мышцы
 Фасция
 Сухожильная перемычка
 Сухожильная дуга
 Волокнистое влагалище сухожилия
 Синовиальное влагалище сухожилия
 Мезотендиниум, или брыжейка сухожилия
 Мышечный блок
 Синовиальная сумка



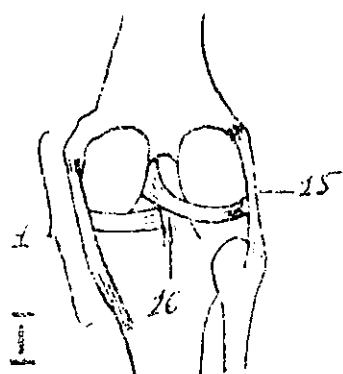

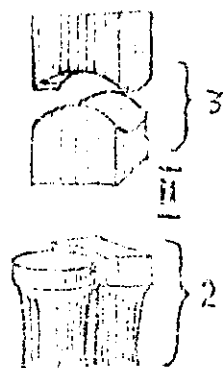

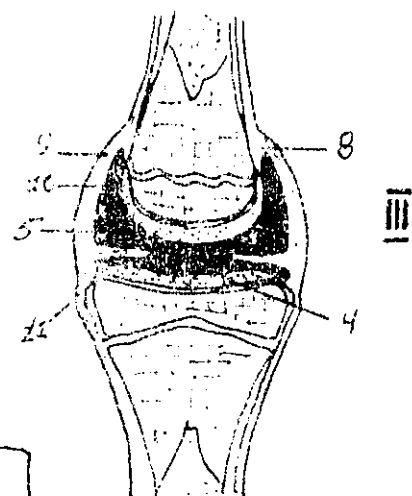

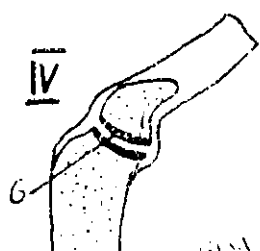

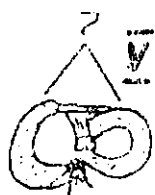

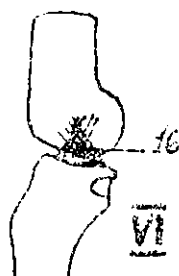

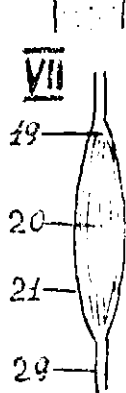

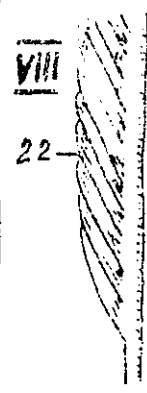

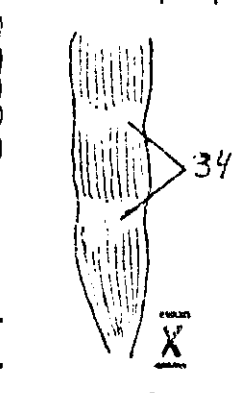

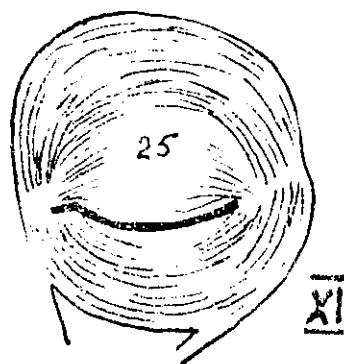

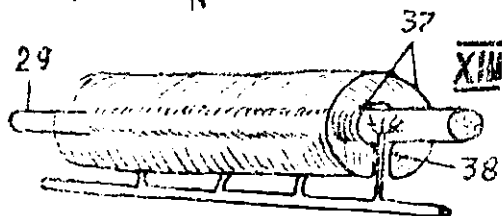

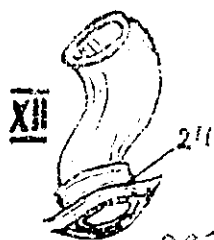

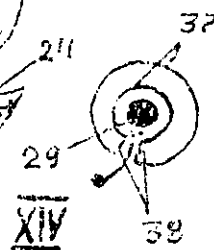

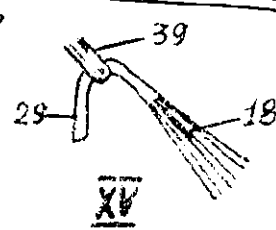

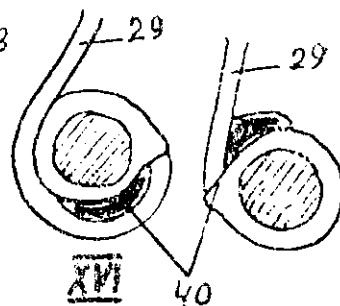

OSTEOLOGIA

ოსტეოლოგია

ОСТЕОЛОГИЯ

1. COLUMNA VERTEBRALIS I, II

ხერხემალი, მაღლა სვეტი

ПОЗВОНОЧНЫЙ СТОЛБ

2. Vertebrae cervicales I
3. Vertebra prominens III
4. Vertebrae thoracicae I
5. Vertebrae lumbales I
6. Vertebrae sacrales I
7. Vertebrae coccygeae I
8. Corpus vertebrae III, IV, V
9. Fovea costalis superior III
10. Fovea costalis inferior III
11. Canalis vertebralis II
12. Foramen vertebrale IV, V
13. Arcus vertebrae IV
14. Pediculus arcus vertebrae III, V
15. Lamina arcus vertebrae IV
16. Incisura vertebralis superior III
17. Incisura vertebralis inferior III
18. Foramen intervertebrale II
19. Sulcus n. spinalis IV

- კისრის მალეები
 წარმოადგენს მაღლა
 გულმკერდის მალეები
 წელის მალეები
 გავის მალეები
 კუდუხსუნის მალეები
 მალის სხეული
 ზემო სანეკნე ღრმული
 ქვემო სანეკნე ღრმული
 ხერხემლის არხი
 მალის ხერხელი
 მალის რკალი
 მალის რკალის ფეხი
 მალის რკალის დარღვა
 მალის ზემო ნაკვეთი
 მალის ქვემო ნაკვეთი
 მალთაშუა ხერხელი
 სპინალური [ხერხის ტვინის] ნერვის
 ლარი

- Шейные позвонки
 Выступающий позвонок
 Грудные позвонки
 Поясничные позвонки
 Крестцовые позвонки
 Копчиковые позвонки
 Тело позвонка
 Верхняя реберная ямочка
 Нижняя реберная ямочка
 Позвоночный канал
 Позвоночное отверстие
 Дуга позвонка
 Ножка дуги позвонка
 Пластишка дуги позвонка
 Верхняя позвоночная вырезка
 Нижняя позвоночная вырезка
 Межпозвоночное отверстие
 Борозда спинномозгового нерва

20. Processus spinosus III, IV, V
21. Processus transversus III, IV
22. Fovea costalis transversalis III
23. Tuberculum anterius [vertebrarum cervicalium] IV
24. Tuberculum caroticum [vertebrae cervicalis VI]
25. Foramen transversarium IV
26. Tuberculum posterius [vertebrarum cervicalium] IV
27. Processus articularis superior [zygapophysis] III, IV, V
28. Processus articularis inferior [zygapophysis] III, IV, V
29. Processus costarius V
30. Processus accessorius [vertebrarum lumbalium] V
31. Processus mamillaris V

- წვეტიანი მორჩი
 განივი მორჩი
 განივი სანეკნე ფოსო
 წინა ბორცვი [კისრის მალეების]
 საძილე ბორცვი [კისრის VI მალის]
 განივი ხერხელი
 უკანა ბორცვი [კისრის მალეების]
 ზემო სასახსრე მორჩი [რკალმორჩი]
 ქვემო სასახსრე მორჩი [რკალმორჩი]
 ნეკნოვანი მორჩი
 დამატებითი მორჩი [წელის მალეების]
 დერბილისებრი მორჩი

- Остистый отросток
 Поперечный отросток
 Поперечная реберная ямка
 Передний бугорок [шейных позвонков]
 Сонный бугорок [VI шейного позвонка]
 Поперечное отверстие
 Задний бугорок [шейных позвонков]
 Верхний суставной [дугоотростчатый] отросток
 Нижний суставной [дугоотростчатый] отросток
 Реберный отросток
 Добавочный отросток [поясничных позвонков]
 Сосцевидный отросток

32. ATLAS VI

ატლასი

АТЛАНТ

33. Massa lateralis VI
34. Fovea articularis superior VI
35. Fovea articularis inferior VI
36. Arcus anterior VI
37. Fovea dentis VI
38. Tuberculum anterius VI
39. Arcus posterior VI
40. Sulcus arteriae vertebralis VI
41. Tuberculum posterius VI

- ლატერალური მასა
 ზემო სასახსრე ღრმული
 ქვემო სასახსრე ღრმული
 წინა რკალი
 კბილის ღრმული
 წინა ბორცვი
 უკანა რკალი
 ხერხემლის არტერიის ლარი
 უკანა ბორცვი

- Боковая масса
 Верхняя суставная ямка
 Нижняя суставная ямка
 Передняя дуга
 Ямка зуба
 Передний бугорок
 Задняя дуга
 Борозда позвоночной артерии
 Задний бугорок

42. AXIS VII

აქსისი, ღერძმალი

ОСЕВОЙ ПОЗВОНОК

43. Dens VII
44. Facies articularis anterior VII
45. Facies articularis posterior VII

- კბილი
 წინა სასახსრე ზედაპირი
 უკანა სასახსრე ზედაპირი

- Зуб
 Передняя суставная поверхность
 Задняя суставная поверхность



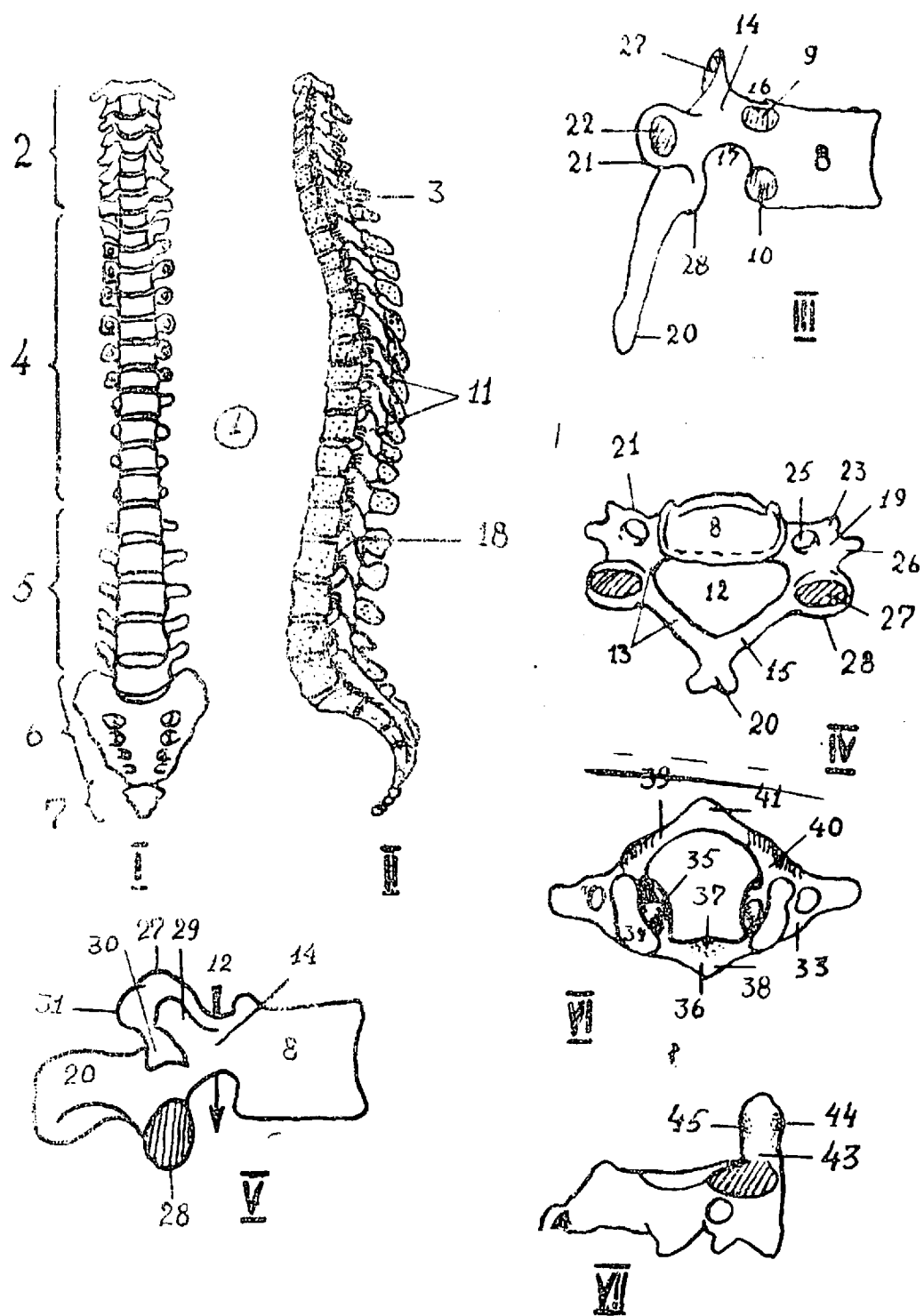

1. OS SACRUM I, III

2. Facies dorsalis III -
3. Facies pelvina I
4. Basis ossis sacri I
5. Processus articularis superior I, III
6. Promontorium I
7. Pars lateralis I, III
8. Facies auricularis III
9. Tuberositas sacralis III
10. Foramina intervertebralia
11. Foramina sacralia pelvina I
12. Lineae transversae I
13. Foramina sacralia dorsalia III
14. Crista sacralis mediana III
15. Crista sacralis lateralis III
16. Crista sacralis intermedia III
17. Cornu sacrale III
18. Canalis sacralis III
19. Hiatus sacralis III
20. Apex ossis sacri I

გავის ძვალი

- დორსალური ზედაპირი
მენჯისმხრივი ზედაპირი
გავის ძვლის ფუძე
ზემო სასახსრე მორჩი
- კონცხი
ლატერალური ნაწილი
ყურისებრი ზედაპირი
გავის ზორკლი
მალთაშუა ხერელები
გავის მენჯისმხრივი ხერელები
განოვი ხაზები
გავის დორსალური ხერელები
გავის შუა ქედი
გავის ლატერალური ქედი
გავის შუამდებარე ქედი
გავის რქა
გავის არხი
გავის შესავალი
გავის ძვლის მწვერვალი

КРЕСТЦОВАЯ КОСТЬ, ИЛИ КРЕСТЕЦ

- Спинная поверхность
Тазовая поверхность
Основание крестцовой кости
Верхний суставной отросток

Мыс

Боковая часть

Ушковидная поверхность

Крестцовая бугристость

Межпозвоночные отверстия

Тазовые крестцовые отверстия

Поперечные линии

Спинные крестцовые отверстия

Срединный крестцовый гребень

Боковой крестцовый гребень

Промежуточный крестцовый гребень

Крестцовый рог

Крестцовый канал

Крестцовое отверстие

Верхушка крестцовой кости

21. OS COCCYGIS IV

22. Cornu coccygeum IV

კუდოსუნის ძვალი, ანუ კუდოსუნი

კუდოსუნის რქა

КОПЧИКОВАЯ КОСТЬ ИЛИ КОПЧИК

Копчиковый рог

23. THORAX II

24. COSTAE

24. Costae verae II
26. Costae spuriae II
27. Cartilago costalis II
28. Os costale II
29. Caput costae V
30. Facies articularis capitis costae V
31. Crista capitis costae V
32. Collum costae V
33. Crista colli costae V
34. Corpus costae V
35. Tuberculum costae V
36. Facies articularis tuberculi costae V
37. Angulus costae V
38. Tuberculum m. scaleni anterioris V
39. Sulcus a. subclaviae V
40. Sulcus v. subclaviae V
41. Tuberositas m. serrati anterioris V
42. Sulcus costae V

გულმკერდი

ნაკნები

- ნამდვილი ნეკნები
ცრუ ნეკნები
ნეკნის ზრტილი
ნეკნის ძვალი
ნეკნის თავი
ნეკნის თავის სასახსრე ზედაპირი
- ნეკნის თავის ქედი
ნეკნის ყელი
ნეკნის ყელის ქედი
ნეკნის სხეული
ნეკნის ბორცვი
ნეკნის ბორცვის სასახსრე ზედაპირი
- ნეკნის კუთხე
წინა კიბისებრი კუნთის ბორცვი
- ლაფიქვეშა არტერიის ღარი
ლაფიქვეშა ვენის ღარი
წინა დაბოლოებული კუნთის ზორკლი
- ნეკნის ღარი

ГРУДНАЯ КЛЕТКА

РЕБРА

Истинные ребра

Ложные ребра

Реберный хрящ

Реберная кость

Головка ребра

Суставная поверхность головки ребра

Гребешок головки ребра

Шейка ребра

Гребень шейки ребра

Тело ребра

Бугорок ребра

Суставная поверхность бугорка ребра

Угол ребра

Бугорок передней лестничной мышцы

Борозда подключичной артерии

Борозда подключичной вены

Бугристость передней зубчатой мышцы

Борозда ребра



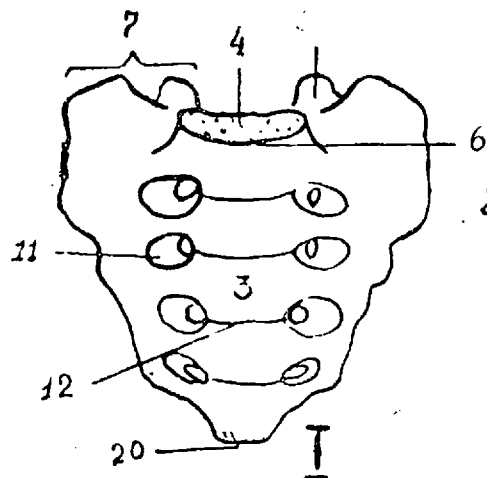

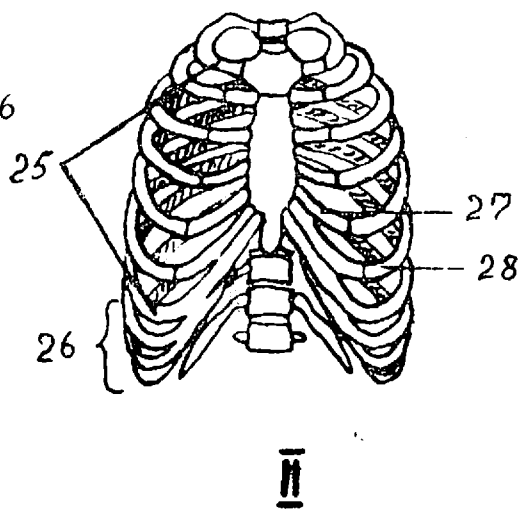

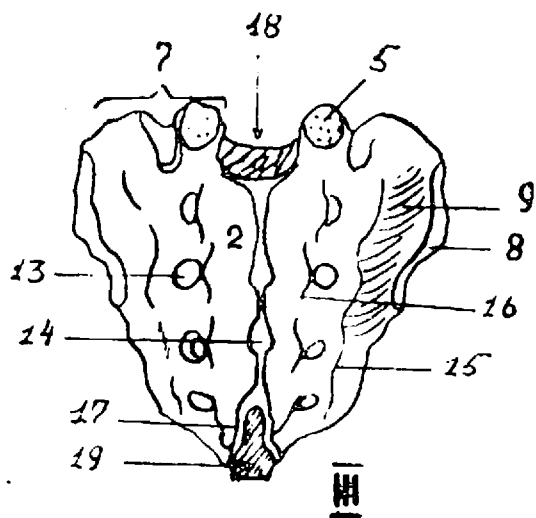

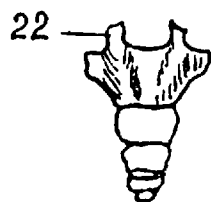

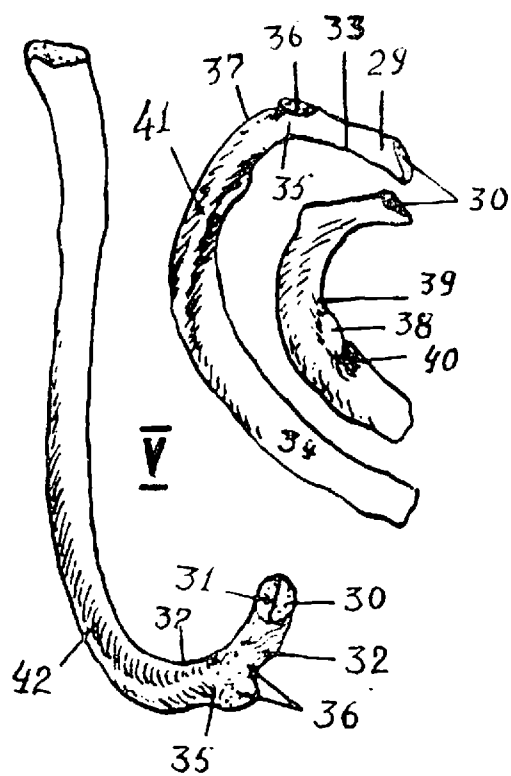

1. STERNUM I, IV

2. Manubrium sterni I, IV
3. Incisura clavicularis I, IV
4. Incisura jugularis I
5. Angulus sterni I, IV
6. Synchrondrosis sternalis I, IV
7. Corpus sterni I, IV
8. Processus xiphoideus I, IV
9. Incisurae costales I, IV
10. (Ossa suprasternalia)

11. CAVUM THORACIS I

12. Apertura thoracis superior I
13. Apertura thoracis inferior I
14. Sulcus pulmonalis I
15. Arcus costalis I
16. Spatium intercostale I
17. Angulus infrasternalis I

18. CRANIUM II, VI

19. Calvaria II, III
20. Pericranium V
21. Lamina externa V
22. Diploe V
23. Canales diploici V
24. Lamina interna V
25. Vertex II
26. Frons II
27. Occiput II
28. Tempora II
29. Basis cranii externa
30. Basis cranii interna VI
31. Fossa cranii anterior VI
32. Fossa cranii media VI
33. Fossa cranii posterior VI
34. Clivus VI
35. Impressiones digitatae VI
36. Sulci venosi III
37. Sulci arteriosi VI
38. Foveole granulares III
39. (Ossa suturarum) II
40. Fossa temporalis II
41. Arcus zygomaticus II
42. Fossa infratemporalis II
43. Fossa pterygopalatina II
44. Fissura pterygomaxillaris II
45. Canalis palatinus major
46. Foramen jugulare VI
47. Fissura sphenopetrosa VI
48. Fissura petrooccipitalis VI
49. Foramen lacerum VI

მკერდი, მკერდის ძვალი

მკერდის ტარი
ლაიწისეული ნაკდები
საულლე ნაკდები
მკერდის კუთხე
მკერდის ხრტილოვანი შეერთება
(სინქონდროზი)
მკერდის სხეული
მახვილისებრი მორჩი
სანეკნე ნაკდევები
(მკერდზედა ძვლები)

გულმკერდის ღრუ

გულმკერდის ზემო შესავალი
გულმკერდის ქვემო შესავალი
ფილტვისეული ღარი
ნეკნა რკალი
ნეკნაშუა სივრცე
მკერდქვედა კუთხე

ძვალები

ქალასარქველი
ქალასარქვლის ძვლისაზრდელა
გარეთა ფირფიტა
ქალასარქვლის ძვლების ღრუბლისებრი
ნივთიერება, დიპლოე
დიპლოეს არხები
შეგნითა ფირფიტა
წვერი, თხემი
შუბლი
კეფა
საფეთქელი
ქალას გარეთა ფუძე
ქალას შეგნითა ფუძე
ქალას წინა ფოსო
ქალას შუა ფოსო
ქალას უკანა ფოსო
თავქვე
თითისებრი ჩანაქდევები
ვენების ღარები
არტერიების ღარები
მარცვლოვანი ორმოები
(ნაკერების ძვლები)
საფეთქელის ფოსო
ყვრიმალის რკალი
საფეთქელქვედა ფოსო
ფრთა-სასის ფოსო
ფრთა-ზედადების ნაპრალი
სასის დიდი არხი
საულლე ხვრელი
სოლისებრ-კლდოვანი ნაპრალი
კეფა-კლდოვანი ნაპრალი
დაფლეთილი ხვრელი

ГРУДИНА

Рукоятка грудины
Ключичная вырезка
Яремная вырезка
Угол грудины
Грудинное хрящевое соединение
Тело грудины
Мечевидный отросток
Реберные вырезки
(Надгрудничные кости)

ПОЛОСТЬ ГРУДНОЙ КЛЕТКИ

Верхнее отверстие грудной клетки
Нижнее отверстие грудной клетки
Легочная борозда
Реберная дуга
Межреберное пространство
Подгрудничный угол

ЧЕРЕП

Крыша черепа
Надкостница крыши черепа
Наружная пластинка
Губчатое вещество костей крыши
черепа, или диплоэ
Каналы губчатого вещества костей
крыши черепа
Внутренняя пластинка
Темя
Лоб
Затылок
Висок
Наружное основание черепа
Внутреннее основание черепа
Передняя ямка черепа
Средняя ямка черепа
Задняя ямка черепа
Скат
Пальцевидные вдавления
Венозные борозды
Артериальные борозды
Зернистые ямочки
(Кости швов)
Височная ямка
Скуловая дуга
Подвисочная ямка
Крыло-небная ямка
Крыло-верхнечелюстная щель
Большой небный канал
Яремное отверстие
Клиновидно-каменнстая щель
Каменно-затылочная щель
Рваное отверстие



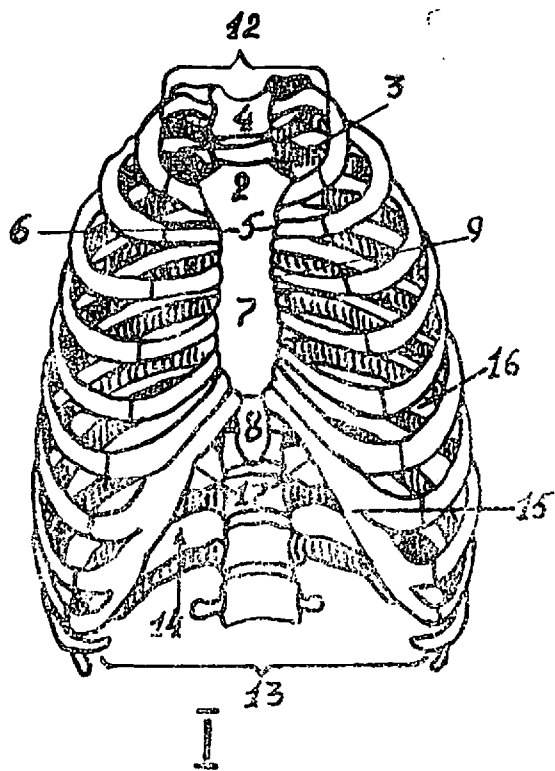

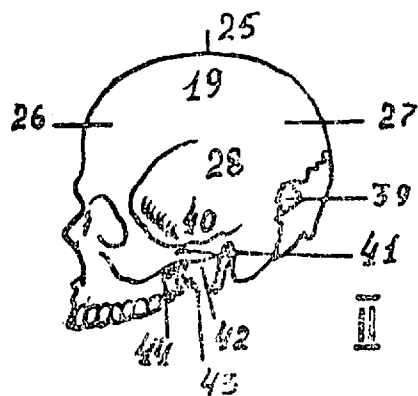

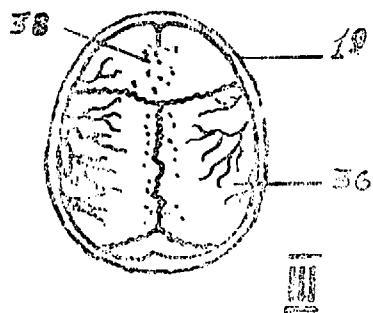

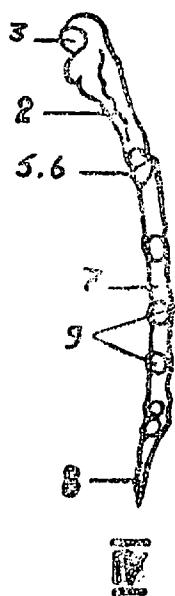

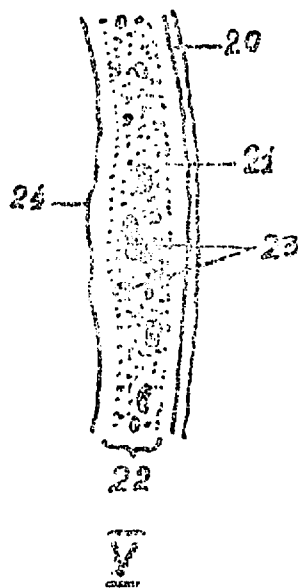

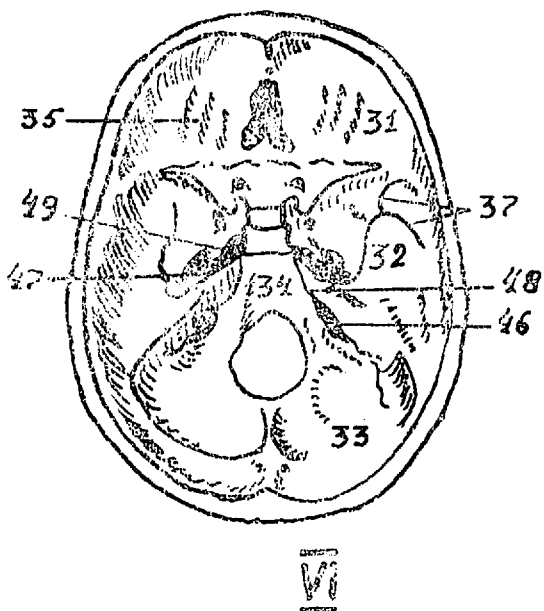

1. Palatum osseum I
2. Foramen palatinum majus I
3. Fossa incisiva I
4. Canalis incisivus I
5. Foramina incisiva I
6. (Torus palatinus) I
7. Canalis palatovaginalis
8. Canalis vomerovaginalis

ძელოვანი სახა
სასის დიდი ხვრელი
საჭრელი ფოსო
საჭრელი არხი
საჭრელი ხვრელები
(სასის ზორვევი)
სასა-საბუდე არხი
სახნის-საბუდე არხი

Костное небо
Большое небное отверстие
Резцовая ямка
Резцовый канал
Резцовые отверстия
(Небный валтик)
Небно-влагалищный канал
Сопинково-влагалищный канал

9. CAVUM NASI II. III

ცხვირის ღრუ

ПОЛОСТЬ НОСА

10. Septum nasi osseum II
11. Apertura piriformis II
12. Meatus nasi superior III
13. Meatus nasi medius III
14. Meatus nasi inferior III
15. Canalis nasolacrimalis II
16. Recessus sphenoidalis III
17. Meatus nasopharyngeus III
18. Choanae III
19. Foramen sphenopalatinum III

ცხვირის ძელოვანი ძეგდე
მსხლისებრი შესავალი
ცხვირის ზემო გასავალი
ცხვირის შუა გასავალი
ცხვირის ქვემო გასავალი
ცხვირ-ტრემლის არხი
სოლისებრ-ცხვირის ჭიბე
ცხვირ-ხახის გასავალი
ქოანები
სოლისებრ-სასის ხვრელი

Костная перегородка носа
Грушевидное отверстие
Верхний ход носа
Средний ход носа
Нижний ход носа
Носослезный канал
Клиновидно-решетчатый карман
Носоглоточный проход
Задние отверстия носа, или хоаны
клиновидно-небное отверстие

20. ORBITA II

თვალებუდე

ГЛАЗНИЦА

21. Aditus orbitae II
22. Margo supraorbitalis II
23. Margo infraorbitalis II
24. Paries superior II
25. Paries inferior II
26. Paries lateralis II
27. Paries medialis II
28. Foramen ethmoidale anterius II
29. Foramen ethmoidale posterius II
30. Fossa sacci lacrimalis.
31. Fissura orbitalis superior II
32. Fissura orbitalis inferior II

თვალებუდის შესავალი
თვალებუდის ზედა კიდე
თვალებუდის ქვედა კიდე
ზემო კედელი
ქვემო კედელი
ლატერალური კედელი
მედიალური კედელი
ცხვირის წინა ხვრელი
ცხვირის უკანა ხვრელი
საცრემლე პარკის ფოსო
თვალებუდის ზემო ნაპრალი
თვალებუდის ქვემო ნაპრალი

Вход в глазницу
Надглазничный край
Нижнеглазничный край
Верхняя стенка
Нижняя стенка
Боковая стенка
Медиальная стенка
Переднее решетчатое отверстие
Заднее решетчатое отверстие
Ямка слезного мешка
Верхняя глазничная щель
Нижняя глазничная щель

33. FONTICULI CRANII IV

ქალას ყიფლიბანდები

РОДНИЧКИ ЧЕРЕПА

34. Fonticulus anterior IV
35. Fonticulus posterior IV
36. Fonticulus sphenoidalis IV
37. Fonticulus mastoideus IV

წინა ყიფლიბანდი
უკანა ყიფლიბანდი
სოლისებრი ყიფლიბანდი
დერილისებრი ყიფლიბანდი

Передний родничок
Задний родничок
Клиновидный родничок
Сосцевидный родничок

38. OSSA CRAN II

ქალას ძვლები

КОСТИ ЧЕРЕПА

39. OS OCCIPITALE V

კეფის ძვალი

ЗАТЫЛОЧНАЯ КОСТЬ

40. Foramen magnum V
41. Pars basilaris V
42. Sulcus sinus petrosi inferioris V
43. Tuberculum pharyngeum V
44. Pars lateralis V
45. Squama occipitalis V
46. Margo mastoideus V
47. Margo lambdoideus V
48. (Os interparietale)

დიდი ხვრელი
ძირითადი ნაწილი
ქვემო კლდოვანი სინუსის ღარი
ხახის ბორცვი
ლატერალური ნაწილი
კეფის ქიცევი
დერილისებრი კიდე
ლამბდისებრი კიდე
(თხემთაშუა ძვალი)

Большое [затылочное] отверстие
Основная часть
Борозда нижней каменной пазухи
Глоточный бугорок
Боковая часть
Затылочная чешуя
Сосцевидный край
Ламбдовидный край
(Межтеменная кость)



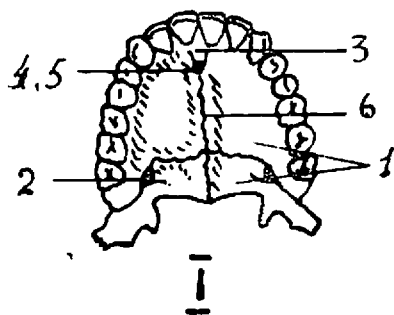

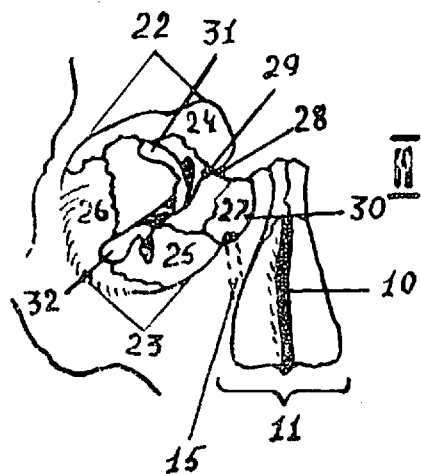

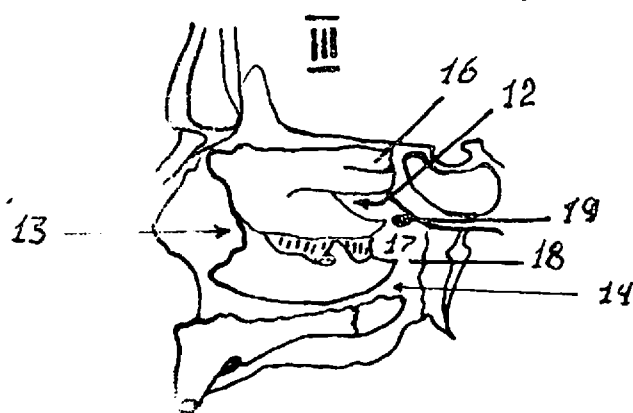

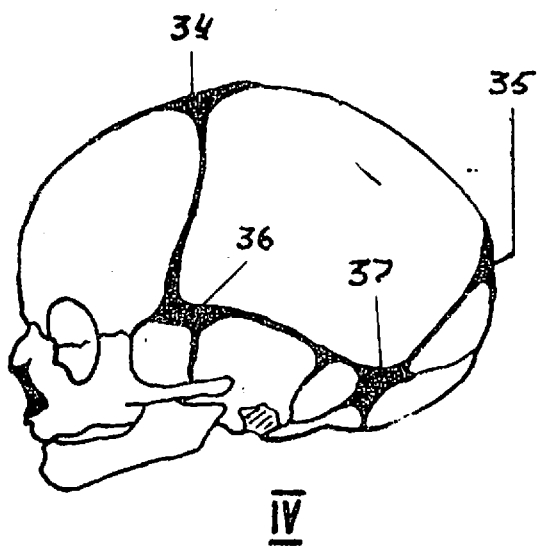

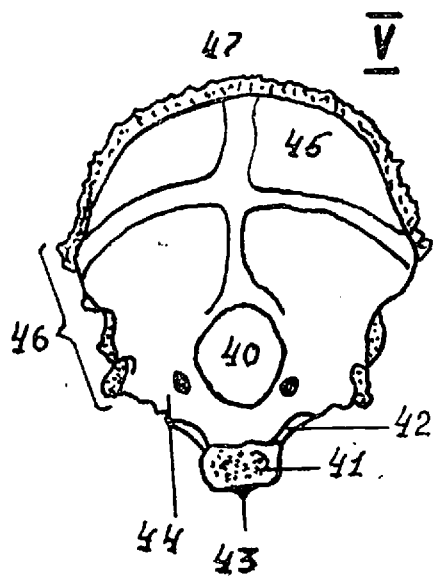

1. Condylus occipitalis I
2. Canalis condylaris I, II
3. Canalis hypoglossi I, II
4. Fossa condylaris I
5. Tuberculum jugulare II
6. Incisura jugularis II
7. Processus jugularis II
8. Processus intrajugularis I
9. Protuberantia occipitalis externa I
10. Inion I

11. (Crista occipitalis externa) I
12. Linea nuchae suprema I
13. Linea nuchae superior I
14. Linea nuchae inferior I
15. Eminentia cruciformis II
16. Protuberantia occipitalis interna II
17. (Var. Crista occipitalis interna) II
18. Sulcus sinus sagittalis superioris II
19. Sulcus sinus transversus II
20. Sulcus sinus sigmoideus II
21. (Processus paramastoideus)

22. OS SPHENOIDALE III, IV

23. Corpus V

24. Jugum sphenoidale IV
25. Sulcus chiasmatis IV
26. Sella turcica
27. Tuberculum sellae IV
28. (Processus clinoides medius)
29. Fossa hypophysialis IV
30. Processus clinoides posterior IV
31. Dorsum sellae IV
32. Sulcus caroticus IV
33. Lingula sphenoidalis IV
34. Crista sphenoidalis III
35. Rostrum sphenoidale III
36. Sinus sphenoidalis III
37. Septum sinuum sphenoidalium
38. Apertura sinus sphenoidalis III
39. Concha sphenoidalis III

40. Ala minor III, IV

41. Canalis opticus IV
42. Processus clinoides anterior IV
43. Fissura orbitalis superior III, IV

კეფის როკი
როკის არხი
ენისქვეშა არხი
როკის ფოსო
საუღლე ბორცვი
საუღლე ნაქდვევი
საუღლე მორჩი
შეგასაუღლე მორჩი
კეფის გარეთა შემადგენლობა
ინიონი, კეფის გარეთა შემადგენლობა
შწევრვალი

(კეფის გარეთა ქედი)
ქედის ზემდებარე ხაზი
ქედის ზემო ხაზი
ქედის ქვემო ხაზი
ქვარყვინა მალღობი
კეფის შიგნითა შემადგენლობა
(კეფის შიგნითა ქედი)
ზემო საგიტალური სინუსის ღარი
განვიე სინუსის ღარი
სიგმოიდური სინუსის ღარი
(პარამასტოიდური მორჩი)

სოლისებრი ძვალი

სხეული

სოლისებრი შემადგენლობა
ქვარყვინის ღარი
თურქული კეხი
კეხის ბორცვი
(შუა დახრილი მორჩი)
ტენის დახრილობის ფოსო
უკანა დახრილი მორჩი
კეხის ზურგი
საძილე ღარი
სოლისებრი ძვლის ნაჭი
სოლისებრი ძვლის ქედი
სოლისებრი ძვლის ნისკარტი
სოლისებრი წიაღი
სოლისებრი წიაღის ძვიდე
სოლისებრი წიაღის ზერელი
სოლისებრი ნიჟარა

მცირე ფრთა

მხედველობის არხი
წინა დახრილი მორჩი
თვალბუდის ზემო ნაბრალი

Затылочный мышцелок
Мышцелковый канал
Подъязычный канал
Мышцелковая ямка
Яремный бугорок
Яремная вырезка
Яремный отросток
Внутрияремный отросток
Наружный затылочный выступ
Инион, или верхушка наружного затылочного бугра
(Наружный затылочный гребень)
Наивысшая выйная линия
Верхняя выйная линия
Нижняя выйная линия
Крестовидное возвышение
Внутренний затылочный выступ
(Внутренний затылочный гребень)
Борозда верхней сагитальной пазухи
Борозда поперечной пазухи
Борозда сигмовидной пазухи
(Околососцевидный отросток)

КЛИНОВИДНАЯ КОСТЬ

Тело

Клиновидное возвышение
Бороздка перекреста
Турецкое седло
Бугорок седла
(Средний клиновидный отросток)
Гипофизарная ямка
Задний клиновидный отросток
Спинка седла
Сонная борозда
Клиновидный язычок
Клиновидный гребень
Клиновидный клюв
Клиновидная пазуха
Перегородка клиновидных пазух
Отверстие клиновидной пазухи
Клиновидная раковина

Малое крыло

Зрительный канал
Передний клиновидный отросток
Верхняя глазничная щель



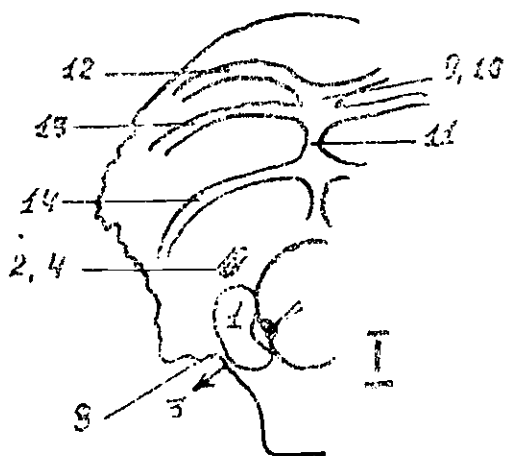

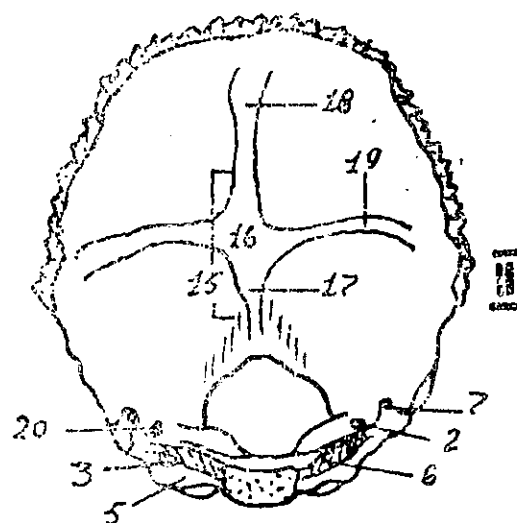

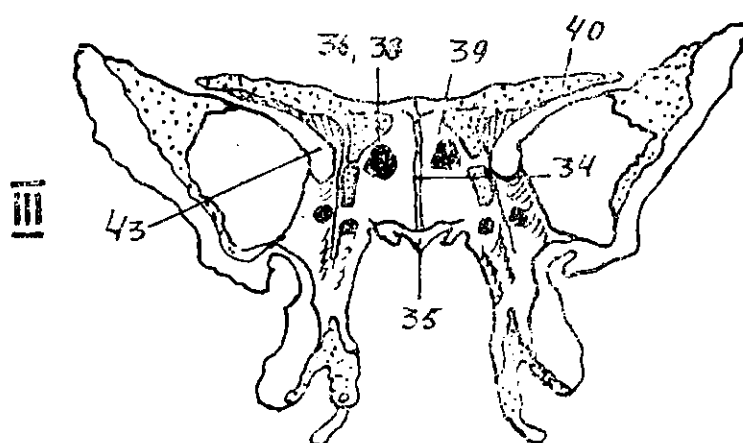

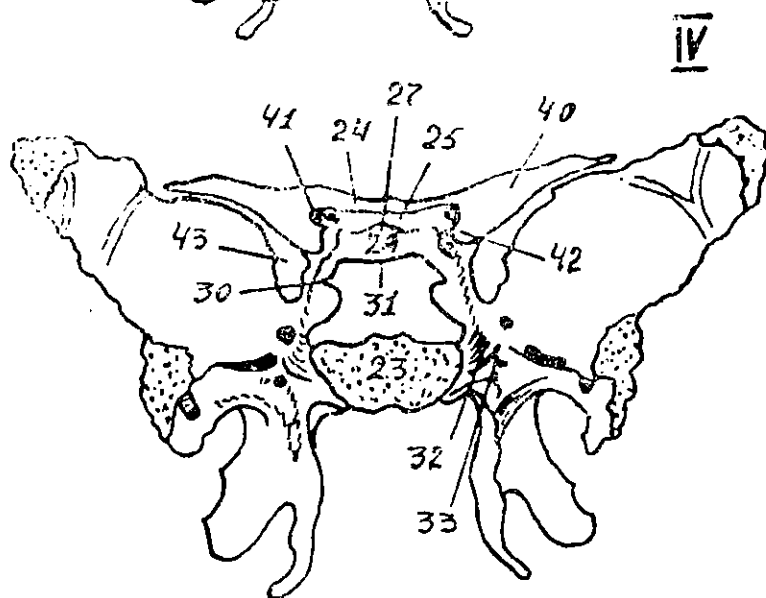

1. Ala major I, II	დიდი ფრთა	Большое крыло
2. Facies cerebralis II	სატეიანე ზედაპირი	Мозговая поверхность
3. Facies temporalis I	საფეთქლისმხრივი ზედაპირი	Височная поверхность
4. Facies maxillaris I	ზედაყბისმხრივი ზედაპირი	Верхнечелюстная поверхность
5. Facies orbitalis I	თვალბუდისმხრივი ზედაპირი	Глазничная поверхность
6. Margo zygomaticus I	ყვრიშალისეული კიდე	Скуловой край
7. Margo frontalis II	შუბლისეული კიდე	Лобный край
8. Margo parietalis I	თხემისეული კიდე	Теменной край
9. Margo squamosus II	ქიკცისეული კიდე	Чешуйчатый край
10. Crista infratemporalis I	საფეთქელქვედა ჰედი	Подвисочный гребешок
11. Foramen rotundum I	მრგვალი ხვრელი	Круглое отверстие
12. Foramen ovale II	ოვალური ხვრელი	Овальное отверстие
13. Foramen spinosum II	წვეტიანი ხვრელი	Остистое отверстие
14. Spina ossis sphenoidalis II	სოლისებრი ძვლის წვეტი	Ость клиновидной кости
15. Sulcus tubae auditivae II	სახმენი ლულის ღარი	Борозда слуховой трубы
16. Processus pterygoideus I, II	ფრთისებრი მორჩი	Крыловидный отросток
17. Lamina lateralis processus pterygoidei II	ფრთისებრი მორჩის ლატერალური ფირფიტა	Боковая пластинка крыловидного отростка
18. Lamina medialis processus pterygoidei II	ფრთისებრი მორჩის მედიალური ფირფიტა	Медиальная пластинка крыловидного отростка
19. Incisura pterygoidea I	ფრთისებრი ნაკვეთი	Крыловидная вырезка
20. Fossa pterygoidea II	ფრთისებრი ფოსო	Крыловидная ямка
21. Fossa scaphoidea II	ნავისებრი ფოსო	Ладьевидная ямка
22. Processus vaginalis I	საბუდე მორჩი	Влагалищный отросток
23. Sulcus palatovaginalis I	სასა-საბუდე ღარი	Небно-влагалищная борозда
24. Sulcus vomerovaginalis I	სახნის-საბუდე ღარი	Сошниково-влагалищная борозда
25. Hamulus pterygoideus I	ფრთისებრი კავი	Крыловидный крючок
26. Sulcus hamuli pterygoidei	ფრთისებრი კავის ღარი	Борозда крыловидного крючка
27. Canalis pterygoideus I	ფრთისებრი არხი	Крыловидный канал
28. Processus pterygospinosus II	ფრთა-წვეტიანი მორჩი	Крылоостистый отросток
29. OS TEMPORALE III, V, VI	საფეთქლის ძვალი	ВИСОЧНАЯ КОСТЬ
30. Pars petrosa III	კლდოვანი ნაწილი	Каменистая часть
31. Margo occipitalis III	კეფისეული კიდე	Затылочный край
32. Processus mastoideus V	ღვრილისებრი მორჩი	Сосцевидный отросток
33. Incisura mastoidea VI	ღვრილისებრი ნაკვეთი	Сосцевидная вырезка
34. Sulcus sinus sigmoidei III	სიგმოიდური სინუსის ღარი	Борозда сигмовидной пазухи
35. Sulcus a. occipitalis VI	კეფის არტერიის ღარი	Борозда затылочной артерии
36. Foramen mastoideum III	ღვრილისებრი ხვრელი	Сосцевидное отверстие
37. Canalis facialis IV, V	სახის არხი	Лицевой канал
38. Geniculum canalis facialis IV	სახის არხის მუხლი	Коленце лицевого канала
39. Canaliculus chordae tympani IV	დაფის სიმის მილაკი	Каналец барабанной струны
40. Apex partis petrosae III	კლდოვანი ნაწილის მწვერვალი	Верхушка каменистой части
41. Canalis caroticus VI	საძილე არხი	Сонный канал
42. Canaliculi caroticotympanici VI	დაფ-საძილე მილაკები	Сонно-барабанные канальцы
43. Canalis musculotubarius V	კუნთ-ლულის არხი	Мышечно-трубный канал
44. Semicanalis m. tensoris tympani V	დაფის გამჭიმავი კუნთის ნახევარ-არხი	Полуканал мышцы, напрягающей барабанную перепонку
45. Semicanalis tubae auditivae V	სახმენი ლულის ნახევარარხი	Полуканал слуховой трубы
46. Septum canalis musculotubarii V	კუნთ-ლულის არხის ძვრე	Перегородка мышечно-трубного канала



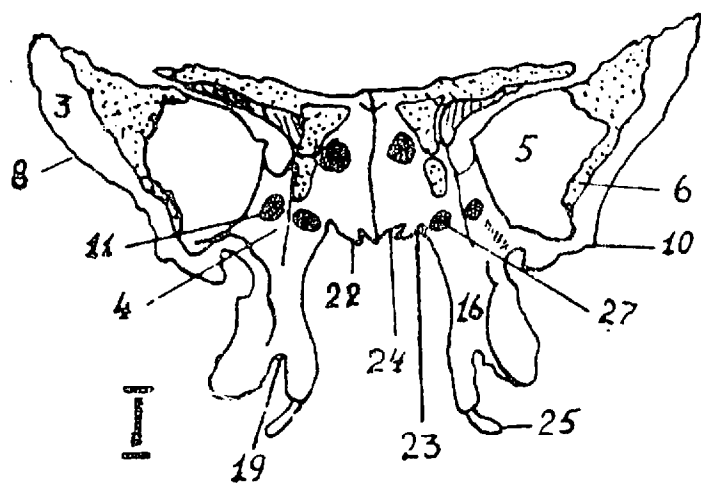

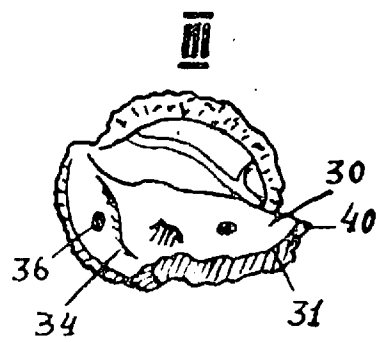

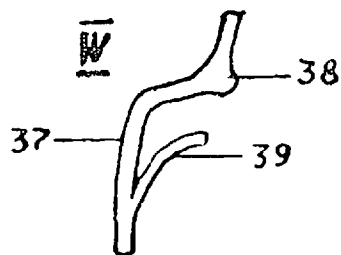

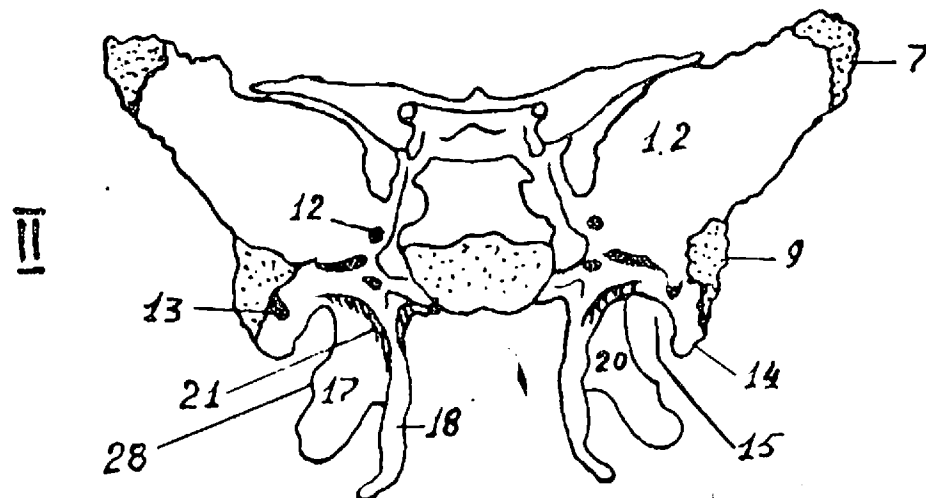

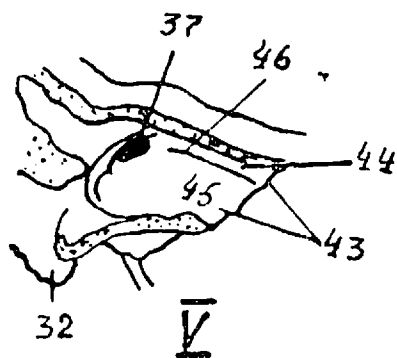

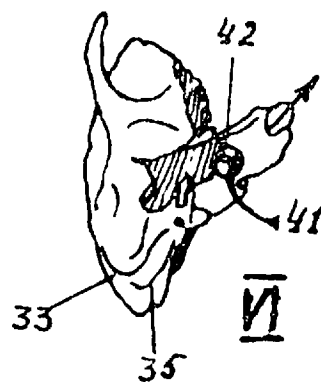

1. Facies anterior partis petrosae I	კლდოვანი ნაწილის წინა ზედაპირი	Передняя поверхность каменной части
2. Tegmen tympani I	ღაფის სარტყელი	Барабанная крыша
3. Eminentia arcuata I	რკალოვანი შემადგენლობა	Дугообразное возвышение
4. Hiatus canalis n. petrosi majoris I	დიდი კლდოვანი სერვის არხის ნაპრალი	Расщелина канала большого каменного нерва
5. Hiatus canalis n. petrosi minoris I	სტორე კლდოვანი სერვის არხის ნაპრალი	Расщелина канала малого каменного нерва
6. Sulcus n. petrosi majoris I	დიდი კლდოვანი სერვის ღარი	Борозда большого каменного нерва
7. Sulcus n. petrosi minoris I	მცირე კლდოვანი სერვის ღარი	Борозда малого каменного нерва
8. Impressio trigemini I	სამწვერა ნაჭდევი	Тройничное вдавление
9. Margo superior partis petrosae I	კლდოვანი ნაწილის ზემო კიდე	Верхний край каменной части
10. Sulcus sinus petrosi superioris I	ზემო კლდოვანი სინუსის ღარი	Борозда верхней каменной пазухи
11. Facies posterior partis petrosae I	კლდოვანი ნაწილის უკანა ზედაპირი	Задняя поверхность каменной части
12. Porus acusticus internus I	შიგნითა სისმენი სერველი	Внутреннее слуховое отверстие
13. Meatus acusticus internus I	შიგნითა სისმენი შესავალი, შილი	Внутренний слуховой проход
14. Fossa subarcuata I	რკალქვეშა ღრსო	Поддуговая ямка
15. Aqueductus vestibuli I	კარიბჭის წყალსადენი	Водопровод преддверия
16. Apertura externa aq. vestibuli I	კარიბჭის წყალსადენის გარეთა ნაჩერტი	Наружное отверстие водопровода преддверия
17. Margo posterior partis petrosae I	კლდოვანი ნაწილის უკანა კიდე	Задний край каменной части
18. Sulcus sinus petrosi inferioris I	ქვემო კლდოვანი სინუსის ღარი	Борозда нижней каменной пазухи
19. Incisura jugularis I	საღელე ნაჭდევი	Яремная вырезка
20. Processus intrajugularis I	შიგასაღელე შორჩი	Внутрияремный отросток
21. Canaliculus cochleae	ლოკოინას მილაკი	Каналец улитки
22. Apertura externa canal. coch. IV	ლოკოინას მილაკის გარეთა ნაჩერტი	Наружное отверстие канала улитки
23. Facies inferior partis petrosae IV	კლდოვანი ნაწილის ქვემო ზედაპირი	Нижняя поверхность каменной части
24. Fossa jugularis IV	საღელე ღრსო	Яремная ямка
25. Canaliculus mastoideus IV	ღვრილისებრი მილაკი	Сосцевидный каналец
26. Processus styloideus III, IV	სადგის-სებრი შორჩი	Шиловидный отросток
27. Foramen stylomastoideum IV	სადგის-ღვრილისებრი სერველი	Шило-сосцевидное отверстие
28. Canaliculus tympanicus IV	ღაფის მილაკი	Барабанный каналец
29. Fossula petrosa IV	კლდოვანი ღრსუკი	Каменная ямочка
30. Cavum tympani 246, 1	ღაფის ღრუ	Барабанная полость
31. Fissura petrotympanica III, IV	ღაფ-კლდოვანი ნაპრალი	Каменно-барабанная щель
32. Fissura petrosquamosa III, IV	ქიცვ-კლდოვანი ნაპრალი	Каменно-чешуйчатая щель
33. Fissura tympanomastoidea III	ღაფ-ღვრილისებრი ნაპრალი	Барабанно-сосцевидная щель
34. Fissura tympanosquamosa III	ღაფ-ჭიცვის ნაპრალი	Барабанно-чешуйчатая щель
35. Pars tympanica IV	დაფისეული ნაწილი	Барабанная часть
36. Anulus tympanicus II	ღაფის რგოლი	Барабанное кольцо
37. Meatus acusticus externus III	გარეთა სისმენი შესავალი, შილი	Наружный слуховой проход
38. Porus acusticus externus III	გარეთა სისმენი სერველი	Наружное слуховое отверстие
39. (Spina suprameatum) III	(ყურის შესავლის ზედა წვეტი)	(надпроходная ость)
40. Spina tympanica major II	ღაფის დიდი წვეტი	Большая барабанная ость
41. Spina tympanica minor II	ღაფის მცირე წვეტი	Малая барабанная ость
42. Sulcus tympanicus II	ღაფის ღარი	Барабанная борозда
43. Incisura tympanica II	ღაფის ნაჭდევი	Барабанная вырезка
44. Vagina processus styloidei II	სადგისისებრი შორჩის ბუდე	Влагалище шиловидного отростка



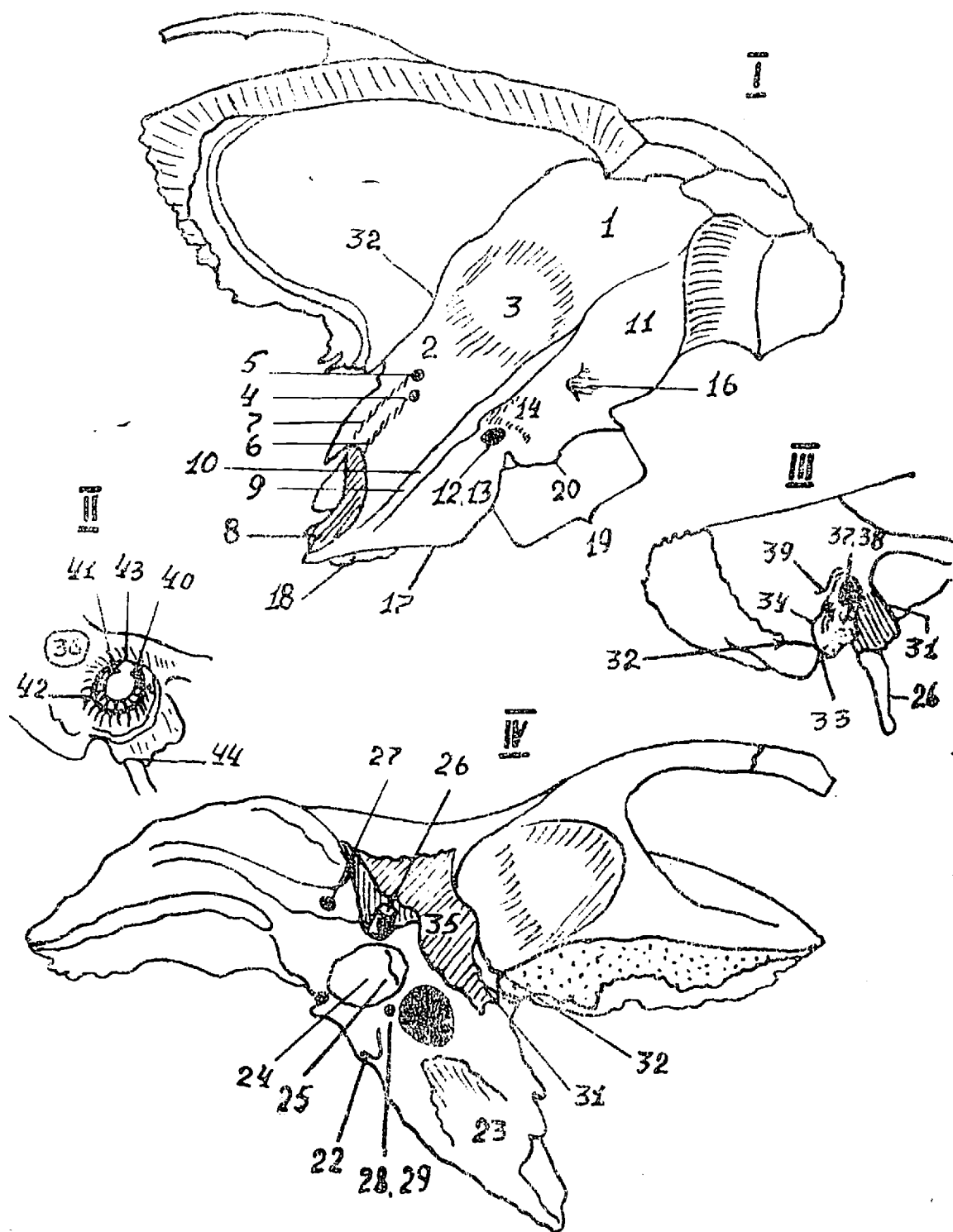

1. Pars squamosa I	ქიციხეული ნაწილი	Чешуйчатая часть
2. Margo parietalis I	თხემისეული კიდე	Теменной край
3. Incisura parietalis I	თხემისეული ნაკვეთი	Теменная вырезка
4. Margo sphenoidalis I	სოლისებრი კიდე	Клиновидный край
5. Facies temporalis I	საფეთქლისმსებრი ზედაპირი	Височная поверхность
6. Sulcus a. temporalis mediae I	საფეთქლის შუა არტერიის ღარ:	Борозда средней височной артерии
7. Processus zygomaticus I	ყვრიმალისეული მორჩი	Скуловой отросток
8. Fossa mandibularis I	ქვედაყბის ფოსა	Нижнечелюстная ямка
9. Facies articularis I	სასახსრე ზედაპირი	Суставная поверхность
10. Tuberculum articulare I	სასახსრე ბორცვი	Суставной бугорок
11. Facies cerebralis I	სატკინე ზედაპირი	Мозговая поверхность
12. OS PARIETALE II, III	თხემის ძვალი	ТЕМЕННАЯ КОСТЬ
13. Facies interna II	შიგნითა ზედაპირი	Внутренняя поверхность
14. Facies externa III	გარეთა ზედაპირი	Наружная поверхность
15. Margo occipitalis II, III	კეფისეული კიდე	Затылочный край
16. Margo squamosus II, III	ქიციხეული კიდე	Чешуйчатый край
17. Margo sagittalis II, III	საგიტალური კიდე	Сагиттальный край
18. Margo frontalis II, III	შუბლისეული კიდე	Лобный край
19. Angulus frontalis III	შუბლისეული კუთხე	Лобный угол
20. Angulus occipitalis II, III	კეფისეული კუთხე	Затылочный угол
21. Angulus sphenoidalis II, III	სოლისებრი კუთხე	Клиновидный угол
22. Angulus mastoideus II, III	დერილისებრი კუთხე	Сосцевидный угол
23. Foramen parietale II, III	თხემის ხვრელი	Теменное отверстие
24. Tuber parietale III	თხემის ბორცვი	Теменной бугор
25. Linea temporalis superior III	საფეთქლის ზემო ხაზი	Верхняя височная линия
26. Linea temporalis inferior III	საფეთქლის ქვემო ხაზი	Нижняя височная линия
27. Sulcus sinus sagittalis superioris II	ზემო საგიტალური სინუსის ღარი	Борозда верхней сагиттальной пазухи
28. Sulcus sinus sigmoidei II	სიგმოიდური სინუსის ღარი	Борозда сигмовидной пазухи
29. OS FRONTALE IV, V	შუბლის ძვალი	ЛОБНАЯ КОСТЬ
30. Squama frontalis IV	შუბლის ქიცი	Лобная чешуя
31. Facies externa IV	გარეთა ზედაპირი	Наружная поверхность
32. Tuber frontale IV	შუბლის ბორცვი	Лобный бугор
33. Glabella IV	გლაბელა	Надпереносье
34. Arcus superciliaris IV	წარბზედა რკალი	Надбровная дуга
35. Margo supraorbitalis IV	თვალბუდის ზედა კიდე	Надглазничный край
36. Foramen sive incisura supraorbitalis IV	თვალბუდის ზედა ხვრელი	Надглазничное отверстие или вырезка
37. Incisura sive foramen frontale IV	შუბლის ნაკვეთი ან ხვრელი	Лобная вырезка или отверстие
38. Pars orbitalis V	თვალბუდისეული ნაწილი	Глазничная часть
39. Incisura ethmoidalis V	ცხვირისეული ნაკვეთი	Решетчатая вырезка
40. Pars nasalis V	ცხვირისეული ნაწილი	Носовая часть
41. Spina nasalis IV, V	ცხვირისეული წვეტი	Носовая ость
42. Margo nasalis V	ცხვირისეული კიდე	Носовой край
43. Margo parietalis V	თხემისეული კიდე	Теменной край
44. Processus zygomaticus IV	ყვრიმალისეული მორჩი	скуловой отросток



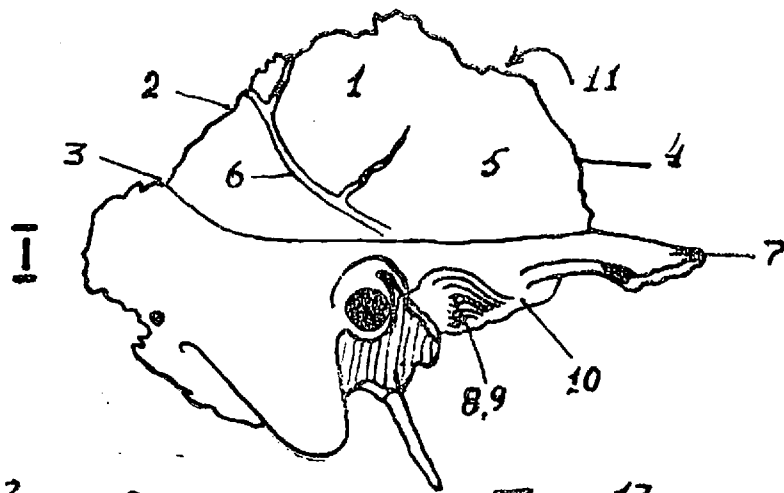

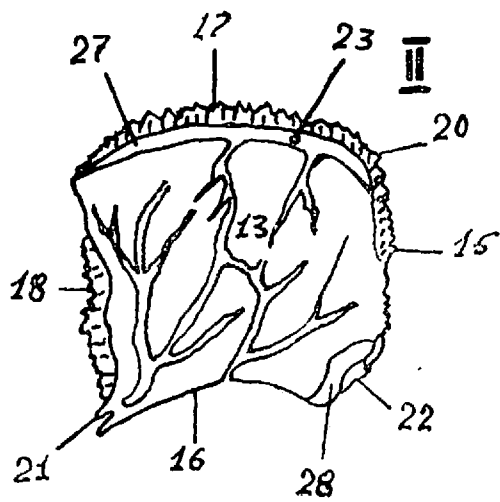

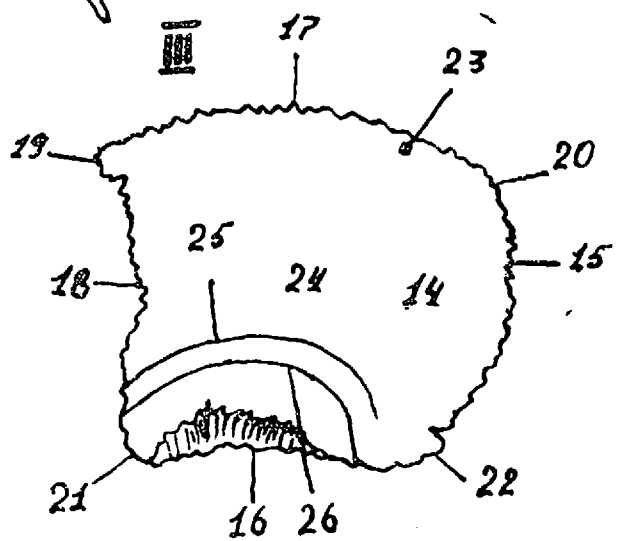

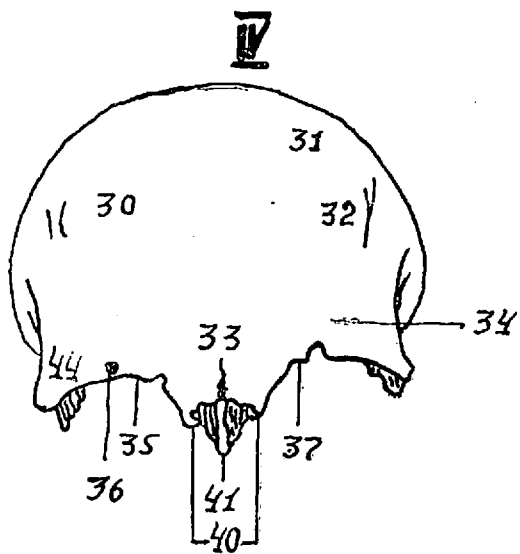

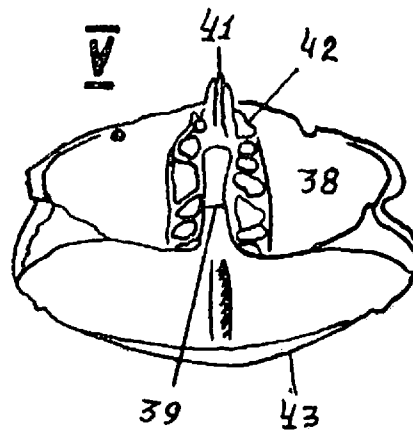

1. Facies temporalis I	საღეთქლისმსხრივი ზედაპირი	Височная поверхность
2. Linea temporalis I	საღეთქლის სხა	Височная линия
3. Facies orbitalis III	თვალბუდე-სმხრივი ზედაპირი	Глазничная поверхность
4. (Spina trochlearis)	(ტალის წერტილი)	(Блоковая ость)
5. Fovea trochlearis III	ტალის ღრმული	Блоковая ямка
6. Foramen ethmoidale anterius III	ცხვირის წინა ხვრელი	Переднее решетчатое отверстие
7. Foramen ethmoidale posterius III	ცხვირის უკანა ხვრელი	Заднее решетчатое отверстие
8. Fossa glandulae lacrimalis III	სლევძლის ჯირვლის ღრვი	Ямка слезной железы
9. Facies interna II	შიგნითა ზედაპირი	Внутренняя поверхность
10. Crista frontalis II	შუბლის ქედი	Лобный гребень
11. Sulcus sinus sagittalis superioris II	ზემო სავრტაულური სინუსის ღარი	Борода верхней сагиттальной пазухи
12. Foramen cecum II	ბრბა ხვრელი	Слепое углубление
13. Sinus frontalis	შუბლის წიაღი	Лобная пазуха
14. Apertura sinus frontalis III	შუბლის წიაღის ხვრელი	Отверстие лобной пазухи
15. Septum sinuum frontalem	შუბლის წიაღებს შორის	Перегородка лобных пазух
16. (Sutura frontalis) [Sutura metopical] I	(შუბლის წყვილი) [მეტოპიური წყვილი]	(Лобный шов) [Метопический шов]

17. OS ETHMOIDALE IV—VI

ცხვირის ძვალი

18. Lamina cribrosa	დაცხრილული ფირფიტა	Решетчатая пластинка
19. Crista galli V, VI	მამლის ბიბილი	Петуший гребень
20. Ala cristae galli IV	მამლის ბიბილის ფრთა	Крыло петушьего гребня
21. Lamina perpendicularis IV	პერპენდიკულარული ფირფიტა	Перпендикулярная пластинка

22. Labyrinthus ethmoidalis V

ცხვირის ლაბირინთი

23. Cellulae ethmoidales V	ცხვირის უჯრედები	Решетчатые ячейки
24. Infundibulum ethmoidale IV, V	ცხვირის თამბი	Решетчатая воронка
25. Hiatus semilunaris V	ნახევარსაფარი	Полулунная расщелина
26. Bulla ethmoidalis IV	ცხვირის ბუზტული	Большой решетчатый пузырек
27. Lamina orbitalis V	თვალბუდე-სმხრივი ფირფიტა	Глазничная пластинка
28. Foramina ethmoidalia V	ცხვირის ხვრედები	Решетчатые отверстия
29. (Concha nasalis suprema) VI	(ცხვირის ზემოდახვეტი ნიჟარა)	(Наивысшая носовая раковина)
30. Concha nasalis superior VI	ცხვირის ზემო ნიჟარა	Верхняя носовая раковина
31. Concha nasalis media VI	ცხვირის შუა ნიჟარა	Средняя носовая раковина
32. Processus uncinatus IV, V	კავისებრი მორჩი	Крючкообразный отросток

33. CONCHA NASALIS INFERIOR VII

ცხვირის ქვემო ნიჟარა

34. Processus lacrimalis VII	საღრემლე მორჩი	Слезный отросток
35. Processus maxillaris VII	ზედაყბისებული მორჩი	Верхнечелюстной отросток
36. Processus ethmoidalis VII	ცხვირ-სმხრივი მორჩი	Решетчатый отросток

37. OS LACRIMALE IX

სლევძლის ძვალი

38. Crista lacrimalis posterior IX	უკანა საღრემლე ქედი	Задний слезный гребень
39. Sulcus lacrimalis IX	საღრემლე ღარი	Слезная борозда
40. Hamulus lacrimalis IX	საღრემლე კავი	Слезный крючок

41. OS NASALE X, XI

ცხვირის ძვალი

42. Sulcus ethmoidalis XI	ცხვირის ღარი	Решетчатая борозда
---------------------------	--------------	--------------------

43. VOMER VIII

სახნისი

44. Ala vomeris VIII	სახნისის ფრთა	Крыло сошника
----------------------	---------------	---------------



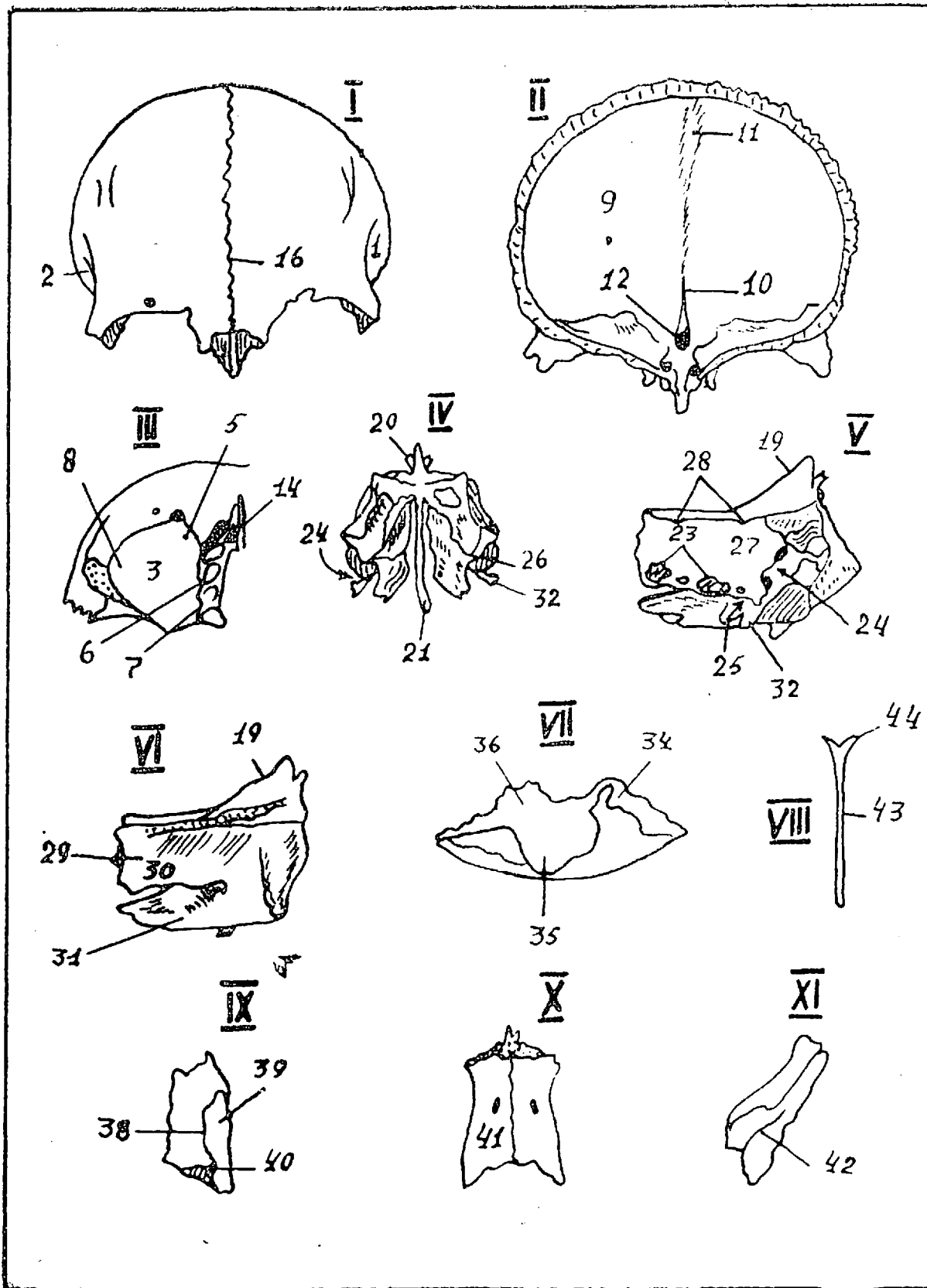

1. OSSA FACIEI

2. MAXILLA I- III

3. Corpus maxillae
4. Facies orbitalis I
5. Canalis infraorbitalis I
6. Sulcus infraorbitalis I
7. Margo infraorbitalis I
8. Facies anterior I
9. Foramen infraorbitale I
10. Fossa canina I
11. Incisura nasalis I
12. Spina nasalis anterior I
13. Sutura infraorbitalis I
14. Facies infratemporalis I
15. Foramina alveolaria I
16. Canales alveolares I
17. Tuber maxillae I
18. Facies nasalis III
19. Sulcus lacrimalis III
20. Crista conchalis III
21. Margo lacrimalis III
22. Hiatus maxillaris III
23. Sulcus palatinus major III
24. Sinus maxillaris III

25. Processus frontalis I, III
26. Crista lacrimalis anterior I
27. Incisura lacrimalis III
28. Crista ethmoidalis III

29. Processus zygomaticus I

30. Processus palatinus II

31. Crista nasalis III
32. OS incisivum II
33. Canalis incisivus II
34. Sutura incisiva II
35. Spinae palatinae II
36. Sulci palatini II

37. Processus alveolaris II

38. Arcus alveolaris II
39. Alveoli dentales II
40. Septa interalveolaria II
41. Septa interradicularia II
42. Jugalveolaria I
43. Foramen incisivum II

44. OS PALATINUM II, IV, V

45. Lamina perpendicularis IV, V
46. Facies nasalis V
47. Facies maxillaris IV
48. Incisura sphenopalatina IV, V
49. Sulcus palatinus major IV
50. Processus pyramidalis V
51. Canales palatini minores II
52. Crista conchalis V
53. Crista ethmoidalis IV, V
54. Processus orbitalis IV, V
55. Processus sphenoidalis IV, V

სასის ძვლები

ზედა ყბა

ზედაყბის სხეული

თვალბუდისმხრივი ზედაპირი
თვალბუდის ქვედა არხი
თვალბუდის ქვედა ღარი
თვალბუდის ქვედა კიდე
წინა ზედაპირი
თვალბუდის ქვედა ხვრელი
ეშვის ფოსო
ცხვირისებური ნაჭდევი
ცხვირისებური წინა წვეტი
თვალბუდის ქვედა ნაკერი
საფეთქელქვედა ზედაპირი
კბილბუდეთა ხვრელები
კბილბუდეთა არხები
ზედაყბის ბორცვი
ცხვირისმხრივი ზედაპირი
საცრემლე ღარი
ნოვარისებური ქედი
საცრემლე კიდე
ზედაყბის ნაპრალი
სასის დიდი ღარი
ზედაყბის წიაღი

შუბლისებური მორჩი

წინა საცრემლე ქედი
საცრემლე ნაჭდევი
ცხვირისებური ქედი

ყვრიშალისებური მორჩი

სასისებური მორჩი

ცხვირისებური ქედი
საჭრელი ძვალი
საჭრელი არხი
საჭრელი ნაკერი
სასის წვეტები
სასის ღარები

კბილბუდეთა [ხაკბილე] მორჩი

კბილბუდეთა რკალი
კბილბუდეები
კბილბუდეთა ძგიდეები
ფესვთაშორისი ძგიდეები
კბილბუდეთა შემალღებანი
საჭრელი ხვრელი

სასის ძვალი

პერპენდიკულარული ფირფიტა
ცხვირისმხრივი ზედაპირი
ზედაყბისმხრივი ზედაპირი
სოლისებრ-სასის ნაჭდევი
სასის დიდი ღარი
პირამიდული მორჩი
სასის მცირე არხები
ნოვარისებური ქედი
ცხვირისებური ქედი
თვალბუდისებური მორჩი
სოლისებრი მორჩი

КОСТИ ЛИЦА ВЕРХНЯЯ ЧЕЛЮСТЬ

Тело верхней челюсти

Глазничная поверхность
Подглазничный канал
Подглазничная борозда
Нижнеглазничный край
Передняя поверхность
Подглазничное отверстие
Собачья ямка
Носовая вырезка
Передняя носовая ость
Подглазничный шов
Подвисочная поверхность
Альвеолярные отверстия
Альвеолярные каналы
Бугор верхней челюсти
Носовая поверхность
Слезная борозда
Раковинный гребешок
Слезный край
Верхнечелюстная расщелина
Большая небная борозда
Верхнечелюстная пазуха

Лобный отросток

Передний слезный гребень
Слезная вырезка
Решетчатый гребень

Скуловой отросток

Небный отросток

Носовой гребешок
Резцовая кость
Резцовый канал
Резцовый шов
Небные ости
Небные борозды

Альвеолярный отросток

Альвеолярная дуга
Зубные альвеолы, или луночки
Межальвеолярные перегородки
Межкорневые перегородки
Альвеолярные возвышения
Резцовое отверстие

НЕБНАЯ КОСТЬ

Перпендикулярная пластинка
Носовая поверхность
Верхнечелюстная поверхность
Клиновидно-лобная вырезка
Большая небная борозда
Пирамидальный отросток
Малые небные каналы
Раковинный гребень
Решетчатый гребень
Глазничный отросток
Клиновидный отросток



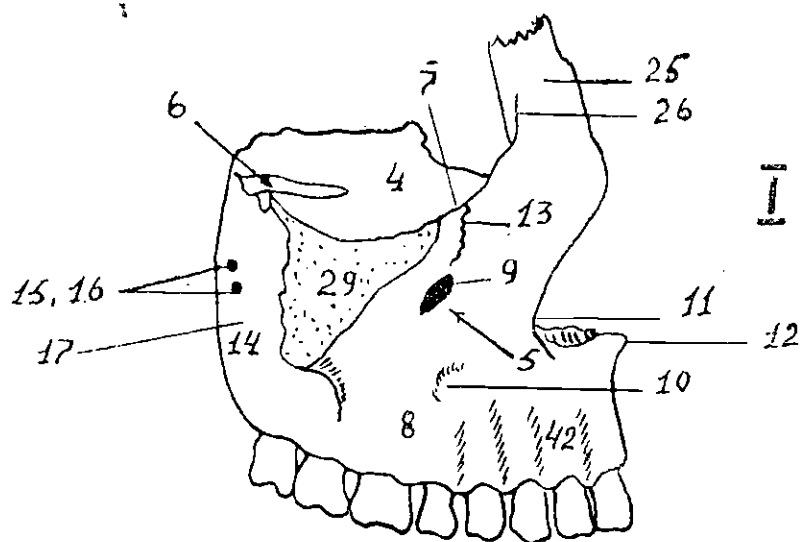

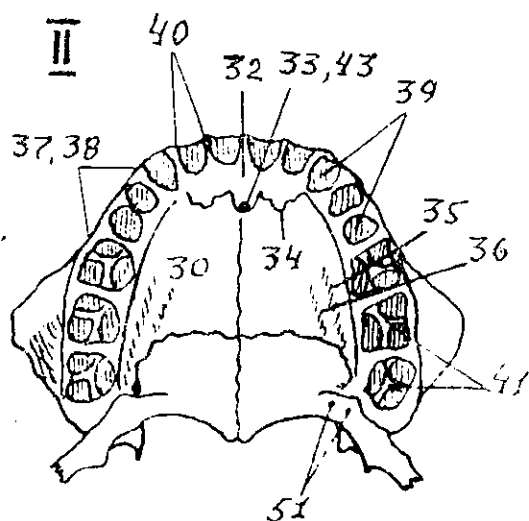

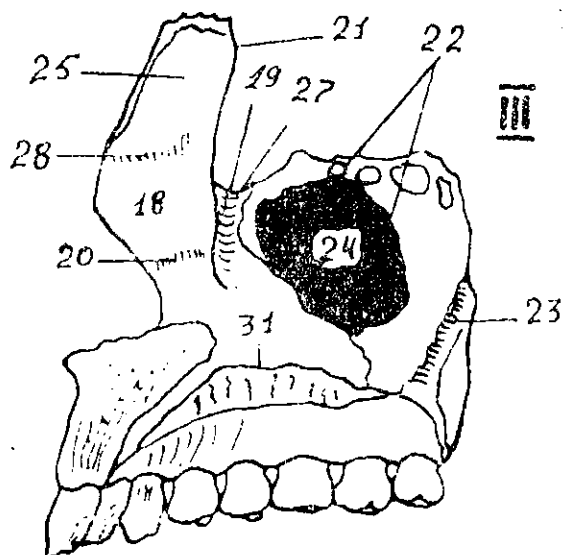

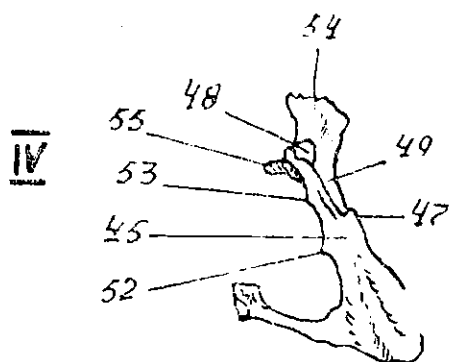

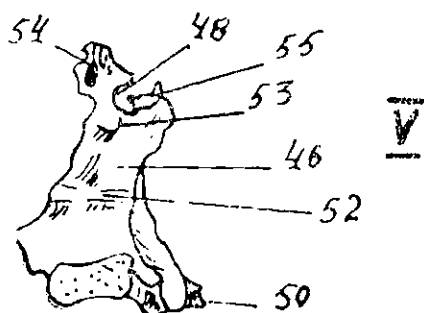

1. Lamina horizontalis I, II	პორიზონტალური ფირფიტა	Горизонтальная пластинка
2. Facies nasalis I	ცხვირისმხრივი ზედაპირი	Носовая поверхность
3. Facies palatina II	სასისმხრივი ზედაპირი	Небная поверхность
4. Foramina palatina minora II	სასის მცირე ხვრელები	Малые небные отверстия
5. Spina nasalis posterior II	ცხვირისეული უკანა წვეტი	Задняя носовая ость
6. Crista nasalis I	ცხვირისეული ქედი	Носовой гребень
7. Crista palatina II	სასის ქედი	Небный гребень
8. OS ZYGOMATICUM V, VII	ყვრიმალის ძვალი	СКУЛОВАЯ КОСТЬ
9. Facies lateralis V	ლატერალური ზედაპირი	Боковая поверхность
10. Facies temporalis VII	საფეთქლისმხრივი ზედაპირი	Височная поверхность
11. Facies orbitalis VII	თვალბუდისმხრივი ზედაპირი	Глазничная поверхность
12. Processus temporalis V	საფეთქლისეული მორჩი	Височный отросток
13. Processus frontalis V	შუბლისეული მორჩი	Лобный отросток
14. (Tuberculum marginale) V	(სანაპირო ბორცვი)	(Краевой бугорок)
15. Foramen zygomaticoorbitale VII	ყვრიმალ-თვალბუდის ხვრელი	Скуло-глазничное отверстие
16. Foramen zygomaticofaciale V, VII	ყვრიმალ-სახის ხვრელი	Скуло-лицевое отверстие
17. Foramen zygomaticotemporale	ყვრიმალ-საფეთქლის ხვრელი	Скуло-височное отверстие
18. MANDIBULA III, IV	ქვედა ყბა	НИЖНЯЯ ЧЕЛЮСТЬ, ИЛИ НИЖНЕЧЕЛЮСТНАЯ КОСТЬ
19. Corpus mandibulae III	ქვედაყბის სხეული	Тело нижней челюсти
20. Basis mandibulae III	ქვედაყბის ფუძე	Основание нижней челюсти
21. Protuberantia mentalis III	ნიკაპის შემადგენლობა	Подбородочный выступ
22. Tuberculum mentale III	ნიკაპის ბორცვი	Подбородочный бугорок
23. Spina mentalis IV	ნიკაპის წვეტი	Подбородочная ость
24. Foramen mentale III	ნიკაპის ხვრელი	Подбородочное отверстие
25. Linea obliqua III	ირიბი ხაზი	Косая линия
26. Fossa digastrica IV	ორმუცელა ფოსო	Двубрюшная ямка
27. Linea mylohyoidea IV	ქვედაყბა-ინის ხაზი	Челюстно-подъязычная линия
28. Fovea sublingualis IV	ენისქვეშა ღრმული	Подъязычная ямка
29. Fovea submandibularis IV	ქვედაყბისქვეშა ღრმული	Подчелюстная ямка
30. Pars alveolaris III	კბილბუდეთა ნაწილი	Альвеолярная часть
31. Arcus alveolaris III	კბილბუდეთა რკალი	Альвеолярная дуга
32. Alveoli dentales	კბილბუდეები	Зубные альвеолы, или луночки
33. Septa interalveolaria	კბილბუდეთა ძვილები	Межальвеолярные перегородки
34. Septa interradicularia	ფესვთაშორისი ძვილები	Межкорневые перегородки
35. Jugu alveolaria III	კბილბუდეთა შემადგენლობა	Альвеолярные возвышения
36. Ramus mandibulae III, IV	ქვედაყბის ტოტი	Ветвь нижней челюсти
37. Angulus mandibulae III	ქვედაყბის კუთხე	Угол нижней челюсти
38. (Tuberositas masseterica) III	(საღეჭი ხორკლი)	(Жевательная бугристость)
39. (Tuberositas pterygoidea) IV	(ფრთისებრი ხორკლი)	(Крыловидная бугристость)
40. Processus condylaris III	როკისებრი მორჩი	Мышечковый отросток
41. Caput mandibulae IV	ქვედაყბის თავი	Головка нижней челюсти
42. Collum mandibulae IV	ქვედაყბის ყელი	Шейка нижней челюсти
43. Fovea pterygoidea III	ფრთისებრი ღრმული	Крыловидная ямка
44. Processus coronoideus IV	გვირგვინისებრი მორჩი	Венечный отросток
45. incisura mandibulae IV	ქვედაყბის ნაჭლევი	Вырезка нижней челюсти
46. Foramen mandibulae IV	ქვედაყბის ხვრელი	Отверстие нижней челюсти
47. Lingula mandibulae IV	ქვედაყბის ნაქი	Язычок нижней челюсти
48. Canalis mandibulae IV	ქვედაყბის არხი	Канал нижней челюсти
49. Sulcus mylohyoideus IV	ქვედაყბა-ინის ღარი	Челюстно-подъязычная борозда
50. OS HYOIDEUM VI	ინის, ანუ მენისქვეშა ძვალი	ПОДЪЯЗЫЧНАЯ КОСТЬ
51. Corpus VI	სხეული	Тело
52. Cornu minus VI	მცირე რქა	Малый рог
53. Cornu majus VI	დიდი რქა	Большой рог



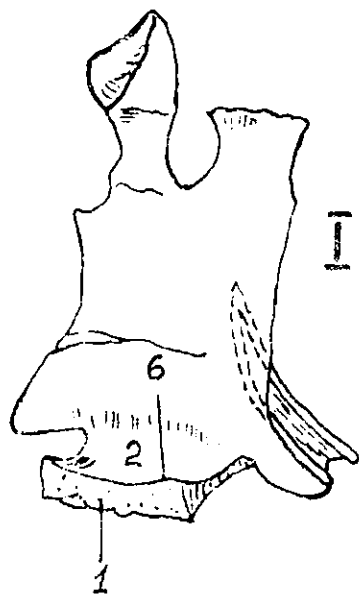

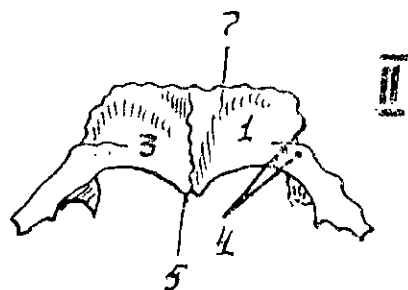

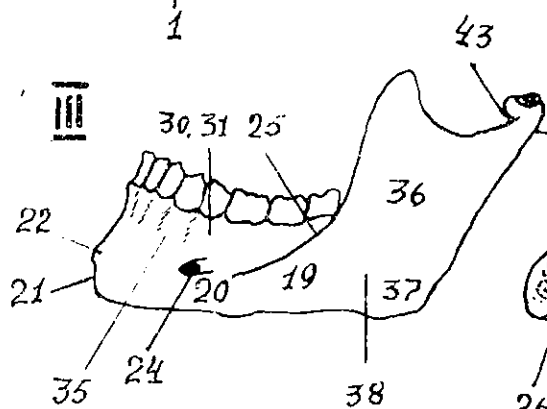

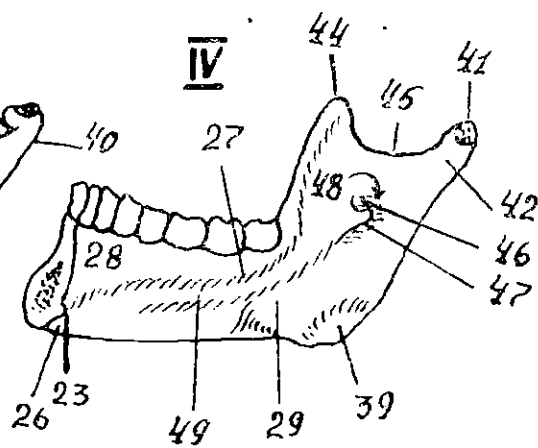

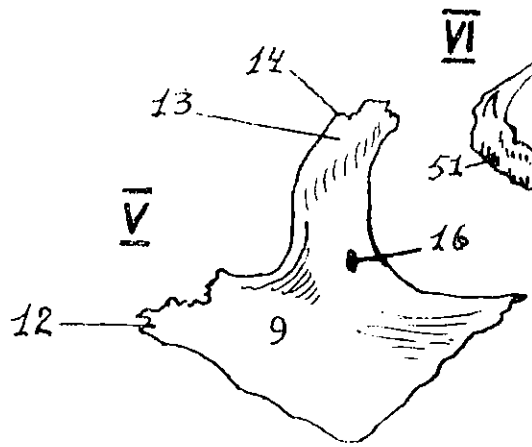

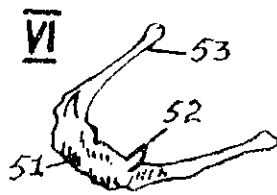

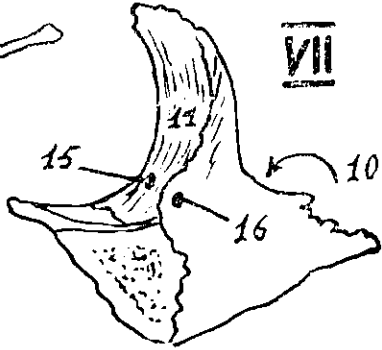

1. OSSA MEMBRI SUPERIORIS	ზემო კიდურის ძვლები	КОСТИ ВЕРХНЕЙ КОНЕЧНОСТИ
2. CINGULUM MEMBRI SUPERIORIS	ზემო კიდურის სარტყელი	ПОЯС ВЕРХНЕЙ КОНЕЧНОСТИ
3. SCAPULA I, II	ბეჭი	ЛОПАТКА
4. Facies costalis I	სანეკნე ზედაპირი	Реберная поверхность
5. Fossa subscapularis I	ბეჭქვეშა ფოსო	Подлопаточная ямка
6. Facies dorsalis II	ღორსაღური ზედაპირი	Спинная поверхность
7. Spina scapulae II	ბეჭის ქედი	Ость лопатки
8. Fossa supraspinata II	ქედზედა ფოსო	Надостная ямка
9. Fossa infraspinata II	ქედქვედა ფოსო	Подостная ямка
10. Acromion II	აკრომონი, სამხრე მორჩი	Плечевой отросток, или акромиион
11. Facies articularis acromii I	აკრომონის სასახსრე ზედაპირი	Суставная поверхность плечевого отростка
12. Angulus acromialis II	აკრომიალური კუთხე	Угол плечевого отростка
13. Margo medialis I, II	მედიალური კიდე	Медиальный край
14. Margo lateralis I, II	ლატერალური კიდე	Боковой край
15. Margo superior I, II	ზემო კიდე	Верхний край
16. Incisura scapulae I, II	ბეჭის ნაკვეთი	Вырезка лопатки
17. Angulus inferior I, II	ქვემო კუთხე	Нижний угол
18. Angulus lateralis I	ლატერალური კუთხე	Боковой угол
19. Angulus superior I, II	ზემო კუთხე	Верхний угол
20. Cavitas glenoidalis I, II	სასახსრე ფოსო	Суставная впадина
21. Collum scapulae II	ბეჭის ყელი	Шейка лопатки
22. Tuberculum infraglenoidale I	ქვედასახსრე ბორცვი	Подсуставной бугорок
23. Tuberculum supraglenoidale I	ზედასახსრე ბორცვი	Надсуставной бугорок
24. Processus coracoideus I, II	ნისკარტისებრი მორჩი	Клиновидный отросток
25. CLAVICULA IV	ლაპიჭი	КЛЮЧИЦА
26. Extremitas sternalis IV	სამკერდე ბოლო	Грудный конец
27. Facies articularis sternalis IV	სამკერდე სასახსრე ზედაპირი	Грудная суставная поверхность
28. Impressio lig. costoclavicularis IV	ნეკნ-ლაეიწის ოვგის ჩანაჭდევი	Впадение реберно-ключичной связки
29. Extremitas acromialis IV	სამხრე ბოლო	Плечевой конец
30. Facies articularis acromialis IV	აკრომიალური სასახსრე ზედაპირი	Суставная поверхность плечевого отростка
31. Tuberculum conoideum IV	კონუსისებრი ბორცვი	Конический бугорок
32. Linea trapezoidea IV	ტრაპეცოეული ხაზი	Трапецевидная линия
33. SKELETON MEMBRI SUPERIORIS LIBERI	ზემო კიდურის თავისუფალი ნაწილის ჩონჩხი	СКЕЛЕТ СВОБОДНОЙ ВЕРХНЕЙ КОНЕЧНОСТИ
34. HUMERUS III	მხრის ძვალი	ПЛЕЧЕВАЯ КОСТЬ
35. Caput humeri III	მხრის თავი	Головка плечевой кости
36. Collum anatomicum III	ანატომიური ყელი	Анатомическая шейка
37. Collum chirurgicum III	ქირურგიული ყელი	Хирургическая шейка
38. Tuberculum majus III	დიდი ბორცვი	Большой бугорок
39. Tuberculum minus III	მცირე ბორცვი	Малый бугорок
40. Sulcus intertubercularis III	ბორცვთაშუა ღარი	Межбугорковая борозда
41. Crista tuberculi majoris III	დიდი ბორცვის ქედი	Гребень большого бугорка
42. Crista tuberculi minoris III	მცირე ბორცვის ქედი	Гребень малого бугорка



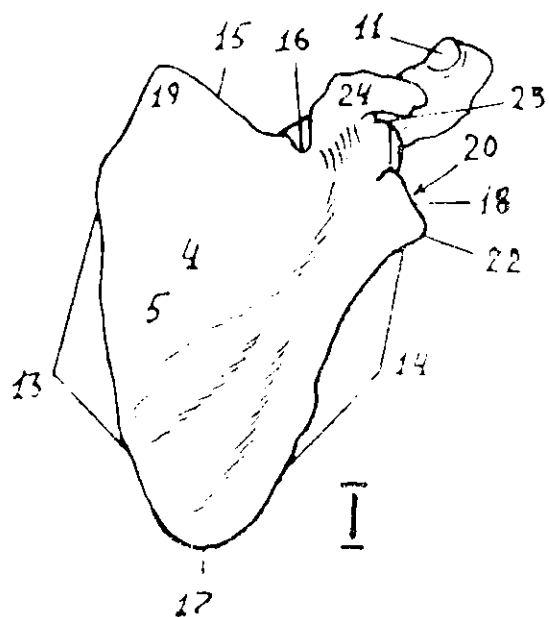

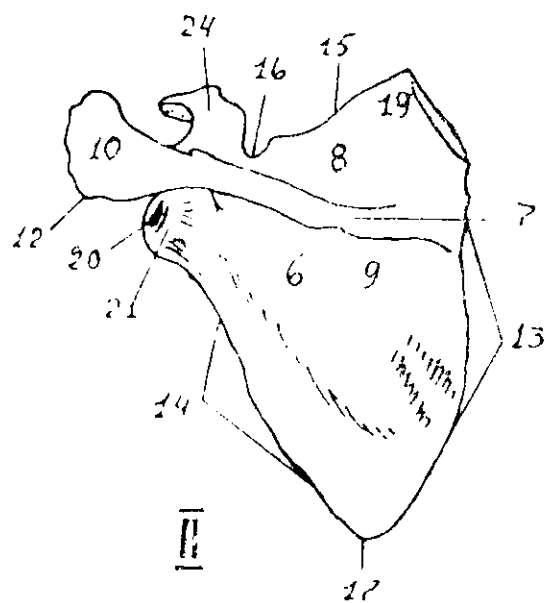

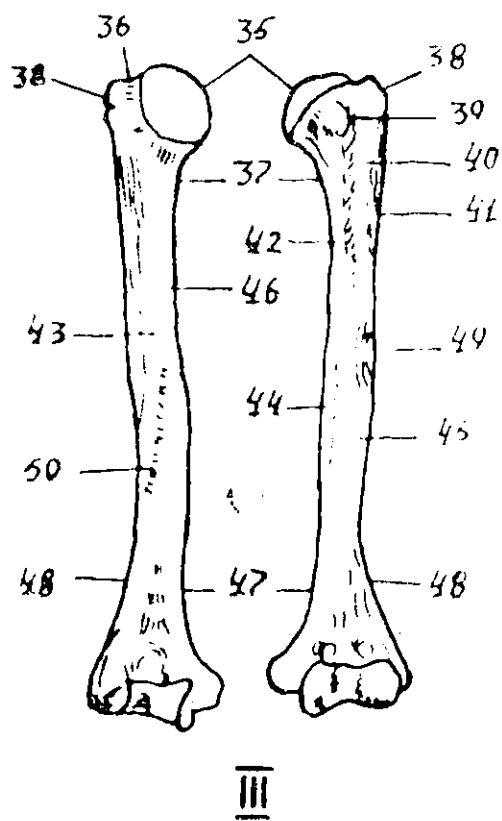

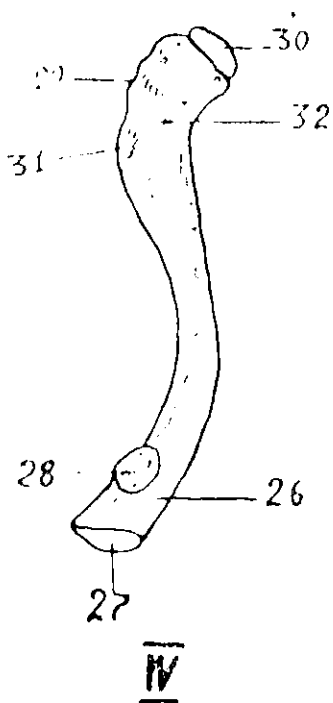

43. Corpus humeri III	მხრის ძელის სხეული	Тело плечевой кости
44. Facies anterior medialis III	წინა მედიალური ზედაპირი	Передняя медиальная поверхность
45. Facies anterior lateralis III	წინა ლატერალური ზედაპირი	Передняя боковая поверхность
46. Facies posterior III	უკანა ზედაპირი	Задняя поверхность
47. Margo medialis III	მედიალური კიდე	Медиальный край
48. Margo lateralis III	ლატერალური კიდე	Боковой край
49. Tuberositas deltoidea III	დელტოიდური ხორცეული	Дельтовидная бугристость
50. Sulcus n. radialis III	სხივის ნერვის ღარი	Борозда лучевого нерва*

1. Condylus humeri I	მხრის ძელის რიგი	Мышелок плечевой кости
2. Capitulum humeri I	მხრის ძელის მცირე თავი	Головка плечевой кости
3. Trochlea humeri I	მხრის ძელის ქალი	Блок плечевой кости
4. Fossa olecrani I	ოდაყვის ფოსო	Ямка локтевого отростка
5. Fossa coronoidea I	გვირგვინოვანი ფოსო	Венечная ямка
6. Fossa radialis I	სხივის ფოსო	Лучевая ямка
7. Epicondylus medialis I	მედიალური ზედაპირი	Медиальный надмышелок
8. Sulcus n. ulnaris I	ოდაყვის ნერვის ღარი	Борозда локтевого нерва
9. Epicondylus lateralis I	ლატერალური ზედაპირი	Боковой надмышелок
10. (Processus supracondylaris) I	(როკზედა მორჩი)	(Надмышелковый отросток)

11. RADIUS II. III	სხივის ძვალი, სხივი	ЛУЧЕВАЯ КОСТЬ
12. Caput radii II, III	სხივის თავი	Головка лучевой кости
13. Circumferentia articularis II	საბრუნებელი სასახსრე ზედაპირი	Суставная окружность
14. Collum radii II	სხივის ყელი	Шейка лучевой кости
15. Corpus radii II	სხივის სხეული	Тело лучевой кости
16. Tuberositas radii II	სხივის ხორცეული	Бугристость лучевой кости
17. Margo interosseus II	ძვალთაშუა კიდე	Межкостный край
18. Facies posterior II	უკანა ზედაპირი	Задняя поверхность
19. Facies anterior II	წინა ზედაპირი	Передняя поверхность
20. Facies lateralis II	ლატერალური ზედაპირი	Боковая поверхность
21. Margo posterior III	უკანა კიდე	Задний край
22. Margo anterior II	წინა კიდე	Передний край
23. Processus styloideus II. III	სადგისებრი მორჩი	Шиловидный отросток
24. Incisura ulnaris II. III	ოდაყვისებური ნაკვეთი	Локтевая вырезка
25. Facies articularis carpea II	ბაჭისებელი სასახსრე ზედაპირი	Запястная суставная поверхность

26. ULNA II. III	ოდაყვის ძვალი	ЛОКТЕВАЯ КОСТЬ
27. Olecranon III	ოდაყვის მორჩი	Локтевой отросток
28. Processus coronoideus II	გვირგვინოვანი მორჩი	Венечный отросток
29. Tuberositas ulnae II	ოდაყვის ხორცეული	Бугристость локтевой кости
30. Incisura trochlearis II	ქალისებრი ნაკვეთი	Блоковидная вырезка
31. Incisura radialis II	სხივისებური ნაკვეთი	Лучевая вырезка
32. Corpus ulnae II, III	სხივის სხეული	Тело локтевой кости
33. Facies posterior III	უკანა ზედაპირი	Задняя поверхность
34. Facies anterior II	წინა ზედაპირი	Передняя поверхность
35. Facies medialis III	მედიალური ზედაპირი	Медиальная поверхность
36. Margo interosseus III	ძვალთაშუა კიდე	Межкостный край
37. Margo posterior III	უკანა კიდე	Задний край
38. Margo anterior II	წინა კიდე	Передний край
39. Crista m. supinatoris III	სუპინატორის ქედი	Гребень мышцы супинатора
40. Caput ulnae III	ოდაყვის თავი	Головка локтевой кости
41. Circumferentia articularis II	საბრუნებელი სასახსრე ზედაპირი	Суставная окружность
42. Processus styloideus II. III	სადგისებრი მორჩი	Шиловидный отросток

* შესატყვისი დასტურდება იხ. 39 გვერდზე



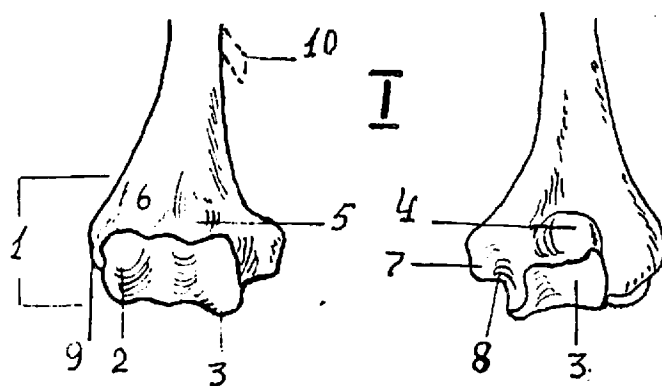

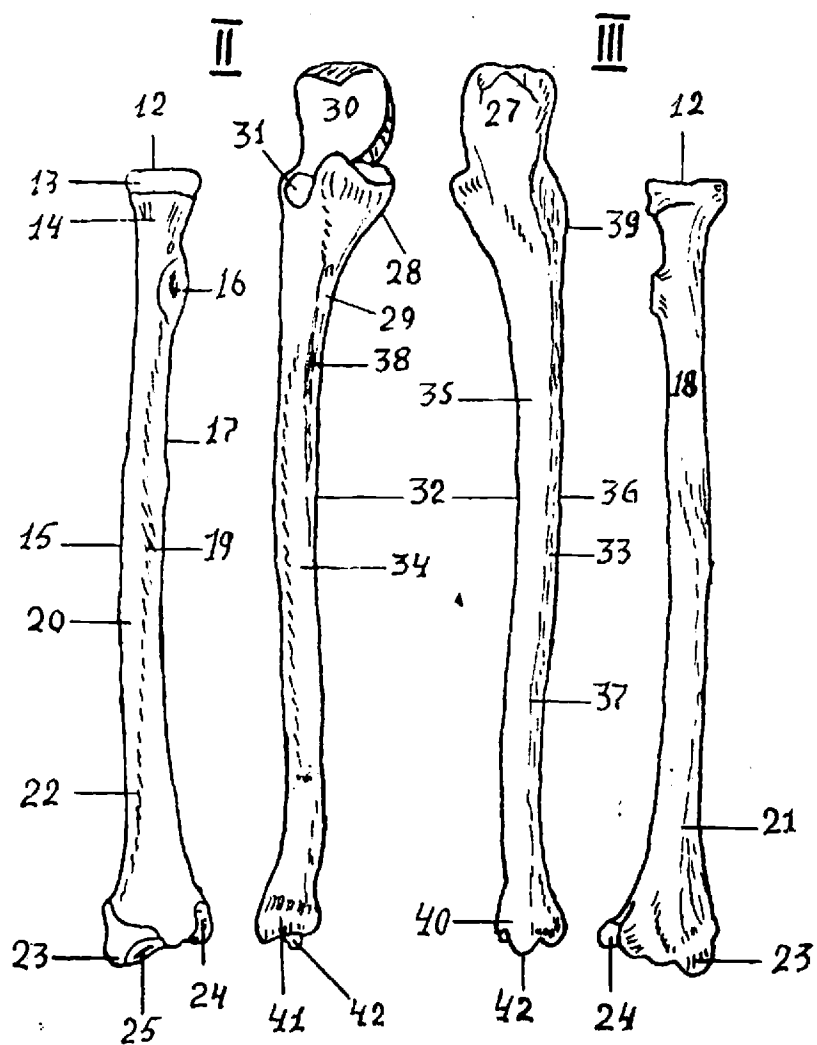

1- CARPUS I, III

2. Ossa carpi I, III

3. (Os centrale) III
4. Os scaphoideum I, II
5. Tuberculum oss. scaphoidei I
6. Os lunatum I, II
7. Os triquetrum I, II
8. Os pisiforme I, II
9. Os trapezium I
10. Tuberculum oss. trapezii I
11. Os trapezoideum I
12. Os capitatum I, II
13. Os hamatum I
14. Hamulus oss. hamati I
15. Sulcus carpi I

16. METACARPUS I, II

17. Ossa metacarpalia I—V. II
18. Basis II
19. Corpus II
20. Caput II
21. Os metacarpale III. II
22. Processus styloideus II

23. OSSA DIGITORUM MANUS I, II

24. Phalanx proximalis I
25. Phalanx media I
26. Phalanx distalis I
27. Tuberositas phalangis distalis I
28. Basis phalangis II
29. Corpus phalangis II
30. Caput phalangis II
31. Ossa sesamoidea II

32. OSSA MEMBRI INFERIORIS

33. CINGULUM MEMBRI INFERIORIS

34. OS COXAE IV

35. Foramen obturatum IV
36. Acetabulum IV
37. Fossa acetabuli IV
38. Incisura acetabuli IV
39. Facies lunata IV

მავზა

მავის ძვლები

- (ცენტრალური ძვალი)
ნავისებრი ძვალი
ნავისებრი ძვლის ბორცვი
მთვარისებრი ძვალი
სამწახნავიანი ძვალი
ცერცვისებრი ძვალი
ტრაპეციული ძვალი
ტრაპეციული ძვლის ბორცვი
ტრაპეციოიდული ძვალი
თავდიდა ძვალი
კავიანი ძვალი
კავიანი ძვლის კავი
მავის ღარი

ნეზი

- ნეზის I—V ძვლები
ფუძე
სხეული
თავი
ნეზის III ძვალი
სადგისისებრი მორჩი

მტკვანის თითების ძვლები

- პროქსიმალური ფალანგი
შუა ფალანგი
დისტალური ფალანგი
დისტალური ფალანგის სორცლი
ფალანგის ფუძე
ფალანგის სხეული
ფალანგის თავი
სესამოიდური ძვლები

მკეფო კიდურის ძვლები

მკეფო კიდურის სარტყელი

მენჯის ძვალი

- დახურული ზერელი
ტაბუხის ბუდე, სატაბუხე
ტაბუხის ბუდის ფოსო
ტაბუხის ბუდის ნაკვეთი
მთვარისებრი ზედაპირი

ЗАПЯСТЬЕ

Кости запястья

- (Центральная кость)
Ладьевидная кость
Бугорок ладьевидной кости
Полулунная кость
Трехгранная кость
Гороховидная кость
Кость-трапеция
Бугорок кости-трапеции
Трапециевидная кость
Головчатая кость
Крючковатая кость
Крючок крючковатой кости
Борозда запястья

ПЯСТЬ

- I—V пястные кости
Основание
Тело
Головка
III пястная кость
Шиловидный отросток

КОСТИ ПАЛЬЦЕВ КИСТИ

- Проксимальная фаланга
Средняя фаланга
Дистальная фаланга
Бугристость дистальной фаланги
Основание фаланги
Тело фаланги
Головка фаланги
Сесамовидные кости

КОСТИ НИЖНЕЙ КОНЕЧНОСТИ

ПОЯС НИЖНЕЙ КОНЕЧНОСТИ

ТАЗОВАЯ КОСТЬ

- Запирательное отверстие
Вертелужная впадина
Ямка вертелужной впадины
Вырезка вертелужной впадины
Полулунная поверхность



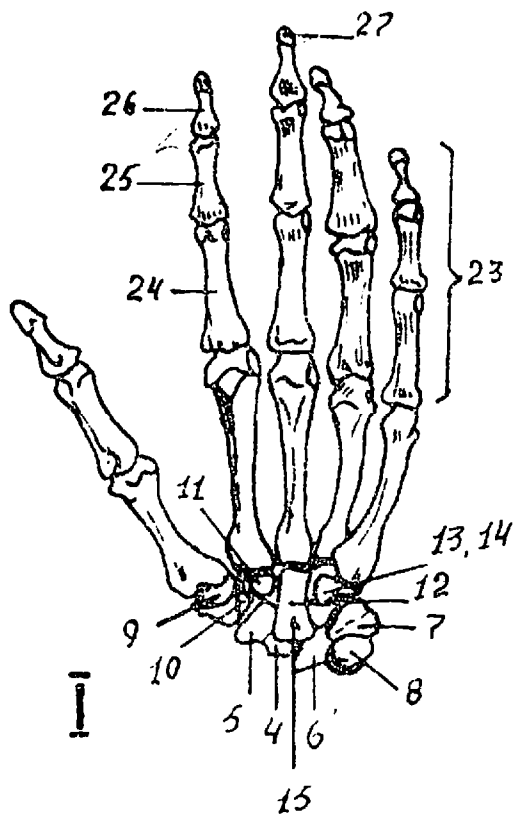

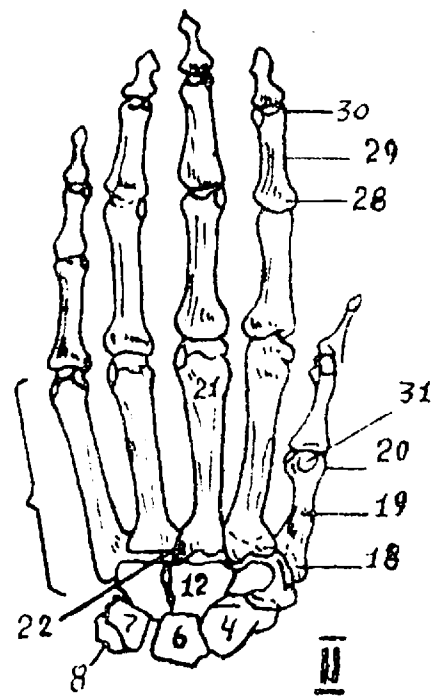

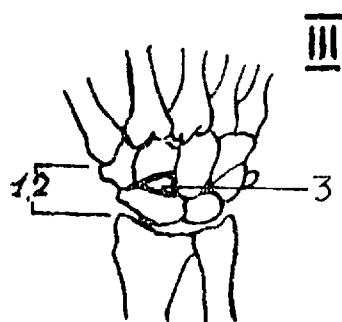

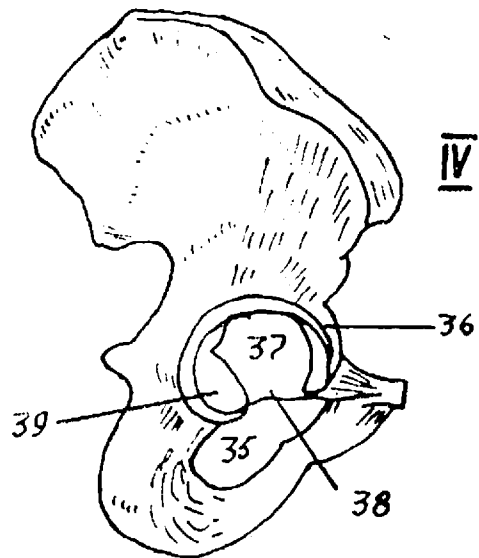

1. OS ILIUM I, II

2. Corpus ossis ilii II
3. Ala ossis ilii II
4. Linea arcuata II
5. Crista iliaca II
6. Labium externum I
7. Linea intermedia I
8. Labium internum I
9. Spina iliaca anterior superior I

10. Spina iliaca anterior inferior I

11. Spina iliaca posterior superior I
12. Spina iliaca posterior inferior I
13. Fossa iliaca II
14. Facies glutea I
15. Linea glutea anterior I
16. Linea glutea posterior I
17. Linea glutea inferior I
18. Facies sacropelvina II
19. Facies auricularis II
20. Tuberositas iliaca II

21. OS ISCHII I, II

22. Corpus ossis ischii II
23. Ramus ossis ischii II
24. Tuber ischiadicum I
25. Spina ischiadica I
26. Incisura ischadica major I
27. Incisura ischiadica minor I

28. OS PUBIS I, II

29. Corpus ossis pubis II
30. Facies symphysialis II
31. Crista pubica II
32. Pecten ossis pubis II
33. Tuberculum pubicum II
34. Eminentia iliopubica II
35. Ramus inferior ossis pubis I
36. Ramus superior ossis pubis I
37. Crista obturatoria I
38. Sulcus obturatorius II
39. Tuberculum obturatorium anterius II
40. (Tuberculum obturatorium posterius) II

41. PELVIS III—VI

42. Arcus pubis IV
43. Angulus subpubicus III
44. Pelvis major III
45. Pelvis minor III
46. Linea terminalis III
47. Apertura pelvis superior IV
48. Apertura pelvis inferior IV
49. Axis pelvis VI
50. Conjugata V
51. Diameter transversa V
52. Diameter obliqua V
53. Inclination pelvis VI

თემოს ძვალი

თემოს ძვლის სხეული
თემოს ძვლის ფრთა
რკალოვანი ხაზი
თემოს ქედი
გარეთა ბაგე
შუამდებარე ხაზი
შიგნითა ბაგე
თემოს წინა ზემო წვეტი

თემოს წინა ქვემო წვეტი

თემოს უკანა ზემო წვეტი
თემოს უკანა ქვემო წვეტი
თემოს ფოსო
სადუნდულო ზედაპირი
წინა დუნდულოვანი ხაზი
უკანა დუნდულოვანი ხაზი
ქვემო დუნდულოვანი ხაზი
გავა-მენჯისმხრივი ზედაპირი
ყურისებრი ზედაპირი
თემოს ზორგლი

საჯდომი ძვალი

საჯდომი ძვლის სხეული
საჯდომი ძვლის ტოტი
საჯდომი ბორცვი, კუთუხო
საჯდომი წვეტი
დიდი საჯდომი ნაპღევი
მცირე საჯდომი ნაპღევი

ბოქვენის ძვალი

ბოქვენის ძვლის სხეული
სიმფიზის ზედაპირი
ბოქვენის თხეზი
ბოქვენის ძვლის ქედი
ბოქვენის ბორცვი
თემო-ბოქვენის მალლობი
ბოქვენის ძვლის ქვემო ტოტი
ბოქვენის ძვლის ზემო ტოტი
დამხურავი ქედი
დამხურავი ღარი
წინა დამხურავი ბორცვი
(უკანა დამხურავი ბორცვი)

მენჯი

ბოქვენის რკალი
ბოქვენქვეშა კუთხე
დიდი მენჯი
მცირე მენჯი
სასაზღვრო ხაზი
მენჯის ზემო შესავალი
მენჯის ქვემო შესავალი
მენჯის ღერძი
კონიუგატა
განივი დიამეტრი
ირიბი დიამეტრი
მენჯის დახრილობა

ПОДВЗДОШНАЯ КОСТЬ

Тело подвздошной кости
Крыло подвздошной кости
Дугообразная линия
Подвздошный гребень
Наружная губа
Промежуточная линия
Внутренняя губа
Верхняя передняя подвздошная
ость

Нижняя передняя подвздошная
ость

Верхняя задняя подвздошная
ость
Нижняя задняя подвздошная
ость
Подвздошная яма
Ягодичная поверхность
Передняя ягодичная линия
Задняя ягодичная линия
Нижняя ягодичная линия
Крестцово-тазовая поверхность
Ушковидная поверхность
Подвздошная бугристость

СЕДАЛИЩНАЯ КОСТЬ

Тело седалищной кости
Ветвь седалищной кости
Седалищный бугор
Седалищная ость
Большая седалищная вырезка
Малая седалищная вырезка

ЛОБКОВАЯ КОСТЬ

Тело лобковой кости
Поверхность сращения
Лобковый гребень
Гребешок лобковой кости
Лобковый бугорок
Подвздошно-лобковое возвышение
Нижняя ветвь лобковой кости
Верхняя ветвь лобковой кости
Запирательный гребешок
Запирательная борозда
Передний запирательный бугорок
(Задний запирательный
бугорок)

ТАЗ

Лобковая дуга
Подлобковый угол
Большой таз
Малый таз
Пограничная линия
Верхнее отверстие таза
Нижнее отверстие таза
Ось таза
Конъюгата
Поперечный диаметр
Косой диаметр
Наклон таза



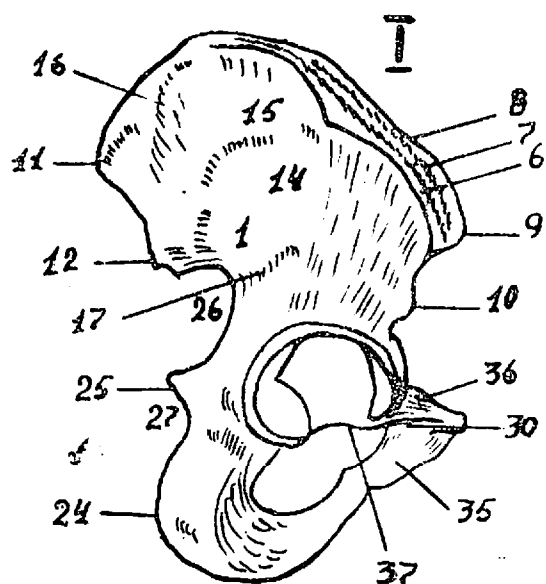

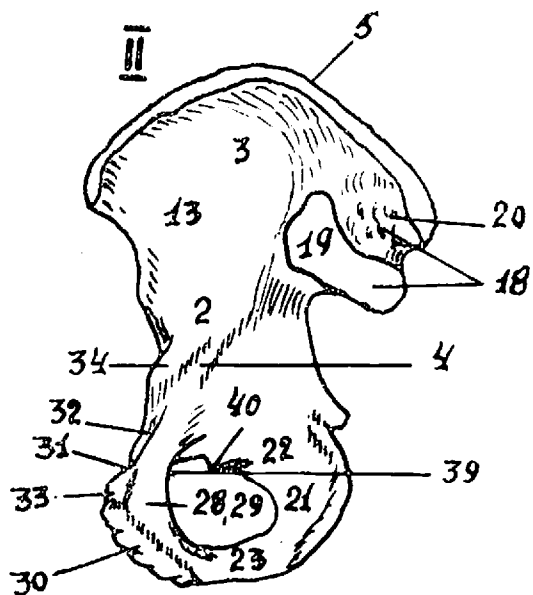

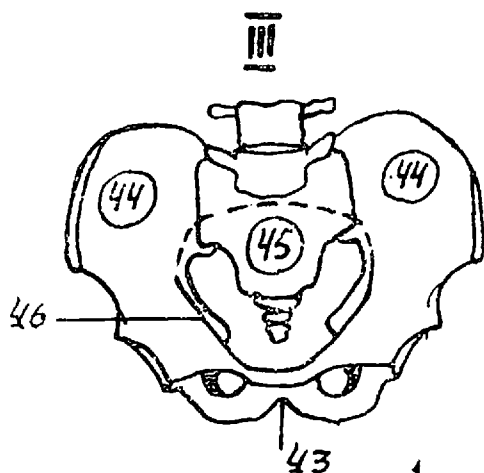

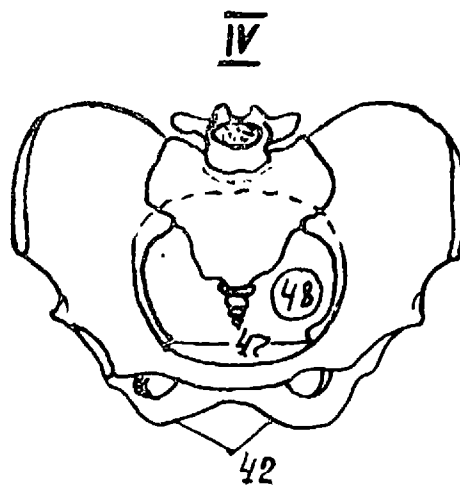

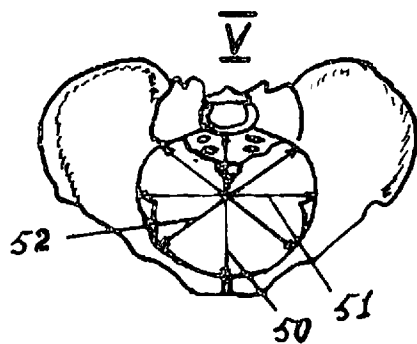

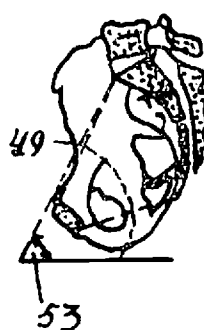

1. SKELETON MEMBRI INFERIORIS LIBERI

2. FEMUR I, III

3. Caput femoris I, III
4. Fovea capitis femoris I
5. Collum femoris I
6. Trochanter major I
7. Fossa trochanterica III
8. Trochanter minor III
9. (Trochanter tertius) III
10. Linea intertrochanterica III
11. Crista intertrochanterica III
12. Corpus femoris III
13. Linea aspera III
14. Labium laterale III
15. Labium mediale III
16. Linea pectinea III
17. Tuberositas glutea III
18. Fossa intercondylaris III
19. Linea intercondylaris III
20. Facies poplitea III
21. Condylus medialis III
22. Epicondylus medialis I
23. Tuberculum adductorium I
24. Condylus lateralis III
25. Epicondylus lateralis I
26. Facies patellaris I

გვემო კიდურის თავისუფალი ნაწილის ჩონჩხი

ბარძაში

- ბარძაყის თავი
ბარძაყის თავის ღრმული
ბარძაყის ყელი
დიდი ციბრუტი
ციბრუტის ფოსო
მცირე ციბრუტი
(მესამე ციბრუტი)
ციბრუტთაშუა ხაზი
ციბრუტთაშუა ქედი
ბარძაყის სხეული
ხორკლიანი ხაზი
ლატერალური ბაგე
მედიალური ბაგე
ქედის ხაზი
ღუნდულოვანი ხორკლი
როტაშუა ფოსო
როტაშუა ხაზი
მუხლქვეშა ზედაპირი
მედიალური როკი
მედიალური ზედაროკი
მომზიდველი ბორცვი
ლატერალური როკი
ლატერალური ზედაროკი
კვირისტავისმხრივი ზედაპირი

СКЕЛЕТ СВОБОДНОЙ НИЖНЕЙ КОНЕЧНОСТИ

БЕДРЕННАЯ КОСТЬ

- Головка бедренной кости
Ямка головки бедренной кости
Шейка бедренной кости
Большой вертел
Вертельная ямка
Малый вертел
(Третий вертел)
Межвертельная линия
Межвертельный гребень
Тело бедренной кости
Шероховатая линия
Боковая губа
Медиальная губа
Гребенчатая линия
Ягодичная бугристость
Межмышечковая яма
Межмышечковая линия
Подколенная поверхность
Медиальный мыщелок
Медиальный надмыщелок
Приводящий бугорок
Боковой мыщелок
Боковой надмыщелок
Надколенниковая поверхность

27. TIBIA II, IV

28. Facies articularis superior II
29. Condylus medialis IV
30. Condylus lateralis IV
31. Facies articularis fibularis IV
32. Area intercondylaris anterior II
33. Area intercondylaris posterior II
34. Eminentia intercondylaris II
35. Tuberculum intercondylare mediale II, IV
36. Tuberculum intercondylare laterale II, IV
37. Corpus tibiae IV
38. Tuberositas tibiae IV
39. Facies medialis IV
40. Facies posterior IV
41. Linea m. solei IV
42. Facies lateralis IV
43. Margo medialis IV
44. Margo anterior IV
45. Margo interosseus IV
46. Malleolus medialis IV
47. Incisura fibularis IV
48. Sulcus malleolaris IV
49. Facies articularis inferior IV
50. Facies articularis malleoli IV

ღიდი წვივი

- ზემო სასახსრე ზედაპირი
მედიალური როკი
ლატერალური როკი
მცირე წვივის სასახსრე ზედაპირი
როტაშუა წინა არე
როტაშუა უკანა არე
როტაშუა შემალღება
როტაშუა მედიალური ბორცვი
როტაშუა ლატერალური ბორცვი
დიდი წვივის სხეული
დიდი წვივის ხორკლი
მედიალური ზედაპირი
უკანა ზედაპირი
ქუსლის კუნთის ხაზი
ლატერალური ზედაპირი
მედიალური კიდე
წინა კიდე
ძვალთაშუა კიდე
მედიალური გოჯი
მცირე წვივის ნაჭდევი
გოჯის ღარი
ქვემო სასახსრე ზედაპირი
გოჯის სასახსრე ზედაპირი

БОЛЬШЕБЕРЦОВАЯ КОСТЬ

- Верхняя суставная поверхность
Медиальный мыщелок
Боковой мыщелок
Малоберцовая суставная поверхность
Переднее межмышечковое поле
Заднее межмышечковое поле
Межмышечковое возвышение
Медиальный межмышечковый бугорок
Боковой межмышечковый бугорок
Тело большеберцовой кости
Бугристость большеберцовой кости
Медиальная поверхность
Задняя поверхность
Линия камбаловидной мышцы
Боковая поверхность
Медиальный край
Передний край
Межкостный край
Медиальная лодыжка
Малоберцовая вырезка
Лодыжковая борозда
Нижняя суставная поверхность
Суставная поверхность лодыжки



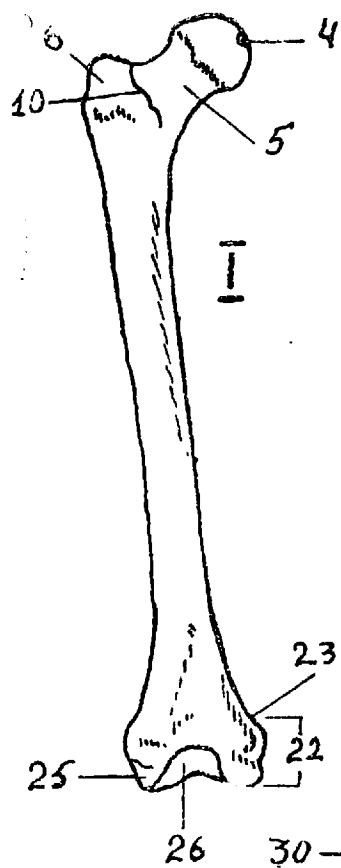

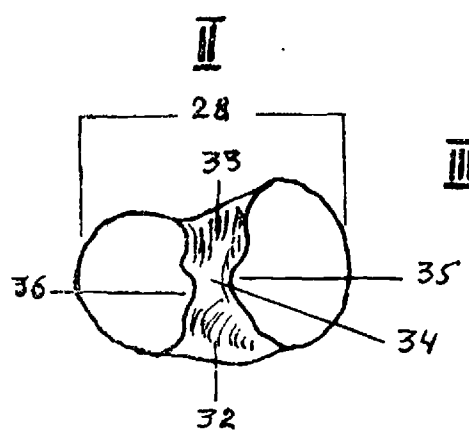

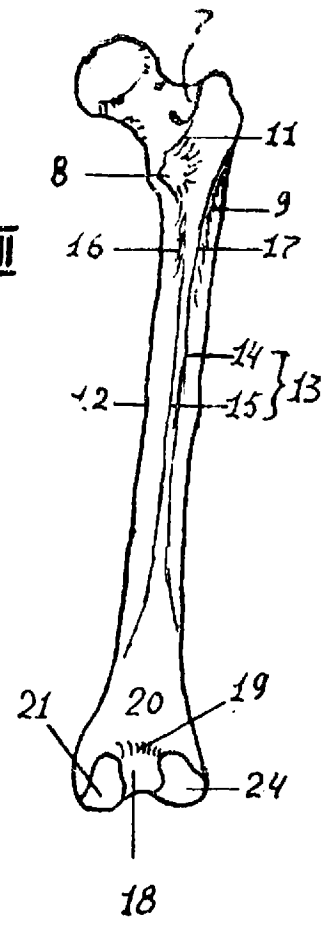

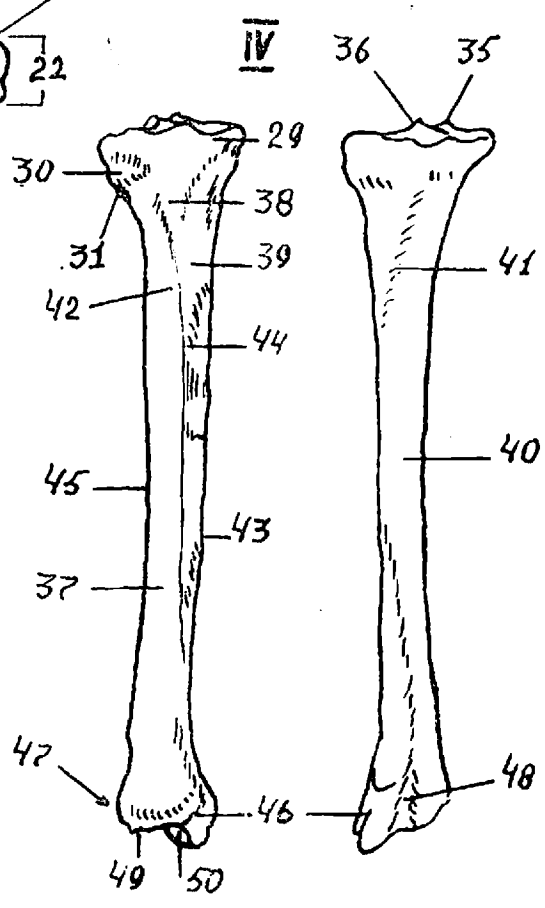

1. FIBULA I, II	მცირე წვივი	МАЛОБЕРЦОВАЯ КОСТЬ
2. Caput fibulae I	მცირე წვივის თავი	Головка малоберцовой кости
3. Facies articularis capitis fibulae I	მცირე წვივის თავის სასახსრე ზედაპირი	Суставная поверхность головки малоберцовой кости
4. Apex capitis fibulae I	მცირე წვივის თავის მწვერვალი	Верхушка головки малоберцовой кости
5. Corpus fibulae I	მცირე წვივის სხეული	Тело малоберцовой кости
6. Margo interosseus I, II	ძეალთაშუა კიდე	Межкостный край
7. Margo anterior II	წინა კიდე	Передний край
8. Margo posterior II	უკანა კიდე	Задний край
9. Facies medialis II	მედიალური ზედაპირი	Медиальная поверхность
10. Crista medialis II	მედიალური ქედი	Медиальный гребень
11. Facies lateralis II	ლატერალური ზედაპირი	Боковая поверхность
12. Facies posterior II	უკანა ზედაპირი	Задняя поверхность
13. Malleolus lateralis I	ლატერალური გოჯი	Боковая лодыжка
14. Facies articularis malleoli I	გოჯის სასახსრე ზედაპირი	Суставная поверхность лодыжки
15. Fossa malleoli lateralis I	ლატერალური გოჯის დოსო	Ямка боковой лодыжки
16. PATELLA IV	კვირისტავი	НАДКОЛЕННАЯ ЧАШКА, ИЛИ НАДКОЛЕННИК
17. Basis patellae IV	კვირისტავის ფუძე	Основание надколенной чашки
18. Apex patellae IV	კვირისტავის მწვერვალი	Верхушка надколенной чашки
19. Facies articularis IV	სასახსრე ზედაპირი	Суставная поверхность
20. Facies anterior IV	წინა ზედაპირი	Передняя поверхность
21. TARSUS III	უბანა ბერფი	ПРЕДПЛЮСНА
22. OSSA TARSII III	უბანა ბერფის ძვლები	КОСТИ ПРЕДПЛЮСНЫ
23. Talus V—VII	კოჭი	Таранная кость
24. Caput tali V—VII	კოჭის თავი	Головка таранной кости
25. Collum tali V—VII	კოჭის ყელი	Шейка таранной кости
26. Corpus tali V—VII	კოჭის სხეული	Тело таранной кости
27. Trochlea tali V—VII	კოჭის ჰალი	Блок таранной кости
28. Facies superior V, VII	ზემო ზედაპირი	Верхняя поверхность
29. Facies malleolaris medialis V	მედიალური გოჯისმხრივი ზედაპირი	Медиальная лодыжковая поверхность
30. Facies malleolaris lateralis V, VII	ლატერალური გოჯისმხრივი ზედაპირი	Боковая лодыжковая поверхность
31. Processus lateralis tali V, VII	კოჭის ლატერალური მორჩი	Боковой отросток таранной кости
32. Facies articularis calcanea posterior VI	ქუსლისეული უკანა სასახსრე ზედაპირი	Задняя пяточная суставная поверхность
33. Sulcus tali VI	კოჭის ღარი	Борозда таранной кости
34. Facies articularis calcanea media VI	ქუსლისეული შუა სასახსრე ზედაპირი	Средняя пяточная суставная поверхность
35. Facies articularis calcanea anterior VI	ქუსლისეული წინა სასახსრე ზედაპირი	Передняя пяточная суставная поверхность
36. Facies articularis navicularis V, VI	ნავისებრი სასახსრე ზედაპირი	Ладьевидная суставная поверхность
37. Processus posterior tali V	კოჭის უკანა მორჩი	Задний отросток таранной кости
38. Sulcus tend. m. flex. hall. longi V, VI	ფეხის ცერის გრძელი მომხრელი კუნთის შეესის ღარი	Борозда сухожилия мышцы — длинного сгибателя большого пальца стопы
39. Tuberculum mediale V, VI	მედიალური ბორცვი	Медиальный бугорок
40. Tuberculum laterale V	ლატერალური ბორცვი	Боковой бугорок
41. (Os trigonum) VII	(სამუთხედი ძვალი)	(Треугольная кость)



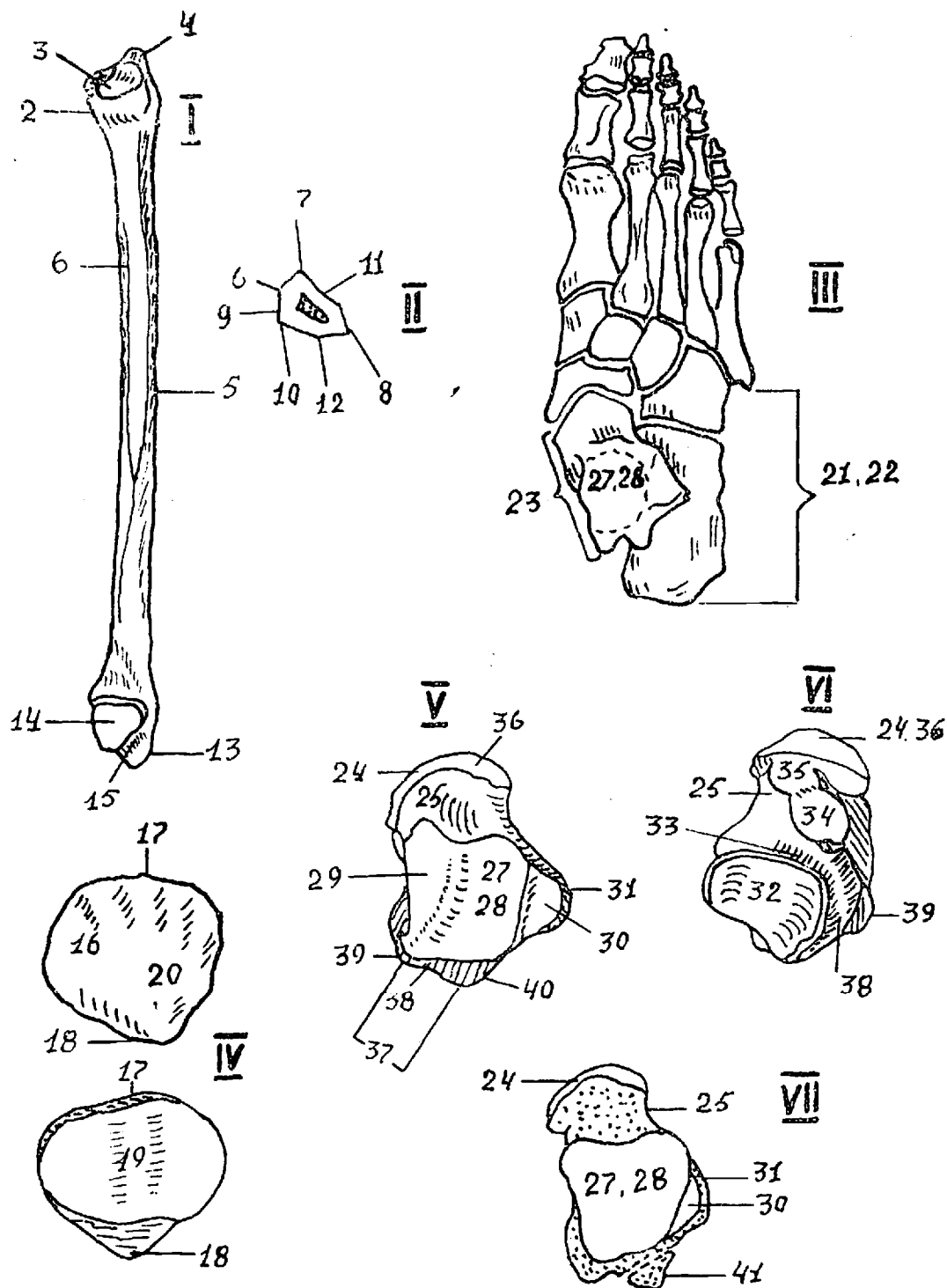

1. Calcaneus [Os calcis] I, III

ქუსლი [ქუსლის ძვალი]

2. Tuber calcanei I

ქუსლის ბორცვი

3. Processus medialis tuberi calcanei I

ქუსლის ბორცვის მედიალური მორჩი

4. Processus lateralis tuberi calcanei II

ქუსლის ბორცვის ლატერალური მორჩი

5. Sustentaculum tali I, III

კოჭის საბჯენი

6. Sulcus tend. m. flex. hall. longi I

ფეხის ცერის გრძელი მომხრელი კუნთის მყესის ღარი

7. Sulcus calcanei II, III

ქუსლის ღარი

8. Sinus tarsi II

უკანა ტერფის წილი

9. Facies articularis talaris anterior I—III

კოჭისეული წინა სასახსრე ზედაპირი

10. Facies articularis talaris media I—III

კოჭისეული შუა სასახსრე ზედაპირი

11. Facies articularis talaris posterior I—III

კოჭისეული უკანა სასახსრე ზედაპირი

12. Sulcus tend. m. peronci [fibularis] longi II

მცირე წვივის გრძელი კუნთის მყესის ღარი

13. Trochlea peronealis [fibularis] II

მცირე წვივის ჭაღი

14. Facies articularis cuboidea II

კუბური სასახსრე ზედაპირი

15. Os naviculare IV

ნავისებრი ძვალი

16. Tuberositas oss. navicularis IV

ნავისებრი ძვლის ხორკლი

17. Os cuneiforme mediale IV

მედიალური სოლისებრი ძვალი

18. Os cuneiforme intermedium IV

შუამდებარე სოლისებრი ძვალი

19. Os cuneiforme laterale IV

ლატერალური სოლისებრი ძვალი

20. Os cuboideum IV

კუბური ძვალი

21. Sulcus tend. m. peronei longi IV

მცირე წვივის გრძელი კუნთის მყესის ღარი

22. Tuberositas oss. cuboidei

კუბური ძვლის ხორკლი

23. METATARSUS, IV

წინა ტარფი

24. Ossa metatarsalia I—V. IV

წინა ტერფის I—V ძვლები

25. Basis IV

ფუძე

26. Corpus IV

სხეული

27. Caput IV

თავე

28. Tuberositas oss. metatarsalis I, IV

წინა ტერფის I ძვლის ხორკლი

29. Tuberositas oss. metatarsalis V. IV

წინა ტერფის V ძვლის ხორკლი

30. OSSA DIGITORUM PEDIS IV

ტარფის თითების ძვლები

31. Phalanx proximalis IV

პროქსიმალური ფალანგი

32. Phalanx media IV

შუა ფალანგი

33. Phalanx distalis IV

დისტალური ფალანგი

34. Tuberositas phalangis distalis IV

დისტალური ფალანგის ხორკლი

35. Basis phalangis IV

ფალანგის ფუძე

36. Corpus phalangis IV

ფალანგის სხეული

37. Caput phalangis IV

ფალანგის თავე

38. Ossa sesamoida IV

სესამოიდური ძვლები

50

Пяточная кость

Бугор пяточной кости

Медиаальный отросток бугра
пяточной кости

Боковой отросток бугра пяточной
кости

Опора таранной кости

Борозда сухожилия мышцы—
длинного

сгибателя большого пальца стопы

Борозда пяточной кости

Пазуха предплюсны

Передняя таранная суставная

поверхность

Средняя таранная суставная

поверхность

Задняя таранная суставная

поверхность

Борозда сухожилия длинной

малоберцовой мышцы

Малоберцовый блок

Кубовидная суставная поверхность

Ладьевидная кость

Бугристость ладьевидной кости

Медиаальная клиновидная кость

Промежуточная клиновидная кость

Боковая клиновидная кость

Кубовидная кость

Борозда сухожилия длинной

малоберцовой мышцы

Бугристость кубовидной кости

ПЛЮСНА

I—V плюсовые кости

Основание

Тело

Головка

Бугристость I плюсовой кости

Бугристость V плюсовой кости

КОСТИ ПАЛЬЦЕВ СТОПЫ

Проксимальная фаланга

Средняя фаланга

Дистальная фаланга

Бугорок дистальной фаланги

Основание фаланги

Тело фаланги

Головка фаланги

Сесамовидные кости



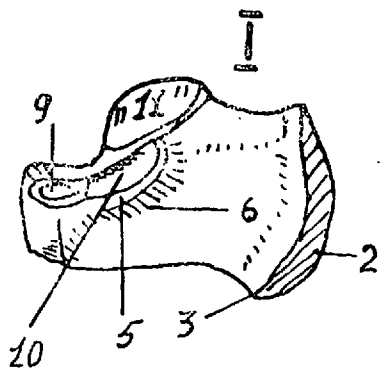

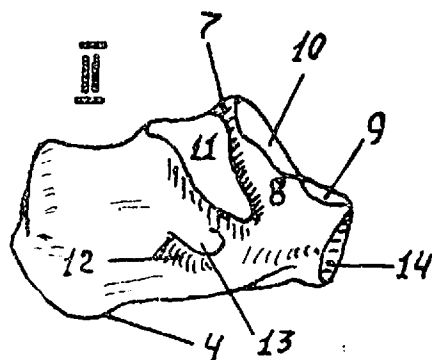

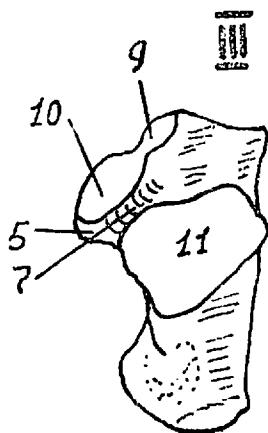

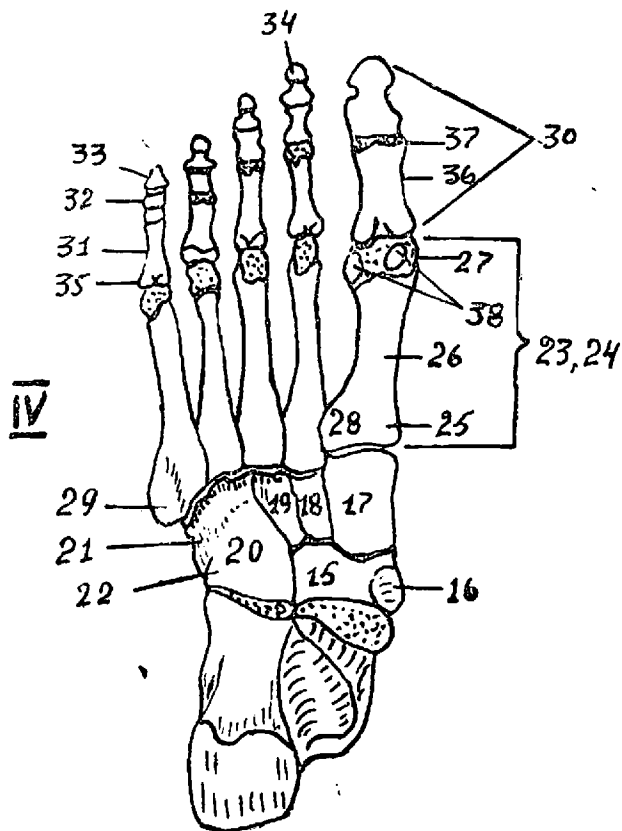

SYNDESMOLOGIA

1. SUTURAE CRANII I—VI

2. Sutura coronalis I, II, V
3. Sutura sagittalis II
4. Sutura lambdoidea I, V
5. Sutura occipitomastoidea I, V
6. Sutura sphenofrontalis I, III, V
7. Sutura sphenotlimoidalis V
8. Sutura sphenosquamosa I, V
9. Sutura sphenoparietalis I
10. Sutura squamosa I, V
11. (Sutura frontalis) [Sutura metopica] II
12. Sutura parietomastoidea I
13. (Sutura squamosomastoidea) I
14. (Sutura frontonasalis II
15. Sutura frontoethmoidalis III
16. Sutura frontomaxillaris III
17. Sutura frontolacrimalis III
18. Sutura frontozygomatica I—III
19. Sutura zygomaticomaxillaris II, III
20. Sutura ethmoideomaxillaris III
21. Sutura sphenozygomatica III
22. Sutura sphenomaxillaris I
23. Sutura temporozygomatica I
24. Sutura internasalis II
25. Sutura nasomaxillaris II, III
26. Sutura lacrimomaxillaris III
27. Sutura lacrimoconchalis
28. Sutura intermaxillaris II
29. Sutura palatomaxillaris III
30. Sutura palatoethmoidalis III
31. Sutura palatina mediana IV
32. Sutura palatina transversa IV

33. SYNCHONDROSES CRANII VI

34. Synchondrosis sphenoccipitalis VI
35. Synchondrosis sphenopetrosa VI
36. Synchondrosis petrooccipitalis VI
37. Synchondrosis intraoccipitalis posterior VI
38. Synchondrosis intraoccipitalis anterior VI

სინდესმოლოგია

ქალას ნაკერები

- გვირგვინოვანი ნაკერი
საგიტალური ნაკერი
ლამბდისებრი ნაკერი
კეფა-დვრილისებრი ნაკერი
სოლისებრ-შუბლის ნაკერი
სოლისებრ-ცხავის ნაკერი
სოლისებრ-ქიცივის ნაკერი
სოლისებრ-თხემის ნაკერი
ქიცივისებრი ნაკერი
(შუბლის ნაკერი) [მეტოპიური] ნაკერი
თხემ-დვრილისებრი ნაკერი
(ქიცივ-დვრილისებრი ნაკერი)
შუბლ-ცხვირის ნაკერი
შუბლ-ცხავის ნაკერი
შუბლ-ზედაყბის ნაკერი
შუბლ-ცრემლის ნაკერი
შუბლ-ყვრიმალის ნაკერი
ყვრიმალ-ზედაყბის ნაკერი
ცხავ-ზედაყბის ნაკერი
სოლისებრ-ყვრიმალის ნაკერი
სოლისებრ-ზედაყბის ნაკერი
ყვრიმალ-საფეთქლის ნაკერი
ცხვირის ძვალთაშუა ნაკერი
ცხვირ-ზედაყბის ნაკერი
ცრემლ-ზედაყბის ნაკერი
ცრემლ-ნეჭარის ნაკერი
ზედაყბის ძვალთაშუა ნაკერი
სასა-ზედაყბის ნაკერი
სასა-ცხავის ნაკერი
სასის შუა ნაკერი
სასის განივი ნაკერი

ქალას სინქონდროზები, ანუ ქალას სინქონდროზები

- სოლისებრ-კეფის სინქონდროზი
სოლისებრ-კლდოვანი სინქონდროზი
კეფ-კლდოვანი სინქონდროზი
კეფისშიგა უკანა სინქონდროზი
კეფისშიგა წინა სინქონდროზი

СИНДЕСМОЛОГИЯ

ШВЫ ЧЕРЕПА

- Венечный шов
Стреловидный шов
Ламбдовидный шов
Затылочно-сосцевидный шов
Клиновидно-лобный шов
Клиновидно-решетчатый шов
Клиновидно-чешуйчатый шов
Клиновидно-теменной шов
Чешуйчатый шов
(Лобный шов) [Метопический шов]
Теменно-сосцевидный шов
(Чешуйчато-сосцевидный шов)
Лобно-носовой шов
Лобно-решетчатый шов
Лобно-верхнечелюстной шов
Лобно-слезный шов
Лобно-скуловой шов
Скуло-верхнечелюстной шов
Решетчато-верхнечелюстной шов
Клиновидно-скуловой шов
Клиновидно-верхнечелюстной шов
Височно-скуловой шов
Меж носовой шов
Носо-верхнечелюстной шов
Слезно-верхнечелюстной шов
Слезно-раковинный шов
Меж верхнечелюстной шов
Небно-верхнечелюстной шов
Небно-решетчатый шов
Срединный небный шов
Поперечный небный шов

ХРЯЩЕВЫЕ СОЕДИНЕНИЯ ЧЕРЕПА

- Клиновидно-затылочное хрящевое соединение
Клиновидно-каменистое хрящевое соединение
Каменно-затылочное хрящевое соединение
Заднее внутризатылочное хрящевое соединение
Переднее внутризатылочное хрящевое соединение



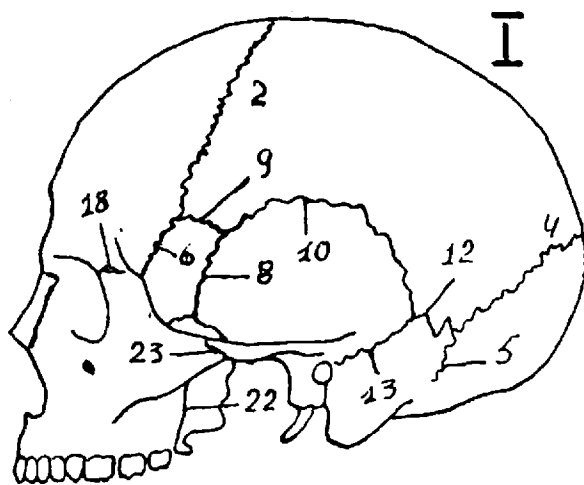

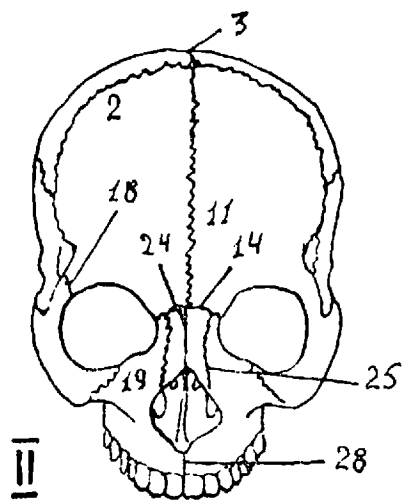

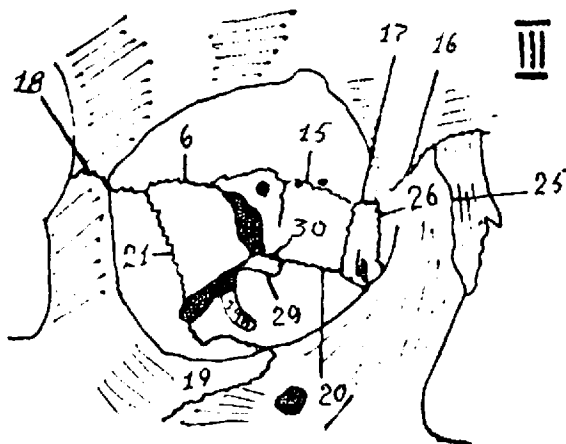

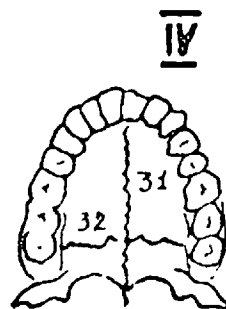

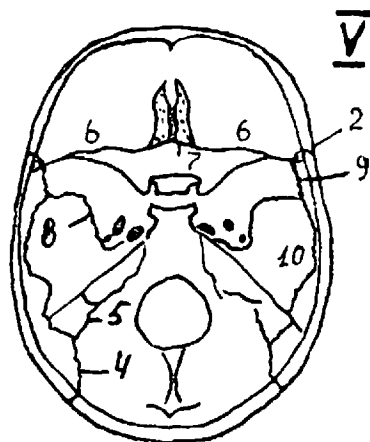

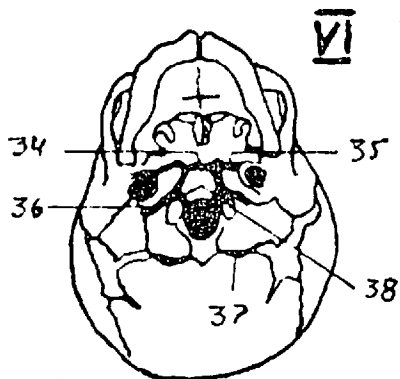

1. Lig. pterygospinale I	ტრტა-წყეტის იოგი	Крыло-остистая связка
2. Lig. stylohyoideum	სადგის-ინის იოგი	Шило-подъязычная связка
3. Articulatio temporomandibularis II—IV	ხაფთველ-ქვედაუბის სახსარი	Еисочно-нижнечелюстной сустав
4. Capsula articularis II, III	სასახსრე ჩანთა	Суставная капсула
5. Discus articularis III	სასახსრე დისკო	Суставной диск
6. Lig. laterale III	ლატერალური იოგი	Боковая связка
7. Lig. sphenomandibulare IV	სოლისებრ-ქვედაუბის იოგი	Клиновидно-нижнечелюстная связка
8. Lig. stylomandibulare IV	სადგის-ქვედაუბის იოგი	Шило-нижнечелюстная связка
9. JUNCTURAE COLUMNAE VERTEBRALIS, THORACIS ET CRANII	ხერხემლის, გულგვერდისა და ქალას შეერთებაანი	СОЕДИНЕНИЯ ПОЗВОНОЧНОГО СТОЛБА, ГРУДНОЙ КЛЕТКИ И ЧЕРЕПА
10. Disci intervertebrales VI, IX	მალთაშუა დისკოები	Межпозвоночные диски
11. Anulus fibrosus V	ფიბროზული რგოლი	Волокнистое кольцо
12. Nucleus pulposus V	რბილი ბირთვი	Студенистое ядро
13. Lig. flavum V	ყვითელი იოგი	Желтая связка
14. Juncturae zygapophyseales VI	რკალზორჩების შეერთებანი	Дугоотростчатые соединения
15. Capsula articularis VI	სასახსრე ჩანთა	Суставная капсула
14. Lig. intertransversarium VI	განივ მორჩთაშუა იოგი	Межпоперечная связка
17. Lig. interspinale V	წყეტთაშუა იოგი	Межостистая связка
18. Lig. supraspinale VI	წყეტზედა იოგი	Надостистая связка
19. Lig. nuchae V	ქედის იოგი	Выйная связка
20. Lig. longitudinale anterius V, IX	წინა გასწვრივი იოგი	Передняя продольная связка
21. Lig. longitudinale posterius V	უკანა გასწვრივი იოგი	Задняя продольная связка
22. Juntura lumbosacralis	გავა-წყელის შეერთება	Пояснично-крестцовое соединение
23. Lig. iliolumbale	თეძო-წყელის იოგი	Подвздошно-поясничная связка
24. Juntura sacrococcygea	გავა-კუდუსუნის შეერთება	Крестцово-копчиковое соединение
25. Lig. sacrococcygeum dorsale superficiale VII	გავა-კუდუსუნის დორსალური ზედა-პირული იოგი	Поверхностная спинная крестцово-копчиковая связка
26. Lig. sacrococcygeum dorsale profundum VII	გავა-კუდუსუნის დორსალური ღრმა იოგი	Глубокая спинная крестцово-копчиковая связка
27. Lig. sacrococcygeum ventrale	გავა-კუდუსუნის ვენტრალური იოგი	Вентральная крестцово-копчиковая связка
28. Lig. sacrococcygeum laterale VII	გავა-კუდუსუნის ლატერალური იოგი	Боковая крестцово-копчиковая связка
29. Articulatio atlantooccipitalis VIII	ატლას-კეფის სახსარი	Атлanto-затылочный сустав
30. Capsula articularis VIII	სასახსრე ჩანთა	Суставная капсула
31. Membrana atlantooccipitalis anterior V	ატლას-კეფის წინა აპკი	Передняя атлanto-затылочная перепонка
32. Membrana atlantooccipitalis posterior V	ატლას-კეფის უკანა აპკი	Задняя атлanto-затылочная перепонка
33. Articulatio atlantoaxialis mediana V	ატლას-აქსისის შუა სახსარი	Срединный атлanto-осевой сустав
34. Articulatio atlantoaxialis lateralis VIII	ატლას-აქსისის ლატერალური სახსარი	Боковой атлanto-осевой сустав
35. Capsula articularis VIII	სასახსრე ჩანთა	Суставная капсула
36. Ligg. alaria VIII	ფრთისებრი იოგები	Крыльные связки
37. Lig. apicis dentis V	კბილის მწვერვალის იოგი	Связка верхушки зуба
38. Lig. cruciforme atlantis	ატლასის ჭვარდიანა იოგი	Крестообразная связка атланта
39. Fasciculi longitudinales VIII	გასწვრივი კონები	Продольные пучки
40. Lig. transversum atlantis VIII	ატლასის განივი იოგი	Поперечная связка атланта
41. Membrana tectoria V	მფარავი აპკი	покровная перепонка
42. Articulationes costovertebrales IX	ნეკნ-მალის სახსრები	Реберно-позвоночные суставы
43. Articulatio capitis costae IX	ნეკნის თავის სახსარი	Сустав головки ребра
44. Capsula articularis IX	სასახსრე ჩანთა	Суставная капсула
45. Lig. capitis costae radiatum IX	ნეკნის თავის სხივისებრი იოგი	Лучистая связка головки ребра
46. Lig. capitis costae intraarticulare IX	ნეკნის თავის სახსარშიგა იოგი	Внутрисуставная связка головки ребра



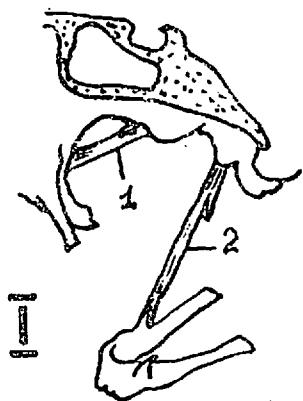

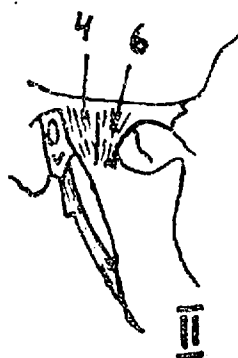

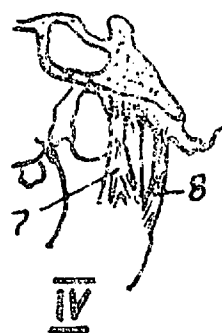

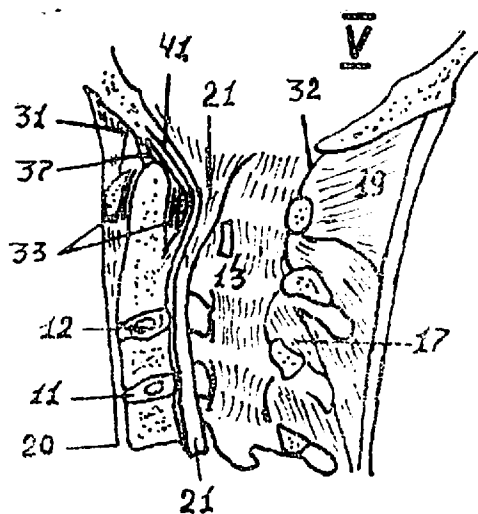

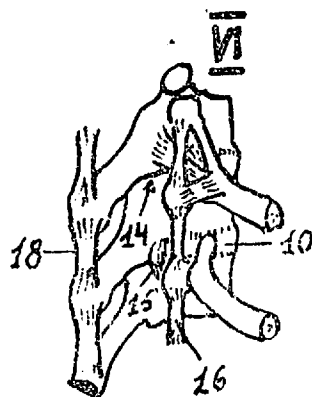

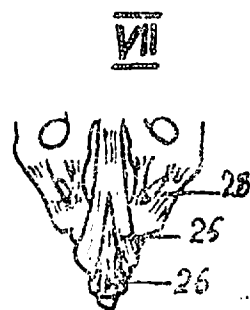

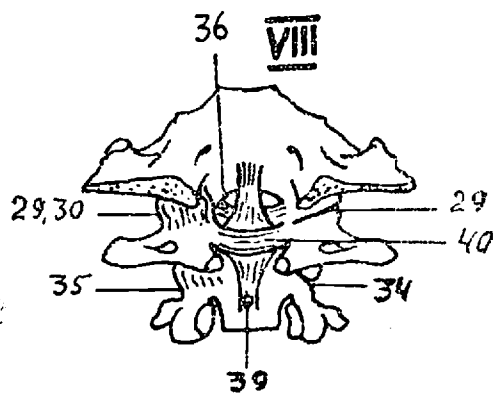

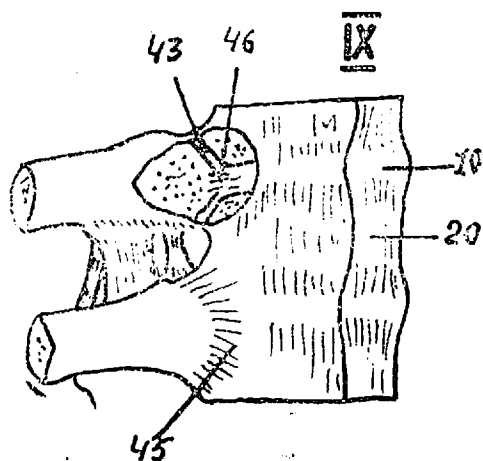

1. Articulatio costotransversaria I, II	ნეკნ-განვი ხახხარი	Реберно-поперечный сустав
2. Capsula articularis II	სასახსრე ჩანთა	Суставная капсула
3. Lig. costotransversarium II	ნეკნ-განვი ოგვი	Реберно-поперечная связка
4. Lig. costotransversarium superius I	ნეკნ-განვი ზემო ოგვი	Верхняя реберно-поперечная связка
5. Lig. costotransversarium laterale II	ნეკნ-განვი ლატერალური ოგვი	Боковая реберно-поперечная связка
6. Lig. lumbocostale	წელ-ნეკნის ოგვი	Пояснично-реберная связка
7. Foramen costotransversarium I	ნეკნ-განვი ხერელო	Реберно-поперечное отверстие
8. Articulationes sternocostales III	მკერდ-ნეკნის ხახხრები	Грудно-реберные суставы
9. Capsula articularis III	სასახსრე ჩანთა	Суставная капсула
10. Lig. sternocostale intraarticulare III	მკერდ-ნეკნის ხახხარშიგა ოგვი	Внутрисуставная груднореберная связка
11. Ligg. sternocostalia radiata III	მკერდ-ნეკნის სხივისებრი ოგვები	Лучистые грудно-реберные связки
12. Membrana sterni III	მკერდის აპკი	Перепонка грудины
13. Ligg. costoxiphoidea IV	ნეკნ-მახვილისებრი ოგვები	Реберно-мечевидные связки
14. Membrana intercostalis externa III	ნეკნთაშუა გარეთა აპკი	Наружная межреберная перепонка
15. Membrana intercostalis interna	ნეკნთაშუა შიგნითა აპკი	Внутренняя межреберная перепонка
16. Synchondroses sternales V	მკერდის სინქონდროზები	Хрящевые соединения грудины
17. Synch. manubriosternalis V	ტარ-მკერდის სინქონდროზი	Рукоятко-грудинное хрящевое соединение
18. Synch. xiphosternalis V	მკერდ-მახვილისებრი სინქონდროზი	Мечевидно-грудинное хрящевое соединение
19. Articulationes costochondrales IV	ხრტილ-ნეკნის ხახხრები	Реберно-хрящевые суставы
20. Articulationes interchondrales IV	ხრტილთაშუა ხახხრები	Межхрящевые суставы
21. JUNCTURAE CINGULI MEMBRI SUPERIORIS	ზემო კიდურის სარტყლის შეერთებანი	СОЕДИНЕНИЯ ПОЯСА ВЕРХНЕЙ КОНЕЧНОСТИ
22. Lig. coracoacromiale VI	ნისკარტ-აკრომიონის ოგვი	Клюво-акромная связка
23. Lig. transversum scapulae superius VI	ბეჭის ზემო განვი ოგვი	Верхняя поперечная связка
24. (Lig. transversum scapulae inferius), VIII	(ბეჭის ქვემო განვი ოგვი)	лопатки (Нижняя поперечная связка лопатки)
25. Articulatio acromioclavicularis VI	ლავიწ-აკრომიონის ხახხარი	Акромиально-ключичный сустав
26. Capsula articularis VI	სასახსრე ჩანთა	Суставная капсула
27. Lig. acromioclavicularis VI	ლავიწ-აკრომიონის ოგვი	Акромиально-ключичная связка
28. Discus articularis VI	სასახსრე დისკო	Суставной диск
29. Lig. coracoclavicularis VI	ნისკარტ-ლავიწის ოგვი	Клюво-ключичная связка
30. Lig. trapezoidum VI	ტრაპეციოიდი ოგვი	Трапециевидная связка
31. Lig. conoideum VI	კონუსისებრი ოგვი	Коническая связка
32. Articulatio sternoclavicularis III	მკერდ-ლავიწის ხახხარი	Грудно-ключичный сустав
33. Capsula articularis	სასახსრე ჩანთა	Суставная сумка
34. Discus articularis III	სასახსრე დისკო	Суставной диск
35. Lig. sternoclavicularis anterior III	მკერდ-ლავიწის წინა ოგვი	Передняя грудно-ключичная связка
36. Lig. sternoclavicularis posterior III	მკერდ-ლავიწის უკანა ოგვი	Задняя грудно-ключичная связка
37. Lig. costoclavicularis III	ნეკნ-ლავიწის ოგვი	Реберно-ключичная связка
38. Lig. interclavicularis III	ლავიწთაშორისი ოგვი	Межключичная связка
39. JUNCTURAE MEMBRI SUPERIORIS LIBERI	ზემო კიდურის თავისუფალი ნაწილის შეერთებანი	СОЕДИНЕНИЯ СВОБОДНОЙ ВЕРХНЕЙ КОНЕЧНОСТИ
40. Articulatio humeri IX	მხრის ხახხარი	Плечевой сустав
41. Capsula articularis VIII, IX	სასახსრე ჩანთა	Суставная капсула
42. Labrum glenoidale VII	სასახსრე ზაგე	Суставная губа
43. Ligg. glenohumeralia VII	სახსარ-მხრის ოგვები	Суставно-плечевые связки
44. Lig. coracohumeral VII	ნისკარტ-მხრის ოგვი	Клюво-плечевая связка



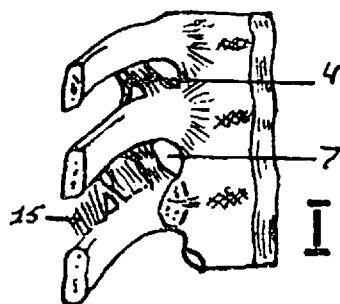

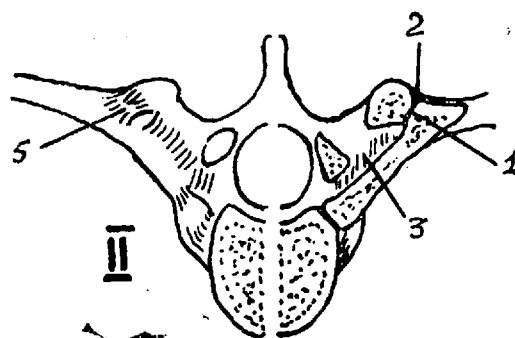

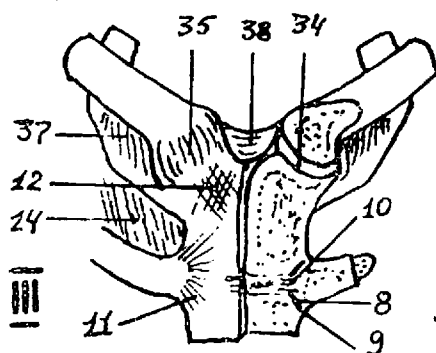

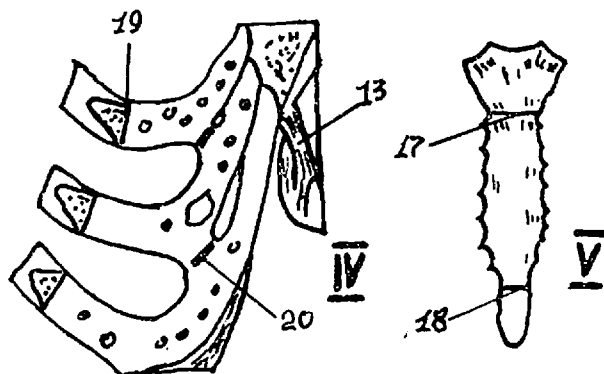

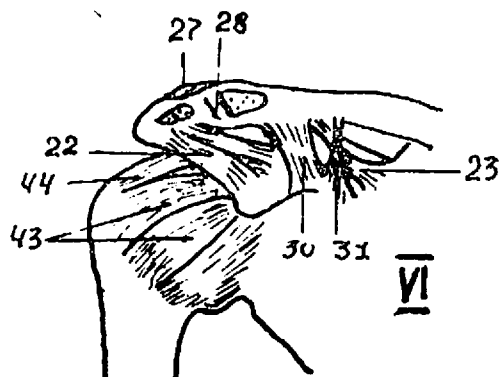

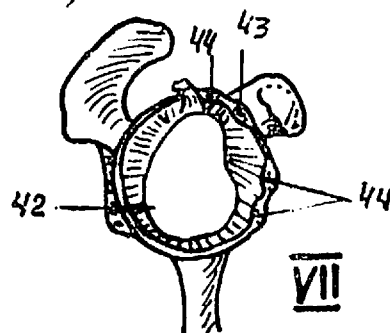

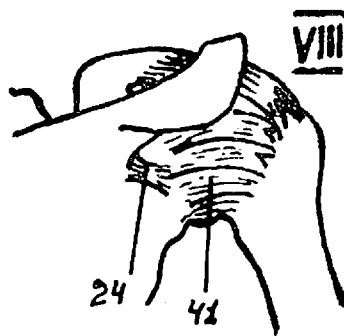

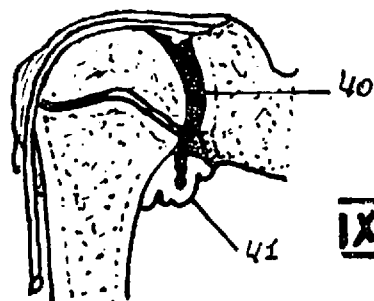

1. Articulatio cubiti I—III	იდაყვის სახსარი	Локтевой сустав
2. Articulatio humeroulnaris II	მხარ-იდაყვის სახსარი	Плече-локтевой сустав
3. Articulatio humeroradialis II	მხარ-სხივის სახსარი	Плече-лучевой сустав
4. Articulatio radioulnaris proximalis II	სხივ-იდაყვის პროქსიმალური სახსარი	Проксимальный луче-локтевой сустав
5. Capsula articularis I, II	სასახსრე ჩანთა	Суставная капсула
6. Lig. collaterale ulnare I	იდაყვის გვერდითი იოგი	Локтевая околная связка
7. Lig. collaterale radiale I	სხივის გვერდითი იოგი	Лучевая околная связка
8. Lig. anulare radii I, III	სხივის რგოლისებრი იოგი	Кольцевая связка лучевой кости
9. Lig. quadratum III	კვადრატული იოგი	Квадратная связка
10. Membrana interossea antebrachii I	წინამხრის ძვალთშუა აპკი	Межкостная перепонка предплечья
11. Chorda obliqua I	ირიბი სიმი	Косая струна
12. Articulatio radioulnaris distalis IV—VII	სხივ-იდაყვის დისტალური სახსარი	Дистальный луче-локтевой сустав
13. Capsula articularis V, VI	სასახსრე ჩანთა	Суставная капсула
14. Discus articularis IV	სასახსრე დისკო	Суставной диск
15. Recessus sacciformis IV	პარკისებრი ჯიბე	Мешкообразное углубление
16. Articulationes manus IV	ხელის მტევნის სახსრები	Суставы кисти
17. Articulatio radiocarpea IV	სხივ-მაჯის სახსარი	Луче-запястный сустав
18. Articulationes intercarpeae IV	მაჯის ძვალთა სახსრები	Межзапястные суставы
19. Articulatio medicarpea IV	მაჯის შუა სახსარი	Среднезапястный сустав
20. Capsula articularis V	სასახსრე ჩანთა	Суставная капсула
21. Lig. radiocarpeum dorsale V	სხივ მაჯის დორსალური იოგი	Дорсальная луче-запястная связка
22. Lig. radiocarpeum palmare VI	სხივ-მაჯის პალმარული იოგი	Ладонная луче-запястная связка
23. Lig. ulnocarpeum palmare VI	იდაყვ-მაჯის პალმარული იოგი	Ладонная локте-запястная связка
24. Lig. carpi radiatum VI	მაჯის სხივისებრი იოგი	Лучистая связка запястья
25. Lig. collaterale carpi ulnare V, VI	მაჯის იდაყვისმხრივი გვერდითი იოგი	Локтевая околная связка запястья
26. Lig. collaterale carpi radiale V, VI	მაჯის სხივისმხრივი გვერდითი იოგი	Лучевая околная связка запястья
27. Ligg. intercarpea dorsalia	მაჯის ძვალთა დორსალური იოგები	Дорсальные межзапястные связки
28. Ligg. intercarpea palmaria VI	მაჯის ძვალთა პალმარული იოგები	Ладонные межзапястные связки
29. Ligg. intercarpea interossea IV	მაჯის ძვალთშუა იოგები	Межкостные межзапястные связки
30. Articulatio ossis pisiformis IV	ცერცვისებრი ძვლის სახსარი	Сустав гороховидной кости
31. Capsula articularis	სასახსრე ჩანთა	Суставная капсула
32. Lig. pisohamatum VII	ცერცვ-კეისი იოგი	Горохо-крючковатая связка
33. Lig. pisometacarpeum VII	ცერცვ-ნების იოგი	Горохо-паястная связка
34. Canalis carpi VII	მაჯის არხი	Канал запястья
35. Articulationes carpometacarpeae IV—VII	მაჯა-ნების სახსრები	Запястно-паястные суставы
36. Capsulae articulares	სასახსრე ჩანთები	Суставные капсулы
37. Ligg. carpometacarpea dorsalia V	მაჯა-ნების დორსალური იოგები	Дорсальные запястно-паястные связки
38. Ligg. carpometacarpea palmaria VI	მაჯა-ნების პალმარული იოგები	Ладонные запястно-паястные связки
39. Articulatio carpometacarpea pollicis IV—VII	ხელის ცერის მაჯა-ნების სახსარი	Запястно-паястный сустав большого пальца кисти
40. Capsula articularis VII	სასახსრე ჩანთა	Суставная капсула
41. Articulationes intermetacarpeae IV—VI	ნების ძვალთა სახსრები	Межпаястные суставы
42. Capsulae articulares	სასახსრე ჩანთები	Суставные капсулы
43. Ligg. metacarpea dorsalia V	ნების დორსალური იოგები	Дорсальные паястные связки
44. Ligg. metacarpea palmaria VI	ნების პალმარული იოგები	Ладонные паястные связки
45. Ligg. metacarpea interossea IV	ნების ძვალთშუა იოგები	Межкостные паястные связки
46. Spalia interossea metacarpi IV	ნების ძვალთშუა სივრცეები	Межкостные промежутки паястья



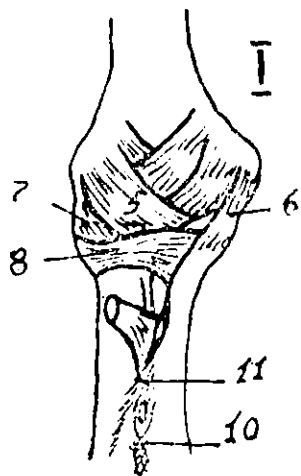

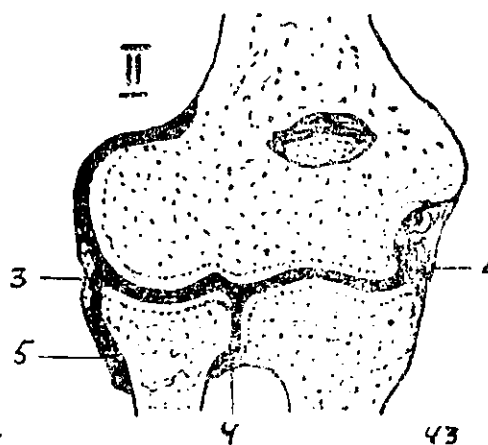

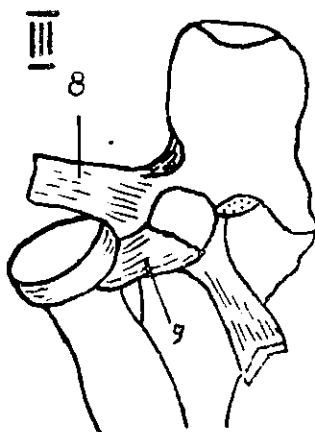

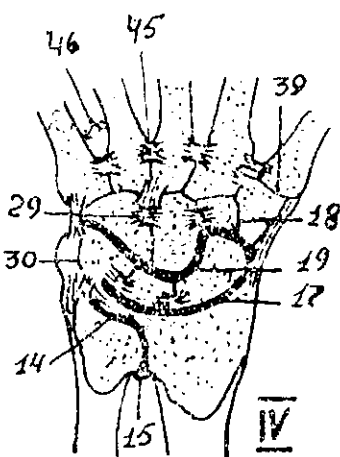

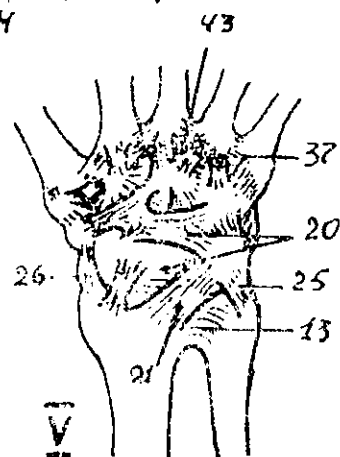

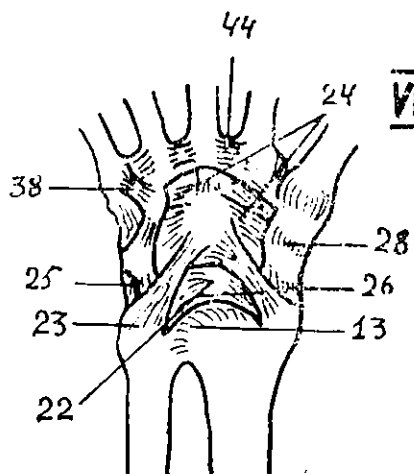

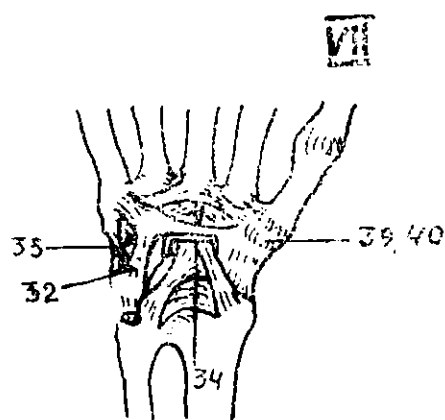

1. Articulationes metacarpophalangeae I	ნეზ-ფალანგის სახსრები	Пястно-фаланговые суставы
2. Capsulae articulares	სასახსრე ჩანთები	Суставные капсулы
3. Ligg. collateralia I	გვერდითი იოგები	Окольные связки
4. Ligg. palmaria I	ხელგულის იოგები	Ладонные связки
5. Lig. metacarpeum transversum profundum I	ნეზის ღრმა განვი იოგი	Глубокая поперечная пястная связка
6. Articulationes interfalangeae manus I	ხელის ფალანგთაშუა სახსრები	Межфаланговые суставы кисти
7. Capsulae articulares I	სასახსრე ჩანთები	Суставные капсулы
8. Ligg. collateralia I	გვერდითი იოგები	Окольные связки
9. Ligg. palmaria I	ხელგულის იოგები	Ладонные связки
10. JUNCTURAE CINGULI MEMBRI INFERIORIS	კვამო კიდურის სარტყლის შეერთება	СОЕДИНЕНИЯ ПОЯСА НИЖНЕЙ КОНЕЧНОСТИ
11. Membrana obturatoria II, V	დამხურავი აპკი	Запирательная перепонка
12. Canalis obturatorius V	დამხურავი არხი	Запирательный канал
13. Lig. sacrotuberale IV	გავა-ტუბეროს იოგი	Крестцово-бугорная связка
14. Processus falciformis IV	ნამგლისებრი მორჩი	Серповидный отросток
15. Lig. sacrospinale IV	გავა-წვეტიანი იოგი	Крестцово-остистая связка
16. Foramen ischiadicum majus IV	დიდი საჯდომი ხვრელი	Большое седалищное отверстие
17. Foramen ischiadicum minus IV	მცირე საჯდომი ხვრელი	Малое седалищное отверстие
18. Articulatio sacroiliaca III	გავა-თედოს სახსარი	Крестцово-подвздошный сустав
19. Ligg. sacroiliaca ventralia II	გავა-თედოს ვენტრალური იოგები	Вентральные крестцово-подвздошные связки
20. Ligg. sacroiliaca interossea III	გავა-თედოს ძვალოშუა იოგები	Межкостные крестцово-подвздошные связки
21. Ligg. sacroiliaca dorsalia IV	გავა-თედოს დორსალური იოგები	Спинные крестцово-подвздошные связки
22. Symphysis pubica II	ბოქვენის სიმფიზი	Лобковое сращение
23. Lig. pubicum superius II	ბოქვენის ზემო იოგი	Верхняя лобковая связка
24. Lig. arcuatum pubis II	ბოქვენის რკალოვანი იოგი	Дугообразная связка лобка
25. Discus interpubicus II	ბოქვენის ძვალოშუა დისკო	Межлобковый диск
26. JUNCTURAE MEMBRI INFERIORIS LIBERI	კვამო კიდურის თავისუფალი ნაწილის შეერთება	СОЕДИНЕНИЯ СВОБОДНОЙ НИЖНЕЙ КОНЕЧНОСТИ
27. Articulatio coxae II, IV, V	მენჯ-ბარძაყის სახსარი	Тазобедренный сустав
28. Capsula articularis II	სასახსრე ჩანთა	Суставная капсула
29. Zona orbicularis IV	ყალბა იოგი	Круговая зона
30. Lig. iliofemorale II	თედო-ბარძაყის იოგი	Подвздошно-бедренная связка
31. Lig. ischiofemorale IV	საჯდომ-ბარძაყის იოგი	Седалищно-бедренная связка
32. Lig. pubofemorale II	ბოქვენ-ბარძაყის იოგი	Лобково-бедренная связка
33. Labrum acetabulare V	ტაბუხის ბუდის ბავე	Вертлужная губа
34. Lig. transversum acetabuli V	ტაბუხის ბუდის განივი იოგი	Поперечная связка вертлужной впадины
35. Lig. capitis femoris V	ბარძაყის თავის იოგი	Связка головки бедра



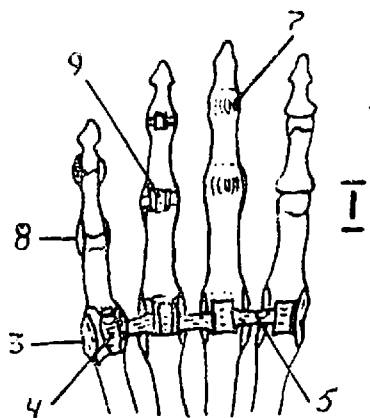

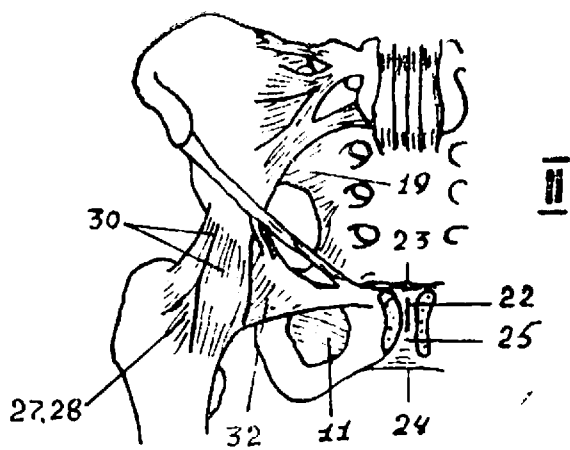

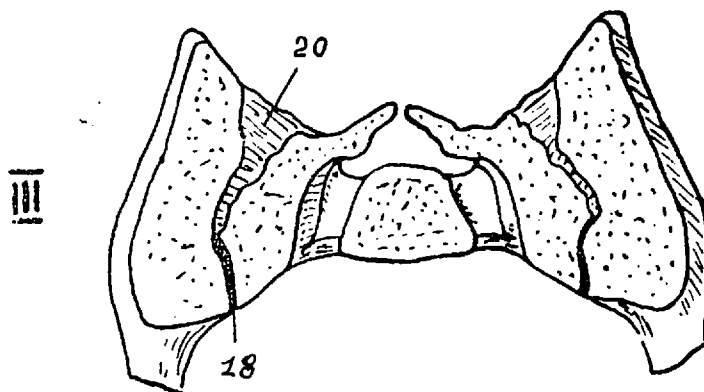

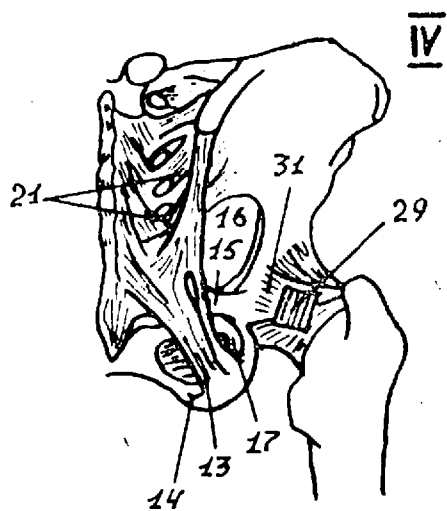

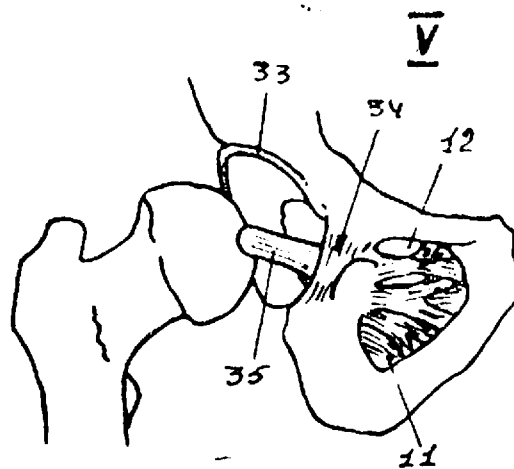

1. <i>Articulatio genus I—IV</i>	მუხლის სახსარი	Сустав колена
2. <i>Capsula articularis</i>	სახსრე ჩანთა	Суставная капсула
3. <i>Meniscus lateralis II, IV</i>	ლატერალური მენისკი	Боковой мениск
4. <i>Lig. meniscofemorale anterius IV</i>	მენისკ-ბარძაყის წინა იოგი	Передняя мениско-бедренная связка
5. <i>Lig. meniscofemorale posterius IV</i>	მენისკ-ბარძაყის უკანა იოგი	Задняя мениско-бедренная связка
6. <i>Meniscus medialis II, IV</i>	მედიალური მენისკი	Медиальный мениск
7. <i>Lig. transversum genus II</i>	მუხლის განივი იოგი	Поперечная связка колена
8. <i>Ligg. cruciata genus</i>	მუხლის ჯვარედინა იოგები	Крестообразные связки колена
9. <i>Lig. cruciatum anterius II</i>	წინა ჯვარედინა იოგი	Передняя крестообразная связка
10. <i>Lig. cruciatum posterius II</i>	უკანა ჯვარედინა იოგი	Задняя крестообразная связка
11. <i>Plica synovialis infrapatellaris II</i>	კეირისტაქედა სინოვიური ნაოჭი	Поднадколенниковая синовиальная складка
12. <i>Plicae alares II</i>	ფრთისებრი ნაოჭები	Крыльные складки
13. <i>Lig. collaterale fibulare I—IV</i>	მცირე წვივის გვერდითი იოგი	Малоберцовая окольная связка
14. <i>Lig. collaterale tibiale I—IV</i>	დიდი წვივის გვერდითი იოგი	Большеберцовая окольная связка
15. <i>Lig. popliteum obliquum III</i>	მუხლქვეშა ირიბი იოგი	Косая подколенная связка
16. <i>Lig. popliteum arcuatum III</i>	მუხლქვეშა რკალოვანი იოგი	Дугообразная подколенная связка
17. <i>Lig. patellae I</i>	კეირისტაყის იოგი	Связка надколенника
18. <i>Retinaculum patellae mediale I</i>	კეირისტაყის მედიალური საბმელი	Медialная поддерживающая связка надколенника
19. <i>Retinaculum patellae laterale I</i>	კეირისტაყის ლატერალური საბმელი	Боковая поддерживающая связка надколенника
20. <i>Corpus adiposum infrapatellare I</i>	კეირისტაქედა ცხიმოვანი სხეული	Поднадколенниковое жировое тело
21. <i>Articulatio tibiofibularis I, III, IV</i>	წვივთა სახსარი	Большеберцово-малоберцовый сустав
22. <i>Capsula articularis III</i>	სახსრე ჩანთა	Суставная капсула
23. <i>Lig. capitis fibulae anterius I</i>	მცირე წვივის თავის წინა იოგი	Передняя связка головки малоберцовой кости
24. <i>Lig. capitis fibulae posterius IV</i>	მცირე წვივის თავის უკანა იოგი	Задняя связка головки малоберцовой кости
25. <i>Membrana interossea cruris V, VI</i>	კანკის ძვალოშუა აკვი	Межкостная перепонка голени
26. <i>Syndesmosis (Articulatio) tibiofibularis V, VI</i>	წვივთა სინდესმოზი (სახსარი)	Большеберцово-малоберцовый синдесмоз
27. <i>Lig. tibiofibulare anterius V</i>	წვივთა წინა იოგი	Передняя большеберцово-малоберцовая связка
28. <i>Lig. tibiofibulare posterius VI</i>	წვივთა უკანა იოგი	Задняя большеберцово-малобერцовая связка
29. <i>Articulationes pedis VII—IX</i>	ტერფის სახსრები	Суставы стопы
30. <i>Articulatio talocruralis VII—IX</i>	კოკ-წვივის სახსარი	Голеностопный сустав
31. <i>Capsula articularis</i>	სახსრე ჩანთა	Суставная капсула
32. <i>Lig. mediale [deltoideum] VII — VIII</i>	მედიალური [დელტისებრი] იოგი	Медialная [дельтовидная] связка
33. <i>Pars tibionavicularis VIII</i>	დიდწვივ-ნავისებრი ნაწილი	Большеберцово-ладьевидная часть
34. <i>Pars tibiocalcanea VII—VIII</i>	დიდწვივ-ქუსლის ნაწილი	Большеберцово-пяточная часть
35. <i>Pars tibiotalaris anterior VIII</i>	დიდწვივ-კოკის წინა ნაწილი	Передняя большеберцово-таранная часть
36. <i>Pars tibiotalaris posterior VII—VIII</i>	დიდწვივ-კოკის უკანა ნაწილი	Задняя большеберцово-таранная часть
37. <i>Lig. talofibulare anterius IX</i>	კოკ-მცირე წვივის წინა იოგი	Передняя таранно-малоберцовая связка
38. <i>Lig. talofibulare posterius VII, IX</i>	კოკ-მცირე წვივის უკანა იოგი	Задняя таранно-малоберцовая связка
39. <i>Lig. calcaneofibulare VII, IX</i>	ქუსლ-მცირე წვივის იოგი	Пяточно-малоберцовая связка



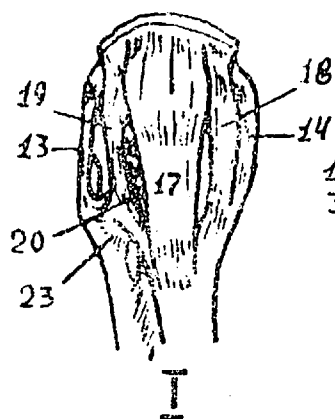

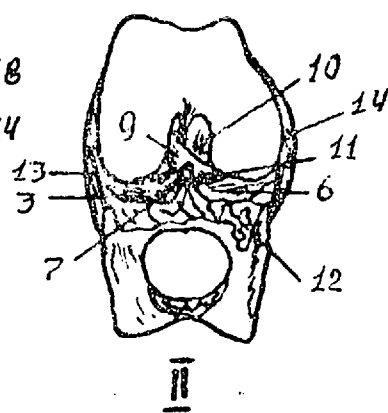

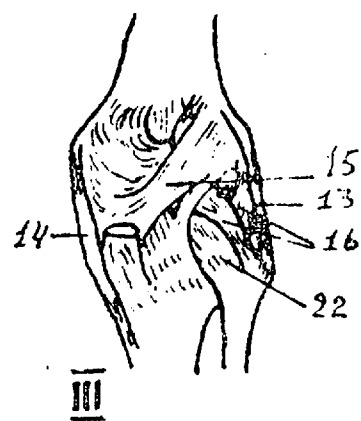

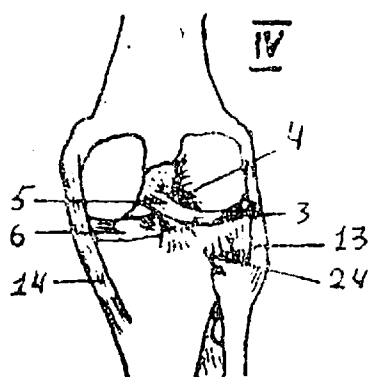

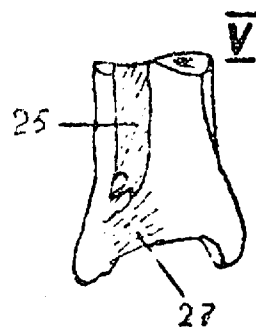

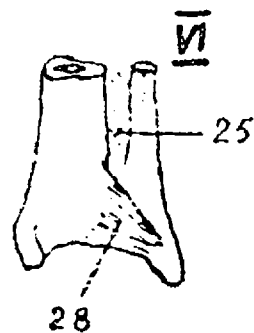

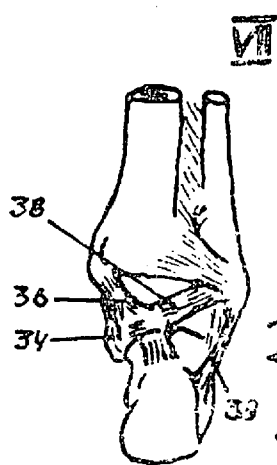

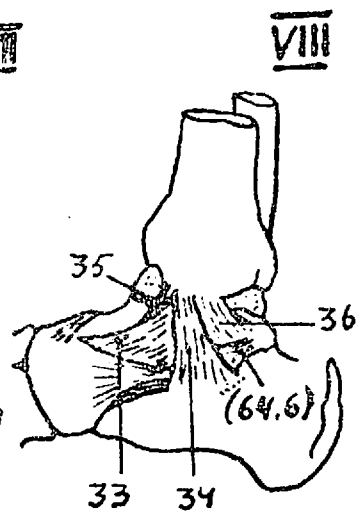

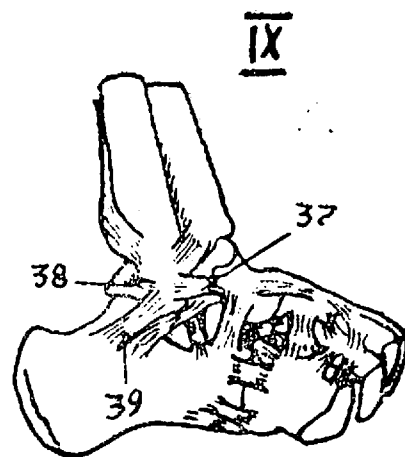

1. Articulationes intertarseae	უკანა ტერფის ძვალოთა სახსრები	Межпредплюсневые суставы
2. Articulatio talocalcaneonavicularis III	კოჭ-ქუსლ-ნავისებრი სახსარი	Таранно-пяточно-ладьевидный сустав
3. Articulatio subtalaris I	კოჭქვეშა სახსარი	Подтаранный сустав
4. Capsula articularis	სასახსრე ჩანთა	Суставная капсула
5. Lig. talocalcaneum laterale I	კოჭ-ქუსლის ლატერალური იოგე	Боковая таранно-пяточная связка
6. Lig. talocalcaneum mediale 63, VIII	კოჭ-ქუსლის მედიალური იოგე	Медиальная таранно-пяточная связка
7. Articulatio tarsi transversa III	უკანა ტერფის განივი სახსარი	Поперечный сустав предплюсны
8. Capsula articularis	სასახსრე ჩანთა	Суставная капсула
9. Articulatio calcaneocuboida I	ქუსლ-კუბური სახსარი	Пяточно-кубовидный сустав
10. Capsula articularis	სასახსრე ჩანთა	Суставная капсула
11. Articulatio cuneonavicularis III	სოლისებრ-ნავისებრი სახსარი	Клино-ладьевидный сустав
12. Ligg. tarsi interossea I, III	უკანა ტერფის ძვალთაშუა იოგები	Межкостные связки предплюсны
13. Lig. talocalcaneum interosseum III	კოჭ-ქუსლის ძვალთაშუა იოგე	Межкостная таранно-пяточная связка
14. Lig. cuneocuboidum interosseum I, III	სოლისებრ-კუბური ძვალთაშუა იოგე	Межкостная клино-кубовидная связка
15. Ligg. intercuneiformia interossea III	სოლისებრ ძვალთაშუა იოგები	Межкостные межклиновидные связки
16. Ligg. tarsi dorsalia I	უკანა ტერფის დორსალური იოგები	Дорсальные связки предплюсны
17. Lig. talonavicular I	კოჭ-ნავისებრი იოგე	Таранно-ладьевидная связка
18. Ligg. intercuneiformia dorsalia I	სოლისებრ ძვალთა დორსალური იოგები	Дорсальные межклиновидные связки
19. Lig. cuneocuboidum dorsale I	სოლისებრ-კუბური დორსალური იოგე	Дорсальная клино-кубовидная связка
20. Lig. cuboideonaviculare dorsale I	კუბურ-ნავისებრი დორსალური იოგე	Дорсальная кубо-ладьевидная связка
21. Lig. bifurcatum I	ორკაბი იოგე	Раздвоенная связка
22. Lig. calcaneonavicular I	ქუსლ-ნავისებრი იოგე	Пяточно-ладьевидная связка
23. Lig. calcaneocuboidum I	ქუსლ-კუბური იოგე	Пяточно-кубовидная связка
24. Ligg. cuneonavicularia dorsalia I	სოლისებრ-ნავისებრი დორსალური იოგები	Дорсальные клино-ладьевидные связки
25. Ligg. tarsi plantaria II	უკანა ტერფის პლანტარული იოგები	Подопшвенные связки предплюсны
26. Lig. plantare longum II	ტერფძირის გრძელი იოგე	Длинная подошвенная связка
27. Lig. calcaneocuboidum plantare II	ქუსლ-კუბური პლანტარული იოგე	Подошвенная пяточно-кубовидная связка
28. Lig. calcaneonavicular plantare II	ქუსლ-ნავისებრი პლანტარული იოგე	Подошвенная пяточно-ладьевидная связка
29. Ligg. cuneonavicularia plantaria II	სოლისებრ-ნავისებრი პლანტარული იოგები	Подошвенные клино-ладьевидные связки
30. Lig. cuboideonaviculare plantare II	კუბურ-ნავისებრი პლანტარული იოგე	Подошвенная кубо-ладьевидная связка
31. Ligg. intercuneiformia plantaria II	სოლისებრ ძვალთა პლანტარული იოგები	Подошвенные межклиновидные связки
32. Lig. cuneocuboidum plantare II	სოლისებრ-კუბური პლანტარული იოგე	Подошвенная клино-кубовидная связка
33. Articulationes tarsometatarseae II, IV, V	ტერფშორისი სახსრები	Предплюсне-плюсневые суставы
34. Capsulae articulares I	სასახსრე ჩანთები	Суставные капсулы
35. Ligg. tarsometatarsea dorsalia IV	ტერფშორისი დორსალური იოგები	Дорсальные предплюсне-плюсневые связки
36. Ligg. tarsometatarsea plantaria II	ტერფშორისი პლანტარული იოგები	Подошвенные предплюсне-плюсневые связки
37. Ligg. cuneometatarsea interossea V	სოლისებრ-წინატერფის ძვალთაშუა იოგები	Межкостные клино-плюсневые связки



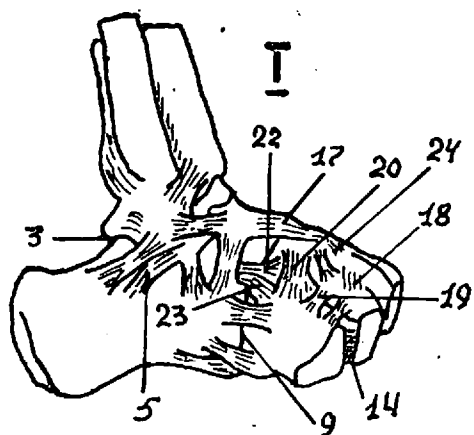

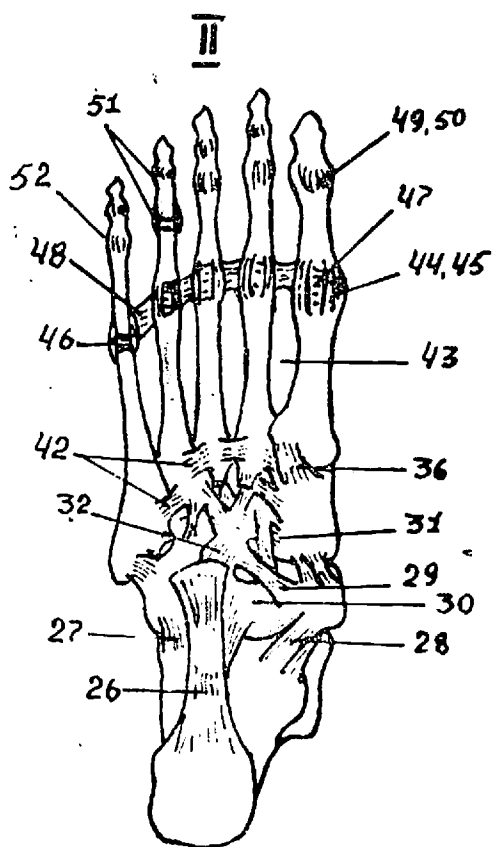

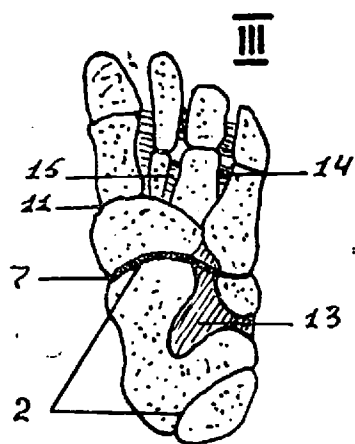

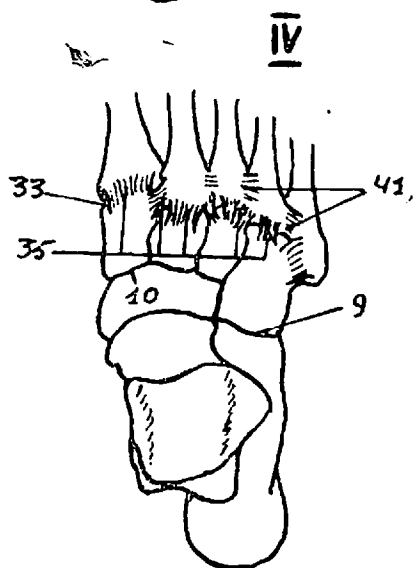

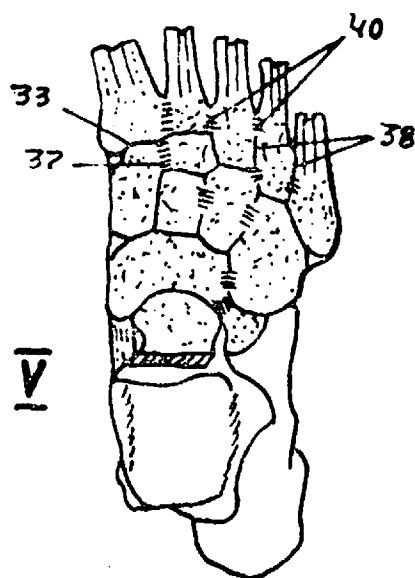

88. Articulationes intermetarseae II, IV, V

39. Capsulae articulares
40. Ligg. metatarsea interossea V
41. Ligg. metatarsea dorsalia IV
42. Ligg. metatarsea plantaria II
43. Spatia interossea metatarsi II
44. Articulationes metatarsophalangeae II
45. Capsulae articulares II
46. Ligg. collateralia II
47. Ligg. plantaria II
48. Ligg. metatarsium transversum profundum II
49. Articulationes interphalangeae pedis II
50. Capsulae articulares II
51. Ligg. collateralia II
52. Ligg. plantaria II

წინა ტერფის ძვალთა ხახსრები

- სასახსრე ჩანთები
წინა ტერფის ძვალთაშუა იოგები
წინა ტერფის დორსალური იოგები
წინა ტერფის პლანტარული იოგები
წინა ტერფის ძვალთაშუა სივრცეები
- წინატერფ-ფალანგთა ხახსრები
სასახსრე ჩანთები
გვერდითი იოგები
ტერფშირის იოგები
წინა ტერფის ღრმა განივი იოგი
- ტერფის ფალანგთაშუა ხახსრები
სასახსრე ჩანთები
გვერდითი იოგები
ტერფშირის იოგები

Межплюсневые суставы

- Суставные капсулы
Межкостные плюсневые связки
Дорсальные плюсневые связки
Подошвенные плюсневые связки
Межкостные промежуточные плюсны

Плюсне-фаланговые суставы

- Суставные капсулы
Окольные связки
Подошвенные связки
Глубокая поперечная плюсневая связка

Межфаланговые суставы стопы

- Суставные капсулы
Окольные связки
Подошвенные связки*

MYOLOGIA

1. MUSCULI CAPITIS

2. M. rectus capitis anterior II
3. M. rectus capitis posterior major III
4. M. rectus capitis posterior minor III
5. M. rectus capitis lateralis II
6. M. obliquus capitis superior III
7. M. obliquus capitis inferior III
8. M. splenius capitis V
9. M. longus capitis II
10. M. epicranius IV
11. M. occipitofrontalis IV
12. Venter frontalis I, IV
13. Venter occipitalis IV
14. M. temporoparietalis IV
15. Galea aponeurotica [Aponeurosis epicranialis] IV
16. M. procerus I
17. M. nasalis I
18. Pars transversa I
19. Pars alaris I
20. M. depressor septi
21. M. orbicularis oculi I *
22. Pars palpebralis I
23. Pars orbitalis I
24. Pars lacrimalis
25. M. corrugator supercilii I
26. M. depressor supercilii I
27. M. auricularis anterior IV
28. M. auricularis superior IV
29. M. auricularis posterior IV
30. M. orbicularis oris I
31. Pars marginalis I
32. Pars labialis I
33. M. depressor anguli oris I
34. M. transversus menti I

მიოლოგია

თავის კუნთები

- თავის წინა სწორი კუნთი
თავის დიდი უკანა სწორი კუნთი
- თავის მცირე უკანა სწორი კუნთი
თავის ლატერალური სწორი კუნთი
თავის ზემო ირიბი კუნთი
თავის ქვემო ირიბი კუნთი
თავის საღმუნის კუნთი
თავის გრძელი კუნთი
ქალასარქელის კუნთი
კეფა-შუბლის კუნთი
შუბლისეული მუცელი
კეფისეული მუცელი
საღეთელ-თხემის კუნთი
მყესოვანი აბჯარი [ქალასარქელის აპონევროზი]
- სიამყის კუნთი
ცხვირის კუნთი
განივი ნაწილი
ფრთის ნაწილი
[ცხვირის] ძვლის დამწვევი კუნთი
თვალის ირგვლივი კუნთი
კუთუთოსეული ნაწილი
თვალბუდისეული ნაწილი
სატრემლე ნაწილი
წარბის შემკუმხნავი კუნთი
წარბის დამწვევი კუნთი
უფრის წინა კუნთი
უფრის ზემო კუნთი
უფრის უკანა კუნთი
პირის ირგვლივი კუნთი
სანაპირო ნაწილი
ტუჩისეული ნაწილი
პირის კუთხის დამწვევი კუნთი
ნიკაპის განივი კუნთი

МИОЛОГИЯ

МЫШЦЫ ГОЛОВЫ

- Передняя прямая мышца головы
Большая прямая задняя мышца головы
- Малая прямая задняя мышца головы
Боковая прямая мышца головы
Верхняя косая мышца головы
Нижняя косая мышца головы
Ременная мышца головы
Длинная мышца головы
Надчерепная мышца
Затылочно-лобная мышца
Лобное брюшко
Затылочное брюшко
Височно-теменная мышца
Сухожильный шлем [Надчерепной апоневроз]
- Мышца гордецов
Носовая мышца
Поперечная часть
Крыльчатая часть
Мышца, опускающая перегородку носа
Круговая мышца глаза
Вековая часть
Глазничная часть
Слезная часть
Мышца, сморщивающая бровь
Мышца, опускающая бровь
Передняя ушная мышца
Верхняя ушная мышца
Задняя ушная мышца
Круговая мышца рта
Краевая часть
Губная часть
Мышца, опускающая угол рта
Поперечная мышца подбородка

* შესატყვისი დასურათება იხ. 65 გვერდზე



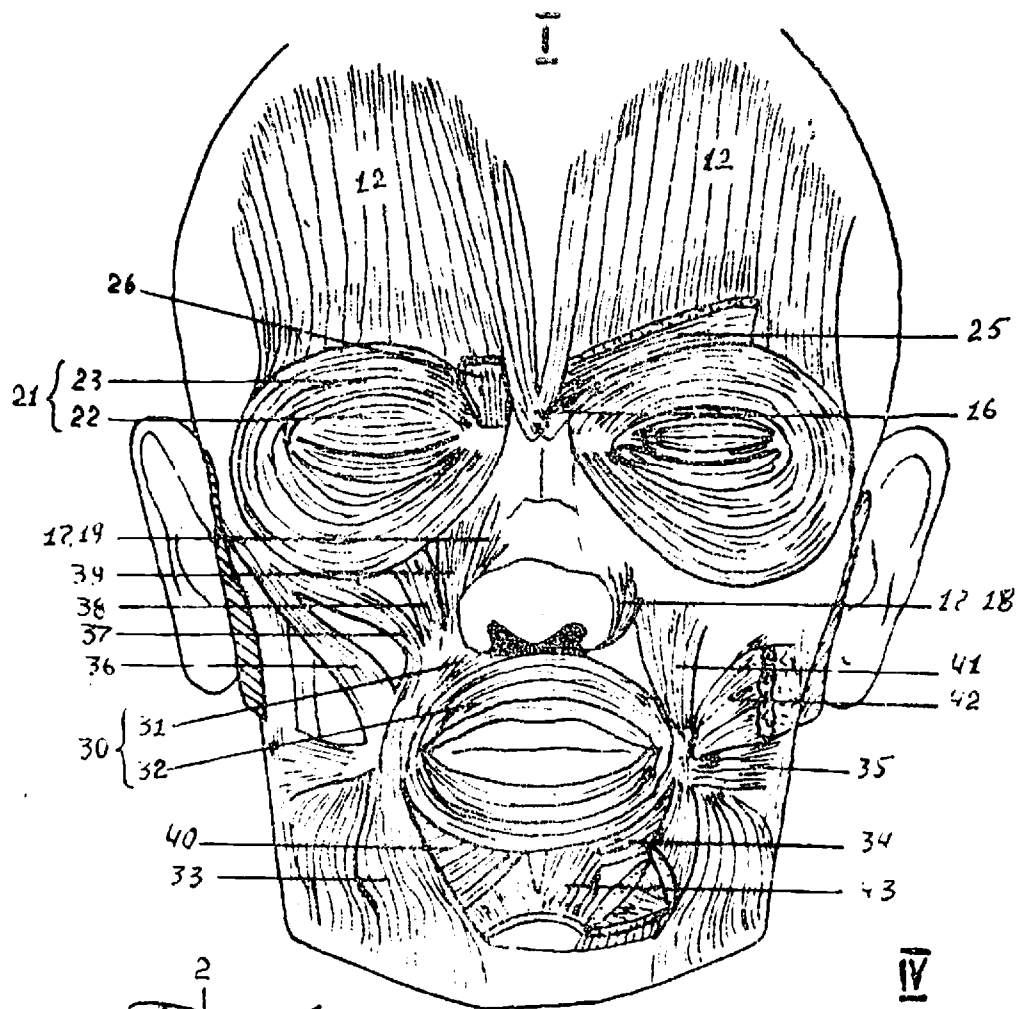

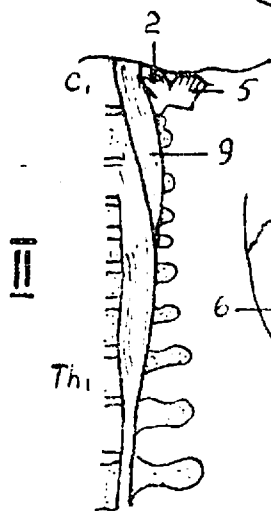

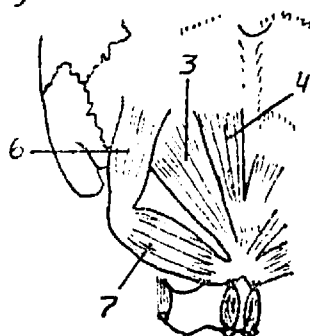

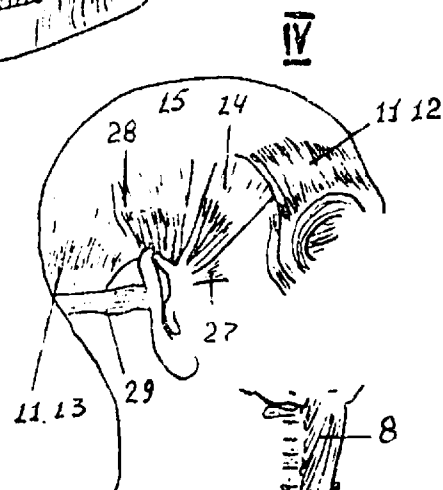

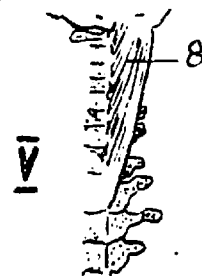

35. M. risorius I	ღიმღილის კუნთი	Мышца смеха
36. M. zygomaticus major I	ვერტიმალის დიდი კუნთი	Большая скуловая мышца
38. M. zygomaticus minor I	ვერტიმალის მცირე კუნთი	Малая скуловая мышца
38 M. levator labii superioris I	ზემო ტუჩის ამაწვევი კუნთი	Мышца, поднимающая верхнюю губу
39. M. levator labii superioris alaeque nasi I	ზემო ტუჩის და ცხვირის ფრთას ამაწვევი კუნთი	Мышца, поднимающая верхнюю губу и крыло носа
40 M. depressor labii inferioris I	ქვემო ტუჩის დამწვევი კუნთი	Мышца, опускающая нижнюю губу
41. M. levator anguli oris I	პირის კუთხის ამაწვევი კუნთი	Мышца, поднимающая угол рта
42. M. buccinator I	ლოყის კუნთი	Щечная мышца
43. M mentalis I	ნოკანის კუნთი	Подбородочная мышца*

1. masseter III	საღევი კუნთი	Жевательная мышца
2. Pars superficialis III	ზედაპირული ნაწილი	Поверхностная часть
3. Pars profunda III	ღრმა ნაწილი	Глубокая часть
4 M. temporalis	საფეთქლის კუნთი	Височная мышца
5. M. pterygoideus lateralis I	ფრთისებრი ლატერალური კუნთი	Боковая крыловидная мышца
6. M. pterygoideus medialis I	ფრთისებრი მედიალური კუნთი	Медиальная крыловидная мышца
7. Fascia buccopharyngea III	ლოყ-ხახის ფასცია	Щечно-глоточная фасция
8. Fascia masseterica II	საღევი ფასცია	Жевательная фасция
9. Fascia parotidea II	ცხა-ყურის ჯირკვლის ფასცია	Фасция околоушной железы
10. Fascia temporalis II	საფეთქლის ფასცია	Височная фасция
11. Lamina superficialis II	ზედაპირული ფირფიტა	Поверхностная пластинка
12. Lamina profunda II	ღრმა ფირფიტა	Глубокая пластинка
MUSCULI COLLI II—VI		
14. Platysma II	პლატიზმა, კანქვეშა კუნთი	Широкая подкожная мышца шеи
15. M. splenius cervicis	კისრის საღმუნის კუნთი	Ременная мышца шеи
16. M. sternocleidomastoideus III, V	მკერდ-ლაგვიწ-ღვრილისებრი კუნთი	Грудино-ключично-сосцевидная мышца
17. M. longus colli VI	კისრის გრძელი კუნთი	Длинная мышца шеи
18. M. scalenus anterior IV, VI	წინა კიბისებრი კუნთი	Передняя лестничная мышца
19. M. scalenus medius IV, VI	შუა კიბისებრი კუნთი	Средняя лестничная мышца
20. M. scalenus posterior IV, VI	უკანა კიბისებრი კუნთი	Задняя лестничная мышца
21. (M. scalenus minimus)	(უმცირესი კიბისებრი კუნთი)	(Наименьшая лестничная мышца)
22. MM. SUPRAHYOIDEI IV, VII	ინის ძვლის ზემოთ მდებარე კუნთები	НАДПОДЪЯЗЫЧНЫЕ МЫШЦЫ
23 M. digastricus IV	ორმუცელა კუნთი	Двубрюшная мышца
24. Venter anterior IV	წინა მუცელი	Переднее брюшко
25. Venter posterior IV	უკანა მუცელი	Заднее брюшко
26. M. stylohyoideus IV	სადგის-ინის კუნთი	Шило-подъязычная мышца
27. M. mylohyoideus IV, VII	ყბა-ინის კუნთი	Челюстно-подъязычная мышца
28. M. geniohyoideus VII	ნოკან-ინის კუნთი	Подбородочно-подъязычная мышца
29. MM. INFRAHYOIDEI IV	ინის ძვლის ქვემოთ მდებარე კუნთები	ПОДПОДЪЯЗЫЧНЫЕ МЫШЦЫ
30. M. sternohyoideus IV	მკერდ-ინის კუნთი	Грудино-подъязычная мышца
31. M. omohyoideus IV, V	ბეკ-ინის კუნთი	Лопаточно-подъязычная мышца
32. Venter superior IV	ზემო მუცელი	Верхнее брюшко
33. Venter inferior IV	ქვემო მუცელი	Нижнее брюшко
34. M. sternothyroideus IV	მკერდ-ფარისებრი კუნთი	Грудино-щитовидная мышца
35. M. thyrohyoideus IV	ფარ-ინის კუნთი	Щито-подъязычная мышца
36. (M. levator glandulae thyroideae)	(ფარისებრი ჯირკვლის ამაწვევი კუნთი)	(Мышца, поднимающая щитовидную железу)
37. FASCIA CERVICALIS III, V	კისრის ფასცია	ШЕЙНАЯ ФАСЦИЯ
38. Lamina superficialis V, III	ზედაპირული ფირფიტა	Поверхностная пластинка
39. Lamina pretrachealis V	სასულესწინა ფირფიტა	Предтрахеальная пластинка
40. Lamina prevertebralis V	ხერხემლისწინა ფირფიტა	Предпозвоночная пластинка
41. Vagina carotica V	საძირე ბუდე	Сонное влагалище

* შესატყვისი დასურათება იხ. 67 გვერდზე



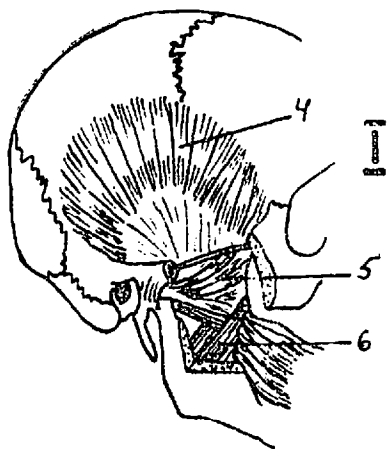

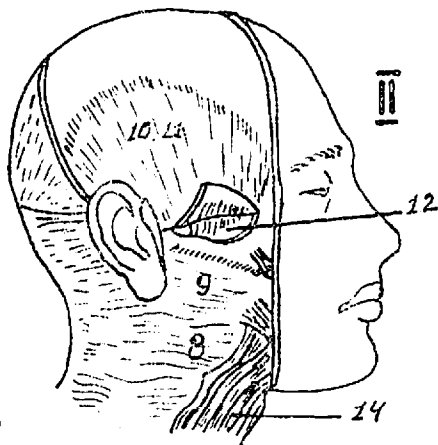

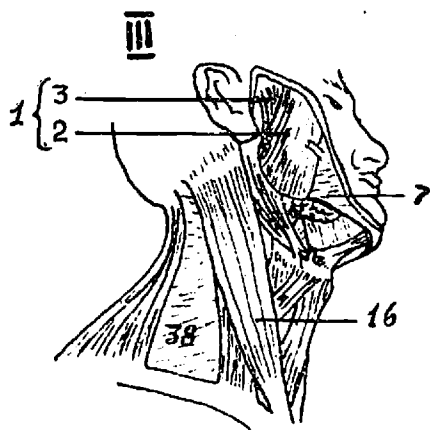

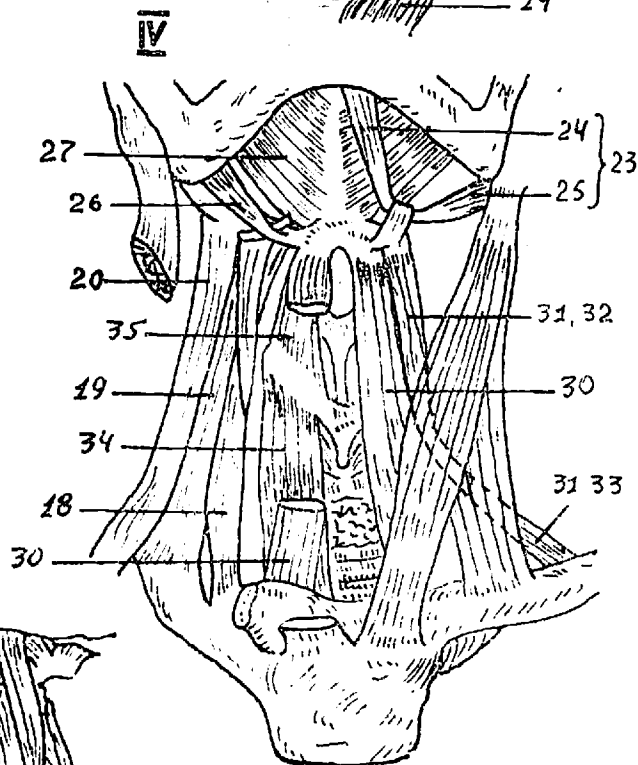

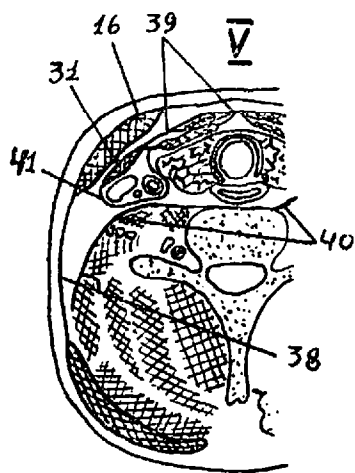

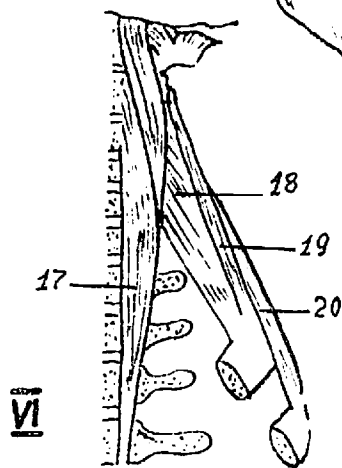

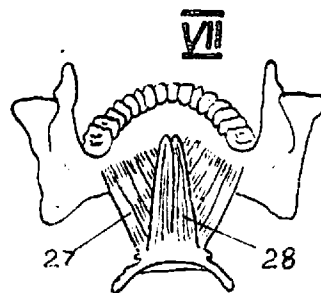

1. MUSCULI DORSI

2. M. trapezius I
3. (M. transversus nuchae) I
4. M. latissimus dorsi I
5. M. rhomboideus major I
6. M. rhomboideus minor I
7. M. levator scapulae I
8. M. serratus posterior inferior I
9. M. serratus posterior superior II

ზურგის კუნთები

ტრაპეციული კუნთი
(ჭედის განივი კუნთი)
ზურგის უგანბრესი კუნთი
დიდი რომბისებრი კუნთი
მცირე რომბისებრი კუნთი
ბეჭის ამაწვევი კუნთი
უკანა ქვემო დაკბილული კუნთი
უკანა ზემო დაკბილული კუნთი

МЫШЦЫ СПИНЫ

Трапециевидная мышца
(Понерсшая выйная мышца)
Широчайшая мышца спины
Большая ромбовидная мышца
Малая ромбовидная мышца
Мышца, поднимающая лопатку
Нижняя задняя зубчатая мышца
Верхняя задняя зубчатая мышца

10. M. ERECTOR SPINAE

11. M. iliocostalis
12. M. iliocostalis lumborum II, III
13. M. iliocostalis thoracis II, III
14. M. iliocostalis cervicis III
15. M. longissimus II
16. M. longissimus thoracis II
17. M. longissimus cervicis III
18. M. longissimus capitis III
19. M. spinalis II
20. M. spinalis thoracis III
21. M. spinalis cervicis III
22. M. spinalis capitis

ზურგის გამამართებელი კუნთი

თეძო-ნეკნების კუნთი
წელის თეძო-ნეკნების კუნთი
გულმკერდის თეძო-ნეკნების კუნთი
კისრის თეძო-ნეკნების კუნთი
უგრძესი კუნთი
გულმკერდის უგრძესი კუნთი
კისრის უგრძესი კუნთი
თავის უგრძესი კუნთი
წვეტიანი კუნთი
გულმკერდის წვეტიანი კუნთი
კისრის წვეტიანი კუნთი
თავის წვეტიანი კუნთი

МЫШЦА—РАЗГИБАТЕЛЬ ПОЗВОНОЧНИКА

Подвздошно-реберная мышца
Подвздошно-реберная мышца
поясницы
Подвздошно-реберная мышца
грудной клетки
Подвздошно-реберная мышца шеи
Длиннейшая мышца
Длиннейшая мышца грудной клетки
Длиннейшая мышца шеи
Длиннейшая мышца головы
Остистая мышца
Остистая мышца грудной клетки
Остистая мышца шеи
Остистая мышца головы

23. M. TRANSVERSOSPINALIS IV—VI

24. M. semispinalis V
25. M. semispinalis thoracis IV
26. M. semispinalis cervicis IV
27. M. semispinalis capitis IV
28. Mm. multifidi V
29. Mm. rotatores V
30. Mm. rotatores cervicis IV
31. Mm. rotatores thoracis IV, VI
32. Mm. rotatores lumborum IV, VI

განვი-წვეტიანი კუნთი

ნახევრად წვეტიანი კუნთი
გულმკერდის ნახევრად წვეტიანი კუნთი
კისრის ნახევრად წვეტიანი კუნთი
თავის ნახევრად წვეტიანი კუნთი
მრავალწილოვანი კუნთები
მბრუნველი კუნთები
კისრის მბრუნველი კუნთები
გულმკერდის მბრუნველი კუნთები
წელის მბრუნველი კუნთები

ПОПЕРЕЧНО-ОСТИСТАЯ МЫШЦА

Полуостистая мышца
Полуостистая мышца грудной
клетки
Полуостистая мышца шеи
Полуостистая мышца головы
Многораздельные мышцы
Мышцы-вращатели
Мышцы — вращатели шеи
Мышцы — вращатели грудной
клетки
Мышцы — вращатели поясницы

33. MM. INTERSPINALES VI

34. Mm. interspinales cervicis
35. Mm. interspinales thoracis VI
36. Mm. interspinales lumborum VI

წვეტთაშუა კუნთები

კისრის წვეტთაშუა კუნთები
გულმკერდის წვეტთაშუა კუნთები
წელის წვეტთაშუა კუნთები

МЕЖОСТИСТЫЕ МЫШЦЫ

Межостистые мышцы шеи
Межостистые мышцы грудной клетки
Межостистые мышцы поясницы

37. MM. INTERTRANSVERSarii

38. Mm. intertransversarii laterales lumborum VI
39. Mm. intertransversarii mediales lumborum VI
40. Mm. intertransversarii thoracis VI

განვიმორჩთაშუა კუნთები

წელის ლატერალური განვიმორჩთაშუა კუნთები
წელის მედიალური განვიმორჩთაშუა კუნთები
გულმკერდის განვიმორჩთაშუა კუნთები

МЕЖПОПЕРЕЧНЫЕ МЫШЦЫ

Боковые межпоперечные мышцы
поясницы
Медиальные межпоперечные мышцы
поясницы
Межпоперечные мышцы грудной
клетки



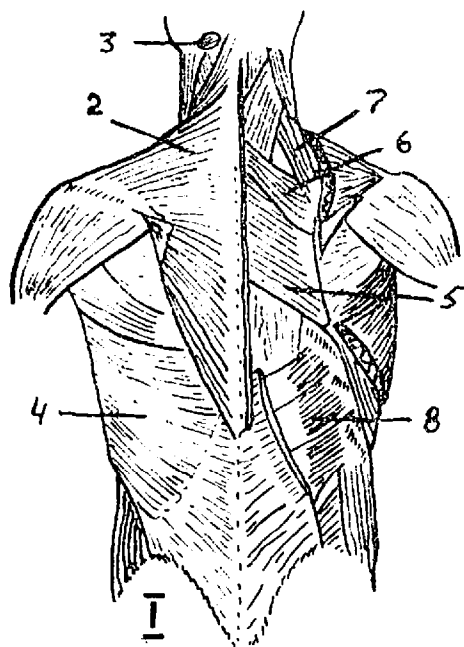

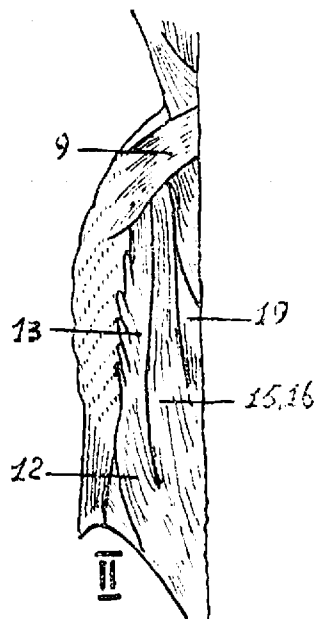

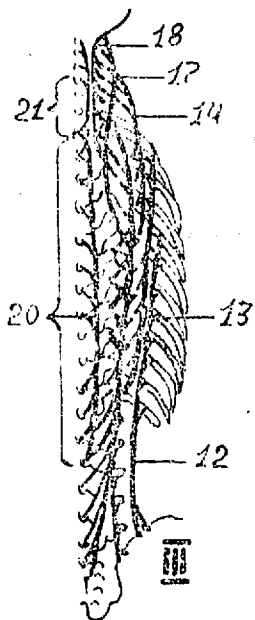

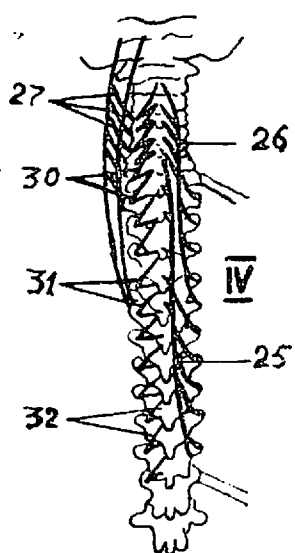

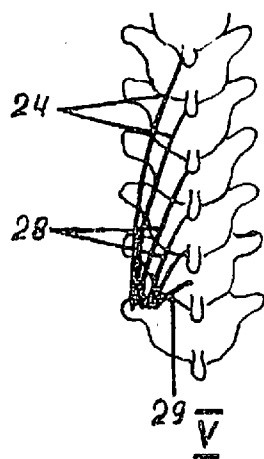

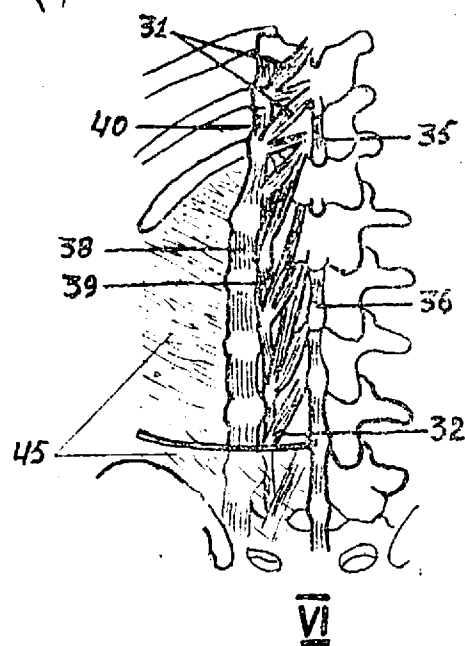

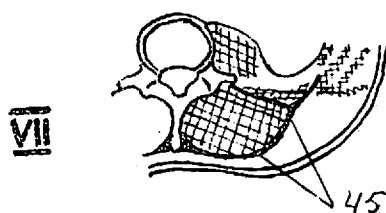

41. Mm. intertransversarii posteriores cervicis	კისრის უკანა განივმორჩთაშუა კუნთები	Задние межпоперечные мышцы шеи
42. Pars medialis	მედიალური ნაწილი	Медиальная часть
43. Pars lateralis	ლატერალური ნაწილი	Боковая часть
44. Mm. intertransversarii anteriores cervicis	კისრის წინა განივმორჩთაშუა კუნთები	Передние межпоперечные мышцы шеи
45. Fascia thoracolumbalis VI, VII	გულმკერდ-წელის ფასცია	Грудно-поясничная фасция
46. Fascia nuchae	ჭედის ფასცია	Выйная фасция*

1. MUSCULI THORACIS

გულმკერდის კუნთები

МЫШЦЫ ГРУДНОЙ КЛЕТКИ

2. (M. sternalis) I	(მკერდის კუნთი)	(Грудная мышца)
3. M. pectoralis major I	მკერდის დიდი კუნთი	Большая грудная мышца
4. Pars claviculalis I	ლავერისეული ნაწილი	Ключичная часть
5. Pars sternocostalis I	მკერდ-ნეკნებისეული ნაწილი	Грудно-реберная часть
6. Pars abdominalis I	ბუცისეული ნაწილი	Брюшная часть
7. M. pectoralis minor I	მკერდის მცირე კუნთი	Малая грудная мышца
8. M. subclavius I	ლავერქვეშა კუნთი	Подключичная мышца
9. Fascia pectoralis	მკერდის ფასცია	Грудная фасция
10. Fascia clavipectoralis I	მკერდ-ლავერის ფასცია	Ключично-грудная фасция
11. M. serratus anterior I	წინა დაკბილული კუნთი	Передняя зубчатая мышца
12. Mm. levatores costarum	ნეკნების ამწევი კუნთები	Мышцы поднимающие ребра
13. Mm. levatores costarum longi II	ნეკნების გრძელი ამწევი კუნთები	Длинные мышцы, поднимающие ребра
14. Mm. levatores costarum breves II	ნეკნების მოკლე ამწევი კუნთები	Короткие мышцы, поднимающие ребра
15. Mm. intercostales externi I, V	ნეკნთაშუა გარეთა კუნთები	Наружные межреберные мышцы
16. Membrana intercostalis externa I	ნეკნთაშუა გარეთა აკი	Наружная межреберная перепонка
17. Mm. intercostales interni III, V	ნეკნთაშუა შიგნითა კუნთები	Внутренние межреберные мышцы
18. Membrana intercostalis interna III	ნეკნთაშუა შიგნითა აკი	Внутренняя межреберная перепонка
19. Mm. intercostales intimi V	ნეკნთაშუა ყველაზე შიგნითა კუნთები	Самые внутренние межреберные мышцы
20. Mm. subcostales III	ნეკნქვეშა კუნთები	Подреберные мышцы
21. M. transversus thoracis IV	გულმკერდის განივი კუნთი	Поперечная мышца грудной клетки

22. DIAPHRAGMA VI

დიფრაგმა, ანუ შუასამაგიდი

ГРУДОБРЮШНАЯ ПРЕГРАДА, ИЛИ ДИАФРАГМА

23. Pars lumbalis VI	წელისეული ნაწილი	Поясничная часть
24. Crus dextrum VI	მარჯვენა ფეხი	Правая ножка
25. Crus sinistrum VI	მარცხენა ფეხი	Левая ножка
26. Pars costalis VI	ნეკნებისეული ნაწილი	Реберная часть
27. Pars sternalis VI, IV	მკერდისეული ნაწილი	Грудинная часть
28. Hiatus aorticus VI	აორტული ხვრელი	Аортное отверстие
29. Hiatus esophageus VI	საყლაპავისეული ხვრელი	Пищеводное отверстие
30. Centrum tendineum VI	მყესოვანი ცენტრი	Сухожильный центр
31. Foramen venae cavae VI	ღრუ ვენისეული ხვრელი	Отверстие поллой вены
32. Lig. arcuatum mediale VI	მედიალური რკალოვანი იოგი	Медиальная дуговая связка
33. Lig. arcuatum laterale VI	ლატერალური რკალოვანი იოგი	Боковая дуговая связка
34. Lig. arcuatum medianum VI	შუა რკალოვანი იოგი	Срединная дуговая связка

* შესატყვისი დასურათება იხ. 71 გვერდზე.



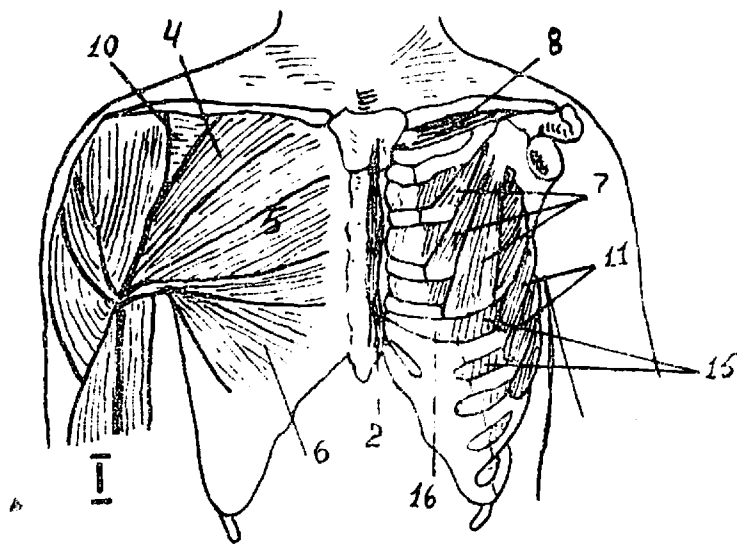

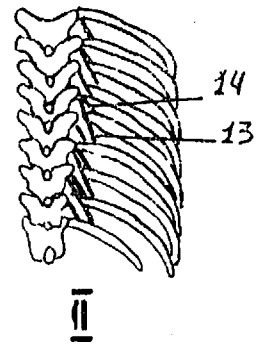

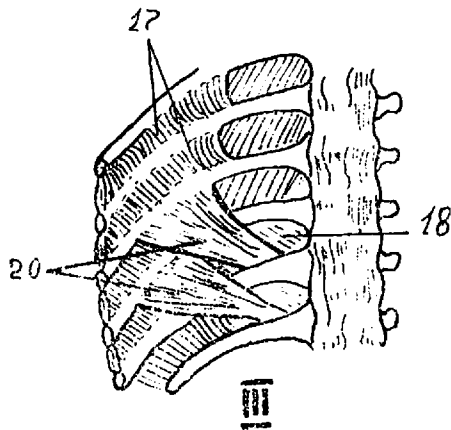

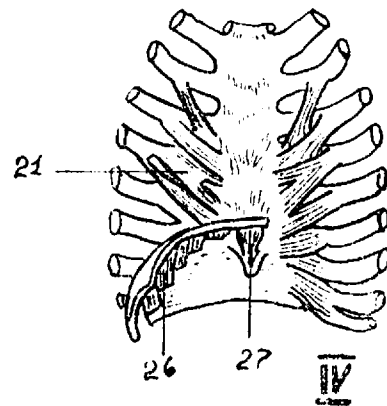

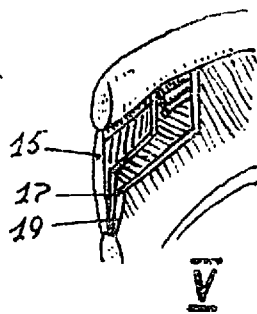

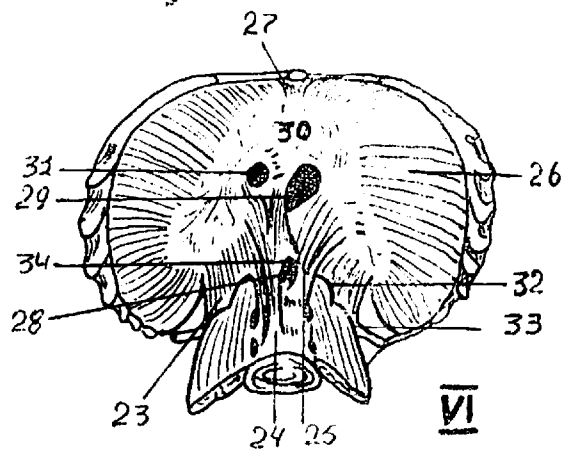

1. MUSCULI ABDOMINIS I—V

მუცლის კუნთები

МЫШЦЫ ЖИВОТА

2. M. rectus abdominis I მუცლის სწორი კუნთი
3. Intersectiones tendineae I მუცლის სწორი კუნთის ბუნტი
4. Vagina m. recti abdominis I წინა ფირფიტა
5. Lamina anterior I უკანა ფირფიტა
6. Lamina posterior I რკალის ხაზი
7. Linea arcuata I პირამიდული კუნთი
8. M. pyramidalis I მუცლის გარეთა ირიბი კუნთი
9. M. obliquus externus abdominis I, II
10. Lig. inguinale III საზარდულის იოგი
11. Lig. lacunare III შუალედის იოგი
12. Lig. pectinale III ქედის იოგი
13. Lig. reflexum III შებრუნებული იოგი
14. Anulus inguinalis superficialis III საზარდულის ზედაპირული რგოლი
15. Crus mediale III მედიალური ფეხი
16. Crus laterale III ლატერალური ფეხი
17. Fibrae intercrurales III ფეხთაშუა ძაფები
18. M. obliquus internus abdominis I, II მუცლის შიგნითა ირიბი კუნთი
19. M. cremaster I სათესლეს ამწევი კუნთი
20. M. transversus abdominis I მუცლის განევი კუნთი
21. Falx inguinalis [Tendo conjunctivus] I, V საზარდულის ნამგალი [შემაერთებელი მუცის]
22. Linea alba I თეთრი ხაზი
23. Anulus umbilicalis I კიბის რგოლი
24. Adminiculum lineae albae V თეთრი ხაზის საყრდენი
25. Lig. suspensorium penis s. clitoridis I ასოს ან სავნებოს საყიდი იოგი
26. Lig. fundiforme penis I ასოს მშვილდისებრი იოგი
27. Trigonum lumbale II წელის სამკუთხედი
28. Fascia transversalis V განევი ფასცია
29. Anulus inguinalis profundus V საზარდულის ღრმა რგოლი
30. Canalis inguinalis V საზარდულის მილი
31. Lig. interfoveolare V ორმოთაშორისი იოგი
32. M. quadratus lumborum IV წელის კვადრატული კუნთი

- Прямая мышца живота
Сухожильные перемычки
Благалище прямой мышцы живота
Передняя пластинка
Задняя пластинка
Дугообразная линия
Пирамидальная мышца
Наружная косая мышца живота
- Паховая связка
Лакунарная связка
Гребенчатая связка
Возвратная связка
Поверхностное паховое кольцо
Медпальная ножка
Боковая ножка
Межпояжковые волокна
Внутренняя косая мышца живота
Мышца, подвешивающая яичко
Поперечная мышца живота
Паховый сери [Соединительное сухожилие]

- Белая линия
Пупочное кольцо
Подпора белой линии
Связка, подвешивающая мужской половой член или клитор
Прашевидная связка мужского полового члена
Поясничныи треугольник
Поперечная фасция
Глубокое паховое кольцо
Паховый канал
Межъямочковая связка
Квадратная мышца поясницы

33. MUSCULI COCCYGEI VI

კუდუსუნის კუნთები

МЫШЦЫ КОПЧИКА

34. M. coccygeus VI კუდუსუნის კუნთი
35. (M. sacrococcygeus ventralis) VI (გავა-კუდუსუნის ვენტრალური კუნთი)
36. (M. sacrococcygeus dorsalis) VI (გავა-კუდუსუნის დორსალური კუნთი)

- Копчиковая мышца
(Вентральная крестцово-копчиковая мышца)
(Спинная крестцово-копчиковая мышца)

1. MUSCULI MEMBRI SUPERIORIS

ზემო კიდურის კუნთები

МЫШЦЫ ВЕРХНЕЙ* КОНЕЧНОСТИ

2. M. deltoideus III დელტისებრი კუნთი
3. M. supraspinatus III ქედზედა კუნთი
4. M. infraspinatus III ქედქვედა კუნთი
5. M. teres minor III მცირე მრგვალი კუნთი
6. M. teres major III, I დიდი მრგვალი კუნთი

- Дельтовидная мышца
Надостная мышца
Подостная мышца
Малая круглая мышца
Большая круглая мышца

* შესატყვისი დასურათება იხ. 77 გვერდზე



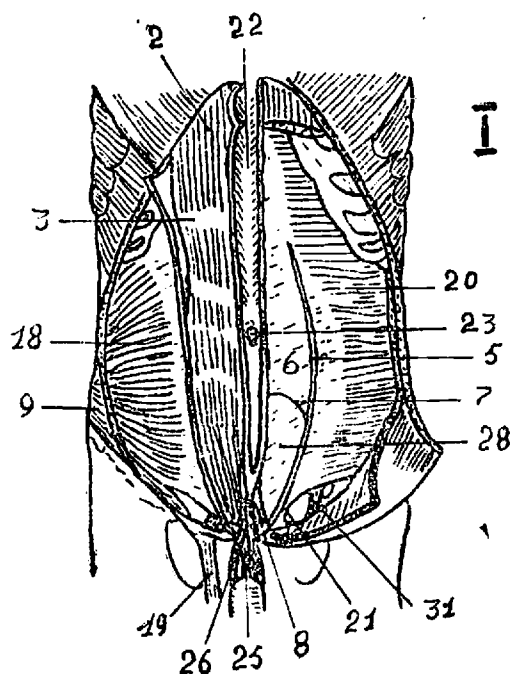

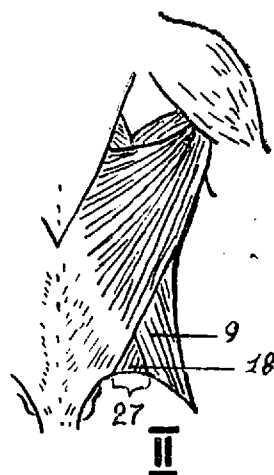

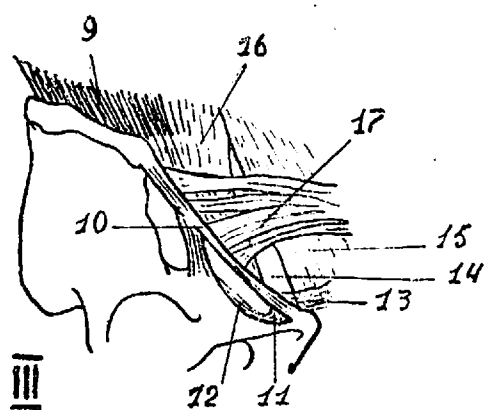

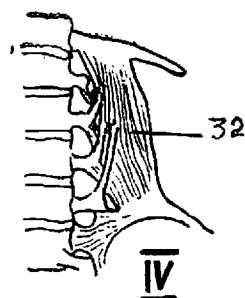

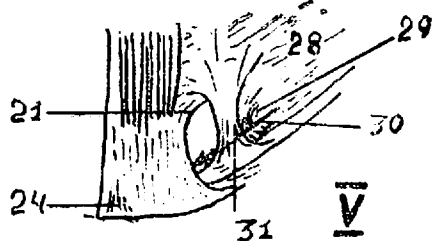

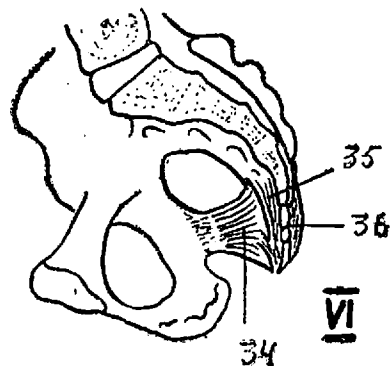

7. M. subscapularis I	ბეჭკვეშა კუნთი	Подлопаточная мышца
8. M. biceps brachii I	მხრის ორთავა კუნთი	Двуглавая мышца плеча
9. Caput longum I	გრძელი თავი	Длинная головка
10. Vagina sinovialis intertubercularis I	ბორცვთაშუა სინოვიალი ბუდე	Межбугорковое синовиальное влагалище
11. Caput breve I	მოკლე თავი	Короткая головка
12. Aponeurosis m. bicipitis brachii I	მხრის ორთავა კუნთის აპონევროზი	Апоневроз двуглавой мышцы плеча
13. M. coracobrachialis II	ჩრსკარტ-მხრის კუნთი	Клюво-плечевая мышца
14. M. brachialis II	მხრის კუნთი	Плечевая мышца
15. M. triceps brachii III, IV	მხრის სამთავა კუნთი	Трехглавая мышца плеча
16. Caput longum III, IV	გრძელი თავი	Длинная головка
17. Caput laterale III, IV	ლატერალური თავი	Боковая головка
18. Caput mediale III, IV	მედიალური თავი	Медиальная головка
19. M. anconeus III	იდაყვის კუნთი	Локтевая мышца
20. M. articularis cubiti	იდაყვის სახსრის კუნთი	Суставная мышца локтя
21. M. pronator teres I, V	მრგვალი პრონატორი	Мышца — круглый пронатор
22. Caput humerale I	მხრისეული თავი	Плечевая головка
23. Caput ulnare I	იდაყვისეული თავი	Локтевая головка
24. M. flexor carpi radialis V	მაჯის სხივისავე მომხრელი კუნთი	Мышца — лучевой сгибатель запястья
25. M. palmaris longus V	ნეგის გრძელი კუნთი	Длинная ладонная мышца
26. M. flexor carpi ulnaris V	მაჯის იდაყვისავე მომხრელი კუნთი	Мышца — локтевой сгибатель запястья
27. Caput humerale	მხრისეული თავი	Плечевая головка
28. Caput ulnare	იდაყვისეული თავი	Локтевая головка
29. M. flexor digitorum superficialis V	თითების ზედაპირული მომხრელი კუნთი	Мышца — поверхностный сгибатель пальцев
30. Caput humeroulnare V	მხარ-იდაყვისეული თავი	Плече-локтевая головка
31. Caput radiale V	სხივისეული თავი	Лучевая головка
32. M. flexor digitorum profundus VI	თითების ღრმა მომხრელი კუნთი	Мышца — глубокий сгибатель пальцев
33. M. flexor pollicis longus VI	ხელის ცერის გრძელი მომხრელი კუნთი	Мышца — длинный сгибатель большого пальца кисти
34. M. pronator quadratus VI	კვადრატული პრონატორი	Мышца — квадратный пронатор
35. M. brachioradialis VII	მხარ-სხივის კუნთი	Плече-лучевая мышца
36. M. extensor carpi radialis longus VII	მაჯის სხივისავე გრძელი გამშლელი კუნთი	Мышца — длинный лучевой разгибатель запястья
37. M. extensor carpi radialis brevis VII	მაჯის სხივისავე მოკლე გამშლელი კუნთი	Мышца — короткий лучевой разгибатель запястья
38. M. extensor digitorum VII	თითების გამშლელი კუნთი	Мышца — разгибатель пальцев
39. Conexus intertendineus VII	მუცსთაშუა შეერთებანი	Межсухожильные соединения
40. M. extensor digiti minimi VII	ნეკის გამშლელი კუნთი	Мышца — разгибатель наименьшего пальца
41. M. extensor carpi ulnaris VII	მაჯის იდაყვისავე გამშლელი კუნთი	Мышца — локтевой разгибатель запястья
42. Caput humerale	მხრისეული თავი	Плечевая головка
43. Caput ulnare	იდაყვისეული თავი	Локтевая головка
44. M. supinator VIII	სუპინატორი	Мышца — супинатор
45. M. abductor pollicis longus VII, VIII	ხელის ცერის გრძელი განშლიდელი კუნთი	Длинная мышца, отводящая большой палец кисти
46. M. extensor pollicis brevis VII, VIII	ხელის ცერის გრძელი გამშლელი კუნთი	Мышца — короткий разгибатель большого пальца кисти
47. M. extensor pollicis longus VIII	ხელის ცერის მოკლე გამშლელი კუნთი	Мышца — длинный разгибатель большого пальца кисти
48. M. extensor indicis VIII	მაჩვენებელი თითის გამშლელი კუნთი	Мышца — разгибатель указательного пальца
49. M. palmaris brevis V	ნეგის მოკლე კუნთი	Короткая ладонная мышца



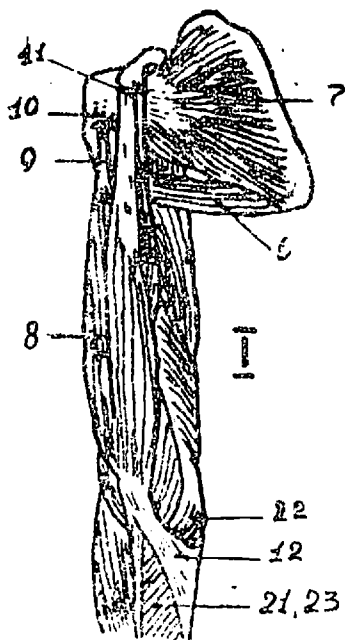

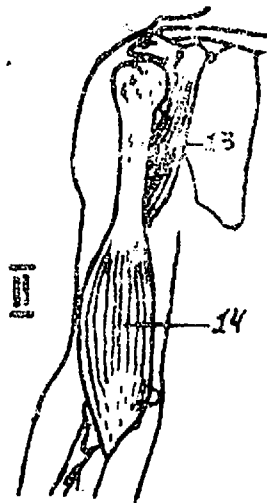

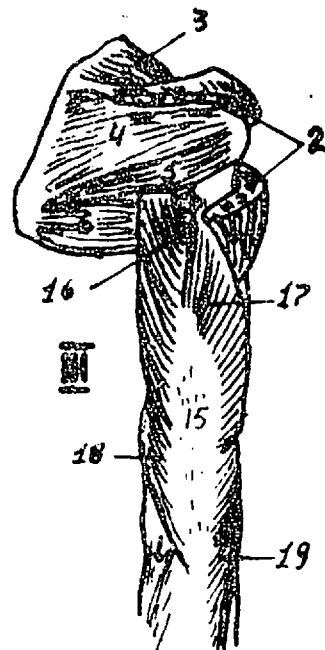

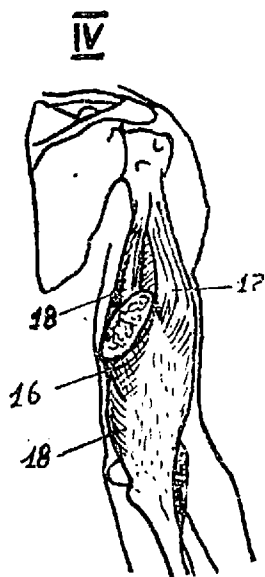

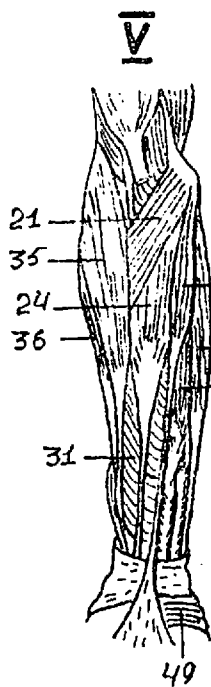

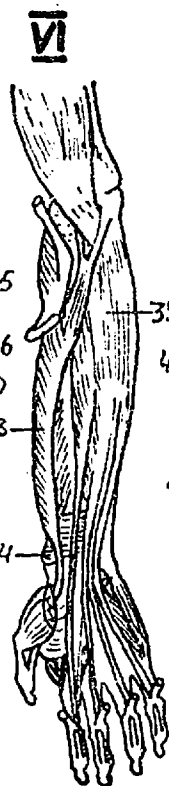

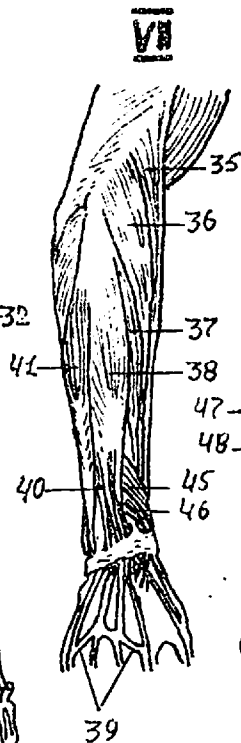

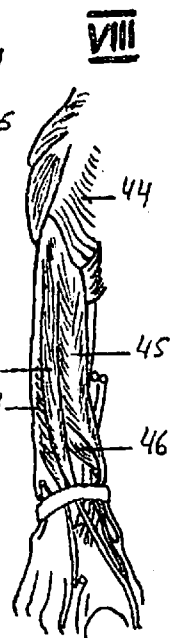

1. M. abductor pollicis brevis III	ხელის ცერის მოკლე განშიდველი კუნთი	Короткая мышца, отводящая большой палец кисти
2. M. flexor pollicis brevis III	ხელის ცერის მოკლე მომხრელი კუნთი	Мышца — короткий сгибатель большого пальца кисти
3. Caput superficiale III	ზედაპირული თავი	Поверхностная головка
4. Caput profundum III	ღრმა თავი	Глубокая головка
5. M. opponens pollicis III	ხელის ცერის პირისპირ დამყენებელი კუნთი	Мышца — противопоставляющая большой палец кисти
6. M. adductor pollicis III	ხელის ცერის მომზიდველი კუნთი	Мышца, приводящая большой палец кисти
7. Caput obliquum III	ირიბი თავი	Косая головка
8. Caput transversum III	განივი თავი	Поперечная головка
9. M. abductor digiti minimi III	ნეკის განშიდველი კუნთი	Мышца, отводящая наименьший палец
10. M. flexor digiti minimi brevis III	ნეკის მოკლე მომხრელი კუნთი	Мышца — короткий сгибатель наименьшего пальца
11. M. opponens digiti minimi III	ნეკის პირისპირ დამყენებელი კუნთი	Мышца, противопоставляющая наименьший палец
12. Mm. lumbricales III, VI	პიაყელა კუნთები	Червеобразные мышцы
13. Mm. interossei dorsales VI, IX	ძვალთაშუა ღორსაღური კუნთები	Дорсальные межкостные мышцы
14. Mm. interossei palmares III, IX	ძვალთაშუა პალმარული კუნთები	Ладонные межкостные мышцы
15. Fascia axillaris	ღლიის ფასცია	Подкрыльцовая фасция
16. Fascia brachii VII	მხრის ფასცია	Фасция плеча
17. Septum intermusculare brachii mediale VII	მხრის კუნთთაშუა მედიალური ძვიდე	Медиальная межмышечная перегородка плеча
18. Septum intermusculare brachii laterale VII	მხრის კუნთთაშუა ლატერალური ძვიდე	Боковая межмышечная перегородка плеча
19. Fascia antebrachii I	წინამხრის ფასცია	Фасция предплечья
20. Fascia dorsalis manus VIII	მტევნის ღორსაღური ფასცია	Дорсальная фасция кисти
21. Retinaculum extensorum VIII	გამშლელების საბმელი	Удерживатель разгибателей
22. Lig. metacarpeum transversum superficiale I	ნების ზედაპირული განივი იოვი	Поверхностная поперечная связка лястья
23. Aponeurosis palmaris I	ხელგულის აპონევროზი	Ладонный апоневроз
24. Fasciculi transversi I	განივი კონები	Поперечные пучки
25. Retinaculum flexorum I, III	მომხრელების საბმელი	Удерживатель сгибателей
26. Vaginae fibrosae digitorum manus III	ხელის თითების ფიბროზული ბუდეები	Волокнистые влагалища пальцев кисти
27. Pars annularis vaginae fibrosae III	ფიბროზული ბუდის რგოლისებრი ნაწილი	Кольцевая часть волокнистого влагалища
28. Pars cruciformis vaginae fibrosae III	ფიბროზული ბუდის ჯვარედინი ნაწილი	Крестообразная часть волокнистого влагалища
29. Vaginae synoviales digitorum manus	ხელის თითების სინოვიური ბუდეები	Синовиальные влагалища пальцев кисти
30. Vincula tendinum	მყესის თასმები	Перевязки сухожилия
31. Vinculum longum VI	გრძელი თასმა	Длинная перевязка
32. Vinculum breve VI	მოკლე თასმა	Короткая перевязка
33. Chiasma tendinum VI	მყესთა ჯვარედინი	Перекрест сухожилий

34. MUSCULI MEMBRI INFERIORIS II, IV, V

35. M. iliopsoas II	თეძო-სუკის კუნთი	Подвздошно-поясничная мышца
36. M. iliacus II	თეძოს კუნთი	Подвздошная мышца
37. M. psoas major II	სუკის დიდი კუნთი	Большая поясничная мышца
38. (M. psoas minor) II	(სუკის მცირე კუნთი)	(Малая поясничная мышца)
39. M. gluteus maximus V	დიდი ღუნდულა კუნთი	Большая ягодичная мышца
40. M. gluteus medius IV	შუა ღუნდულა კუნთი	Средняя ягодичная мышца
41. M. gluteus minimus IV	მცირე ღუნდულა კუნთი	Малая ягодичная мышца

МЫШЦЫ НИЖНЕЙ КОНЕЧНОСТИ

Подвздошно-поясничная мышца
Подвздошная мышца
Большая поясничная мышца
(Малая поясничная мышца)
Большая ягодичная мышца
Средняя ягодичная мышца
Малая ягодичная мышца

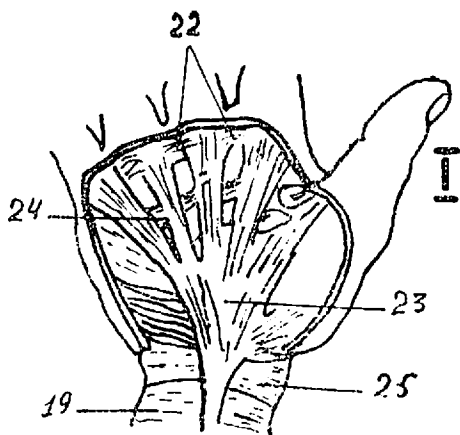

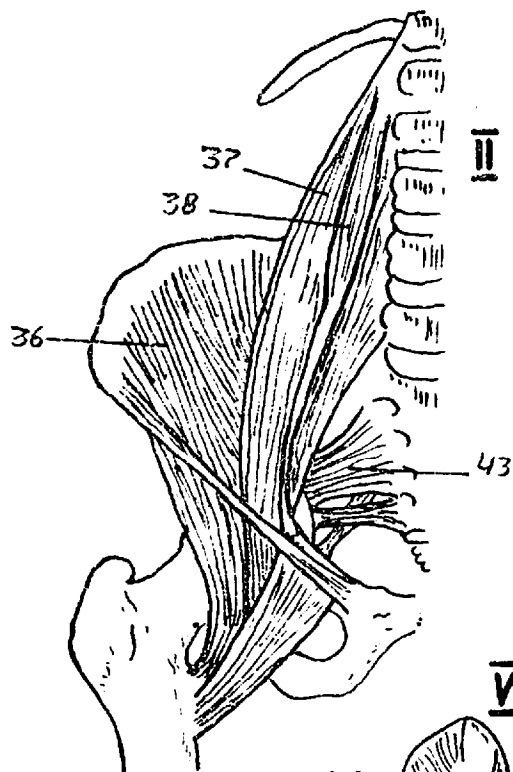

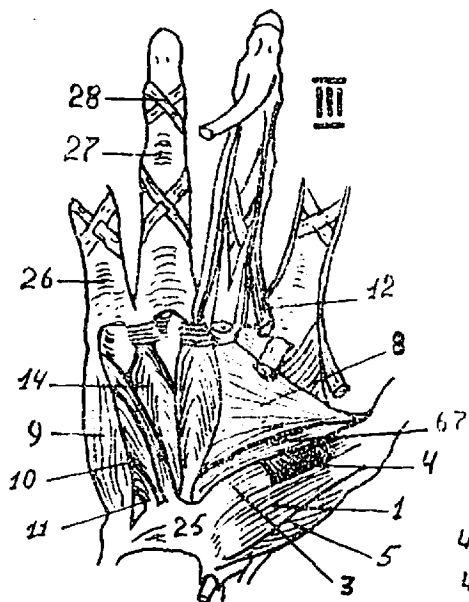

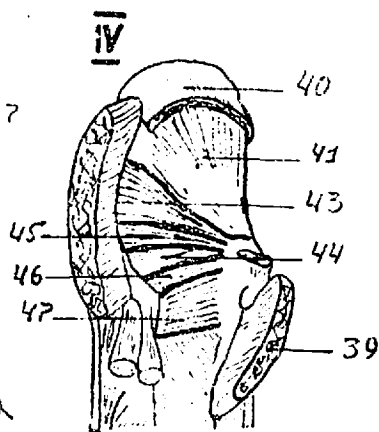

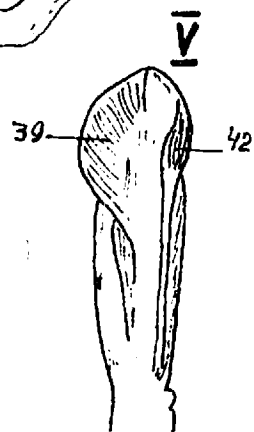

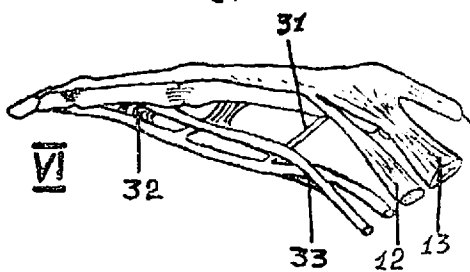

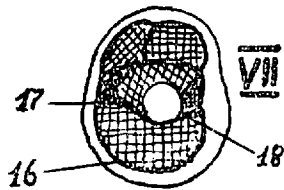

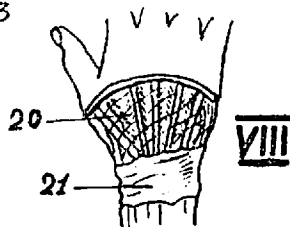

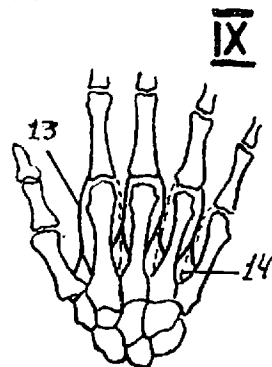

42. M. tensor fasciae latae V	განიერი ტასციის გამჭიმავი კუნთი	Мышца, натягивающая широкую фасцию
43. M. piriformis II, IV	მსხლისებრი კუნთი	Грушевидная мышца
44. M. obturatorius internus IV	შიგნითა დამხურავი კუნთი	Внутренняя запирающая мышца
45. M. gemellus superior IV	ზემო ტუფი კუნთი	Верхняя близнецовая мышца
46. M. gemellus inferior IV	ქვემო ტუფი კუნთი	Нижняя близнецовая мышца
47. M. quadratus femoris IV	ბარძაყის კვადრატული კუნთი	Квадратная мышца бедра*
1. M. sartorius II	იერძის კუნთი	Портняжная мышца
2. M. quadriceps femoris I, II	ბარძაყის ოთხთავი კუნთი	Четырехглавая мышца бедра
3. M. rectus femoris II	ბარძაყის სწორი კუნთი	Прямая мышца бедра
4. M. vastus lateralis I, II	ბარძაყის ლატერალური განიერი კუნთი	Боковая широкая мышца бедра
5. M. vastus intermedius I	ბარძაყის შუამდებარი განიერი კუნთი	Промежуточная широкая мышца бедра
6. M. vastus medialis II	ბარძაყის მედიალური განიერი კუნთი	Медиальная широкая мышца бедра
7. M. articularis genus	მუხლის სახსრის კუნთი	Суставная мышца колена
8. M. pectineus I, II	ქედის კუნთი	Гребенчатая мышца
9. M. adductor longus I, II	გრძელი მომზიდველი კუნთი	Длинная приводящая мышца
10. M. adductor brevis I	მოკლე მომზიდველი კუნთი	Короткая приводящая мышца
11. M. adductor magnus I, II	დიდი მომზიდველი კუნთი	Большая приводящая мышца
12. M. gracilis II	ნაზი კუნთი	Тонкая мышца
13. M. obturatorius externus III	გარეთა დამხურავი კუნთი	Наружная запирающая мышца
14. M. biceps femoris III	ბარძაყის ორთავი კუნთი	Двуглавая мышца бедра
15. Caput longum III	გრძელი თავი	Длинная головка
16. Caput breve III	მოკლე თავი	Короткая головка
17. M. semitendinosus III	ნახევრად მეცხოვანი კუნთი	Полусухожильная мышца
18. M. semimembranosus III	თითისტარა კუნთი	Полуперепончатая мышца
19. M. tibialis anterior VI	დიდი წვივის წინა კუნთი	Передняя большеберцовая мышца
20. M. extensor digitorum longus VI	თითების გრძელი გამშლელი კუნთი	Мышца — длинный разгибатель пальцев
21. M. peroneus tertius [M. fibularis tertius] VI	მცირე წვივის მესამე კუნთი	Третья малоберцовая мышца
22. M. extensor hallucis longus VI	ფეხის ცერის გრძელი გამშლელი კუნთი	Мышца — длинный разгибатель большого пальца стопы
23. M. peroneus longus [M. fibularis longus] V, VI	მცირე წვივის გრძელი კუნთი	Длинная малоберцовая мышца
24. M. peroneus brevis [M. fibularis brevis] VI	მცირე წვივის მოკლე კუნთი	Короткая малоберцовая мышца
25. M. triceps surae III, IV	კანკის სამთავი კუნთი	Трехглавая мышца голени
26. M. gastrocnemius III	კანკის ტუფი კუნთი	Икроножная мышца
27. Caput laterale IV	ლატერალური თავი	Боковая головка
28. Caput mediale IV	მედიალური თავი	Медиальная головка
29. M. soleus IV	ქუსლის კუნთი	Камбаловидная мышца
30. Arcus tendineus m. solei IV	ქუსლის კუნთის მეცხოვანი რკალი	Сухожильная дуга камбаловидной мышцы
31. Tendo calcaneus [Achillis] IV	ქუსლის [აქილევსის] მკეცი	Пяточное [ахиллово] сухожилие
32. M. plantaris IV	ტერფძირის კუნთი	Подшвенная мышца
33. M. popliteus IV, V	მუხლქვეშა კუნთი	Подколенная мышца
34. M. tibialis posterior V	დიდი წვივის უკანა კუნთი	Задняя большеберцовая мышца
35. M. flexor digitorum longus V	თითების გრძელი მომხრელი კუნთი	Мышца — длинный сгибатель пальцев
36. M. flexor hallucis longus V	ფეხის ცერის გრძელი მომხრელი კუნთი	Мышца — длинный сгибатель большого пальца стопы
37. M. extensor hallucis brevis VI	ფეხის ცერის მოკლე გამშლელი კუნთი	Мышца — короткий разгибатель большого пальца стопы
38. M. extensor digitorum brevis VI	თითების მოკლე გამშლელი კუნთი	Мышца — короткий разгибатель стопы

* შესატყვისი დასურათება იხ. 79 გვერდზე



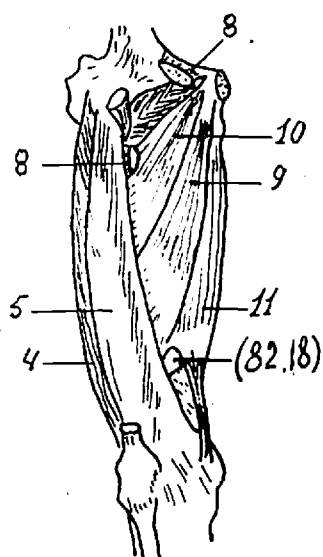

I



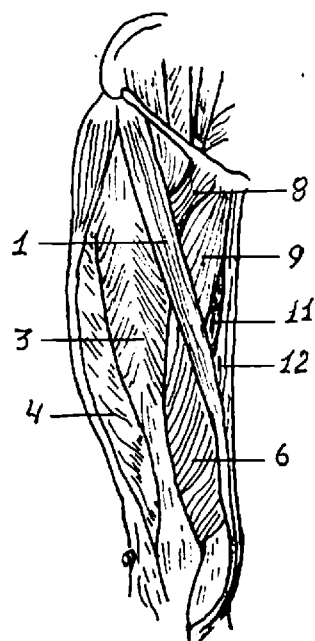

II



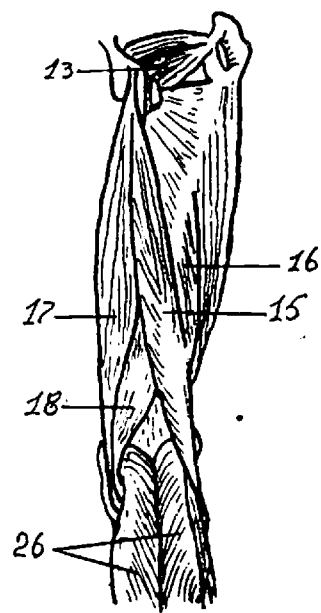

III



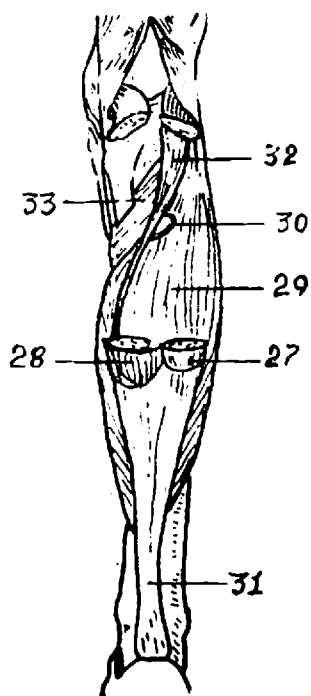

IV

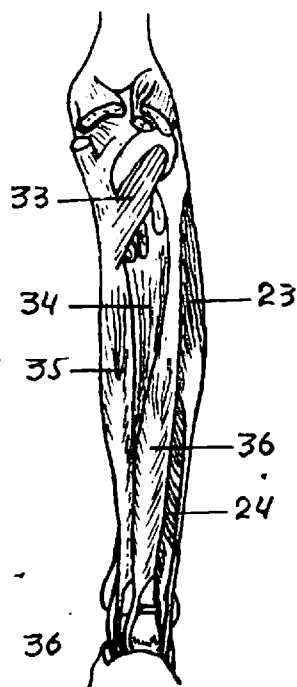

V



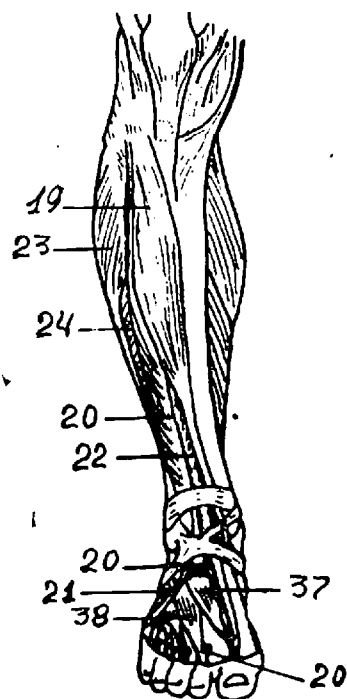

VI

1. M. abductor hallucis I	ფეხის ცერის განშლიდელი კუნთი	Мышца — отводящая большой палец стопы
2. M. flexor hallucis brevis I	ფეხის ცერის მოკლე მომხრელი კუნთი	Мышца — короткий сгибатель большого пальца стопы
3. M. adductor hallucis I	ფეხის ცერის მომზიდველი კუნთი	Мышца, приводящая большой палец стопы
4. Caput obliquum I	ირიბი თავი	Косая головка
5. Caput transversum I	განივი თავი	Поперечная головка
6. M. abductor digiti minimi I	ფეხის წეკის განშლიდელი კუნთი	Мышца, отводящая наименьший палец
7. M. flexor digiti minimi brevis I	ფეხის წეკის მოკლე მომხრელი კუნთი	Мышца — короткий сгибатель наименьшего пальца стопы
8. M. flexor digitorum brevis I	თითების მოკლე მომხრელი კუნთი	Мышца — короткий сгибатель пальцев
9. M. quadratus plantae [M. flexor-accessorius] I	ტერფიარას კვადრატული კუნთი [დამატებითი მომხრელი კუნთი]	Квадратная мышца подошвы [Мышца — добавочный сгибатель]
10. Mm. lumbricales I	ჭიაყელა კუნთები	Червеобразные мышцы
11. Mm. interossei dorsales IV	ძვალთაშუა დორსალური კუნთები	Дорсальные межкостные мышцы
12. Mm. interossei plantares IV	ძვალთაშუა პლანტარული კუნთები	Подошвенные межкостные мышцы
13. Fascia lata II	განიერი ფასცია	Широкая фасция
14. Tractus iliotibialis II	თეძო-წვივის ტრაქტი	Подвздошно-большеберцовый тракт
15. Septum intermusculare [femoris] laterale	ბარძაყის კუნთთაშუა ლატერალური ძგიდე	Боковая межмышечная перегородка бедра
16. Septum intermusculare [femoris] mediale	ბარძაყის კუნთთაშუა მედიალური ძგიდე	Медialная межмышечная перегородка бедра
17. Canalis adductorius III	მონზიდველი არხი	Приводящий канал
18. Hiatus tendineus [adductorius], 81, I	მყესოვანი შესავალი [მონზიდველი არხის შესავალი]	Сухожильное отверстие [приводящих мышц]
19. Fascia iliaca III	თეძოს ფასცია	Подвздошная фасция
20. Lacuna musculorum V	კუნთოვანი შუალედი	Мышечная впадина
21. Arcus iliopectineus V	თეძო-ქედის რკალი	Подвздошно-гребешковая дуга
22. Lacuna vasorum V	სისხლძარღვოვანი შუალედი	Сосудистая впадина
23. Trigonum femorale III	ბარძაყის სამკუთხედი	Бедренный треугольник
24. Canalis femoralis V	ბარძაყის არხი	Бедренный канал
25. Anulus femoralis VI	ბარძაყის რგოლი	Бедренное кольцо
26. Septum femorale VI	ბარძაყის ძგიდე	Бедренная перегородка
27. Hiatus saphenus VII	საჩინო ვენის შესავალი	Отверстие скрытой вены
28. Margo falciformis VII	ნამგლისებრი კიდე	Серповидный край
29. Cornu superius VII	ზემო რქა	Верхний рог
30. Cornu inferius VII	ქვემო რქა	Нижний рог
31. Fascia cribrosa VII	დაცხრილული ფასცია	Решетчатая фасция
32. Fascia cruris X, XI	კანკის ფასცია	Фасция голени
33. Septum intermusculare anterius cruris XI	კანკის კუნთთაშუა წინა ძგიდე	Передняя межмышечная перегородка голени
34. Septum intermusculare posterius cruris XI	კანკის კუნთთაშუა უკანა ძგიდე	Задняя межмышечная перегородка голени
35. Retinaculum mm. extensorum superius IX	გამშლელი კუნთების ზემო საბმელი	Верхний удерживатель мышц-разгибателей
36. Retinaculum mm. flexorum X	მომხრელი კუნთების საბმელი	Удерживатель мышц-сгибателей
37. Retinaculum mm. extensorum inferius IX, X	გამშლელი კუნთების ქვემო საბმელი	Нижний удерживатель мышц-разгибателей
38. Retinaculum mm. peroneorum [fibularium] sup. IX	მცირე წვივის კუნთების ზემო საბმელი	Верхний удерживатель малоберцовых мышц
39. Retinaculum mm. peroneorum [fibularium] inferius IX	მცირე წვივის კუნთების ქვემო საბმელი	Нижний удерживатель малоберцовых мышц
40. Fascia dorsalis pedis IX	ტერფის დორსალური ფასცია	Дорсальная фасция стопы
41. Aponeurosis plantaris VIII	ტერფიარის აპონევროზი	Подошвенный апоневроз
42. Fasciculi transversi VIII	განივი კონები	Поперечные пучки



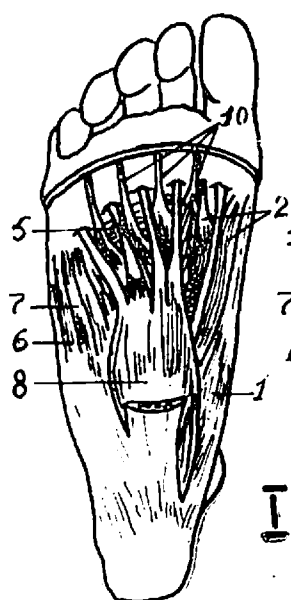

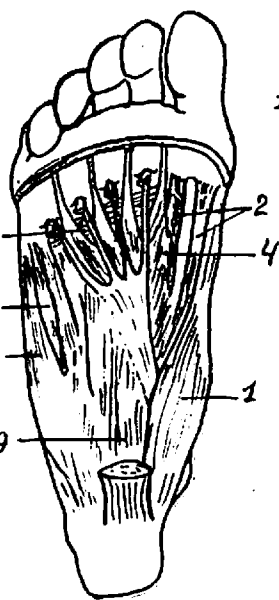

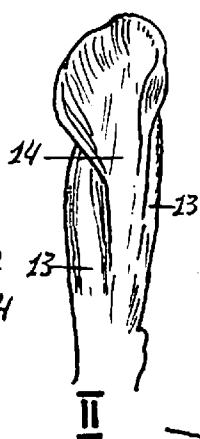

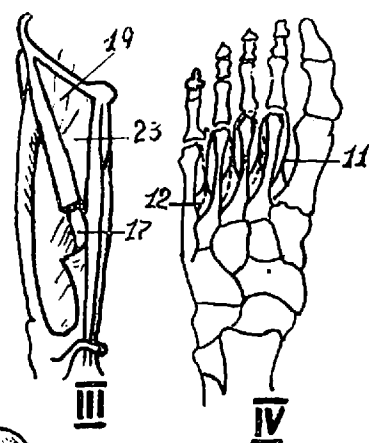

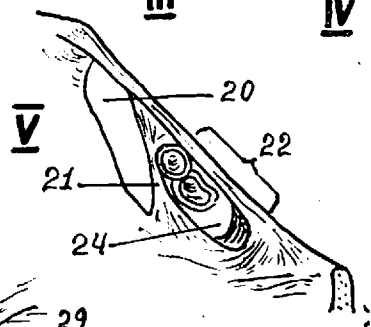

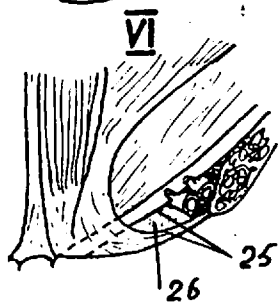

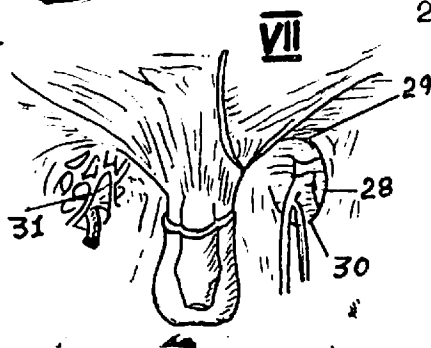

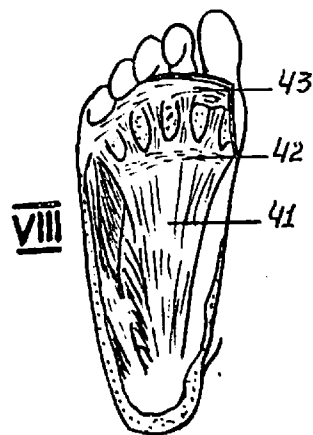

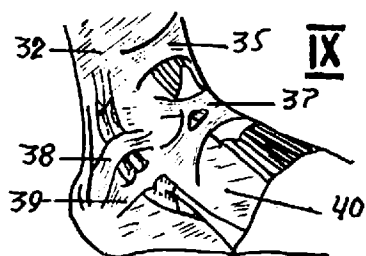

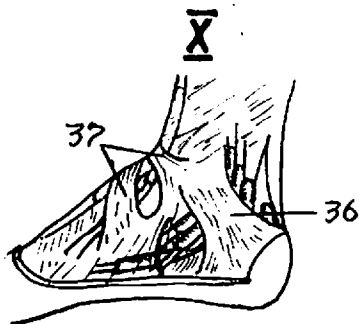

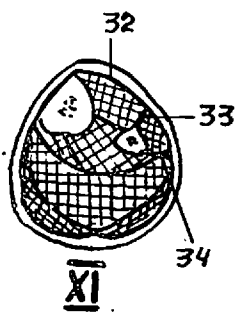

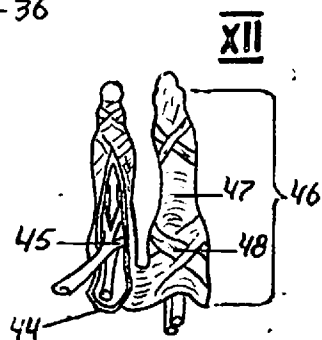

43. Lig. metatarses transversum superficialis VIII	წინა ტერფის ზედაპირული განივი იოგი	Поверхностная поперечная связка плюсны
44. Vaginae synoviales digitorum pedis XII	ფეხის თითების სინოვიური ბუდეები	Синовиальные влагалища пальцев стопы
45. Vincula tendinum XII	მეცხა თასები	Перевязки сухожилий
46. Vaginae fibrosae digitorum pedis XII	ფეხის თითების ფიბროზული ბუდეები	Волокнистые влагалища пальцев стопы
47. Pars annularis vaginae fibrosae XII	ფიბროზული ბუდის რგოლისებრი ნაწილი	Кольцевая часть волокнистого влагалища
48. Pars cruciformis vaginae fibrosae XII	ფიბროზული ბუდის კვარცხანტი ნაწილი	Крестообразная часть волокнистого влагалища*

BURSAE ET VAGINAE SYNOVIALES

1. Vagina synovialis m. obliqui supericris 238, 12
2. B. m. tensoris veli palatini
3. B. subcutanea prominentiae laryngeae I
4. B. retrohyoidea I
5. B. infrahyoidea I, II
6. B. subtendinea m. trapezii III
7. (B. subcutanea acromialis) IV
8. B. subacromialis IV
9. B. subdeltoidea IV
10. (B. m. coracobrachialis) IV
11. B. subtendinea m. infraspinati V
12. B. subtendinea m. subscapularis IV
13. B. subtendinea m. teretis majoris IV
14. B. subtendinea m. latissimi dorsi IV
15. B. subcutanea olecrani VI
16. (B. intratendinea olecrani) VI
17. B. subtendinea m. tricipitis brachii VI
18. B. bicipitoradialis VI
19. (B. cubitalis interossea) VI
20. Vag. tendinum mm. abductoris longi et extensoris brevis pollicis VIII
21. Vag. tendinum mm. extensorum carpi radialis VIII
22. Vag. tendinis mm. extensoris pollicis longi VIII
23. Vag. tendinum mm. extensoris digitorum et extensoris indicis VIII
24. Vag. tendinis m. extensoris digiti minimi VIII

სინოვიური აბჯები და ბუდეები

- ზემო ირბი კუნთის სინოვიური ბუდე
- სასის ფარდის გამჭიმავი კუნთის აბჯა
- ხორბის შემადგენის კანქვეშა აბჯა
- ინის უკანა აბჯა
ინისქვედა აბჯა
ტრაპეციური კუნთის მეცხქვეშა აბჯა
- (აკრომიონის კანქვეშა აბჯა)
- აკრომიონისქვეშა აბჯა
დელტისებრი კუნთქვეშა აბჯა
(ნისკარტ-მხრის კუნთის აბჯა)
ქედქვედა კუნთის მეცხქვეშა აბჯა
- ბეჭქვეშა კუნთის მეცხქვეშა აბჯა
- დიდი მრგვალი კუნთის მეცხქვეშა აბჯა
- ზურგის უკანა-გვერდი კუნთის მეცხქვეშა აბჯა
- იდაყვის ზორჩის კანქვეშა აბჯა
(იდაყვის ზორჩის მეცხშია აბჯა)
- მხრის სამოავა კუნთის მეცხქვეშა აბჯა
- ორთავა-სხივის აბჯა
(იდაყვის ძვალთაშუა აბჯა)
- ხელის ცერის გრძელი განშლადელი და ზოგჯე გამშლელი კუნთების მეცხების ბუდე
- ჩაჯის სხივისაგან გამშლელი კუნთების მეცხების ბუდე
- ხელის ცერის გრძელი განშლადელი კუნთის მეცხის ბუდე
- თითებისა და მანევრებელი თითის გამშლელი კუნთების მეცხების ბუდე
- ნეკის განშლადელი კუნთის მეცხის ბუდე

СИНОВИАЛЬНЫЕ СУМКИ И ВЛАГАЛИЩА

- Синовиальное влагалище верхней косой мышцы
- Сумка мышцы, натягивающей небную занавеску
- Подкожная сумка выступа гортани
- Позадиподъязычная сумка
- Нижнеподъязычная сумка
- Подсухожильная сумка трапециевидной мышцы
- (Подкожная сумка плечевого отростка)
- Сумка под плечевым отростком
- Поддельтовидная сумка
- (Сумка клюво-плечевой мышцы)
- Подсухожильная сумка подостной мышцы
- Подсухожильная сумка подлопаточной мышцы
- Подсухожильная сумка большой круглой мышцы
- Подсухожильная сумка широчайшей мышцы спины
- Подкожная сумка локтевого отростка
- (Внутрисухожильная сумка локтевого отростка)
- Подсухожильная сумка трехглавой мышцы плеча
- Двуглаволучевая сумка
- (Межкостная локтевая сумка)
- Влагалище сухожилий длинной отводящей мышцы и короткого разгибателя большого пальца кисти
- Влагалище сухожилий мышц — лучевых разгибателей запястья
- Влагалище сухожилий мышц — длинного разгибателя большого пальца кисти
- Влагалище сухожилий мышц — разгибателей пальцев и указательного пальца
- Влагалище сухожилия мышц — разгибателя наименьшего пальца

* შესატყვისი დასურათება იხ. 83 გვერდზე



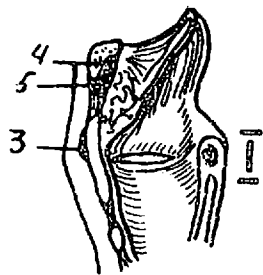

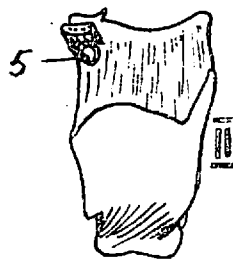

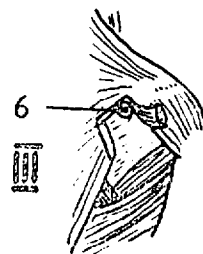

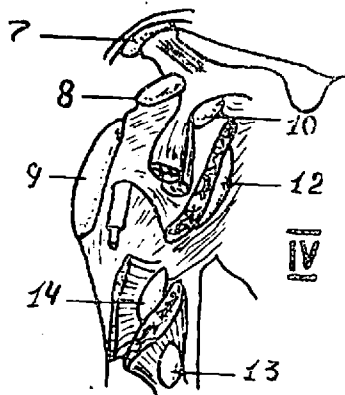

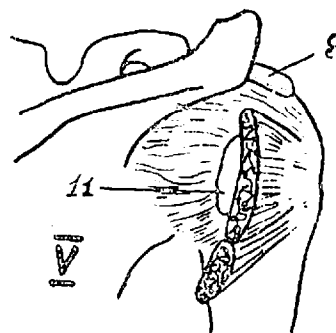

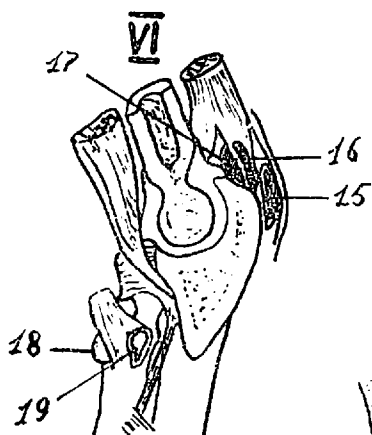

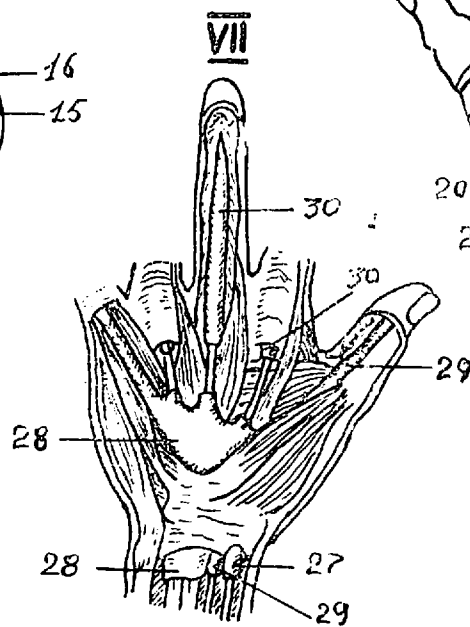

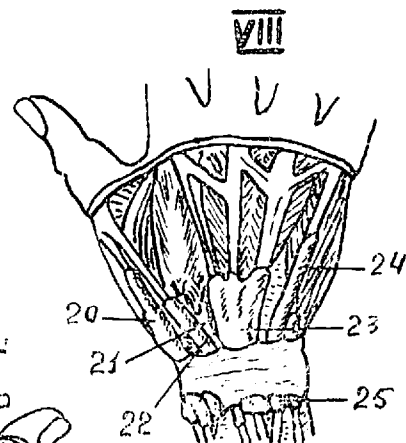

25. Vag. tendinis m. extensoris carpi ulnaris VIII	მაჯის იდაყვისაკენ გაშლული კუნთის მყესის ბუდე	Влагалище сухожилия мышцы — локтевого разгибателя запястья
26. B. m. extensoris carpi radialis brevis	მაჯის სხივისაკენ მოკლე გაშლული კუნთის აბგა	Сумка мышцы — короткого лучевого разгибателя запястья
27. Vag. synovialis tendinis m. flexoris carpi radialis VII	მაჯის სხივისაკენ მომხრელი კუნთის მყესის სინოვიური ბუდე	Синовиальное влагалище сухожилия мышцы — лучевого сгибателя запястья
28. Vag. synovialis communis mm. flexorum VII	მომხრელი კუნთების საერთო სინოვიური ბუდე	Общее синовиальное влагалище мышц — сгибателей
29. Vag. tendinis m. flexoris pollicis longi VII	ხელის ცერის გრძელი მომხრელი კუნთის მყესის ბუდე	Влагалище сухожилия мышцы — длинного сгибателя большого пальца кисти
30. Vag. synoviales tendinum digitorum manus VII	ხელის თითების მყესების სინოვიური ბუდეები	Синовиальные влагалища сухожилий пальцев кисти*
1. B. subcutanea trochanterica I	ციბრუტის კანქვეშა აბგა	Подкожная вертельная сумка
2. B. trochanterica m. glutei maximi I	დიდი ღუნდულა კუნთის ციბრუტისეული აბგა	Вертельная сумка большой ягодичной мышцы
3. Bb. trochantericae m. glutei medii I, II	შუა ღუნდულა კუნთის ციბრუტისეული აბგები	Вертельные сумки средней ягодичной мышцы
4. B. trochanterica m. glutei minimi I, II	მცირე ღუნდულა კუნთის ციბრუტისეული აბგა	Вертельная сумка малой ягодичной мышцы
5. B. m. piriformis I	მსხლისებრი კუნთის აბგა	Сумка грушевидной мышцы
6. B. ischiadica m. obturatorii interni I	შიგნითა დამხურავი კუნთის საჯდომი აბგა	Седящая сумка внутренней запирающей мышцы
7. B. subtendinea muscoli obturatorii interni	შიგნითა დამხურავი კუნთის მყესქვეშა აბგა	Подсухожильная сумка внутренней запирающей мышцы
8. Bb. intermusculares mm. gluteorum I	ღუნდულა კუნთების კუნთთაშუა აბგები	Межмышечные сумки ягодичных мышц
9. B. ischiadica m. glutei maximi I	დიდი ღუნდულა კუნთის საჯდომი აბგა	Седящая сумка большой ягодичной мышцы
10. (B. iliopectinea) II	(თეძო-ქედის აბგა)	(Подвздошно-гребешковая сумка)
11. B. subtendinea iliaca II	თეძოს მყესქვეშა აბგა	Подсухожильная подвздошная сумка
12. B. m. bicipitis femoris superior I	ბარძაყის ორთავა კუნთის ზემო აბგა	Верхняя сумка двуглавой мышцы бедра
13. B. subcutanea prepatellaris IV	კერისტავეწინა კანქვეშა აბგა	Преднадколенниковая подкожная сумка
14. (B. subfascialis prepatellaris) IV	(კერისტავეწინა ფასციისქვეშა აბგა)	(Подфасциальная преднадколенниковая сумка)
15. (B. subtendinea prepatellaris) IV	(კერისტავეწინა მყესქვეშა აბგა)	(Преднадколенниковая подсухожильная сумка)
16. B. suprapatellaris IV	კერისტავეზედა აბგა	Надколенниковая сумка
17. B. subcutanea infrapatellaris IV	კერისტავექვედა კანქვეშა აბგა	Поднадколенниковая подкожная сумка
18. B. infrapatellaris profunda IV	კერისტავექვედა ღრმა აბგა	Глубокая поднадколенниковая сумка
19. B. subcutanea tuberositatis tibiae IV	დიდი წვივის ზოკლის კანქვეშა აბგა	Подкожная сумка бугристости большеберцовой кости
20. Bb. subtendineae m. sartorii III	თერძის კუნთის მყესქვეშა აბგები	Подсухожильные сумки портняжной мышцы
21. B. anserina V	ბატის ფეხის აბგა	Гусиная сумка
22. B. subtendinea m. bicipitis femoris inferior VI	ბარძაყის ორთავა კუნთის მყესქვეშა ქვემო აბგა	Нижняя подсухожильная сумка двуглавой мышцы бедра
23. Recessus subpopliteus VI	მუხლქვეშა ჩიბე	Подколенное углубление
24. B. subtendinea m. gastrocnemii lateralis VI	კანკის ტყუბი კუნთის კანქვეშა ლატერალური აბგა	Боковая подсухожильная сумка икроножной мышцы
25. B. subtendinea m. gastrocnemii medialis V, VI	კანკის ტყუბი კუნთის კანქვეშა მედიალური აბგა	Медialная подсухожильная сумка икроножной мышцы
26. B. m. semimembranosi V	თითისტარა კუნთის აბგა	Сумка полуперепончатой мышцы
27. B. subcutanea malleoli lateralis VII	ლატერალური გოჯის კანქვეშა აბგა	Подкожная сумка боковой лодыжки
28. B. subcutanea malleoli medialis VIII	მედიალური გოჯის კანქვეშა აბგა	Подкожная сумка медиальной лодыжки
29. Vag. tendinis m. tibialis anterioris VIII	დიდი წვივის წინა კუნთის მყესის ბუდე	Влагалище сухожилия передней большеберцовой мышцы

* შესატყვისი დასურათება იხ. 85 გვერდზე



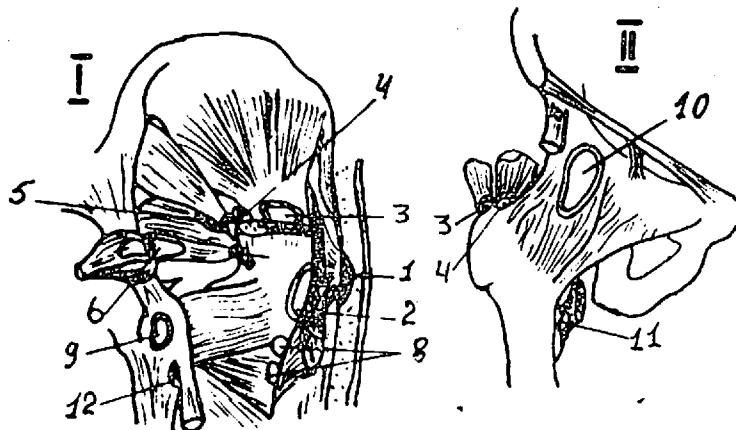

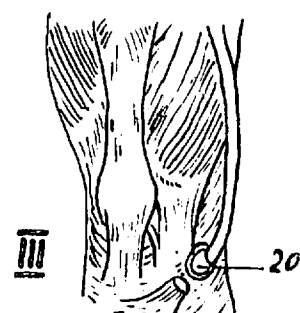

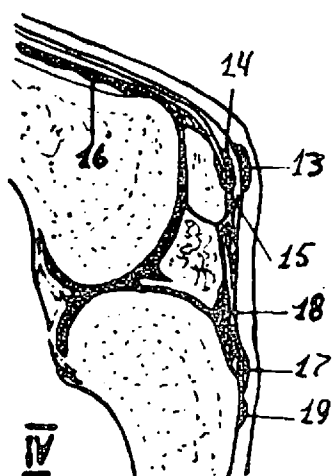

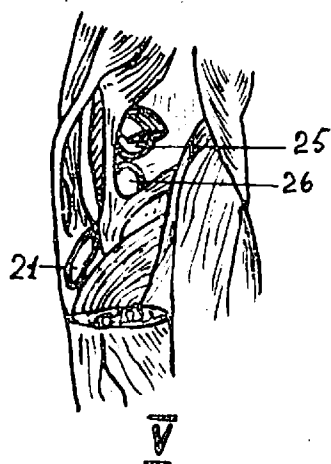

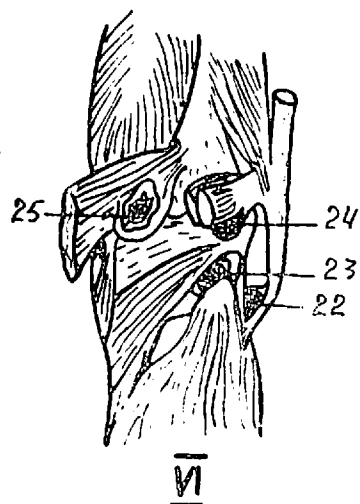

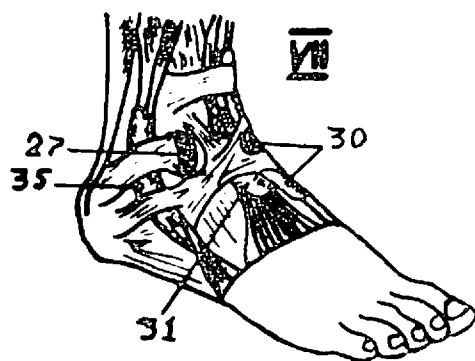

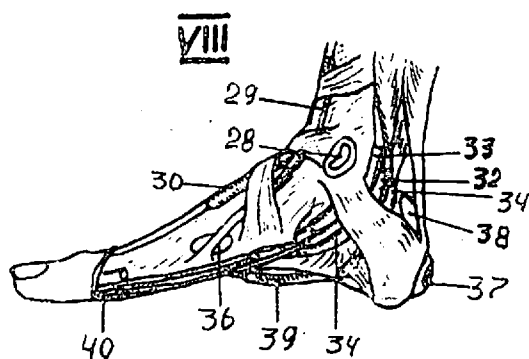

30. Vag. tendinis m. extensoris hallucis longi VII, VIII	ფეხის ცერის გრძელი გამწვლევი კუნთის მყესის ბუდე	Влагалище сухожилья мышцы — длинного разгибателя большого пальца стопы
31. Vag. tendinum m. extensoris digitorum pedis longi VII	ფეხის თითების გრძელი გამწვლევი კუნთის მყესების ბუდე	Влагалище сухожилья мышцы — длинного разгибателя пальцев стопы
32. Vag. tendinum m. flexoris digitorum pedis longi VIII	ფეხის თითების გრძელი მომხრელი კუნთის მყესების ბუდე	Влагалище сухожилья мышцы — длинного сгибателя пальцев стопы
33. Vag. synovialis tendinis m. tibialis posterioris VIII	დიდი წვივის უკანა კუნთის მყესის სინოვიალი ბუდე	Синовиальное влагалище сухожилья задней большеберцовой мышцы
34. Vag. synovialis tendinis m. flexoris hallucis longi VIII	ფეხის ცერის გრძელი მომხრელი კუნთის სინოვიალი ბუდე	Синовиальное влагалище сухожилья мышцы — длинного сгибателя большого пальца стопы
35. Vag. synovialis mm. peroneorum [fibularium] communis VII	მცირე წვივის კუნთების საერთო სინოვიალი ბუდე	Общее синовиальное влагалище малоберцовых мышц
36. B. subtendinea m. tibialis anterior VIII	დიდი წვივის წინა კუნთის მყესქვეშა აბგა	Подсухожильная сумка передней большеберцовой мышцы
37. B. subcutanea calcanea VIII	ქუსლის კანქვეშა აბგა	Подкожная пяточная сумка
38. B. tendinis calcanei [Achillis] VIII	ქუსლის [აქილევის] მყესის აბგა	Сумка пяточного [ахиллова] сухожилья
39. Vag. tendinis m. peronei [fibularis] longi plantaris VIII	მცირე წვივის გრძელი კუნთის მყესის პლანტარული ბუდე	Подошвенное влагалище сухожилья длинной малоберцовой мышцы
40. Vag. synoviales tendinum digitorum pedis VIII	ფეხის თითების მყესების სინოვიალი ბუდეები	Синовиальные влагалища сухожилья пальцев стопы *

1. APPARATUS DIGESTORIUS [SYSTEMA DIGESTORIUM]

საჭმლის ნეკნელაგაღი [დიგესტიური] აპარატი [საჭმლის ნეკნელაგაღი [დიგესტიური] სისტემა]

ПИЩЕВАРИТЕЛЬНЫЙ АППАРАТ [ПИЩЕВАРИТЕЛЬНАЯ СИСТЕМА]

2. CAVUM ORIS II

პირის ღრუ

ПОЛОСТЬ РТА

3. Bucca

ღოუჯა

Щека

4. Corpus adiposum buccae I, VI

ღოუჯის ცხიმოვანი სხეული

Жировое тело щеки

5. Vestibulum oris II

პირის კარიბჭე

Преддверие рта

6. Cavum oris proprium II

საკუთრივ პირის ღრუ

Собственно полость рта

7. Rima oris I

პირის ნაპრალი

Щель рта

8. Labia oris II

პირის ტუჩები

Губы рта

9. Labium superius II

ზემო ტუჩი

Верхняя губа

10. Philtrum I

ზემო ტუჩის ღარი (ფილტრი)

Подносовой желобок

11. Tuberculum I

ბორცვი

Бугорок

12. Labium inferius II

ქვემო ტუჩი

Нижняя губа

13. Commissura labiorum I

ტუჩების შესართავი

Спайка губ

14. Angulus oris I

პირის კუთხე

Угол рта

15. Palatum IV

სასა

Небо

16. Palatum durum IV

მკვრივი სასა

Твердое небо

17. Palatum molle [Velum palatinum] IV

რბილი სასა [სასის ფარდა]

Мягкое небо [Небная занавеска]

18. Raphe palati IV

სასის ნაკერი

Шов неба

19. Tunica mucosa oris III, IV

პირის ლორწოვანი გარსი

Слизистая оболочка рта

20. Frenulum labii superioris III

ზემო ტუჩის ლაგამი

Уздечка верхней губы

21. Frenulum labii inferioris III

ქვემო ტუჩის ლაგამი

Уздечка нижней губы

* შესატყვისი დასტოვება იხ. 87 გვერდზე



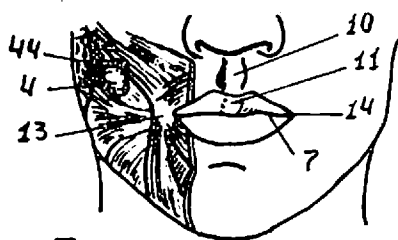

I



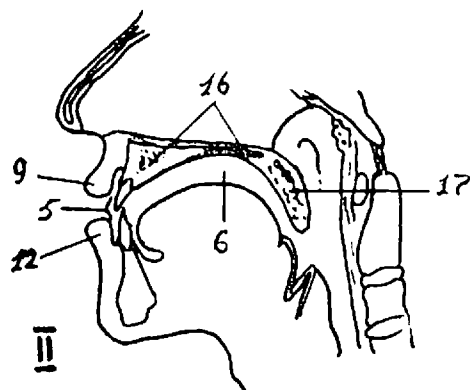

II



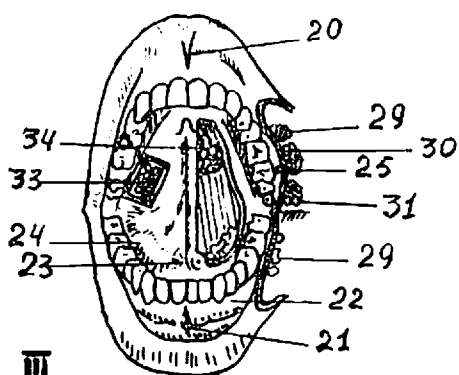

III



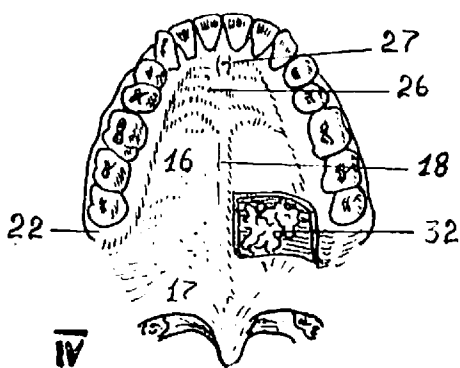

IV



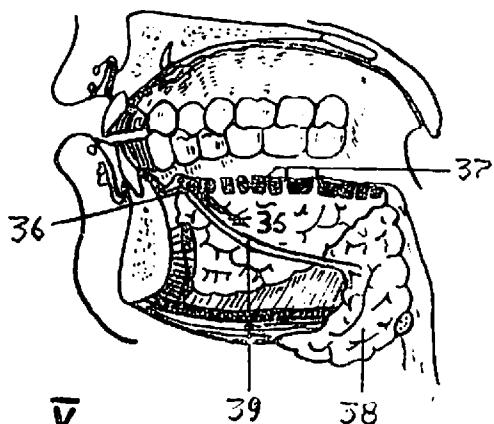

V



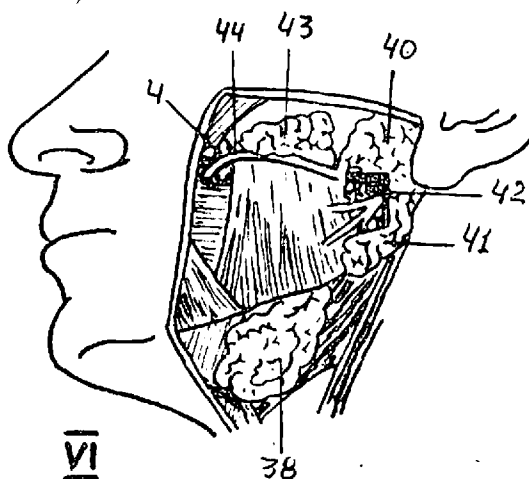

VI

22. Gingivae III	ღრძილები	Десны
23. Caruncula sublingualis III	ენისქვეშა კორძი	Подъязычное мясо
24. Plica sublingualis III	ენისქვეშა ნაოჭი	Подъязычная складка
25. Papilla parotidea III	ყბა-ყურის ჯირკვლის ღვრილი	Сосочек околоушной железы
26. Plicae palatinae transversae IV	სასის განივი ნაოჭები	Поперечные небные складки
27. Papilla incisiva IV	სავერელი ღვრილი	Резцовый сосочек
28. Glandulae oris III, IV	პირის ჯირკვლები	Железы рта
29. Gl. labiales III	ღუწებებს ჯირკვლები	Губные железы
30. Gl. buccales III	ლოყის ჯირკვლები	Щечные железы
31. Gl. molares III	ჭირითადი ჯირკვლები	Коренные железы
32. Gl. palatinae IV	სასის ჯირკვლები	Небные железы
33. Gl. linguales III	ენის ჯირკვლები	Язычные железы
34. Gl. lingualis anterior III	ენის წინა ჯირკვალი	Передняя язычная железа
35. Gl. sublingualis V	ენისქვეშა ჯირკვალი	Подъязычная железа
36. Ductus sublingualis major V	დიდი ენისქვეშა სადინარი	Большой подъязычный проток
37. Ductus sublinguales minores V	მცირე ენისქვეშა სადინარები	Малые подъязычные протоки
38. Glandula submandibularis V, VI	ქვედაყბისქვეშა ჯირკვალი	Поднижнечелюстная железа
39. Ductus submandibularis V	ქვედაყბისქვეშა სადინარი	Поднижнечелюстной проток
40. Gl. parotis VI	ყბა-ყურის ჯირკვალი	Околоушная железа
41. Pars superficialis VI	ზედაპირული ნაწილი	Поверхностная часть
42. Pars profunda VI	ღრმა ნაწილი	Глубокая часть
43. Glandula parotis accessoria VI	დამატებითი ყბა-ყურის ჯირკვალი	Добавочная околоушная железа
44. Ductus parotideus VI	ყბა-ყურის სადინარი	Околоушной проток *
1. Dent s	კბილები	Зубы
2. Corona dentis V	კბილის გვირგვინი	Коронка зуба
3. Cuspis [coronae] dentis V	კბილის [გვირგვინის] წვეტი	Острие [коронки] зуба
4. Apex cuspidis V	წვეტის მწვერვალი	Верхушка острия
5. Tuberculum [coronae] dentis II	კბილის [გვირგვინის] ბორცვი	Бугорок [коронки] зуба
6. Crista transversalis III	განივი ქელი	Поперечный гребешок
7. Crista triangularis III	სამკუთხა ქელი	Треугольный гребешок
8. Corona clinica IV	კლინიკური გვირგვინი	Клиническая коронка
9. Collum [cervix] dentis V	კბილის ყელი	Шейка зуба
10. Radix dentis V	კბილის ფესვი	Корень зуба
11. Apex radialis dentis V	კბილის ფესვის მწვერვალი	Верхушка корня зуба
12. Radix clinica IV	კლინიკური ფესვი	Клинический корень
13. Facies occlusalis V	დაფარული ზედაპირი	Закрытая поверхность
14. Facies vestibularis [facialis] VI	კარიბჭისმხრივი [სახისმხრივი] ზედაპირი	Преддверная [лицевая] поверхность
15. Facies lingualis VI	ენისმხრივი ზედაპირი	Язычная поверхность
16. Facies contactus VI	შეშვები ზედაპირი	Поверхность соприкосновения
17. Facies mesialis VI	მეზიალური ზედაპირი	Мезиальная поверхность
18. Facies distalis VI	დისტალური ზედაპირი	Дистальная поверхность
19. Cingulum II	სარტყელი	Пояс
20. Crista marginalis II	სანაპირო ქელი	Красной гребешок
21. Margo incisialis II	შეჭრილი კიდე	Врезающийся край
22. Cavum dentis I	კბილის ღრუ	Полость зуба
23. Cavum coronale I	გვირგვინის ღრუ	Полость коронки
24. Canalis radialis dentis I	კბილის ფესვის არხი	Канал корня зуба
25. Foramen apicis dentis I	კბილის მწვერვალის ხვრელი	Отверстие верхушки зуба
26. Pulpa dentis I	კბილის სირბილე, ბუღბა	Мякоть зуба
27. Pulpa coronale I	გვირგვინის სირბილე	Мякоть коронки
28. Pulpa radialis I	ფესვის სირბილე	Мякоть корня
29. Papilla dentis VII	კბილის ღვრილი	Сосочек зуба
30. Dentinum I, VIII	დენტინი	Дентин
31. Enamelum I, VIII	მინაწქარი	Эмаль
32. Cementum I	ღულაბი	Цемент
33. Canaliculi dentales VIII	კბილის მილაკები	Зубные каналы
34. Spatia interglobularia VIII	ანტერგლობულური სივრცეები	Межшариковые промежутки

* წესატყვისი დასურათება იხ. 89-ე გვერდზე

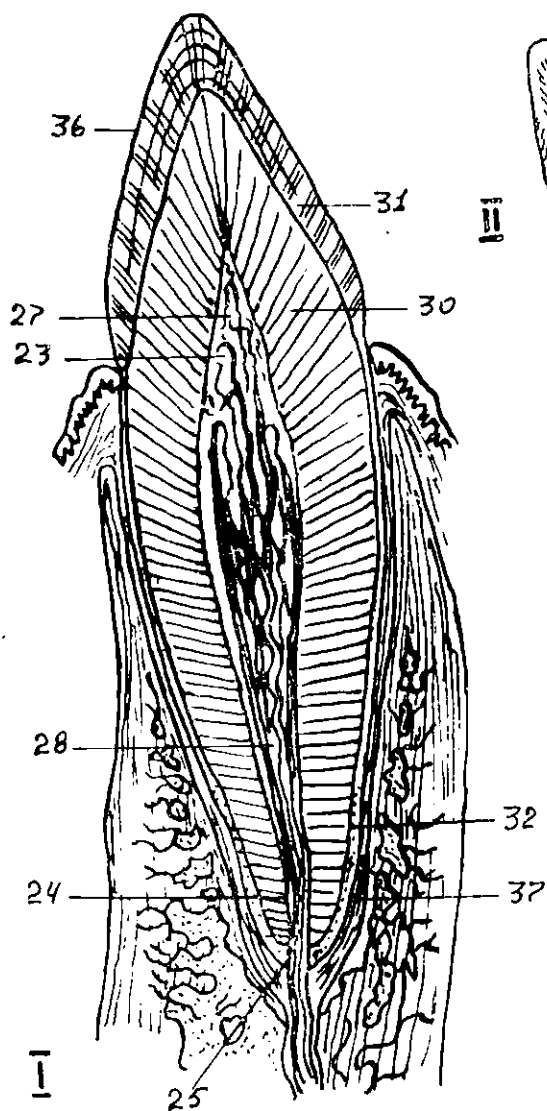

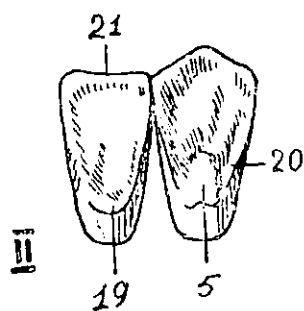

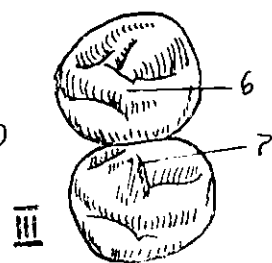

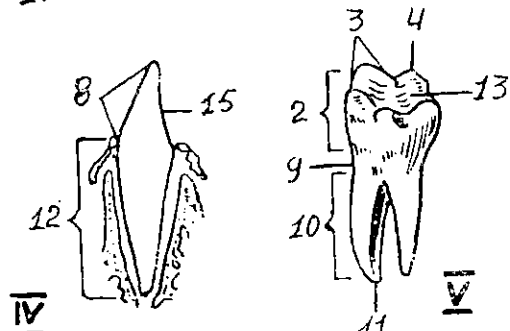

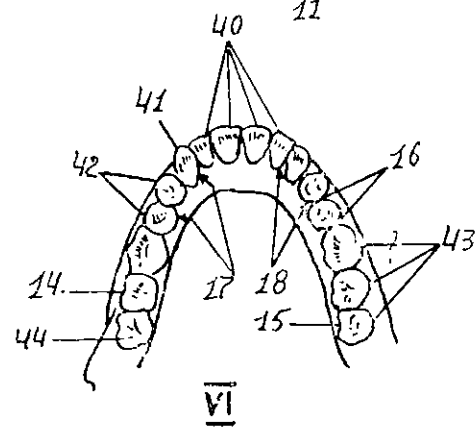

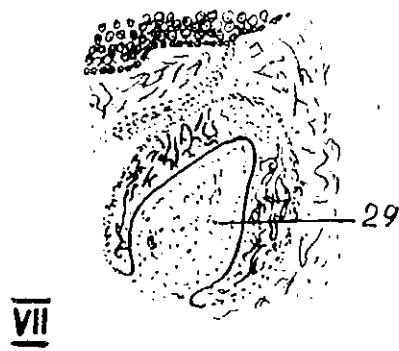

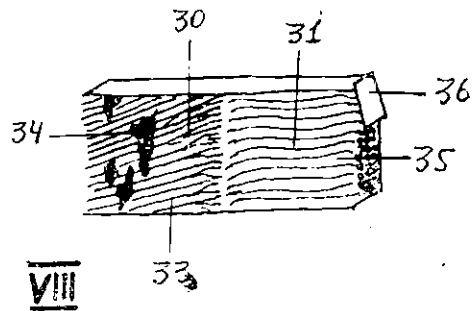

35. <i>Prismata adamantina</i> VIII	მინანქრის პრიზმები	Эмалевые призмы
36. <i>Cuticula dentis</i> I, VIII	კბილის კუტიკულა	Кутикула зуба
37. <i>Periodontium</i> I	კბილის ძვლისაზრდელა	Падкостница зуба
38. <i>Arcus dentalis superior</i>	კბილთა ზემო რკალი	Верхняя зубная дуга
39. <i>Arcus dentalis inferior</i> VI	კბილთა ქვემო რკალი	Нижняя зубная дуга
40. <i>Dentes incisivi</i> VI	საჭრელი კბილები	Резцы
41. <i>Dentes canini</i> VI	ეშვები	Клыки
42. <i>Dentes premolares</i> VI	მცირე ძირითადი კბილები	Малые коренные зубы
43. <i>Dentes molares</i> VI	დიდი ძირითადი კბილები	Большие коренные зубы
44. <i>Dens serotinus</i> VI	სიბრძნის კბილი	Зуб мудрости
45. <i>Dentes decidui</i>	მოსაცვლელი კბილები	Зубы выпадающие
46. <i>Dentes permanentes</i>	მუდმივი კბილები	Постоянные зубы *
1. <i>Lingua</i>	ენა	Язык
2. <i>Dorsum linguae</i> IX	ენის ზურგი	Спинка языка
3. <i>Radix linguae</i> IX	ენის ფესვი	Корень языка
4. <i>Corpus linguae</i> III, IX	ენის სხეული	Тело языка
5. <i>Facies inferior linguae</i> I	ენის ქვემო ზედაპირი	Нижняя поверхность языка
6. <i>Plica fimbriata</i> I	ფოჩისებრი ნაოჭი	Бахромчатая складка
7. <i>Margo linguae</i> I	ენის კიდე	Край языка
8. <i>Apex linguae</i> I	ენის მწვერვალი	Верхушка языка
9. <i>Tunica mucosa linguae</i> III	ენის ლორწოვანი გარსი	Слизистая оболочка языка
10. <i>Frenulum linguae</i> V	ენის ლაგამი	Уздечка языка
11. <i>Papillae linguales</i> IV	ენის ღვრილები	Сосочки языка
12. <i>Papillae filiformes</i> IV	ძაფისებრი ღვრილები	Нитевидные сосочки
13. <i>Papillae conicae</i> IV	კონუსისებრი ღვრილები	Конические сосочки
14. <i>Papillae fungiformes</i> II, IV	სოკოსებრი ღვრილები	Грибовидные сосочки
15. <i>Papillae vallatae</i> II, IV	შემოზღუდული ღვრილები	Сосочки, окруженные валиком
16. <i>Papillae foliatae</i> II	ფოთლისებრი ღვრილები	Листовидные сосочки
17. <i>Sulcus medianus linguae</i> II, III	ენის შუა ღარი	Срединная бороздка языка
18. <i>Sulcus terminalis</i> II	სასაზღვრო ღარი	Пограничная бороздка
19. <i>Foramen cecum linguae</i> II, IX	ენის ბრმა ხვრელი	Слепое отверстие языка
20. <i>Ductus thyroglossus</i> IX	ფარ-ენის საღინარი	Щито-язычный проток
21. <i>Tonsilla lingualis</i> II	ენის ნუში	Язычная миндалина
22. <i>Folliculi lingualis</i> IV	ენის ფოლიკულები	Язычные фолликулы
23. <i>Septum linguae</i> III	ენის ძვიდე	Перегорodka языка
24. <i>Aponurosis linguae</i> III	ენის აპონევროზი	Апоневроз языка
25. <i>Musculi linguae</i> V	ენის კუნთები	Мышцы языка
26. <i>M. genioglossus</i> V	ნიკაპ-ენის კუნთი	Подбородочно-язычная мышца
27. <i>M. hyoglossus</i> V	ენა-ინის კუნთი	Подъязычно-язычная мышца
28. <i>M. chondroglossus</i> V	ხრტილ-ენის კუნთი	Хряще-язычная мышца
29. <i>M. styloglossus</i> V	სადგის-ენის კუნთი	Шило-язычная мышца
30. <i>M. longitudinalis superior</i> III	ზემო გასწვრივი კუნთი	Верхняя продольная мышца
31. <i>M. longitudinalis inferior</i> III	ქვემო გასწვრივი კუნთი	Нижняя продольная мышца
32. <i>M. transversus linguae</i> III	ენის განივი კუნთი	Поперечная мышца языка
33. <i>M. verticalis linguae</i> III	ენის ვერტიკალური კუნთი	Вертикальная мышца языка
34. FAUCES VI	ხახის პირი	ЗЕВ
35. <i>Isthmus faucium</i>	ხახის პირი	Перешеек зева
36. <i>Velum palatinum</i> VI	სახის ფარდა	Небная занавеска
37. <i>Uvula [palatina]</i> VI	ნაჭი [სახის]	Язычок [небный]
38. <i>Arcus palatoglossus</i> VI, VI	სასა-ენის რკალი	Небно-язычная дужка
39. <i>Arcus palatopharyngeus</i> VI, VII	სასა-ხახის რკალი	Небно-глоточная дужка
40. <i>Plica salpingopalatina</i> VI	ლულა-სახის ნაოჭი	Трубо-небная складка
41. <i>Tonsilla palatina</i> VI	სახის ნუში	Небная миндалина
42. <i>Fossulae tonsillares</i> VIII	ნუშის ფოსტულები	Ямочки миндалин
43. <i>Cryptae tonsillares</i> VIII	ნუშის კრიპტები	Крипты миндалин
44. <i>Plica semilunaris</i> VI, VII	ნამგლისებრი ნაოჭი	Полулунная складка
45. <i>Plica triangularis</i> VI, VII	სამკუთხა ნაოჭი	Треугольная складка
46. <i>Fossa tonsillaris</i> VII	ნუშის ფოსო	Ямка миндалин
47. <i>Fossa supratonsillaris</i> VI	ნუშზედა ფოსო	Надминдалинная ямка

* შესატყვისი დასურათება იხ. 91-ე გვერდზე



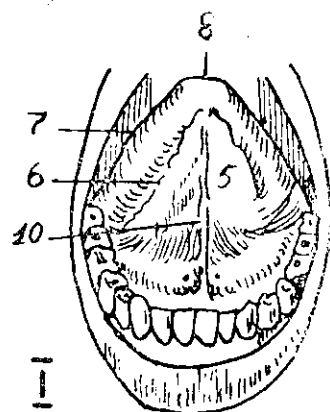

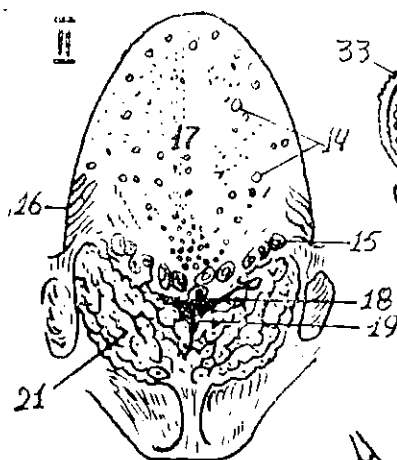

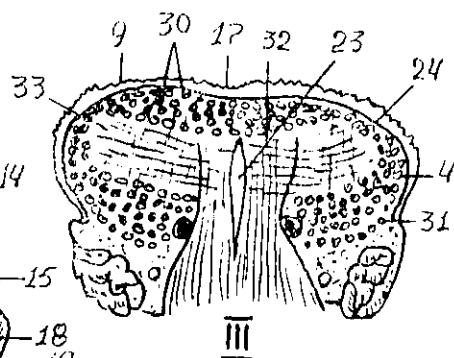

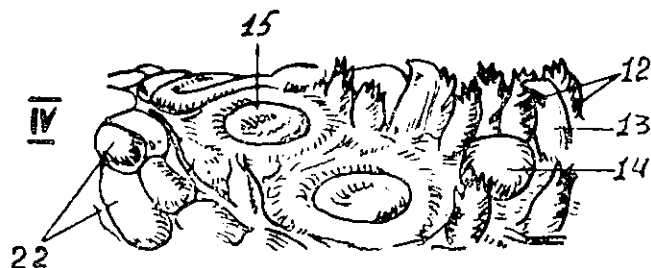

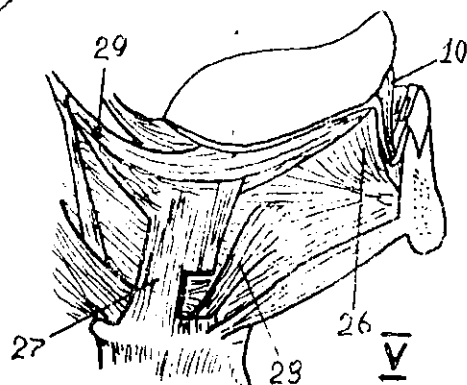

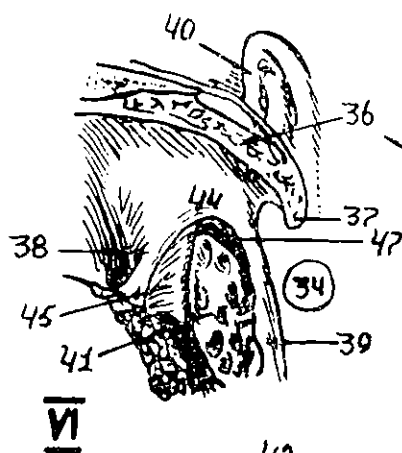

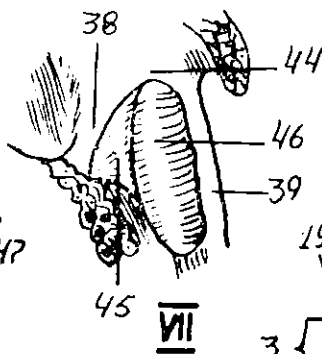

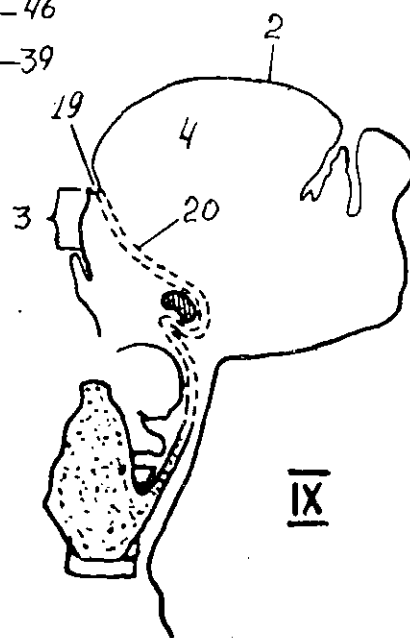

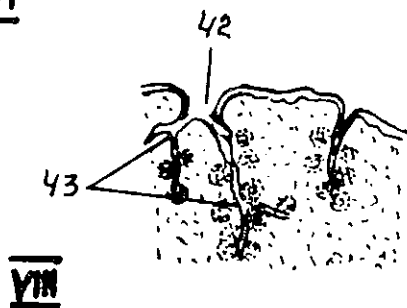

1. Musculi palati et faucium I	ხანისა და ხანის პირის კუნთები	Мышцы неба и зева
2. M. levator veli palatini I	სასის ფარდის ამაწვევი კუნთი	Мышца, поднимающая небную занавеску
3. M. tensor veli palatini I	სასის ფარდის გაშეშავი კუნთი	Мышца, натягивающая небную занавеску
4. M. uvulae I	ნაქის კუნთი	Мышца язычка
5. M. palatoglossus I	სას-ენის კუნთი	Небо-язычная мышца
6. M. palatopharyngeus I	სასა-ხანის კუნთი	Небо-глоточная мышца
7. PHARYNX II	ხახი	ГЛОТКА
8. Cavum pharyngis II	ხახის ღრუ	Полость глотки
9. Fornix pharyngis II	ხახის თაღი	Свод глотки
10. Pars nasalis II	ცხვირისებელი ნაწილი	Носовая часть
11. Pars oralis II	პირისებელი ნაწილი	Ротовая часть
12. Pars laryngea II	ხორხისებელი ნაწილი	Гортанная часть
13. Ostium pharyngeum tubae auditivae III	სასმენი ლულის ხახისკენა ხვრელი	Глоточное отверстие [слуховой] трубы
14. Torus tubarius III	ლულის მორგევი	Трубный валик
15. Torus levatorius III	ამწვევი კუნთის მორგევი	Валик поднимающей мышцы
16. Tonsilla tubaria	ლულის ნუში	Трубная миндалина
17. Plica salpingopharyngea III	ლულა-ხახის ნაოკი	Трубо-глоточная складка
18. Recessus pharyngeus III	ხახის ჯიბე	Глоточный карман
19. (bursa pharyngea) - III	(ხახის აბგა)	(Глоточная сумка)
20. Vallecula epiglottica VI	ხორხსარქელის ღეღე	Ямка надгортанника
21. Plica glossopiglottica mediana VI	ენა-ხორხსარქელის შუა ნაოკი	Средняя язычно-надгортанная складка
22. Plica glossoepiglottica lateralis VI	ენა-ხორხსარქელის ლატერალური ნაოკი	Боковая язычно-надгортанная складка
23. Recessus piriformis VI	მსხლისებრი ჯიბე	Грушевидный карман
24. Plica n. laryngei VI	ხორხის ნერვის ნაოკი	Складка гортанного нерва
25. Fascia pharyngobasilaris IV	ხახა-პირითადი ფასცია	Глоточно-основная фасция
26. Tunica mucosa III	ლორწოვანი გარსი	Слизистая оболочка
27. Gl. pharyngeae	ხახის ჯირკვლები	Глоточные железы
28. Tonsilla pharyngea III	ხახის ნუში	Глоточная миндалина
29. Fossulae tonsillares III	ნუშის ფოსტები	Ямки миндалин
30. Cryptae tonsillares	ნუშის კრიპტები	Крипты миндалин
31. Tela submucosa III	ლორწვეშა ქსოვილი (ჩანაღენი)	Подслизистая основа
32. Tunica muscularis pharyngis III	ხახის კუნთოვანი გარსი	Мышечная оболочка глотки
33. Raphe pharyngis IV	ხახის ნაკერი	Шов глотки
34. Raphe pterygomandibularis V	ფრთა-ქვედაუბის ნაკერი	Крыло-нижнечелюстной шов
35. M. constrictor pharyngis superior IV	ხახის ზემო მომჭერი კუნთი	Мышца — верхний сжиматель глотки
36. Pars pterygopharyngea V	ფრთა-ხახისებელი ნაწილი	Крыло-глоточная часть
37. Pars buccopharyngea V	ლოყა-ხახისებელი ნაწილი	Щечно-глоточная часть
38. Pars mylopharyngea V	ემა-ხახისებელი ნაწილი	Челюстно-глоточная часть
39. Pars glossopharyngea V	ენა-ხახისებელი ნაწილი	Языко-глоточная часть
40. M. stylopharyngeus IV	სადგის-ხახის კუნთი	Шило-глоточная мышца
41. M. salpingopharyngeus III	ლულა-ხახის კუნთი	Трубо-глоточная мышца
42. M. constrictor pharyngis medius IV	ხახის შუა მომჭერი კუნთი	Мышца — средний сжиматель глотки
43. Pars chondropharyngea V	ხრტილ-ხახისებელი ნაწილი	Хряще-глоточная часть
44. Pars ceratopharyngea V	რქა-ხახისებელი ნაწილი	Рожково-глоточная часть
45. M. constrictor pharyngis inferior IV	ხახის ქვემო მომჭერი კუნთი	Мышца — нижний сжиматель глотки
46. Pars thyropharyngea V	სადგის-ხახისებელი ნაწილი	Шило-глоточная часть
47. Pars cricopharyngea V	ბეჭდ-ხახისებელი ნაწილი	Перстне-глоточная часть



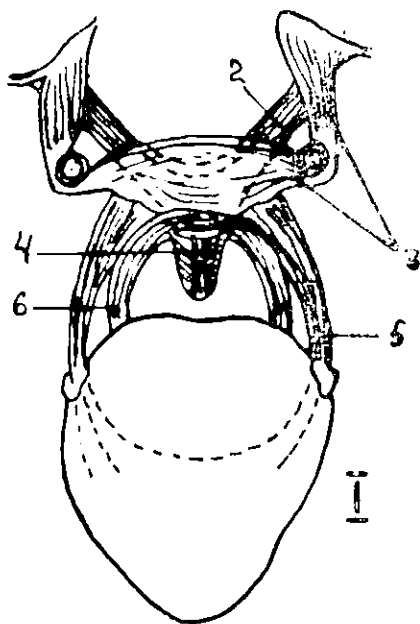

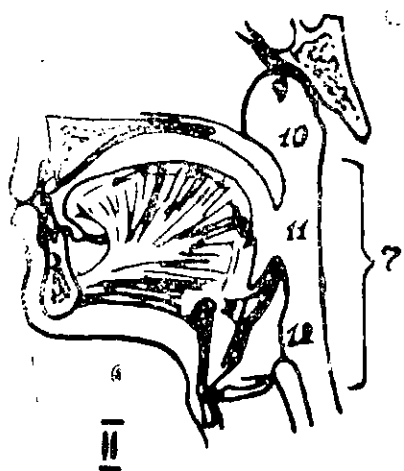

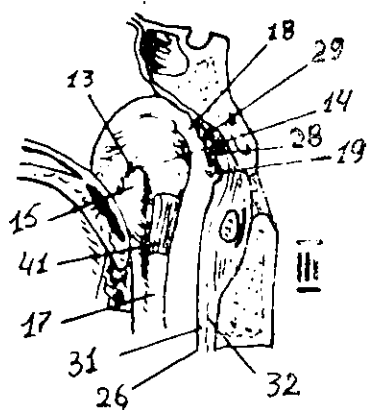

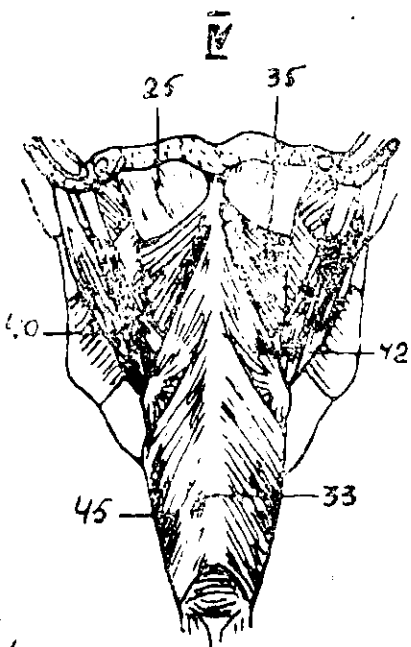

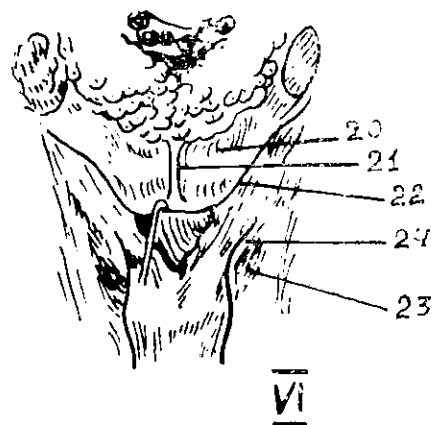

1. CANALIS ALIMENTARIUS	საკვებო არხი	ПИЩЕВОЙ КАНАЛ
2. ESOPHAGUS I, II, V	საულაპავი მილი	ПИЩЕВОД
3. Pars cervicalis II	კისრის ნაწილი	Шейная часть
4. Pars thoracica II	გულშეკრდის ნაწილი	Грудная часть
5. Pars abdominalis II	მუცლის ნაწილი	Брюшная часть
6. Tunica adventitia V	ადვენტიცია [შემაერთებელქსოვილო- ვანი] გარსი	Адвентициальная оболочка
7. Tunica muscularis V	კუნთოვანი გარსი	Мышечная оболочка
8. Tendo cricoesophageus I	ბეჭდ-საყლაპავი მილის მეყსი	Перстие-пищеводное сухожилие
9. M. bronchoesophageus I	ბრონქ-საყლაპავი მილის კუნთი	Бронхо-пищеводная мышца
10. M. pleuroesophageus I	პლევრა-საყლაპავი მილის კუნთი	Плевро-пищеводная мышца
11. Tela submucosa V	ლორწქვეშა ქსოვილი	Подслизистая основа
12. Tunica mucosa V	ლორწოვანი გარსი	Слизистая оболочка
13. Lamina muscularis mucosae V	ლორწოვანი გარსის კუნთოვანი ფირ- ფიტა	Мышечная пластинка слизистой оболочки
14. Gl. esophageae V	საყლაპავი მილის ჯირკვლები	Пищеводные железы
15. VENTRICULUS [GASTER] II, III, IV, VI	კუჭი, სტომაქი	ЖЕЛУДОК
16. Paries anterior III	წინა კედელი	Передняя стенка
17. Paries posterior	უკანა კედელი	Задняя стенка
18. Curvatura ventriculi major III	კუჭის დიდი სიმრუდე	Большая кривизна желудка
19. Curvatura ventriculi minor III	კუჭის მცირე სიმრუდე	Малая кривизна желудка
20. Incisura angularis III	კუთხის ნაჭდევი	Угловая вырезка
21. Pars cardiaca III	კარდიის ნაწილი	Кардиальная часть
22. Ostium cardiacum III	კარდიის ხვრელი	Кардиальное отверстие
23. Fundus ventriculi III	კუჭის ძირი	Дно желудка
24. Incisura cardiaca III	კარდიის ნაჭდევი	Кардиальная вырезка
25. Corpus ventriculi III	კუჭის სხეული	Тело желудка
26. Canalis ventriculi III	კუჭის არხი	Канал желудка
27. Pars pylorica III	პილორუსის ნაწილი	Привратниковая часть
28. Antrum pyloricum III	პილორუსის მღვიმე	Привратниковая пещера
29. Canalis pyloricus III	პილორუსის არხი	Привратниковый канал
30. Pylorus IV	პილორუსი, ანუ კუჭის გასავალი	Привратник
31. Ostium pyloricum IV	პილორუსის ხვრელი	Привратниковое отверстие
32. Tunica serosa VI	სეროზული გარსი	Сerosная оболочка
33. Tela subserosa VI	სუბსეროზული ქსოვილი	Подсерозная основа
34. Tunica muscularis VI	კუნთოვანი გარსი	Мышечная оболочка
35. Stratum longitudinale IV, VI	გასწვრივი შრე	Продольный слой
36. Stratum circulare IV, VI	ირგვლივი შრე	Круговой слой
37. M. sphincter pylori IV	პილორუსის სფინქტერი	Мышца — сжиматель привратника
38. Fibræ obliquæ IV	ირიბი ბოჭკოები	Косые волокна
39. Tela submucosa VI	ლორწქვეშა ქსოვილი	Подслизистая основа
40. Tunica mucosa VI	ლორწოვანი გარსი	Слизистая оболочка
41. Plicæ gastricae III	კუჭის ნაოჭები	Желудочные складки
42. Lamina muscularis mucosae VI	ლორწოვანი გარსის კუნთოვანი ფირ- ფიტა	Мышечная пластинка слизистой оболочки
43. Areæ gastricae VI	კუჭის არეები	Желудочные поля
44. Plicæ vilosæ VII	ხაოიანი ნაოჭები	Ворсинчатые складки
45. Foveolæ gastricae VI, VII	კუჭის ორმოები	Желудочные ямочки
46. Glandulae gastricae [propriae] VII	კუჭის ჯირკვლები [საკუთარი]	Желудочные железы [собственные]
47. Glandulae pyloricae VII	პილორუსის ჯირკვლები	Привратниковые железы
48. Folliculi lymphatici gastrici VII, VIII	კუჭის ლიმფური ფოლიკულები	Желудочные лимфатические фолликулы



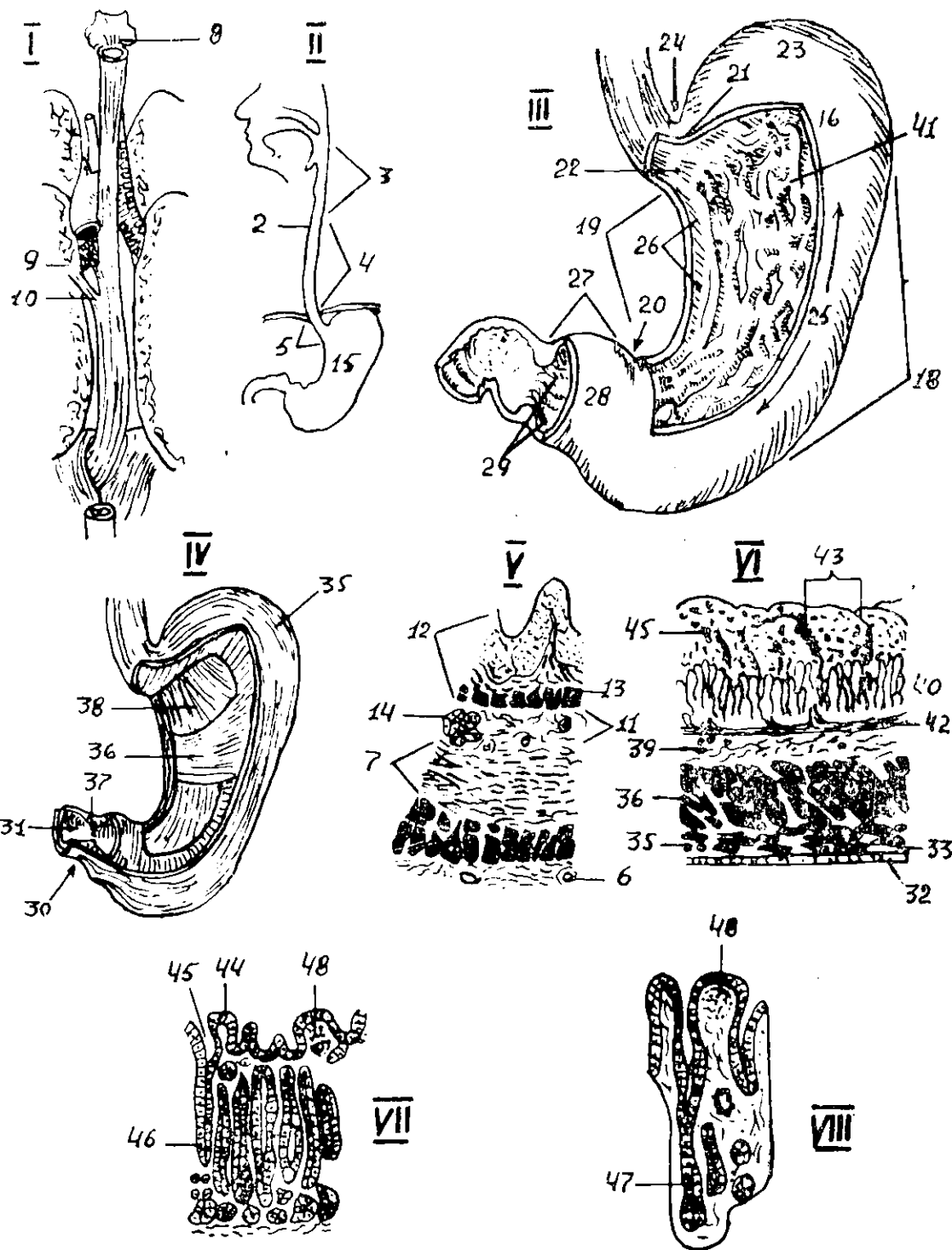

1. **INTÉSTINUM TENUE**
2. Tunica serosa III
3. Tela subserosa III
4. Tunica muscularis III
5. Stratum longitudinale III
6. Stratum circulare III
7. Tela submucosa III
8. Tunica mucosa
9. Lamina muscularis mucosae III
10. Plicae circulares I, III
11. Villi intestinales III
12. Gl. intestinales III
13. Folliculi lymphatici solitarii II, III
14. Folliculi lymphatici aggregati II
15. Duodenum IV, VI
16. Pars superior IV
17. Pars descendens IV
18. Pars horizontalis [inferior] IV
19. Pars ascendens IV
20. Flexura duodeni superior IV
21. Flexura duodeni inferior IV
22. Flexura duodenojejunalis IV
23. M. suspensorius duodeni IV
24. Plica longitudinalis duodeni IV
25. Papilla duodeni major IV
26. Papilla duodeni minor IV
27. Glandulae duodenales V
28. Jejunum VI
29. Ileum VI
30. **INTESTINUM CRASSUM VI, VII**
31. Cecum VI, VII
32. Valva ileocecalis VII
33. Ostium ileocecale VII
34. Frenulum valvae ileocecalis VII
35. Appendix vermiformis VI, VII
36. Ostium appendicis vermiformis VII
37. Folliculi lymphatici aggregati appendicis vermiformis
38. Colon VI
39. Colon ascendens VI
40. Flexura coli dextra VI
41. Colon transversum VI
42. Flexura coli sinistra VI
43. Colon descendens VI
44. Colon sigmoideum VI
45. Plicae semilunares coli VII
46. Haustra coli VII

წვრილი ნაწლავი

- სეროზული გარსი
სუბსეროზული ქსოვილი
კუნთოვანი გარსი
გასწვრივი შრე
ირგვლივი შრე
ლორწვევა ქსოვილი
ლორწოვანი გარსი
ლორწოვანი გარსის კუნთოვანი ფირფიტა
- ირგვლივი ნაოპები
ნაწლავის ხაოები
ნაწლავის ჯირკვლები
განკერძოებული ლიმფური ფოლიკულები
შეკრუებული ლიმფური ფოლიკულები
- თორმეტგოჯა ნაწლავი
ზემო ნაწილი
დასწვრივი ნაწილი
ჰორიზონტალური [ქვემო] ნაწილი
ასწვრივი ნაწილი
თორმეტგოჯა ნაწლავის ზემო ნაკეცი
- თორმეტგოჯა ნაწლავის ქვემო ნაკეცი
- თორმეტგოჯა-მლოვი ნაკეცი
თორმეტგოჯა ნაწლავის საკიდი კუნთი
- თორმეტგოჯა ნაწლავის გასწვრივი ნაოპი
- თორმეტგოჯა ნაწლავის დიდი ღვრილი
- თორმეტგოჯა ნაწლავის პატარა ღვრილი
- თორმეტგოჯა ნაწლავის ჯირკვლები
მლოვი ნაწლავი
თეძოს ნაწლავი

მსხვილი ნაწლავი

- ბრმა ნაწლავი
თეძო-ბრმა ნაწლავის სარქველი
თეძო-ბრმა ნაწლავის ხვრელი
თეძო-ბრმა ნაწლავის სარქელის ლაგამი
- კიანაწლავი
კიანაწლავის ხვრელი
კიანაწლავის შეკრუებული ლიმფური ფოლიკულები
- კოლინჯი
ასწვრივი კოლინჯი
კოლინჯის მარჯვენა ნაკეცი
განივი კოლინჯი
კოლინჯის მარცხენა ნაკეცი
დასწვრივი კოლინჯი
სიგმოიდური კოლინჯი
კოლინჯის ნამგლისებრი ნაოპები
კოლინჯის ციცხვები, გამოზერლობანი

ТОНКАЯ КИШКА

- Серозная оболочка
Подсерозная основа
Мышечная оболочка
Продольный слой
Круговой слой
Подслизистая основа
Слизистая оболочка
Мышечная пластинка слизистой оболочки
- Круговые складки
Кишечные ворсинки
Кишечные железы
Одиночные лимфатические фолликулы
- Групповые лимфатические фолликулы
- Двенадцатиперстная кишка**
Верхняя часть
Нисходящая часть
Горизонтальная [нижняя] часть
Восходящая часть
Верхний изгиб двенадцатиперстной кишки
Нижний изгиб двенадцатиперстной кишки
- Двенадцатиперстно-тощий изгиб
Мышца, подвешивающая двенадцатиперстную кишку
Продольная складка двенадцатиперстной кишки
Большой сосочек двенадцатиперстной кишки
Малый сосочек двенадцатиперстной кишки
- Двенадцатиперстно-кишечные железы
Тошная кишка
Подвздошная кишка

ТОЛСТАЯ КИШКА

- Слепая кишка
Подвздошно-слепокнишечная заслонка
Подвздошно-слепокнишечное отверстие
Уздечка подвздошно-слепокнишечной заслонки
- Червеобразный отросток
Устье червеобразного отростка
Групповые лимфатические фолликулы червеобразного отростка
- Ободочная кишка**
Восходящая ободочная кишка
Правый изгиб ободочной кишки
Поперечная ободочная кишка
Левый изгиб ободочной кишки
Нисходящая ободочная кишка
Сигмовидная ободочная кишка
Полулунные складки ободочной кишки
Вздутия, или гаустры, ободочной кишки



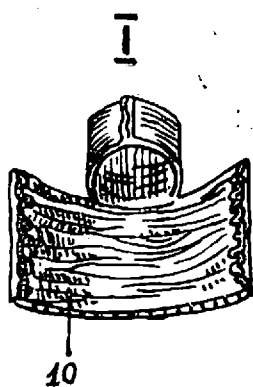

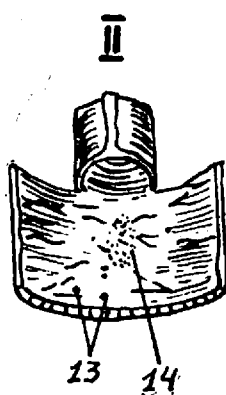

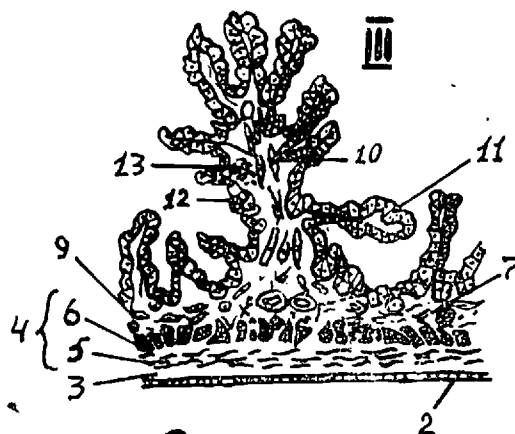

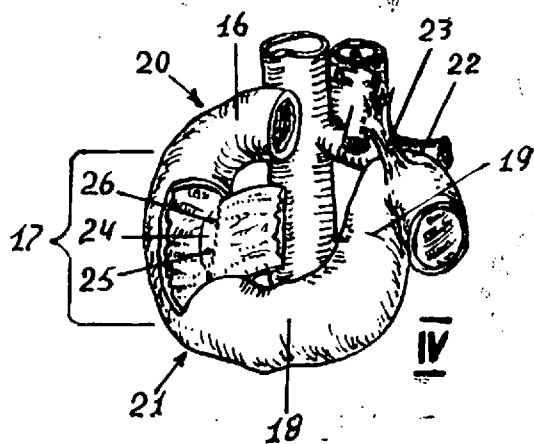

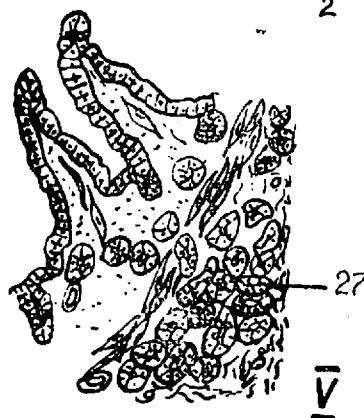

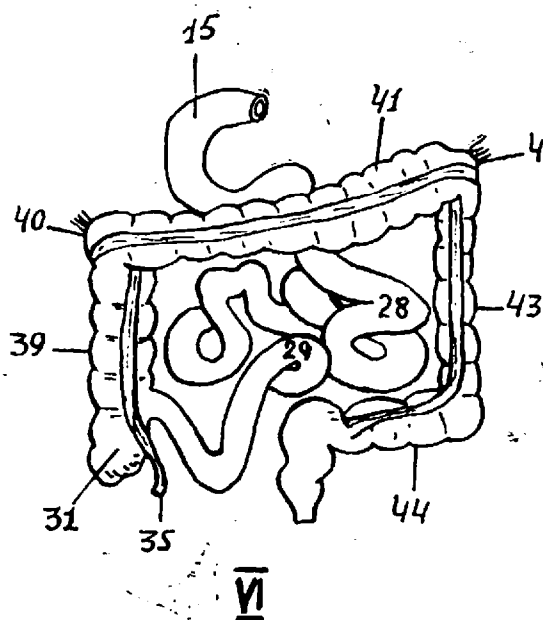

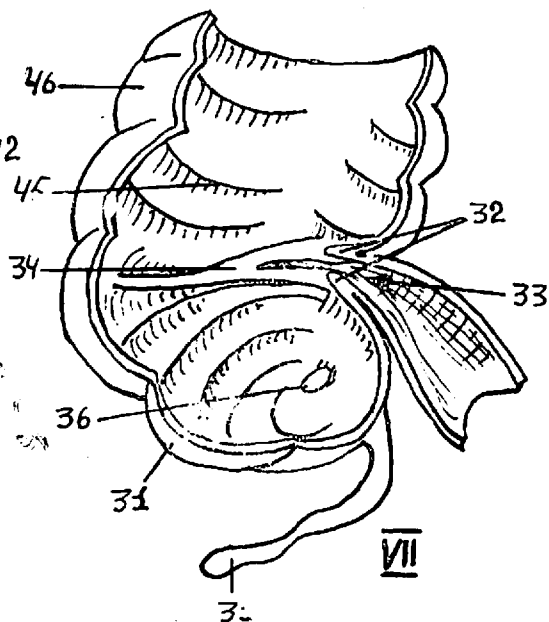

1. Tunica serosa II	სეროზული გარსი	Серозная оболочка
2. Tela subserosa II	სუბსეროზული ქსოვილი	Подсерозная основа
3. Appendices epiploicae I	ბადეკონის დანამატები	Жировые привески
4. Tunica muscularis II	კუნთოვანი გარსი	Мышечная оболочка
5. Stratum longitudinale II	გასწვრივი შრე	Продольный слой
6. Teniae coli I	კოლიჯის ზონრები	Ленты ободочной кишки
7. Tenia mesocolica I	ჯორჯლისეული ზონარი	Брыжеечная лента
8. Tenia omentalis I	ბადეკონისეული ზონარი	Сальниковая лента
9. Tenia libera I	თავისუფალი ზონარი	Свободная лента
10. Stratum circulare I	ირგვლივი შრე	Круговой слой
11. Tela submucosa II	ლორწვეშა ქსოვილი	Подслизистая основа
12. Tunica mucosa II	ლორწოვანი გარსი	Слизистая оболочка
13. Lamina muscularis mucosae II	ლორწოვანი გარსის კუნთოვანი ფირფიტა	Мышечная пластинка слизистой оболочки
14. Glandulae intestinales II	ნაწლავის ჯირკვლები	Кишечные железы
15. Folliculi lymphatici solitarii II	განკერძოებული ლიმფური ფოლიკულები	Одиночные лимфатические фолликулы
16. Rectum III, IV	სწორი ნაწლავი	Прямая кишка
17. Flexura sacralis III	გვესეული ნაკეცი	Крестцовый изгиб
18. Flexura perinealis III	შორისისეული ნაკეცი	Промежностный изгиб
19. Ampulla recti III	სწორი ნაწლავის ამპულა	Ампула прямой кишки
20. Tunica muscularis III	კუნთოვანი გარსი	Мышечная оболочка
21. Stratum longitudinale III	გასწვრივი შრე	Продольный слой
22. Stratum circulare III	ირგვლივი შრე	Круговой слой
23. M. sphincter ani internus III	ყითას შიგნითა სფინქტერი	Мышца — внутренний сжиматель заднего прохода
24. M. rectococcygeus III	სწორნაწლავ-კუდუსუნის კუნთი	Прямокишечно-копчиковая мышца
25. M. rectourethralis III	სწორნაწლავ-შარდსადენის კუნთი	Прямокишечно-мочеиспускательная мышца
26. M. rectovesicalis	სწორნაწლავ-ბუშტის კუნთი	Прямокишечно-пузырная мышца
27. Tela submucosa IV	ლორწვეშა ქსოვილი	Подслизистая основа
28. Tunica mucosa IV	ლორწოვანი გარსი	Слизистая оболочка
29. Lamina muscularis mucosae IV	ლორწოვანი გარსის კუნთოვანი ფირფიტა	Мышечная пластинка слизистой оболочки
30. Gl. intestinales	ნაწლავის ჯირკვლები	Кишечные железы
31. Folliculi lymphatici	ლიმფური ფოლიკულები	Лимфатические фолликулы
32. Plicae transversales recti III	სწორი ნაწლავის განივი ნაკეცი	Поперечные складки прямой кишки
33. Canalis analis IV	ყითას არხი	Заднепроходной канал
34. Columnae anales IV	ყითას სვეტები	Заднепроходные столбы
35. Sinus anales IV	ყითას სინუსები	Заднепроходные пазухи
36. Valvulae anales IV	ყითას სარქველები	Заднепроходные заслонки
37. Zona hemorrhoidalis IV	ჰემოროიდული ზონა	Геморроидальная зона
38. M. sphincter ani externus III, IV	ყითას გარეთა სფინქტერი	Мышца — наружный сжиматель заднего прохода
39. Anus III	ყითა	Задний проход



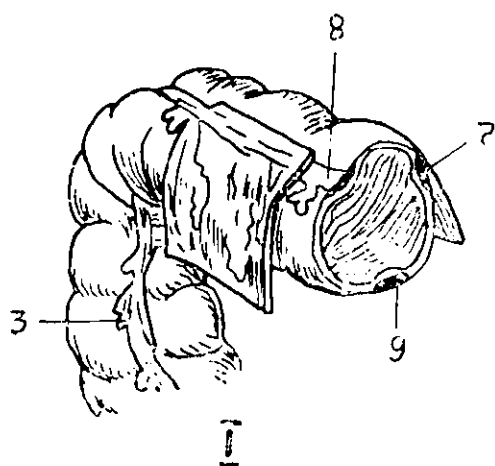

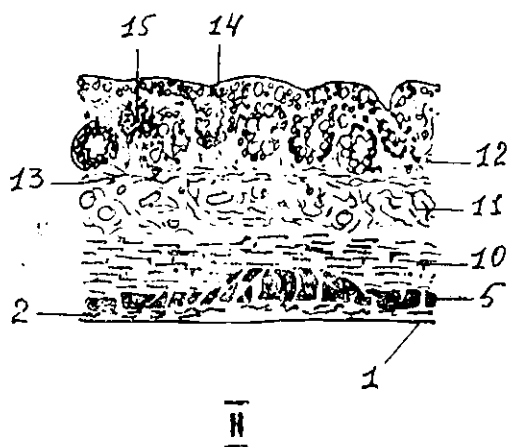

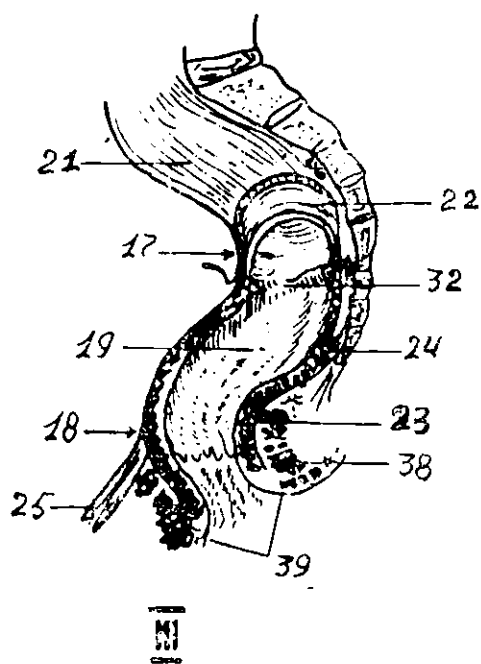

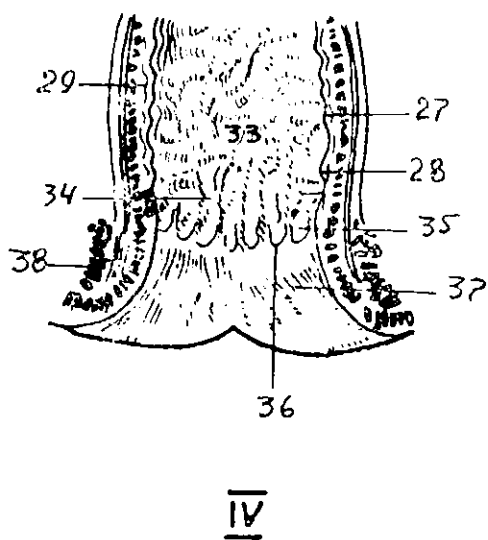

1. PANCREAS I, II

2. Caput pancreatis I
3. Processus uncinatus I, II
4. Incisura pancreatis I, II
5. Corpus pancreatis
6. Facies anterior I
7. Facies posterior II
8. Facies inferior I
9. Margo superior I, II
10. Margo anterior I
11. Margo inferior I
12. Teber omentale II
13. Cauda pancreatis I, II
14. Ductus pancreaticus II
15. Ductus pancreaticus "accessorius" II

16. (Pancreas accessorium)

პანკრეასი

- პანკრეასის თავი
კავისებრი მორჩი
პანკრეასის ნაკლვეი
პანკრეასის სხეული
წინა ზედაპირი
უკანა ზედაპირი
ქვემო ზედაპირი
ზემო კიდე
წინა კიდე
ქვემო კიდე
ბადეჭონისეული ბორცვი
პანკრეასის კული
პანკრეასის სადინარი
პანკრეასის დამატებითი სადინარი
(დამატებითი პანკრეასი)

ПОДЖЕЛУДОЧНАЯ ЖЕЛЕЗА

- Головка поджелудочной железы
Крючковидный отросток
Вырезка поджелудочной железы
Тело поджелудочной железы
Передняя поверхность
Задняя поверхность
Нижняя поверхность
Верхний край
Передний край
Нижний край
Сальниковый бугор
Хвост поджелудочной железы
Проток поджелудочной железы
Добавочный проток поджелудочной железы
(Добавочная поджелудочная железа)

17. HEPAR

18. Tunica serosa IV
19. Tela subserosa
20. Tunica fibrosa IV
21. Facies diaphragmatica IV
22. Pars superior IV
23. Impressio cardiaca IV
24. Pars anterior IV
25. Pars dextra IV
26. Pars posterior IV
27. Area nuda IV
28. Sulcus venae cavae IV
29. Fissura lig. venosi IV
30. Facies visceralis III, V, VII
31. Margo inferior III
32. Incisura lig. teretis III
33. Fossa vesicae felleae III
34. Fissura lig. teretis III
35. Sulcus venae umbilicalis III
36. Fossa ductus venosi
37. Lig. teres hepatis V
38. Lig. venosum V
39. Porta hepatis V, III
40. Lobus hepatis dexter III
42. Segmentum anterius VI, VII
43. Segmentum posterius VI, VII
44. Lobus quadratus III, V
45. Lobus caudatus III, V
46. Processus papillaris III, V
47. Processus caudatus III, V
48. Lobus hepatis sinister III
49. Segmentum mediale VI, VII
50. Pars quadrata VII
51. Segmentum laterale VI, VII
52. (Appendix fibrosa hepatis) III

ღვიძლი

- სეროზული გარსი
სუბსეროზული ქსოვილი
ფიბროზული გარსი
შუასასქიდისმხრივი ზედაპირი
ზემო ნაწილი
გულის ჩანაქდვეი
წინა ნაწილი
მარჯვენა ნაწილი
უკანა ნაწილი
შეწველი არე
ღრუ ვენის ღარი
ვენური იოგის ნაპრალი
ვისცერული ზედაპირი
ქვემო კიდე
მრგვალი იოგის ნაკლვეი
ნაღვლის ბუშტის ფოსო
მრგვალი იოგის ნაპრალი
კიბის ვენის ღარი
ვენური სადინარის ფოსო
ლეიძლის მრგვალი იოგი
ვენური იოგი
ლეიძლის კარი
ლეიძლის მარჯვენა წილი
წინა სეგმენტი
უკანა სეგმენტი
კვადრატული წილი
კუდიანი წილი
დერილისებრი მორჩი
კუდიანი მორჩი
ლეიძლის მარცხენა წილი
მედიალური სეგმენტი
კვადრატული ნაწილი
ლატერალური სეგმენტი
(ლეიძლის ფიბროზული დანამატი)

ПЕЧЕНЬ

- Серозная оболочка
Подсерозная основа
Волокнистая оболочка
Диафрагмальная поверхность
Верхняя часть
Сердечное впадение
Передняя часть
Правая часть
Задняя часть
Оголенное поле
Борозда полой вены
Щель венозной связки
Внутренняя поверхность
Нижний край
Вырезка круглой связки
Ямка желчного пузыря
Щель круглой связки
Борозда пупочной вены
Ямка венозного протока
Круглая связка печени
Венозная связка
Ворота печени
Правая доля печени
Передний сегмент
Задний сегмент
Квадратная доля
Хвостатая доля
Сосочковидный отросток
Хвостатый отросток
Левая доля печени
Медиальный сегмент
Квадратная часть
Боковой сегмент
(Волокнистый придаток печени)



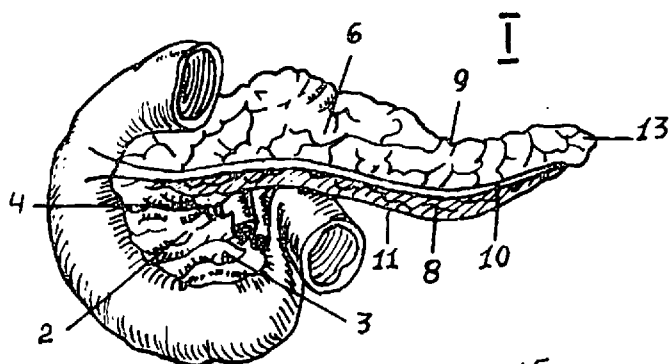

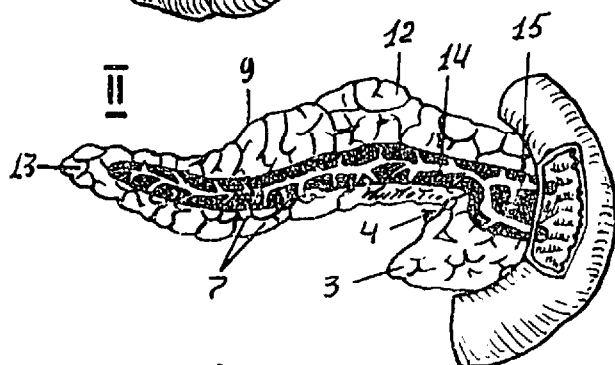

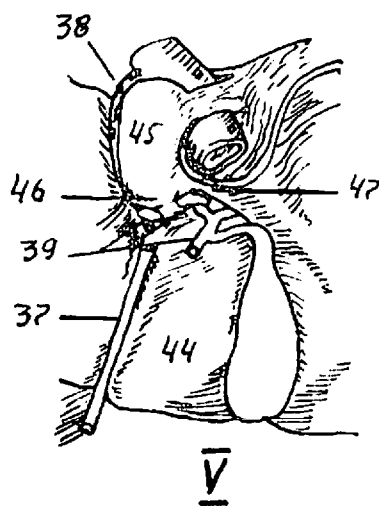

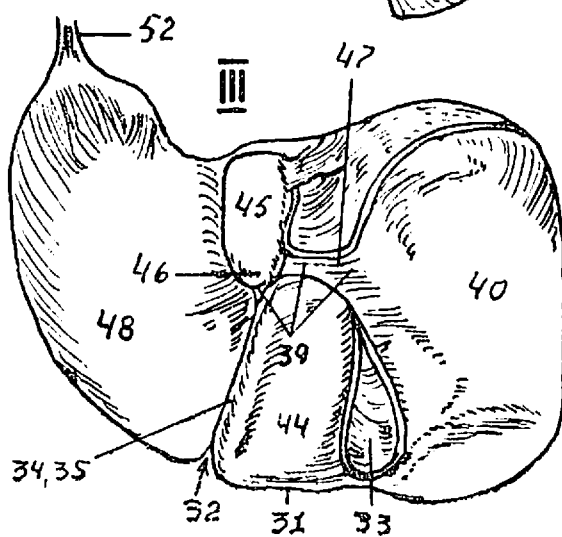

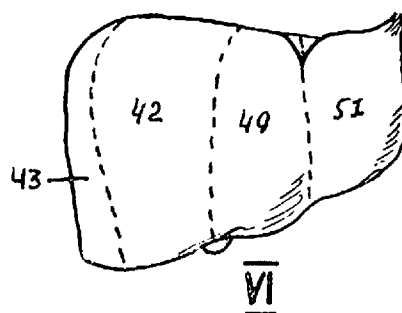

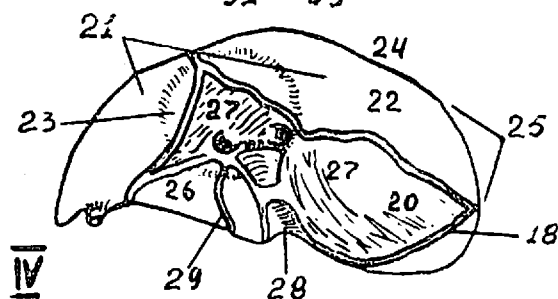

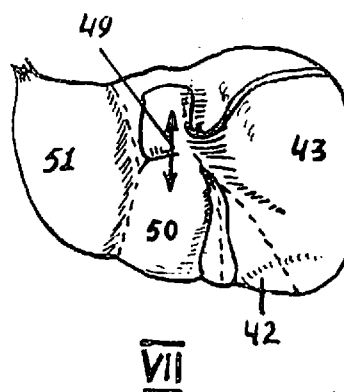

1. Tuber omentale I	ბადეჟონისეული ბორცვი	Сальниковый бугор
2. Impressio esophagea I	საყლაპავი მილის ჩანაქდევ	Пищеводное вдавление
3. Impressio gastrica I	კუჭის ჩანაქდევ	Желудочное вдавление
4. Impressio duodenalis I	თორმეტგოჯა ნაწლავის ჩანაქდევ	Двенадцатиперстно-кишечное вдавление
5. Impressio colica I	კოლინჯის ჩანაქდევ	Ободочно-кишечное вдавление
6. Impressio renalis I	თირკმლის ჩანაქდევ	Почечное вдавление
7. Impressio suprarenalis I	თირკმელზედა ჯირკვლის ჩანაქდევ	Надпочечникового вдавление
8. Lobuli hepatis II	ღვიძლის წილაკები	Дольки печени
9. Capsula fibrosa perivascularis II	პერივასკულური ფიბროზული კაფსული	Вокругсосудистая волокнистая капсула
10. Arteriae interlobulares II	წილაკთაშუა არტერიები	Междольковые артерии
11. Venae interlobulares II	წილაკთაშუა ვენები	Междольковые вены
12. Venae centrales II	ცენტრალური ვენები	Центральные вены
13. Ductuli interlobulares II	წილაკთაშუა მილაკები	Междольковые проточки
14. Ductuli biliferi	ნაღვლის მილაკები	Желчные проточки
15. Ductus hepaticus communis III	ღვიძლის საერთო სადინარი	Общий печеночный проток
16. Ductus hepaticus dexter III	ღვიძლის მარჯვენა სადინარი	Правый печеночный проток
17. Ramus anterior III	წინა ტოტი	Передняя ветвь
18. Ramus posterior III	უკანა ტოტი	Задняя ветвь
19. Ductus hepaticus sinister III	ღვიძლის მარცხენა სადინარი	Левый печеночный проток
20. Ramus lateralis III	ლატერალური ტოტი	Боковая ветвь
21. Ramus medialis III	მედიალური ტოტი	Медialная ветвь
22. Ductus lobii caudati dexter III	კუდიანი წილის მარჯვენა სადინარი	Правый проток хвостатой доли
23. Ductus lobii caudati sinister III	კუდიანი წილის მარცხენა სადინარი	Левый проток хвостатой доли
24. Vesica fellea IV, V	ნაღვლის ბუშტი	Желчный пузырь
25. Tunica serosa ves. felleae V	ნაღვლის ბუშტის სეროზული გარსი	Сeroзная оболочка желчного пузыря
26. Tela subserosa ves. felleae V	ნაღვლის ბუშტის სუბსეროზული ქსოვილი	Подсeroзная основа желчного пузыря
27. Tunica muscularis ves. felleae V	ნაღვლის ბუშტის კუნთოვანი გარსი	Мышечная оболочка желчного пузыря
28. Tunica mucosa ves. felleae V	ნაღვლის ბუშტის ლორწოვანი გარსი	Слизистая оболочка желчного пузыря
29. Plicae tunicae mucosae ves. felleae IV, V	ნაღვლის ბუშტის ლორწოვანი გარსის ნაოჭები	Складки слизистой оболочки желчного пузыря
30. Fundus ves. felleae IV	ნაღვლის ბუშტის ძირი	Дно желчного пузыря
31. Corpus ves. felleae IV	ნაღვლის ბუშტის სხეული	Тело желчного пузыря
32. Collum ves. felleae IV	ნაღვლის ბუშტის ყელი	Шейка желчного пузыря
33. Ductus cysticus IV	ბუშტის სადინარი	Пузырный проток
34. Plica spiralis IV	სპირალური ნაოჭი	Спиральная складка
35. Ductus choledochus IV	ნაღვლის საერთო სადინარი	Общий желчный проток
36. M. sphincter ductus choledochi IV	ნაღვლის საერთო სადინარის სფინქტერი	Мышца — сжиматель общего желчного протока
37. Ampulla hepatopancreatica IV	ღვიძლ-პანკრეასის ამპულა	Печеночно-поджелудочная ампула
38. M. sphincter ampullae hepatopancreaticae	ღვიძლ-პანკრეასის ამპულის სფინქტერი	Мышца — сжиматель печеночно- поджелудочной ампулы
[M. sphincter ampullae] IV	[ამპულის სფინქტერი]	[мышца — сжиматель ампулы]
39. Gl. mucosae biliosae	ნაღვლის სადინარების ლორწოვანი ჯირკვლები	Желчные слизистые железы



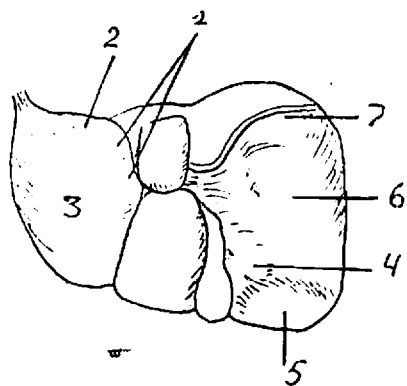

I



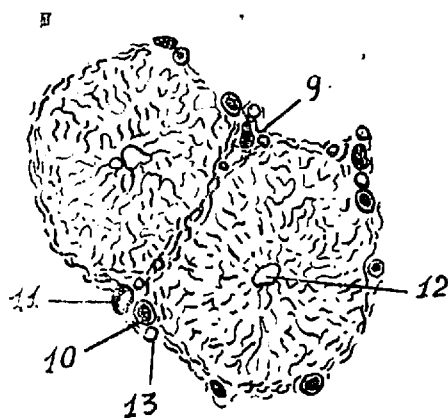

II



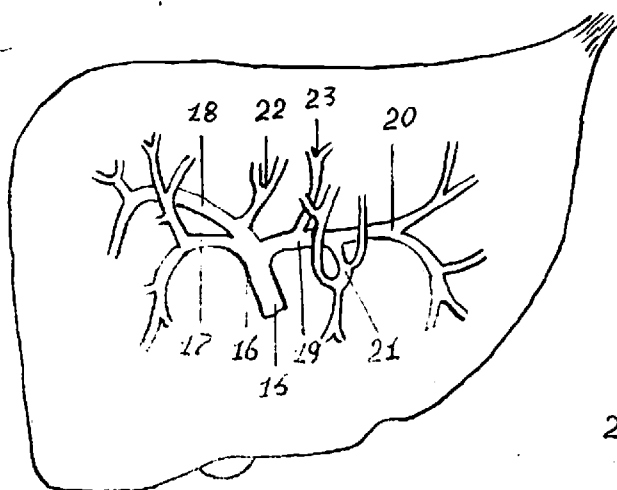

III

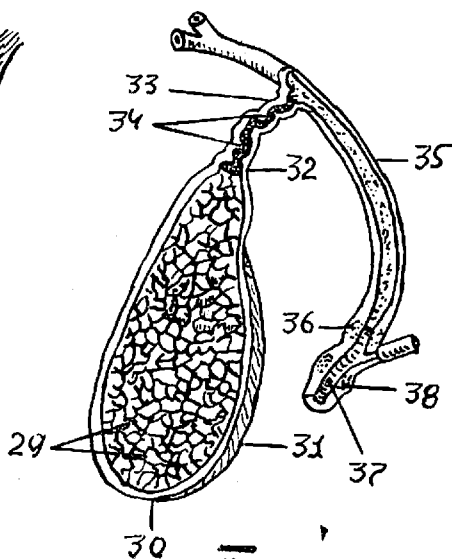

IV



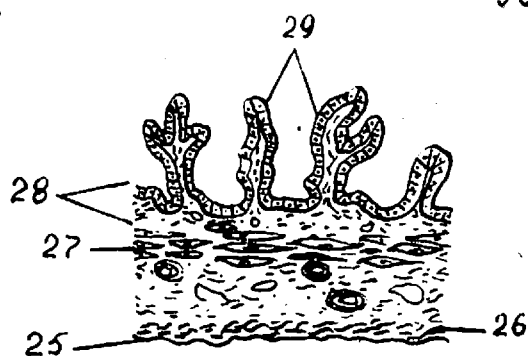

V

1. APPARATUS RESPIRATORIUS [SYSTEMA RESPIRATORIUM]	სასუნთქი აპარატი [სასუნთქი სისტემა]	ДЫХАТЕЛЬНЫЙ АППАРАТ [ДЫХАТЕЛЬНАЯ СИСТЕМА]
2. CAVUM NASI	ცხვირის ღრუ	ПОЛОСТЬ НОСА
3. Nares II	ნესტოები	Ноздри
4. Choanae II	ჭოანები, ანუ ცხვირის ღრუს უკანა ხვრელები	Задние отверстия носовой полости, или хоаны
5. Septum nasi II	ცხვირის ძგიდე	Перегородка носа
6. Cartilago septi nasi II	ცხვირის ძგელის ხრტილი	Хрящ перегородки носа
7. Processus posterior [sphenoidalis] II	უკანა ზორჩი [სოლისებრი მორჩი]	Задний отросток [клиновидный отросток]
8. Pars membranacea II	აკისებრი ნაწილი	Перепончатая часть
9. Pars ossea II	ძვლოვანი ნაწილი	Костная часть
10. Organum vomeronasale II	სახნის-ცხვირის ორგანო	Сонниково-носовой орган
11. Vestibulum nasi I	ცხვირის კარიბჭე	Преддверие носа
12. Limen nasi I	ცხვირის ზღურბლი	Порог носа
13. Sulcus olfactorius I	ყნოსვის ღარი	Обонятельная борозда
14. Concha nasalis superior IV	ცხვირის ზემო ნიჟარა	Верхняя носовая раковина
15. Concha nasalis media IV	ცხვირის შუა ნიჟარა	Средняя носовая раковина
16. Concha nasalis inferior IV	ცხვირის ქვემო ნიჟარა	Нижняя носовая раковина
17. Tunica mucosa nasi	ცხვირის ლორწოვანი გარსი	Слизистая оболочка носа
18. Regio respiratoria	სასუნთქი მიდამო	Дыхательная область
19. Regio olfactoria IV	ყნოსვის მიდამო	Обонятельная область
20. Gl. olfactoriae 252, 3	ყნოსვის ჯირკვლები	Обонятельные железы
21. Plexus cavernosi concharum	ნიჟარების მღვიმოვანი წნელები	Пещеристое сплетение раковин
22. Agger nasi I	ცხვირის მორგვი	Вал носа
23. Recessus sphenoeithmoidalis I	ცხვირის მორგვის ჩიბე	Клиновидно-решетчатое углубление
24. Meatus nasi superior IV	ცხვირის ზემო გასავალი	Верхний ход носа
25. Meatus nasi medius I, III, IV, VI,	ცხვირის შუა გასავალი	Средний ход носа
26. Atrium meatus medii I	შუა გასავლის კარიბჭე	Преддверие среднего хода
27. Meatus nasi inferior I, IV, VI	ცხვირის ქვემო გასავალი	Нижний ход носа
28. Meatus nasopharyngeus I, III	ცხვირ-ხახის გასავალი	Носоглоточный ход
29. (Ductus incisivus) IV	(საჭრელი სადინარი)	(Резиновый проток)
30. SINUS PARANASALES V, VI	პარანაზალური წიაღები	ОКОЛОНОСОВЫЕ ПАЗУХИ
31. Sinus maxillaris VI	ზედაუბის წიაღი, სინუსი	Верхнечелюстная пазуха
32. Sinus sphenoidalis V	სოლისებრი წიაღი	Клиновидная пазуха
33. Sinus frontalis V	შუბლის წიაღი	Лобная пазуха
34. Sinus ethmoidalis V, VI	ცხვირის წიაღი	Решетчатые пазухи
35. Cellulae anteriores V	წინა უჯრედები	Передние ячейки
36. Cellulae mediae V	შუა უჯრედები	Средние ячейки
37. Cellulae posteriores V	უკანა უჯრედები	Задние ячейки
38. Bulla ethmoidalis III	ცხვირის ბუშტულა	Большой решетчатый пузырек
39. Infundibulum ethmoidale III, V	ცხვირის ძაბრი	Решетчатая воронка
40. Hiatus semilunaris III, V	ნამგლისებრი ნაპრალი	Полулунная расщелина
41. Gl. nasales	ბეჭდ-სასუნთქის იოგი	Носовые железы



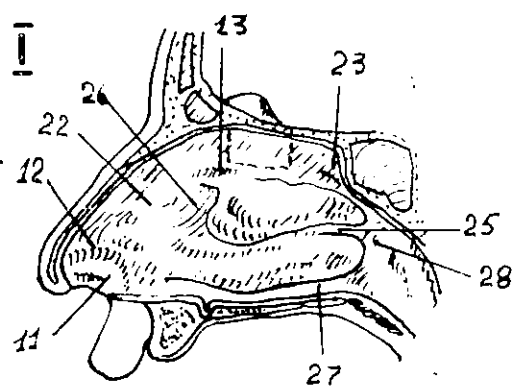

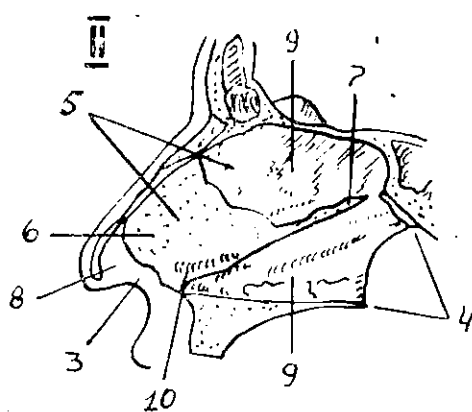

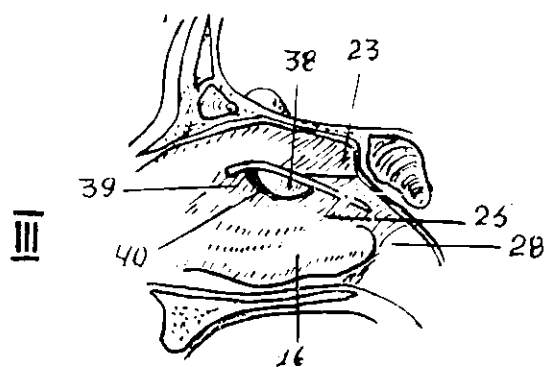

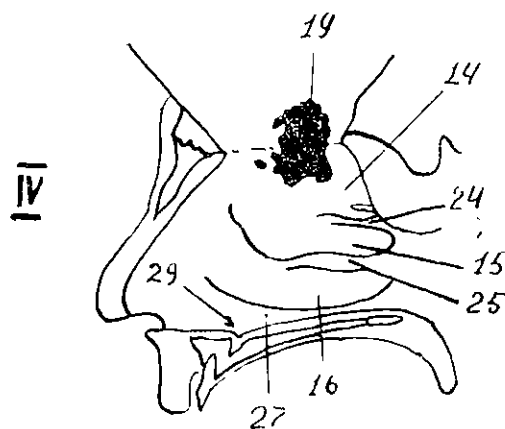

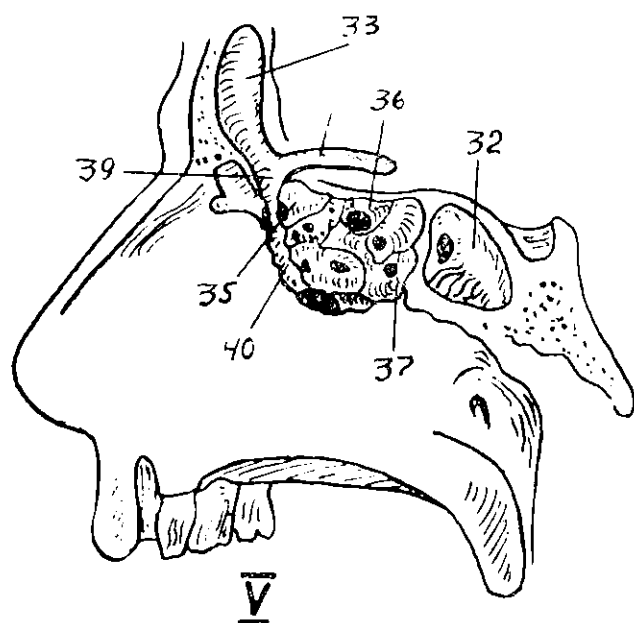

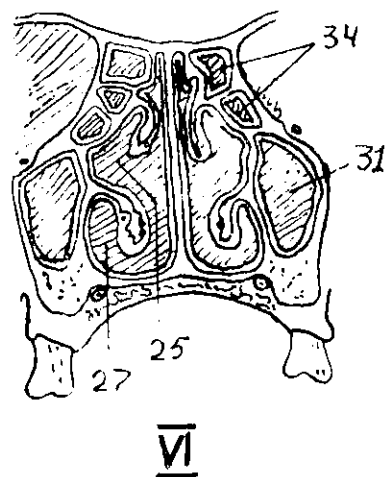

1. NASUS EXTERNUS I

2. Radix nasi I
3. Dorsum nasi I
4. Apex nasi I
5. Alae nasi I
6. Pars mobilis septi nasi
7. Cartilagine nasae II, III
8. Cartilago nasi lateralis III
9. Cartilago alaris major III
10. Crus mediale II, III
11. Crus laterale III
12. Cartilagine alares minores III
13. Cartilagine nasales accessoriae III
14. Cartilago vomeronasalis II

გარეა ცხვირი

- ცხვირის ფესვი
 ცხვირის ზურგი
 ცხვირის წვეტი
 ცხვირის ფრთები
 ცხვირის ძვლის მოძრავი ნაწილი
 ცხვირის ხრტილები
 ცხვირის ლატერალური ხრტილი
 ცხვირის ფრთის დიდი ხრტილი
 მედიალური ფეხი
 ლატერალური ფეხი
 ცხვირის ფრთის მცირე ხრტილები
 ცხვირის დამატებითი ხრტილები
 სახსნ-ცხვირის ხრტილი

НАРУЖНЫЙ НОС

- Корень носа
 Спинка носа
 Верхушка носа
 Крылья носа
 Подвижная часть перегородки носа
 Хрящи носа
 Боковой хрящ носа
 Большой хрящ крыла
 Медиальная ножка
 Боковая ножка
 Малые крыльные хрящи
 Добавочные носовые хрящи
 Сошниково-носовой хрящ

15. LARYNX IV, VII

16. Prominentia laryngea IV, VII
17. Cartilagine laryngis
18. Cartilago thyroidea IV, VI, VII
19. Lamina [dextra et sinistra] IV, VI, VII
20. Incisura thyroidea superior VI, VII
21. Incisura thyroidea inferior VI
22. Tuberculum thyroideum superius IV, VI
23. Tuberculum thyroideum inferius IV, VI
24. Linea obliqua IV, VI
25. Cornu superius VI, VII
26. Cornu inferius VI, VII
27. (Foramen thyroideum) IV
28. Lig. thyrohyoideum IV
29. Cartilago triticea IV
30. Lig. thyrohyoideum medianum IV
31. Membrana thyrohyoidea IV

ხორხი

- ხორხის შემაღლება
 ხორხის ხრტილები
 ფარისებრი ხრტილი
 ფორფიტა [მარჯვენა და მარცხენა]
 ზემო ფარისებრი ნაჭდევი
 ქვემო ფარისებრი ნაჭდევი
 ზემო ფარისებრი ბორცვი
 ქვემო ფარისებრი ბორცვი
 ირიბი ხაზი
 ზემო რქა
 ქვემო რქა
 (ფარისებრი ხვრელი)
 ფარ-ინის იოგი
 ხორბლისებრი ხრტილი
 ფარ-ინის შუა იოგი
 ფარ-ინის აკეი

ГОРТАНЬ

- Гортанный выступ
 Хрящи гортани
 Щитовидный хрящ
 Пластика [правая и левая]
 Верхняя щитовидная вырезка
 Нижняя щитовидная вырезка
 Верхний щитовидный бугорок
 Нижний щитовидный бугорок
 Косая линия
 Верхний рог
 Нижний рог
 (Щитовидное отверстие)
 Щитовидно-подъязычная связка
 Зерновидный хрящ
 Срединная щито-подъязычная связка
 Щито-подъязычная перепонка

32. Cartilago cricoidea V

33. Arcus cartilaginis cricoideae V
34. Lamina cartilaginis cricoideae V
35. Facies articularis arytenoidea V

ბეჭდისებრი ხრტილი

- ბეჭდისებრი ხრტილის რკალი
 ბეჭდისებრი ხრტილის ფორფიტა
 ციცხვისებრი სასახსრე ზედაპირი
 ფარისებრი სასახსრე ზედაპირი

36. Facies articularis thyroidea V

37. Articulatio cricothyroidea IV
38. Capsula articularis cricothyroidea IV

- ბეჭდ-ფარისებრი სახსარი
 ბეჭდ-ფარისებრი სახსრის ჩანთა

39. Lig. cricothyroideum IV, VII

40. Lig. cricotracheale IV, VII

- ბეჭდ-ფარისებრი იოგი
 ბეჭდ-სასულეს იოგი

Перстневидный хрящ

- Дуга перстневидного хряща
 Пластика перстневидного хряща
 Черпаловидная суставная поверхность
 Щитовидная суставная поверхность
 Перстне-щитовидный сустав
 Перстне-щитовидная суставная капсула
 Перстне-щитовидная связка
 Перстне-трахеальная связка



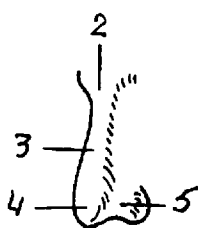

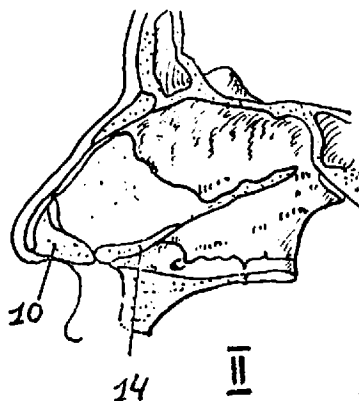

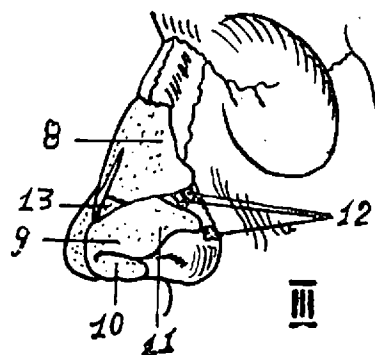

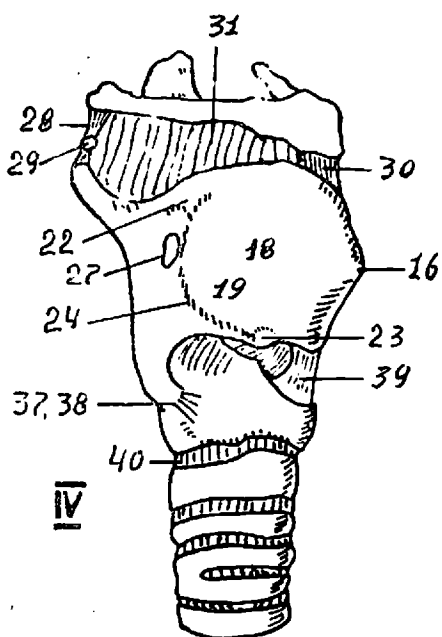

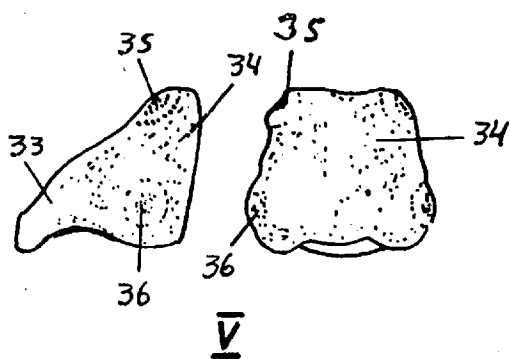

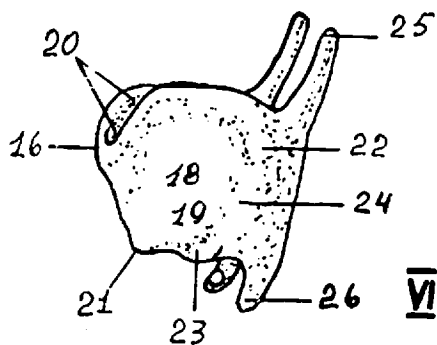

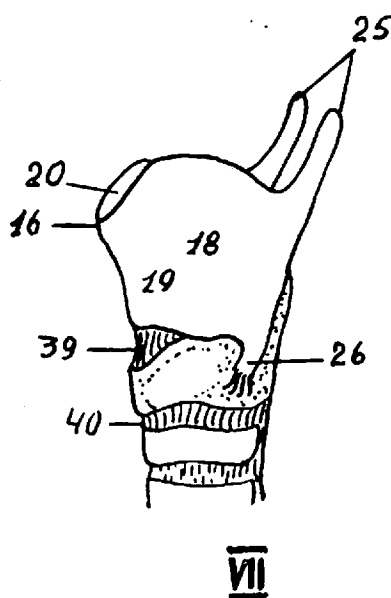

1. <i>Cartilago arytenoidea I</i>	ციცხვისებრი ხრტილი	Черпаловидный хрящ
2. <i>Facies articularis I</i>	სასხსრე ზედაპირი	Суставная поверхность
3. <i>Basis cartilaginis arytenoideae I</i>	ციცხვისებრი ხრტილის ფუძე	Основание черпаловидного хряща
4. <i>Facies anterolateralis I</i>	წინა ლატერალური ზედაპირი	Передне-боковая поверхность
5. <i>Crista arcuata I</i>	რკალოვანი ქედი	Дугообразный гребешок
6. <i>Colliculus I</i>	გორაკი	Холмик
7. <i>Fovea oblonga I</i>	ბოგრძო ღრმული	Продолговатая ямка
8. <i>Fovea triangularis I</i>	სამკუთხა ღრმული	Треугольная ямка
9. <i>Facies medialis I</i>	მედიალური ზედაპირი	Медиальная поверхность
10. <i>Facies posterior I</i>	უკანა ზედაპირი	Задняя поверхность
11. <i>Apex cartilaginis arytenoideae I</i>	ციცხვისებრი ხრტილის მწვერვალი	Верхушка черпаловидного хряща
12. <i>Processus vocalis I</i>	მბგერავი მორჩი	Голосовой отросток
13. <i>Processus muscularis I</i>	კუნთოვანი მორჩი	Мышечный отросток
14. <i>Articulatio cricoarytenoidea II</i>	ბეჭდ-ციცხვისებრი სახსარი	Перстне-черпаловидный сустав
15. <i>Lig cricopharyngeum II</i>	ბეჭდ-ხახის იოგი	Перстне-глоточная связка
16. <i>(Cartilago sesamoidea) II</i>	(სესამოიდური ხრტილი)	(Сесамовидный хрящ)
17. <i>Capsula articularis cricoarytenoidea II</i>	ბეჭდ-ციცხვისებრი სახსრის ჩანთა	Перстне-черпаловидная суставная капсула
18. <i>Lig. cricoarytenoideum posterius II</i>	ბეჭდ-ციცხვისებრი უკანა იოგი	Задняя перстне-черпаловидная связка
19. <i>Cartilago cuneiformis III</i>	ხოლისებრი ხრტილი	Клиновидный хрящ
20. <i>Tuberculum cuneiforme IV</i>	სოლისებრი ბორცვი	Клиновидный бугорок
21. <i>Cartilago corniculata III</i>	რქისებრი ხრტილი	Рожковидный хрящ
22. <i>Tuberculum corniculatum IV</i>	რქისებრი ბორცვი	Рожковидный бугорок
23. <i>Epiglottis IV</i>	ხორხსარკველი	Надгортанник
24. <i>Petiolus epiglottidis V</i>	ხორხსარკელის ყლორტი	Стебелек надгортанника
25. <i>Tuberculum epiglotticum IV</i>	ხორხსარკელის ბორცვი	Надгортанный бугорок
26. <i>Cartilago epiglottica V</i>	ხორხსარკელის ხრტილი	Надгортанный хрящ
27. <i>Lig. thyroepiglotticum V</i>	ფარ-ხორხსარკელის იოგი	Щито-надгортанная связка
28. <i>Lig. hyoepiglotticum III</i>	ხორხსარკელ-ინის იოგი	Подъязычно-надгортанная связка
29. <i>Musculi laryngis</i>	ხორხის კუნთები	Мышцы гортани
30. <i>M. aryepiglotticus III, IV</i>	ციცხვ-ხორხსარკელის კუნთი	Черпало-надгортанная мышца
31. <i>M. cricothyroideus VI</i>	ბეჭდ-ფარისებრი კუნთი	Перстне-щитовидная мышца
32. <i>Pars recta VI</i>	სწორი ნაწილი	Прямая часть
33. <i>Pars obliqua VI</i>	ირიბი ნაწილი	Косая часть
34. <i>M. cricoarytenoideus posterior III, IV</i>	ბეჭდ-ციცხვისებრი უკანა კუნთი	Задняя перстне-черпаловидная мышца
35. <i>(M. ceratocricoides) IV</i>	(რქა-ბეჭდისებრი კუნთი)	(Рожково-перстневидная мышца)
36. <i>M. cricoarytenoideus lateralis III</i>	ბეჭდ-ციცხვისებრი ლატერალური კუნთი	Боковая перстне-черпаловидная мышца
37. <i>M. vocalis 113, I</i>	მბგერავი კუნთი	Голосовая мышца
38. <i>M. thyroepiglotticus III</i>	ფარ-ხორხსარკელის კუნთი	Щито-надгортанная мышца
39. <i>M. thyroarytenoideus III</i>	ფარ-ციცხვისებრი კუნთი	Щито-черпаловидная мышца
40. <i>M. arytenoideus obliquus IV</i>	ციცხვისებრი ირიბი კუნთი	Косая черпаловидная мышца
41. <i>M. arytenoideus transversus IV</i>	ციცხვისებრი განივი კუნთი	Поперечная черпаловидная мышца



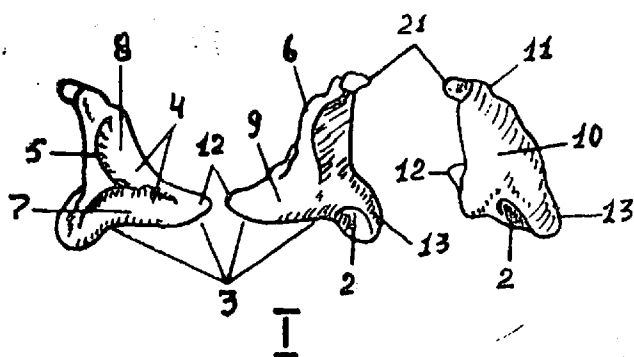

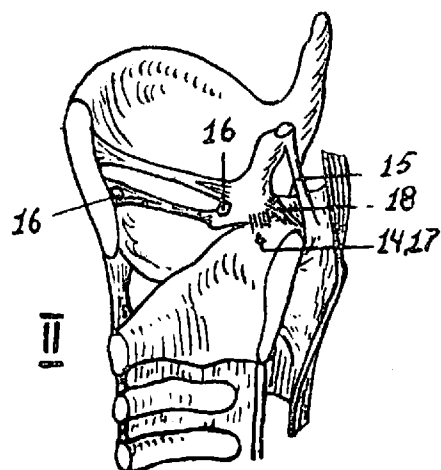

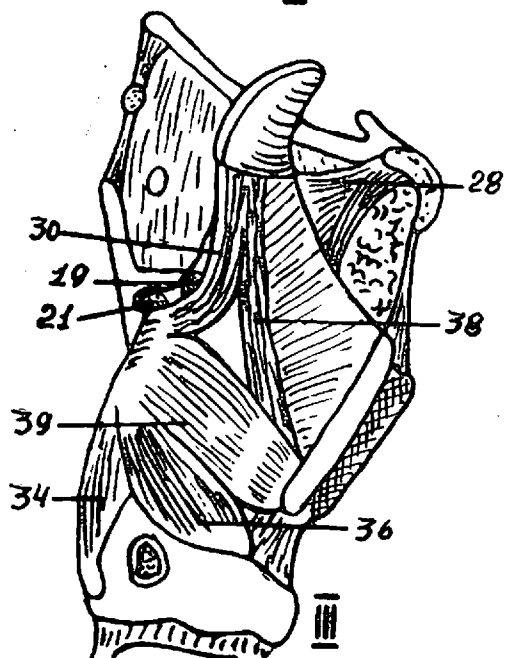

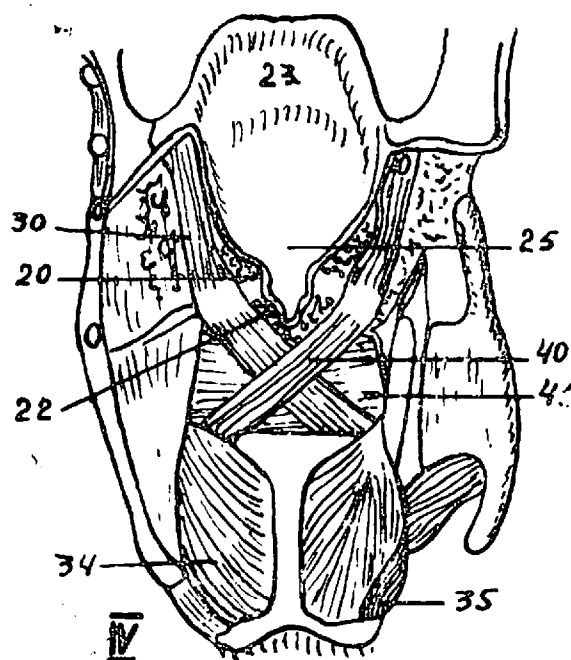

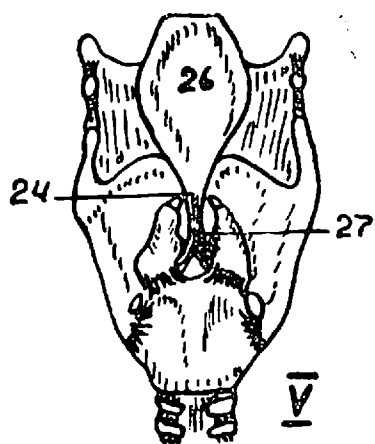

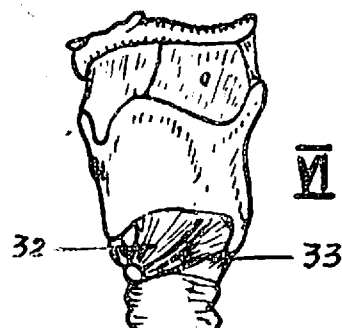

1. Cavum laryngis
2. Aditus laryngis I
3. Plica aryepiglottica III
4. Vestibulum laryngis I
5. Rima vestibuli I
6. Plica vestibularis I, III
7. Ventriculus laryngis I-III, IX
8. Sacculus laryngis II
9. Glottis
10. Rima glottidis VI
11. Plica vocalis III, VI
12. Pars intermembranacea VI, XI
13. Pars intercartilaginea VI, XI
14. Cavum infraglotticum I, III
15. Tunica mucosa II
16. Membrana fibroelastica laryngis IX

17. Membrana quadrangularis IX
18. Lig. vestibulare III
19. Conus elasticus IX
20. Lig. vocale III
21. Incisura interarytenoidea VI
22. Gl. laryngeae II
23. Folliculi lymphatici laryngei II
24. TRACHEA ET BRONCHI

25. Cartilagine tracheales IV, VII, X
26. Musculus trachealis VII
27. Ligg. anularia [trachealia] IV, X
28. Paries membranaceus IV, XII
29. Tunica mucosa VII
30. Gl. tracheales VII
31. Bifurcatio tracheae X
32. Carina tracheae V
33. Bronchus principalis [dexter et sinister] VIII, X
34. Bronchi lobares et segmentales VIII,
35. Bronchus lobaris superior dexter
36. Bronchus segmentalis apicalis VIII,
37. Bronchus segmentalis posterior
38. Bronchus segmentalis anterior VIII,
39. Bronchus lobaris medius dexter
40. Bronchus segmentalis lateralis VIII,
41. Bronchus segmentalis medialis
42. Bronchus lobaris inferior dexter
43. Bronchus segmentalis apicalis [superior] XII
44. (Bronchus segmentalis subapicalis [subsuperior])
45. Bronchus segmentalis basalis medialis [cardiacus] VIII, XII
46. Bronchus segmentalis basalis anterior VIII, XII
47. Bronchus segmentalis basalis lateralis VIII, XII
48. Bronchus segmentalis basalis posterior VIII, XII

ხორხის ღრუ
 ხორხის შესავალი
 ციკლე-ხორხსარქველის ნაოკი
 ხორხის კარიბჭე
 კარიბჭის ნაპრალი
 კარიბჭის ნაოკი
 ხორხის პარაკუტი
 ხორხის პარკი
 საკუთრივ მბგერავი აპარატი
 ყია
 მბგერავი ნაოკი
 აკეთაშუა ნაწილი
 ხრტილთაშუა ნაწილი
 ყიასქვედა ღრუ
 ლორწოვანი გარსი
 ხორხის დიბრთხელ-ელასტიკური აპკი

ოთხკუთხა აპკი
 კარიბჭის იოგი
 ელასტიკური კონუსი
 მბგერავი იოგი
 ციკლების ხრტილთაშუა ნაქდები
 ხორხის ჭირკვლები
 ხორხის ლიმფური ფოლიკულები
 სასულე და ბრონქები
 სასულეს ხრტილები
 სასულეს კუნთი
 ბეჭდისებრი იოგები [სასულესი]
 აკისებრი კედელი
 ლორწოვანი გარსი
 სასულეს ჭირკვლები
 სასულეს გაორკაება
 სასულეს კორდი
 მთავარი ბრონქი [მარჯვენა და მარცხენა]

წილოვანი და სეგმენტური ბრონქები
 მარჯვენა ზემო წილოვანი ბრონქი
 მწვერვალის სეგმენტური ბრონქი
 უკანა სეგმენტური ბრონქი
 წინა სეგმენტური ბრონქი
 მარჯვენა შუა წილოვანი ბრონქი
 ლატერალური სეგმენტური ბრონქი
 მედიალური სეგმენტური ბრონქი
 მარჯვენა ქვემო წილოვანი ბრონქი
 მწვერვალის [ზემო] სეგმენტური ბრონქი
 (მწვერვალქვეშა [ზემო-ქვეშა] სეგმენტური ბრონქი)
 მედიალური [კარდიალური] ბაზალური სეგმენტური ბრონქი
 წინა ბაზალური სეგმენტური ბრონქი
 ლატერალური ბაზალური სეგმენტური ბრონქი
 უკანა ბაზალური სეგმენტური ბრონქი

Полость гортани
 Вход в гортань
 Черпало-надгортанная складка
 Преддверие гортани
 Щель преддверия
 Преддверная складка
 Желудочек гортани
 Мешочек гортани
 Собственно голосовой аппарат
 Голосовая щель
 Голосовая складка
 Межперепончатая часть
 Межхрящевая часть
 Подголосовая полость
 Слизистая оболочка
 Волокнисто-эластичная перепонка гортани
 Четырехугольная перепонка
 Преддверная связка
 Эластичный конус
 Голосовая связка
 Межчерпаловидная вырезка
 Гортанные железы
 Гортанные лимфатические фолликулы

ДЫХАТЕЛЬНОЕ ГОРЛО, ИЛИ ТРАХЕЯ И БРОНХИ
 Трахейные хрящи
 Трахейная мышца
 Кольцевые связки [трахеи]
 Перепончатая стенка
 Слизистая оболочка
 Трахейные железы
 Вилка [раздвоение] трахеи
 Трахейная шпора
 Главный бронх [правый и левый]
 Долевые и сегментарные бронхи
 Правый верхний долевого бронх
 Верхушечный сегментарный бронх
 Задний сегментарный бронх
 Передний сегментарный бронх
 Правый средний долевого бронх
 Боковой сегментарный бронх
 Медиаальный сегментарный бронх
 Правый нижний долевого бронх
 Верхушечный [верхний] сегментарный бронх
 (Подверхушечный [подверхний] сегментарный бронх)
 Медиаальный [сердечный] основной сегментарный бронх
 Передний основной сегментарный бронх
 Боковой основной сегментарный бронх
 Задний основной сегментарный бронх



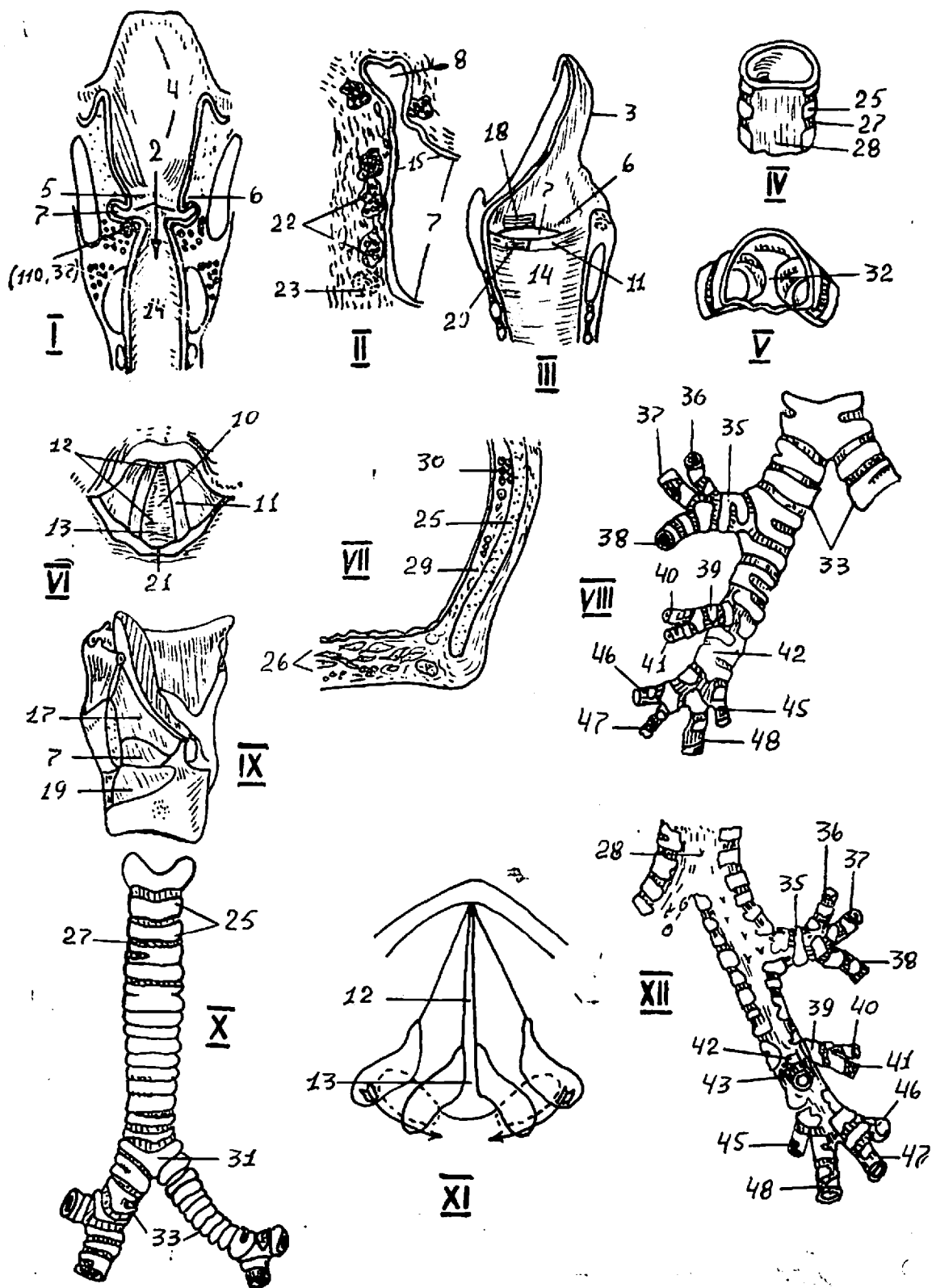

1. Bronchus lobaris superior sinister I, II
2. Bronchus segmentalis apicoposterior I, II
3. Bronchus segmentalis anterior I, II
4. Bronchus lingularis superior I, II
5. Bronchus lingularis inferior I, II
6. Bronchus lobaris inferior sinister I, II
7. Bronchus segmentalis apicalis [superior] II
8. (Bronchus segmentalis subapicalis [subsupericr])
9. Bronchus segmentalis basalis medialis [cardiacus] I
10. Bronchus segmentalis basalis anterior I, II
11. Bronchus segmentalis basalis lateralis I, II
12. Bronchus segmentalis basalis posterior I, II
13. Rami bronchiales segmentorum
14. Tunica muscularis
15. Tela submucosa
16. Tunica mucosa
17. Gl. bronchiales

18. PULMO

19. Basis pulmonis III
20. Apex pulmonis III
21. Facies costalis III
22. Facies medialis IV, V
23. Pars vertebralis IV, V
24. Pars mediastinalis IV, V
25. Impressio cardiaca IV, V
26. Facies diaphragmatica III
27. Facies interlobares
28. Margo anterior III
29. Margo inferior III
30. Hilus pulmonis V
31. Radix pulmonis IV
32. Incisura cardiaca pulmonis sinistri III
33. Lingula pulmonis sinistri V
34. Lobus superior III—V
35. Lobus medius [pulm. dext.] III, IV
36. Lobus inferior III—V
37. Fissura obliqua III
38. Fissura horizontalis [pulm. dext.] III
39. Segmenta bronchopulmonalia VI VIII
40. [Pulmo dexter, lobus superior] VIII
41. Segmentum apicale VI—VIII
42. Segmentum posterius VI—VIII
43. Segmentum anterius VI—VIII
44. [Pulmo dexter, lobus medius] VIII
45. Segmentum laterale VI, VIII
46. Segmentum mediale VI—VIII

მარცხენა ზემო წილოვანი ბრონქი

მწვერვალისეული უკანა სეგმენტური ბრონქი

წინა სეგმენტური ბრონქი

ენის ზემო ბრონქი

ენის ქვემო ბრონქი

მარცხენა ქვემო წილოვანი ბრონქი

მწვერვალის [ზემო] სეგმენტური ბრონქი

(მწვერვალქვეშა [ზემოსქვეშა] სეგმენტური ბრონქი)

მედიალური [კარდიალური] ბაზალური სეგმენტური ბრონქი

წინა ბაზალური სეგმენტური ბრონქი

ლატერალური ბაზალური სეგმენტური ბრონქი

უკანა ბაზალური სეგმენტური ბრონქი

სეგმენტური ბრონქების ტოტები

კუნთოვანი გარსი

ლორწქევა ქსოვილი

ლორწოვანი გარსი

ბრონქების ჯირკვლები

ფილტვი

ფილტვის ფუძე

ფილტვის მწვერვალი

სანეკნე ზედაპირი

მედიალური ზედაპირი

ხერხემლის ნაწილი

შუასაყარის ნაწილი

გულის ჩანაცდელი

შუასაძგიდისმხრივი ზედაპირი

წილთაშუა ზედაპირები

წინა კიდე

ქვემო კიდე

ფილტვის კარი

ფილტვის ფესვი

მარცხენა ფილტვის ფულისეული

ნაკდები

მარცხენა ფილტვის ენა

ზემო წილი

შუა წილი [მარჯვენა ფილტვის]

ქვემო წილი

ირიბი ნაპრალი

პორიზონტალური ნაპრალი [მარჯვენა ფილტვის]

ბრონქ-ფილტვის სეგმენტები

[მარჯვენა ფილტვი, ზემო წილი]

მწვერვალის სეგმენტი

უკანა სეგმენტი

წინა სეგმენტი

[მარჯვენა ფილტვი, შუა წილი]

ლატერალური სეგმენტი

მედიალური სეგმენტი

Левый верхний долево́й бронх

Задний верхушечный сегментарный бронх

Передний сегментарный бронх

Верхний язычковый бронх

Нижний язычковый бронх

Левый нижний долево́й бронх

Верхушечный [верхний] сегментарный бронх

(Подверхушечный [подверхний] сегментарный бронх)

Меднальный [сердечный] основной сегментарный бронх

Передний основной сегментарный бронх

Боковой основной сегментарный бронх

Задний основной сегментарный бронх

Ветви сегментарных бронхов

Мышечная оболочка

Подслизистая основа

Слизистая оболочка

Бронхиальные железы

ЛЕГКОЕ

Основание легкого

Верхушка легкого

Реберная поверхность

Меднальная поверхность

Позвоночная часть

Средостенная часть

Сердечное вдавление

Диафрагмальная поверхность

Междолевые поверхности

Передний край

Нижний край

Ворота легкого

Корень легкого

Сердечная вырезка левого легкого

Язычок левого легкого

Верхняя доля

Средняя доля [правого легкого]

Нижняя доля

Косая щель

Горизонтальная щель [правого легкого]

Бронхо-легочные сегменты

[Правое легкое, верхняя доля]

Верхушечный сегмент

Задний сегмент

Передний сегмент

[Правое легкое, средняя доля]

Боковой сегмент

Меднальный сегмент



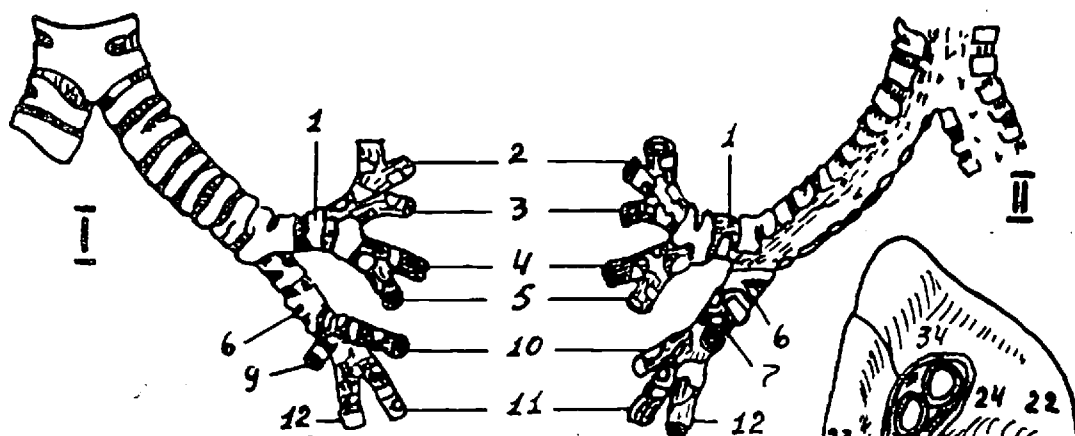

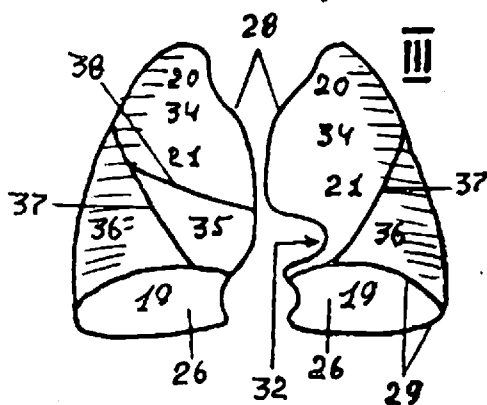

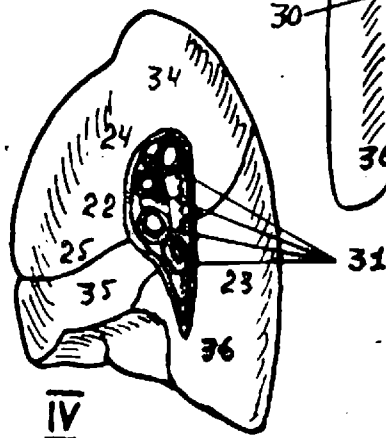

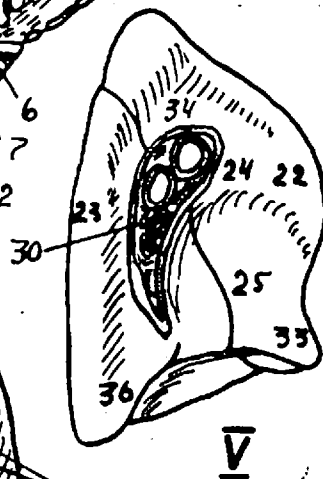

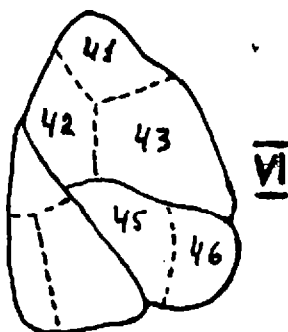

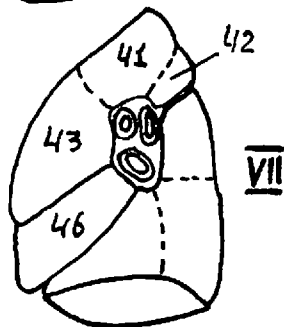

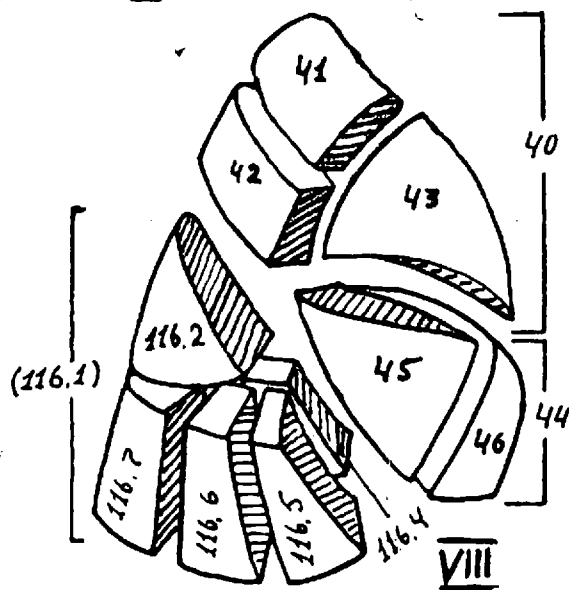

1. [Pulmo dexter, lobus inferior] 115, VIII	[მარჯვენა ფილტი, ქვემო წილი]	[Правое легкое, нижняя доля]
2. Segmentum apicale [superius] I, 115, VIII	მწვერვალის [ზემო] სეგმენტი	Верхушечный [верхний] сегмент
3. (Segmentum subapicale [subsuperius])	(მწვერვალქვეშა [ზემოსქვეშა] სეგმენტი)	Подверхушечный сегмент [подверхний])
4. Segmentum basale mediale [cardiacum] I, 115, VIII	მედიალური [კარდიალური] ბაზალური სეგმენტი	Медialный [сердечный] основной сегмент
5. Segmentum basale anterius I. 115, VIII	წინა ბაზალური სეგმენტი	Передний основной сегмент
6. Segmentum basale laterale I, 115, VIII	ლატერალური ბაზალური სეგმენტი	Боковой основной сегмент
7. Segmentum basale posterius I, 115, VIII	უკანა ბაზალური სეგმენტი	Задний основной сегмент
8. [Pulmo sinister, lobus superior] III	[მარცხენა ფილტი, ზემო წილი]	[Левое легкое, верхняя доля]
9. Segmentum apicoposterius II, III	მწვერვალის უკანა სეგმენტი	Задневерхушечный сегмент
10. Segmentum anterius II, III	წინა სეგმენტი	Передний сегмент
11. Segmentum lingulare superius II, III	ენის ზემო სეგმენტი	Верхний язычковый сегмент
12. Segmentum lingulare inferius II, III	ენის ქვემო სეგმენტი	Нижний язычковый сегмент
13. [Pulmo sinister, lobus inferior] III	[მარცხენა ფილტი, ქვემო წილი]	[Левое легкое, нижняя доля]
14. Segmentum apicale [superius] II, III	მწვერვალის [ზემო] სეგმენტი	Верхушечный [верхний] сегмент
15. Segmentum subapicale [subsuperius]	მწვერვალქვეშა [ზემოსქვეშა] სეგმენტი	Подверхушечный [подверхний] сегмент
16. Segmentum basale mediale [cardiacum] II, III	მედიალური [კარდიალური] ბაზალური სეგმენტი	Медialный [сердечный] основной сегмент
17. Segmentum basale anterius II, III	წინა ბაზალური სეგმენტი	Передний основной сегмент
18. Segmentum basale laterale II, III	ლატერალური ბაზალური სეგმენტი	Боковой основной сегмент
19. Segmentum basale posterius II, III	უკანა ბაზალური სეგმენტი	Задний основной сегмент
20. Bronchioli VII	ბრონქიოლები	Бронхиолы
21. Bronchioli respiratorii VI	სასუნთქი ბრონქიოლები	Дыхательные бронхиолы
22. Ductuli alveolares VII	ალვეოლური მილაკები	Альвеоларные ходы
23. Sacculi alveolares VII	ალვეოლური პარკები	Альвеоларные мешочки
24. Alveoli pulmonis VII	ფილტვის ალვეოლები, ანუ პაეროვანი ბუშტულები	Альвеолы легкого
25. CAVUM THORACIS IV—VI	გულმკერდის ღრუ	ПОЛОСТЬ ГРУДНОЙ КЛЕТКИ
26. Fascia endothoracica IV	გულმკერდის შიგნითა ფასცია	Внутренняя фасция грудной клетки
27. Membrana suprapleuralis IV	პლევრისზედა აკი	Надплевральная перепонка
28. Fascia phrenicopleuralis IV	შუასაძგიდ-პლევრის ფასცია	Диафрагмально-плевральная фасция
29. Cavum pleurae IV, VI	პლევრის ღრუ	Полость плевры
30. Pleura V	პლევრა	Плевра
31. Cupula pleurae IV	პლევრის გუმბათი	Купол плевры
32. Pleura pulmonalis IV, VI	ფილტვის პლევრა	Легочная плевра
33. Pleura parietalis IV, VI	პარიეტული პლევრა	Пристеночная плевра
34. Pleura mediastinalis IV, V	შუასაყარის პლევრა	Средостенная плевра
35. Pleura costalis IV, V	ნეკების პლევრა	Реберная плевра
36. Pleura diaphragmatica IV	შუასაძგიდის პლევრა	Диафрагмальная плевра
37. Recessus pleuralis	პლევრის ჯიბე	Плевральное углубление
38. Recessus costodiaphragmaticus IV	ნეკ-შუასაძგიდის ჯიბე	Реберно-диафрагмальное углубление
39. Recessus costomediastinalis V	ნეკ-შუასაყარის ჯიბე	Реберно-средостенное углубление
40. Lig. pulmonale IV	ფილტვის იოგი	Легочная связка
41. Mediastinum IV	შუასაყარი	Средостение
42. Mediastinum superius IV	ზემო შუასაყარი	Верхнее средостение
43. Mediastinum anterius VI	წინა შუასაყარი	Переднее средостение
44. Mediastinum medium V, VI	შუა შუასაყარი	Среднее средостение
45. Mediastinum posterius V	უკანა შუასაყარი	Заднее средостение



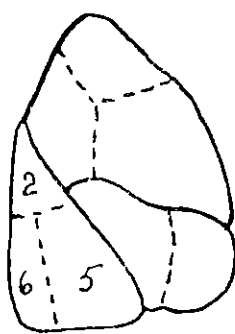

I



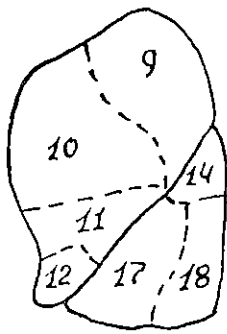

II



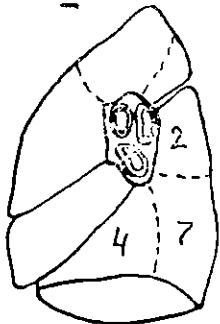

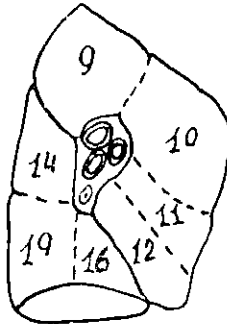

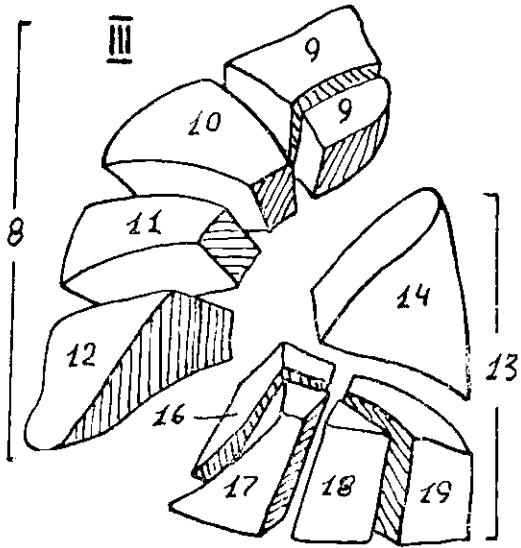

IV



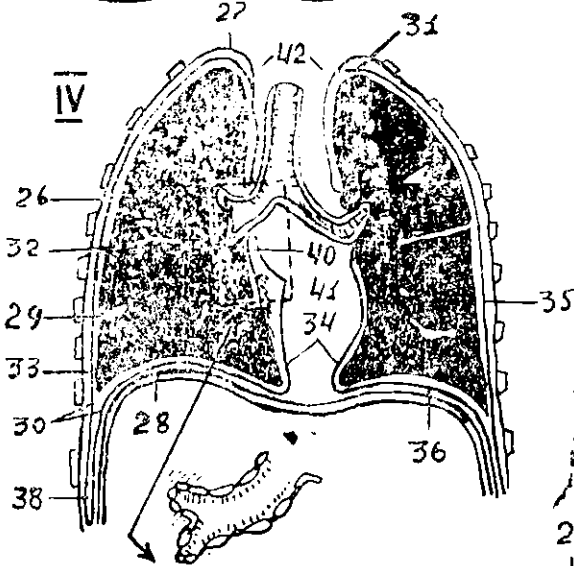

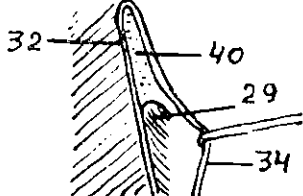

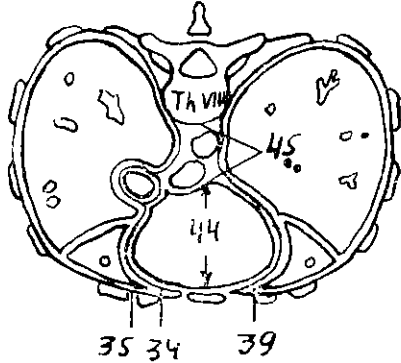

V



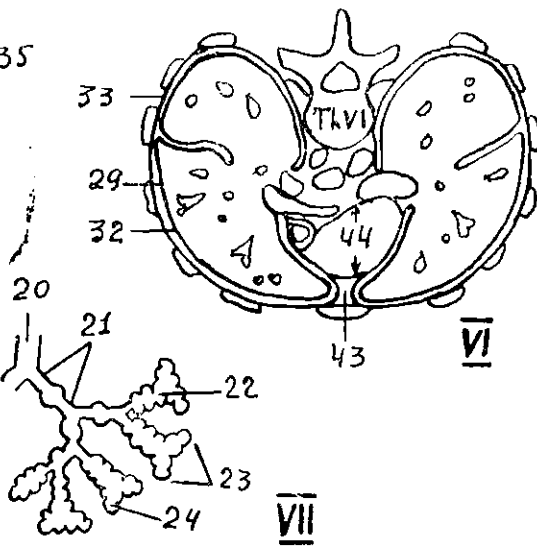

VII

1. APPARATUS UROGENITALIS [SYSTEMA UROGENITALE]

2. ORGANA UROPOETICA

3. Ren

4. Margo lateralis I
5. Margo medialis I
6. Hilus renalis I
7. Sinus renalis I
8. Facies anterior I
9. Facies posterior I, II
10. Extremitas superior I
11. Extremitas inferior I
12. Capsula adiposa II
13. Capsula fibrosa II
14. Segmenta renalia
15. Segm. superius I
16. Segm. antierius superius I
17. Segm. antierius inferius I
18. Segm. inferius I
19. Segm. posterius I
20. Tubuli renales VI
21. Tubuli renales contorti VI
22. Tubuli renales recti VI
23. Cortex renis III
24. Medulla renis III
25. Lobi renales III
26. Pyramides renales III, V
27. Basis pyramidis III
28. Papillae renales III, V
29. Area cribrosa V
30. Foramina papillaria V
31. Columnae renales III
32. Lobuli corticales III
33. Pars radiata III
34. Pars convoluta III
35. Corpuscula renis IV, VI
36. Glomeruli IV
37. Capsula glomeruli IV

38. Pelvis renalis III, VII

39. Calices renales VII
40. Calices renales majores VII
41. Calices renales minores VII

ზარდ-სასქმესო აპარატი [ზარდ-სასქმესო სისტემა]

საზარდო ორგანოები

თირკმელი

- ლატერალური კიდე
- მედიალური კიდე
- თირკმლის კარი
- თირკმლის წიაღი
- წინა ზედაპირი
- უკანა ზედაპირი
- ზემო ბოლო
- ქვემო ბოლო
- ცხიზოვანი კაფსული
- ფიბროზული კაფსული
- თირკმლის სეგმენტები
- ზემო სეგმენტი
- წინა ზედა სეგმენტი
- წინა ქვემო სეგმენტი
- ქვემო სეგმენტი
- უკანა სეგმენტი
- თირკმლის მილაკები
- თირკმლის კლავილი მილაკები
- თირკმლის სწორი მილაკები
- თირკმლის ქერქოვანი ნივთიერება
- თირკმლის ტვინოვანი ნივთიერება
- თირკმლის წილები
- თირკმლის პირამიდები
- პირამიდის ფუძე
- თირკმლის დვრილები
- დაცხრილული არე
- დვრილის ზვრელები
- თირკმლის სვეტები
- ქერქოვანი წილაკები
- სხეისებრი ნაწილი
- დახვეული ნაწილი
- თირკმლის სხეულაკები
- გორგლები
- გორგლის კაფსული

თირკმლის მენჯი

- თირკმლის ფიალები
- თირკმლის დიდი ფიალები
- თირკმლის მცირე ფიალები

МОЧЕПОЛОВОЙ АППАРАТ [МОЧЕПОЛОВАЯ СИСТЕМА]

МОЧЕОБРАЗУЮЩИЕ ОРГАНЫ

Почка

- Боковой край
- Медиальный край
- Почечные ворота
- Почечная пазуха
- Передняя поверхность
- Задняя поверхность
- Верхний конец
- Нижний конец
- Жировая капсула
- Волокнистая капсула
- Почечные сегменты
- Верхний сегмент
- Верхний передний сегмент
- Нижний передний сегмент
- Нижний сегмент
- Задний сегмент
- Почечные каналы
- Извитые почечные каналы
- Прямые почечные каналы
- Корковое вещество почки
- Мозговое вещество почки
- Почечные доли
- Почечные пирамиды
- Основание пирамиды
- Почечные сосочки
- Решчатое поле
- Сосочковые отверстия
- Почечные столбы
- Корковые дольки
- Лучистая часть
- Свернутая часть
- Тельца почки
- Клубочки
- Капсула клубочка

Почечная лоханка

- Почечные чашки
- Большие почечные чашки
- Малые почечные чашки



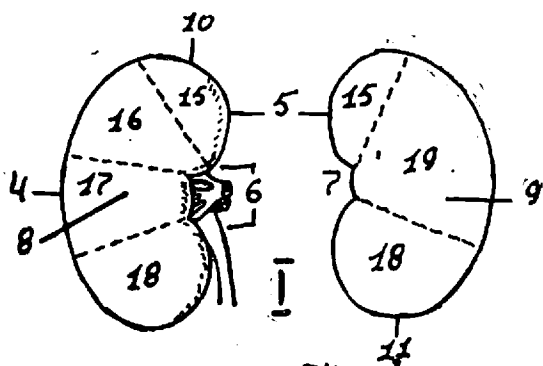

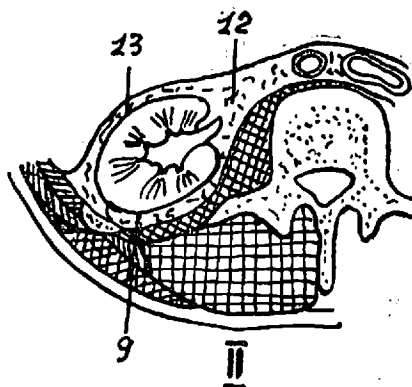

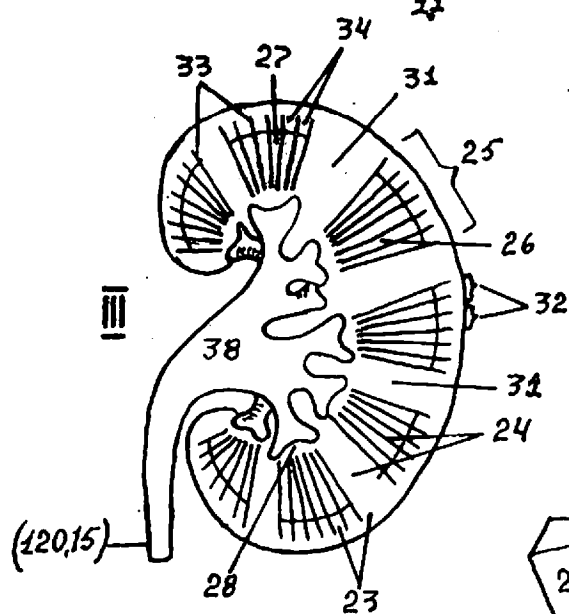

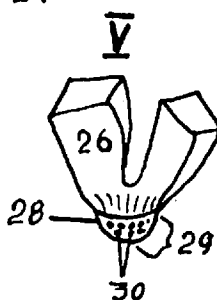

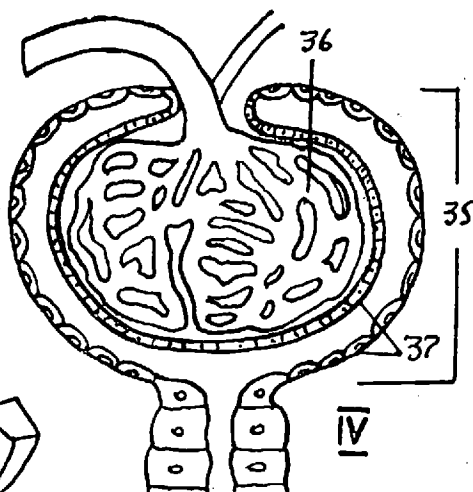

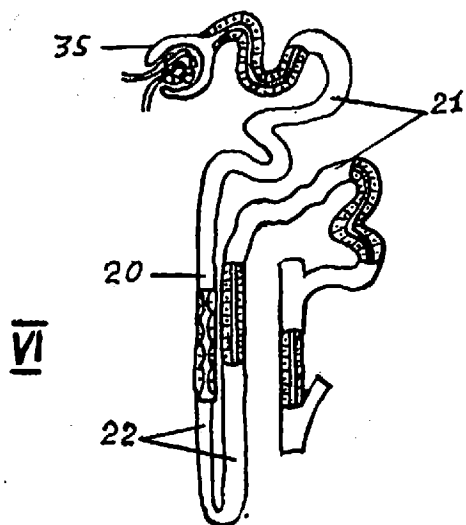

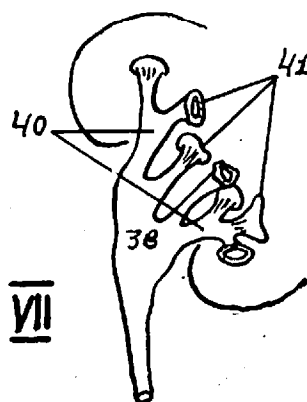

1. Arteriae renis	თირკმლის არტერიები	Артерии почки
2. Aa. interlobares renis I	თირკმლის წილთაშუა არტერიები	Междольевые артерии почки
3. Arteriae arcuatae I	რკალოვანი არტერიები	Дуговые артерии
4. Arteriae interlobulares I	წილაკთაშუა არტერიები	Междольковые артерии
5. Vas afferens I	მომტანი სისხლძარღვი	Приносящий сосуд
6. Vas efferens I	გამომტანი სისხლძარღვი	Вносящий сосуд
7. Rami capsulares I	კაფსულის ტოტები	Капсулярные ветви
8. Arteriolae rectae I	სწორი არტერიოლები	Прямые артериолы
9. Venae renis	თირკმლის ვენები	Вены почки
10. Vv. interlobares I	წილთაშუა ვენები	Междольевые вены
11. Venae arcuatae I	რკალოვანი ვენები	Дуговые вены
12. Venae interlobulares I	წილაკთაშუა ვენები	Междольковые вены
13. Venulae rectae I	სწორი ვენულები	Прямые венулы
14. Venulae stellatae I	ვარსკვლავისებრი ვენულები	Звездчатые венулы
15. Ureter III, III, III	ზარდაწვეთი	Мочеточник
16. Pars abdominalis	მუცლისეული ნაწილი	Брюшная часть
17. Pars pelvina	მენჯისეული ნაწილი	Тазовая часть
18. Tunica adventitia III	ადვენტიციური გარსი	Адвентициальная оболочка
19. Tunica muscularis III	კუნთოვანი გარსი	Мышечная оболочка
20. Tunica mucosa III	ლორწოვანი გარსი	Слизистая оболочка
21. Vesica urinaria II, IV, V, VI	შარდის ბუშტი	Мочевой пузырь
22. Apex vesicae II	ბუშტის წვერეული	Верхушка пузыря
23. Corpus vesicae II	ბუშტის სხეული	Тело пузыря
24. Fundus vesicae II	ბუშტის ფუძე	Дно пузыря
25. Cervix vesicae II	ბუშტის ყელი	Шейка пузыря
26. Lig. umbilicale medianum II	კიბის შუა იოგო	Срединная пупочная связка
27. Urachus	შარდსავალი	Мочевой проток
28. Tunica serosa V	სეროზული გარსი	Серозная оболочка
29. Tela subserosa V	სუბსეროზული ქსოვილი	Подсерозная основа
30. Tunica muscularis V	კუნთოვანი გარსი	Мышечная оболочка
31. M. pubovesicalis VI	ბოქვენ-ბუშტის კუნთი	Лобково-пузырная мышца
32. M. rectovesicalis VI	სწორნაწლავ-ბუშტის კუნთი	Прямокишечно-пузырная мышца
33. M. rectourethralis VI	სწორნაწლავ-შარდსადენის კუნთი	Прямокишечно-моченспускательная мышца
34. Tela submucosa V	ლორწვეშა ქსოვილი	Подслизистая основа
35. Tunica mucosa V	ლორწოვანი გარსი	Слизистая оболочка
36. Trigonum vesicae IV	ბუშტის სამკუთხედი	Треугольник пузыря
37. Uvula vesicae IV	ბუშტის ნაკი	Язычок пузыря
38. Plica interureterica IV	შარდსაწვეთშუა ნაოჭი	Межмочеточниковая складка
39. Ostium ureteris IV	შარდსაწვეთის ხერელი	Мочеточниковое отверстие
40. Ostium urethrae internum IV	შარდსადენის შიგნითა ხერელი	Внутреннее отверстие моченспускательного канала

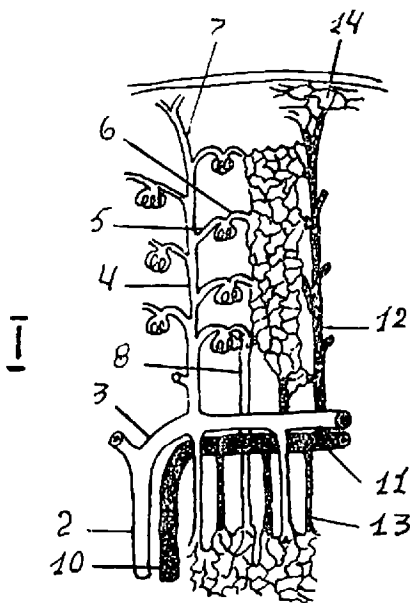

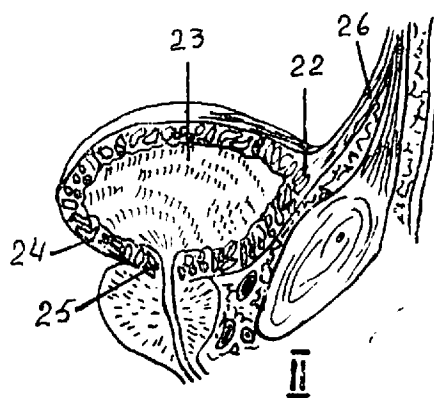

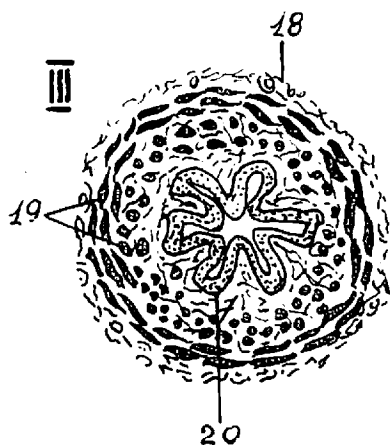

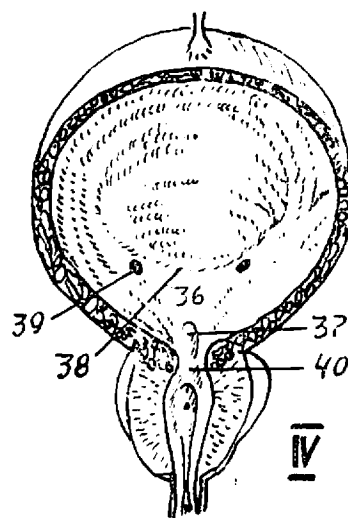

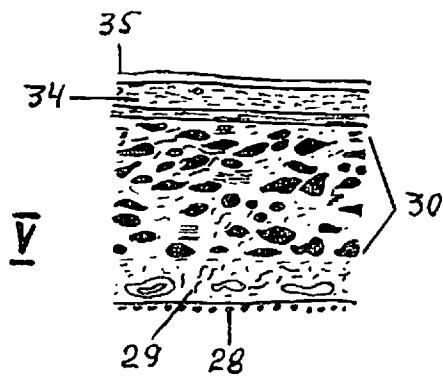

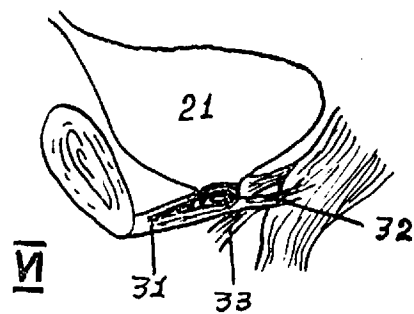

1. ORGANA GENITALIA MASCULINA

გამამკაცის სასქესო ორგანოები

МУЖСКИЕ ПОЛОВЫЕ ОРГАНЫ

2. Testis	სათესლე	Яичко
3. Extremitas superior I	ზემო ბოლო	Верхний конец
4. Extremitas inferior I	ქვემო ბოლო	Нижний конец
5. Facies lateralis I	ლატერალური ზედაპირი	Боковая поверхность
6. Facies medialis	მედიალური ზედაპირი	Медиальная поверхность
7. Margo anterior I	წინა კიდე	Передний край
8. Margo posterior I	უკანა კიდე	Задний край
9. Tunica albuginea I	აუტორი გარსი	Белочная оболочка
10. Mediastinum testis I	სათესლის შუასაყარი	Средостение яичка
11. Septula testis I, II	სათესლის ძგიდეები	Перегородочки яичка
12. Lobuli testis I, II	სათესლის წილაკები	Дольки яичка
13. Parenchyma testis I	სათესლის პარენქიმა	Паренхима яичка
14. Tubuli seminiferi contorti II	თესლის კლავნილი მილაკები	Извитые семенные каналы
15. Tubuli seminiferi recti II	თესლის სწორი მილაკები	Прямые семенные каналы
16. Rete testis II	სათესლის ბადე	Сеть яичка
17. Ductuli efferentes testis II	სათესლის გამომტანი მილაკები	Выносящие каналы яичка
18. Epididymis	სათესლის დანამატი	Придаток яичка
19. Caput epididymidis III	სათესლის დანამატის თავი	Головка придатка яичка
20. Corpus epididymidis III	სათესლის დანამატის სხეული	Тело придатка яичка
21. Cauda epididymidis III	სათესლის დანამატის კული	Хвост придатка яичка
22. Lobuli epididymidis [Coni epididymidis] III	სათესლის დანამატის წილაკები [კონუსები]	Дольки [конусы] придатка яичка
23. Ductus epididymidis II, III	სათესლის დანამატის სადინარი	Проток придатка яичка
24. Ductuli aberrantes III	ცთომილი მილაკები	Отклоняющиеся протоки
25. (Ductulus aberrans superior) II	(ზემო ცთომილი მილაკი)	(Верхний отклоняющийся проток)
26. Appendix testis II, III	სათესლის დანართი, კეწერი	Привесок яичка
27. (Appendix epididymidis) II, III	(სათესლის დანამატის დანართი)	(Привесок придатка яичка)
28. Paradidymis III	სათესლის დანართის დანამატი [პარადიდიმისი]	Придаток привеска яичка
29. Ductus deferens II, III, V, VI	თესლის გამომტანი სადინარი	Семявыносящий проток
30. Ampulla ductus deferentis VI	თესლის გამომტანი სადინარის ამპულა	Ампула семявыносящего протока
31. Diverticula ampullae VI	ამპულის დივერტიკულები	Выпячивания ампулы
32. Tunica adventitia V	ადვენტიციური გარსი	Адвентициальная оболочка
33. Tunica muscularis V	კუნთოვანი გარსი	Мышечная оболочка
34. Tunica mucosa V	ლორწოვანი გარსი	Слизистая оболочка
35. Ductus ejaculatorius VI	შეხებავი სადინარი	Семявыбрасывающий проток
36. Vesicula seminalis IV, VI	სათესლე ბუშტუკი	Семенной пузырек
37. Tunica adventitia IV	ადვენტიციური გარსი	Адвентициальная оболочка
38. Tunica muscularis IV	კუნთოვანი გარსი	Мышечная оболочка
39. Tunica mucosa IV	ლორწოვანი გარსი	Слизистая оболочка
40. Ductus excretorius VI	საწერტი სადინარი	Выводной проток



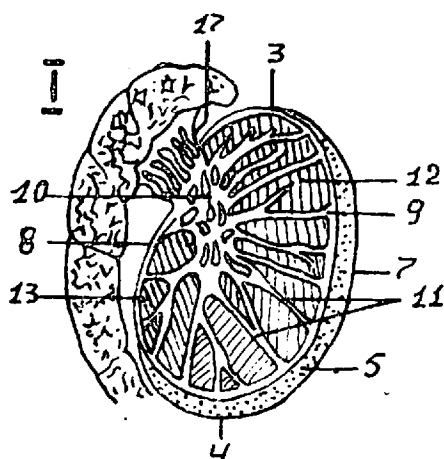

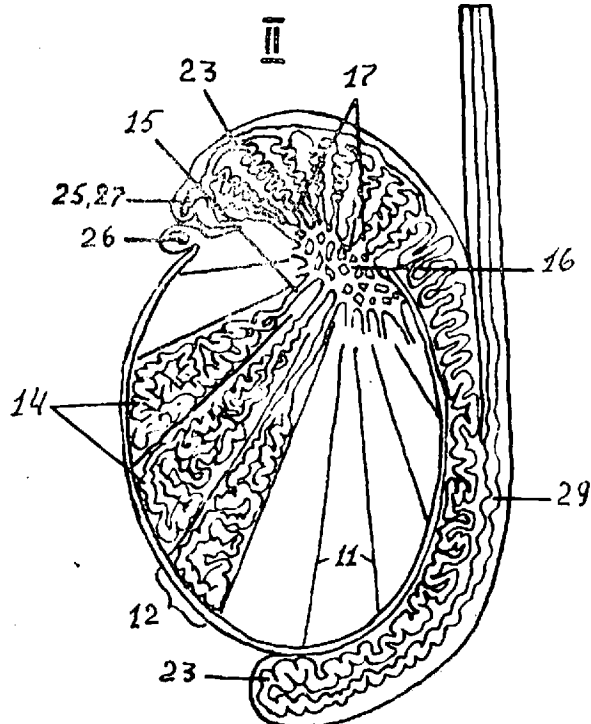

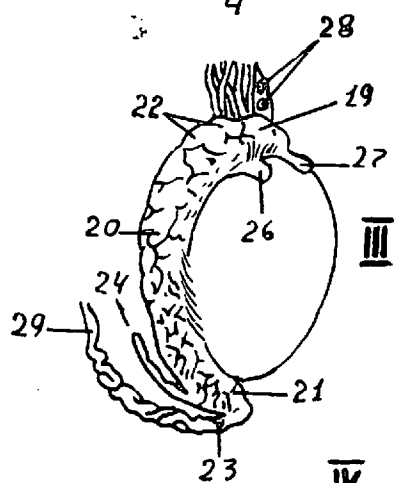

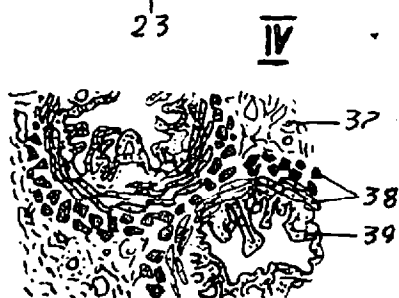

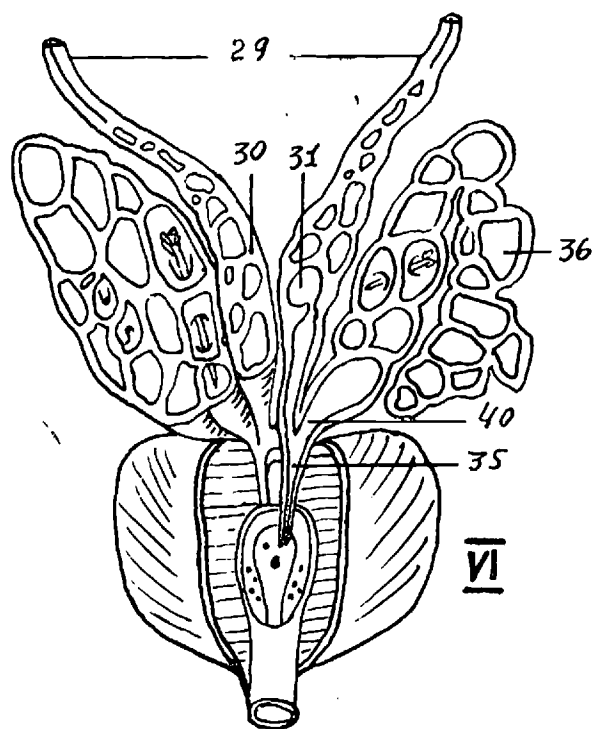

1. Funiculus spermaticus I	სათესლე ბაგირაკი	Семенной канатик
2. Tunicae funiculi spermatici et testis	სათესლე ბაგირაკისა და სათესლის გარსები	Оболочки семенного канатика и яичка
3. Fascia spermatica externa I	გარეთა სათესლე ფასცია	Наружная семенная фасция
4. M. cremaster I	სათესლის ამწევი კუნთი	Мышца, подвешивающая яичко
5. Fascia cremasterica I	სათესლის ამწევი კუნთის ფასცია	Фасция мышцы, подвешивающей яичко
6. Fascia spermatica interna I	შიგნითა სათესლე ფასცია	Внутренняя семенная фасция
7. (Vestigium processus vaginalis) I	(ბუდისებრი მორჩის კვალი)	(Следы влагалищного отростка)
8. Tunica vaginalis testis II	სათესლის ბუდისებრი გარსი	Влагалищная оболочка яичка
9. Lamina parietalis II	პარიეტული ფირფიტა	Пристеночная пластинка
10. Lamina visceralis II	ვისცერული ფირფიტა	Внутренностная пластинка
11. Lig. epididymidis superius II	სათესლის დანამატის ზემო იოგი	Верхняя связка придатка яичка
12. Lig. epididymidis inferius II	სათესლის დანამატის ქვემო იოგი	Нижняя связка придатка яичка
13. Sinus epididymidis II	სათესლის დანამატის წიაღი	Пазуха придатка яичка
14. Descensus testis 139, VIII	სათესლის დაშვება	Опускание яичка
15. Gubernaculum testis 139, VIII	სათესლის წარმართველი ზონარი	Направляющая связка яичка
16. Lig. genitinguinale	სასქესო-საზარდულის იოგი	Полово-паховая связка
17. Prostata III, IV, VI	წინამდებარე [ჭირკვალი]	Предстательная железа
18. Basis prostatae IV	წინამდებარეს ფუძე	Основание предстательной железы
19. Apex prostatae IV	წინამდებარეს მწვერვალი	Верхушка предстательной железы
20. Facies anterior IV, VI	წინა ზედაპირი	Передняя поверхность
21. Facies posterior IV	უკანა ზედაპირი	Задняя поверхность
22. Facies inferolateralis VI	ქვემო ლატერალური ზედაპირი	Нижне-боковая поверхность
23. Lobus [dexter et sinister] VI	წილი [მარჯვენა და მარცხენა]	[Правая и левая] доля
24. Isthmus prostatae VI	წინამდებარეს ყელი	Перешеек предстательной железы
25. (Lobus medius) IV, VI	(შუა წილი)	(Средняя доля)
26. Substantia glandularis III	ჯირკვლოვანი ნივთიერება	Железистое вещество
27. Ductuli prostatici	წინამდებარეს ნივთიერება	Предстательные проточки
28. Substantia muscularis III	კუნთოვანი ნივთიერება	Мышечное вещество
29. M. puboprostaticus	ბოქვენ-წინამდებარეს კუნთი	Лобково-предстательная мышца
30. Glandula bulbourethralis V	ბოლქვ-შარდსადენის ჭირკვალი	Луковично-моченспускательная железа
31. Ductus gl. bulbourethralis V	ბოლქვ-შარდსადენის ჭირკვლის სადინარი	Проток луковично-моченспускательной железы
32. PARTES GENITALES MASCULINAE EXTERNAE	გამაჰაგვის გარეთა სასქესო ნაწილები	НАРУЖНЫЕ МУЖСКИЕ ПОЛОВЫЕ ЧАСТИ
33. Penis V	ახო	Мужской половой член
34. Radix penis V	ასოს ფესვი	Корень мужского полового члена
35. Corpus penis V	ასოს სხეული	Тело мужского полового члена
36. Crus penis V	ასოს ფეხები	Ножки мужского полового члена
37. Dorsum penis	ასოს ზურგი	Спинка мужского полового члена
38. Facies urethralis V	შარდსადენისმხრივი ზედაპირი	Моченспускательная поверхность



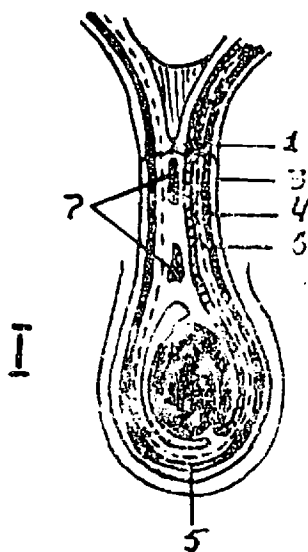

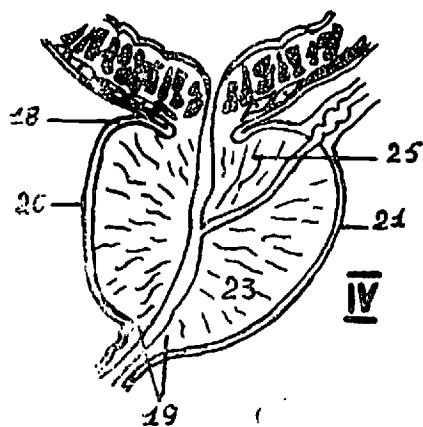

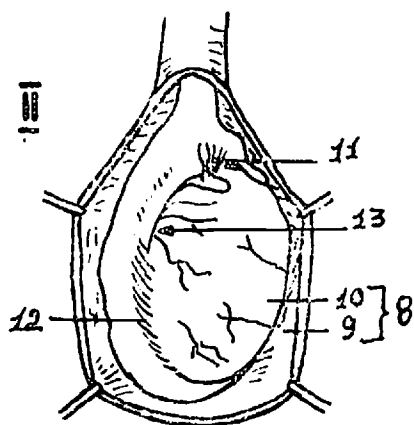

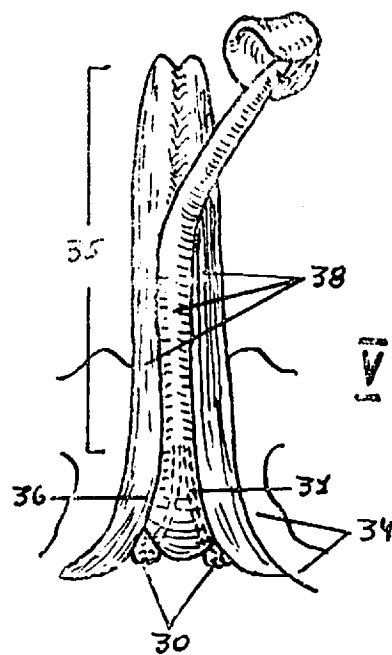

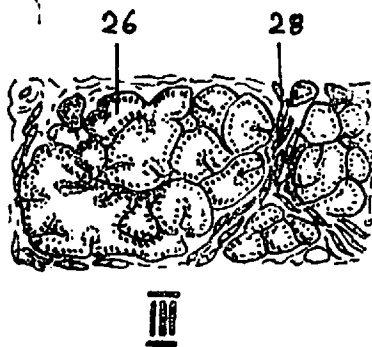

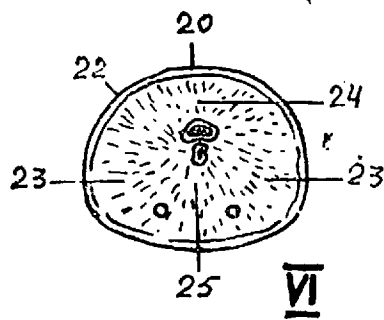

1. Glans penis I, V	ასოს თავი	Головка мужского полового члена
2. Corona glandis I, V	ასოს თავის გვირგვინი	Венец головки
3. Septum glandis IV	ასოს თავის ძგიდე	Перегородка головки
4. Collum glandis I	ასოს თავის ყელი	Шейка головки
5. Preputium I	ჩუჩია	Крайняя плоть
6. Frenulum preputii I, IV	ჩუჩის ლაგამი	Уздечка крайней плоти
7. Raphe penis III	ასოს ნაკერი	Шов мужского полового члена
8. Corpus cavernosum penis I, V	ასოს მღვიმოვანი სხეული	Пещеристое тело мужского полового члена
9. Corpus spongiosum penis I, V	ასოს ღრუბლისებრი სხეული	Губчатое тело мужского полового члена
10. Bulbus penis V	ასოს ბოლქვი	Луковница мужского полового члена
11. Tunica albuginea corporum cavernosorum III	მღვიმოვანი სხეულების თეთრი გარსი	Белочная оболочка пещеристых тел
12. Tunica alb. corporis spongiosi III	ღრუბლისებრი სხეულის თეთრი გარსი	Белочная оболочка губчатого тела
13. Septum penis III	ასოს ძგიდე	Перегородка мужского полового члена
14. Trabeculae corporum cavernosorum I	მღვიმოვანი სხეულების ხარისები	Перекладины пещеристых тел
15. Trabeculae corporis spongiosi	ღრუბლისებრი სხეულის ხარისები	Перекладины губчатого тела
16. Cavernae corporum cavernosorum I, III, V	მღვიმოვანი სხეულების მღვიმეები	Пещеры пещеристых тел
17. Cavernae corporis spongiosi I, III	ღრუბლისებრი სხეულის მღვიმეები	Пещеры губчатого тела
18. Arteriae helicinae V	ქველისებრი არტერიები	Завитковые артерии
19. Venae cavernosae	მღვიმოვანი ვენები	Пещеристые вены
20. Fascia penis superficialis III	ასოს ზედაპირული ფასცია	Поверхностная фасция мужского полового члена
21. Fascia penis profunda III	ასოს ღრმა ფასცია	Глубокая фасция мужского полового члена
22. Gl. preputiales	ჩუჩის ჯირკვლები	Железы крайней плоти
23. Urethra masculina II, V	მამაკაცის შარდსადენი	Мужской мочеиспускательный канал
24. Pars prostatica II, V	წინამდებარე ნაწილი	Предстательная часть
25. Crista urethralis V	შარდსადენის ქელი	Гребень мочеиспускательного канала
26. Colliculus seminalis V	სათესლე გორაკი	Семенной холмик
27. Utriculus prostaticus V	წინამდებარეს საშვილოსნო	Предстательная маточка
28. Sinus prostaticus V	წინამდებარეს წიაღი	Предстательная пазуха
29. Pars membranacea II, V	აკისებრი ნაწილი	Перепончатая часть
30. Pars spongiosa II, V	ღრუბლისებრი ნაწილი	Губчатая часть
31. Fossa navicularis urethrae I, II, V	შარდსადენის ნავისებრი ფოსო	Ладьевидная ямка мочеиспускательного канала
32. (Valvula fossae navicularis) I	(ნავისებრი ფოსოს სარქველი)	(Заслонка ладьевидной ямки)
33. Ostium urethrae externum V	შარდსადენის გარეთა ხვრელი	Наружное отверстие мочеиспускательного канала
34. Lacunae urethrales V	შარდსადენის ლაკუნები	Лакуны мочеиспускательного канала
35. Gl. urethrales	შარდსადენის ჯირკვლები	Железы мочеиспускательного канала
36. Scrotum VI	სათესლე პარკი	Мошонка
37. Raphe scroti VI	სათესლე პარკის ნაკერი	Шов мошонки
38. Septum scroti VI	სათესლე პარკის ძგიდე	Перегородка мошонки
39. Tunica dartos VI	ხორციანი გარსი	Мясистая оболочка



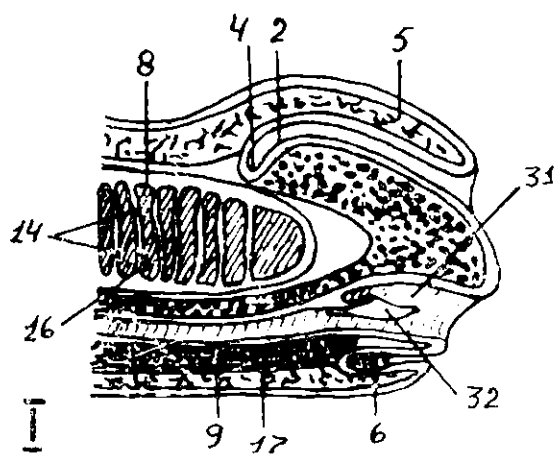

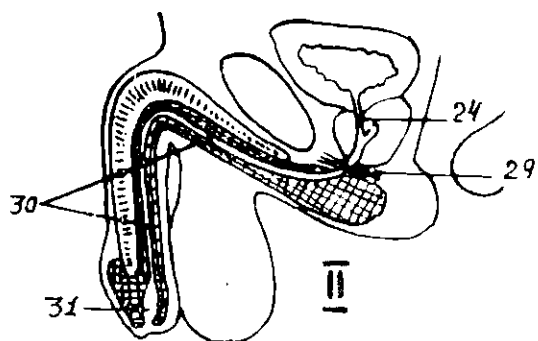

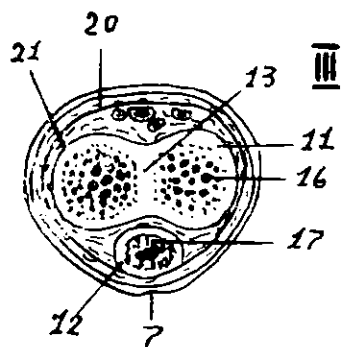

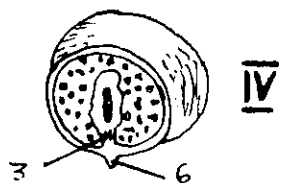

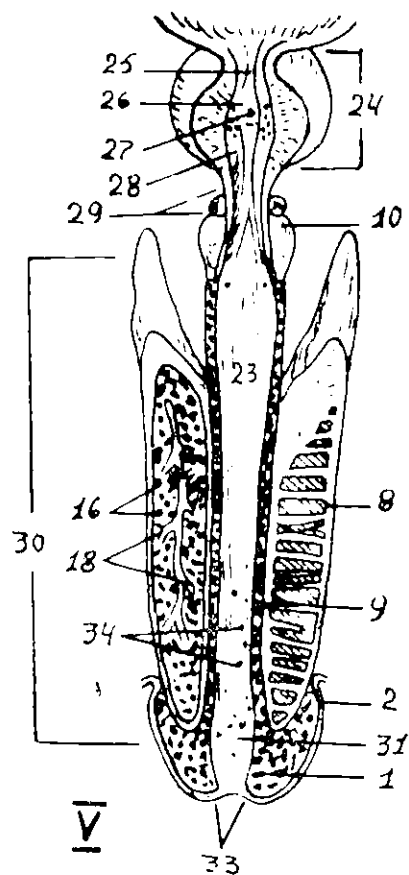

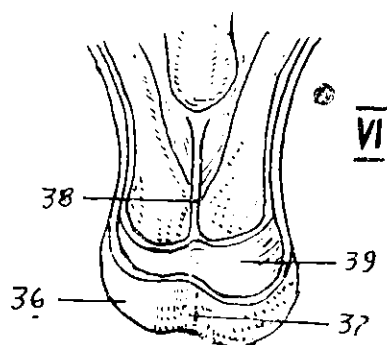

1. ORGANA GENITALIA FEMININA

2. Ovarium

3. Hilus ovarii III
4. Facies medialis V
5. Facies lateralis
6. Margo liber III, V
7. Margo mesovaricus V
8. Extremitas tubaria V
9. Extremitas uterina V
10. Stroma ovarii III
11. Folliculi ovarici primarii III
12. Folliculi ovarici vesiculosi I, III

13. Theca folliculi I
14. Tunica externa I
15. Tunica interna I
16. Stratum granulosum I
17. Cumulus oophorus I
18. Ovum I
19. Corpus luteum III
20. Corpus albicans III
21. Lig. ovarii proprium V

22. Tuba uterina V

23. Ostium abdominale tubae uterinae V
24. Infundibulum tubae uterinae V
25. Fimbriae tubae V
26. Fimbria ovarica V
27. Ampulla tubae uterinae V
28. Isthmus tubae uterinae V
29. Pars uterina V
30. Ostium uterinum tubae V
31. Tunica serosa II
32. Tela subserosa II
33. Tunica muscularis II
34. Tunica mucosa II
35. Plicae tubariae II

36. Uterus IV, V

37. Corpus uteri V
38. Fundus uteri IV, V
39. Margo uteri [dextra et sinistra] V
40. Facies intestinalis IV
41. Cavum uteri V
42. Facies vesicalis IV
43. Isthmus uteri V
44. Cervix uteri V
45. Portio supravaginalis [cervicis] IV, V
46. Portio vaginalis [cervicis] IV, V

კალის სასქესო ორგანოები

საკვერცხე

საკვერცხის კარი
მედიალური ზედაპირი
ლატერალური ზედაპირი
თავისუფალი კიდე
ჯორჯლისეული კიდე
ლულისკენა ბოლო
საშვილოსნოსკენა ბოლო
საკვერცხის სტრომა, ჩონჩხი
საკვერცხის პირველადი ფოლიკულები
საკვერცხის ბუშტუკებში ფოლიკულები

ფოლიკულის გარსი
გარეთა გარსი
შიგნითა გარსი
მარცვლოვანი შრე
კვერცხის გროვა
კვერცხი
ყვითელი სხეული
მოთეთრო სხეული
საკვერცხის საკუთარი იოგი

საშვილოსნოს ლულა

საშვილოსნოს ლულის მუცლისკენა ზერელი
საშვილოსნოს ლულის ძაბრი ლულის ფოჩები
საკვერცხის ფონი
საშვილოსნოს ლულის ამპულა
საშვილოსნოს ლულის ყელი
საშვილოსნოსეული ნაწილი
ლულის საშვილოსნოსკენა ზერელი
ხეროზული გარსი
სუბხეროზული ქსოვილი
კუნთოვანი გარსი
ლორწოვანი გარსი
ლულის ნაოჭები

საშვილოსნო

საშვილოსნოს სხეული
საშვილოსნოს ძირი
საშვილოსნოს კიდე [მარჯვენა და მარცხენა]
ნაწლავისმხრივი ზედაპირი
საშვილოსნოს ღრუ
ბუშტისმხრივი ზედაპირი
საშვილოსნოს ზეყელი
საშვილოსნოს ყელი
[ყელის] საშოსზედა ნაწილი
[ყელის] საშოსეული ნაწილი

ЖЕНСКИЕ ПОЛОВЫЕ ОРГАНЫ

Яичник

Ворота яичника
Медиальная поверхность
Латеральная поверхность
Свободный край
Брыжеечно-яичниковый край
Трубный конец
Маточный конец
Строма яичника
Первичные яичниковые фолликулы
Пузырчатые яичниковые фолликулы

Покрышка фолликула
Наружная оболочка
Внутренняя оболочка
Зернистый слой
Яйценосный холмик
Яйцеклетка
Желтое тело
Беловатое тело
Собственная связка яичника

Маточная труба

Брюшное отверстие маточной трубы
Воронка маточной трубы
Бахромки трубы
Яичниковая бахромка
Ампула маточной трубы
Перешеек маточной трубы
Маточная часть
Маточное отверстие трубы
Серозная оболочка
Подсерозная основа
Мышечная оболочка
Слизистая оболочка
Трубинные складки

Матка

Тело матки
Дно матки
Край матки [правый и левый]
Кишечная поверхность
Полость матки
Пузырная поверхность
Перешеек матки
Шейка матки
Надвлагалищная часть [шейки]
Влагалищная часть [шейки]



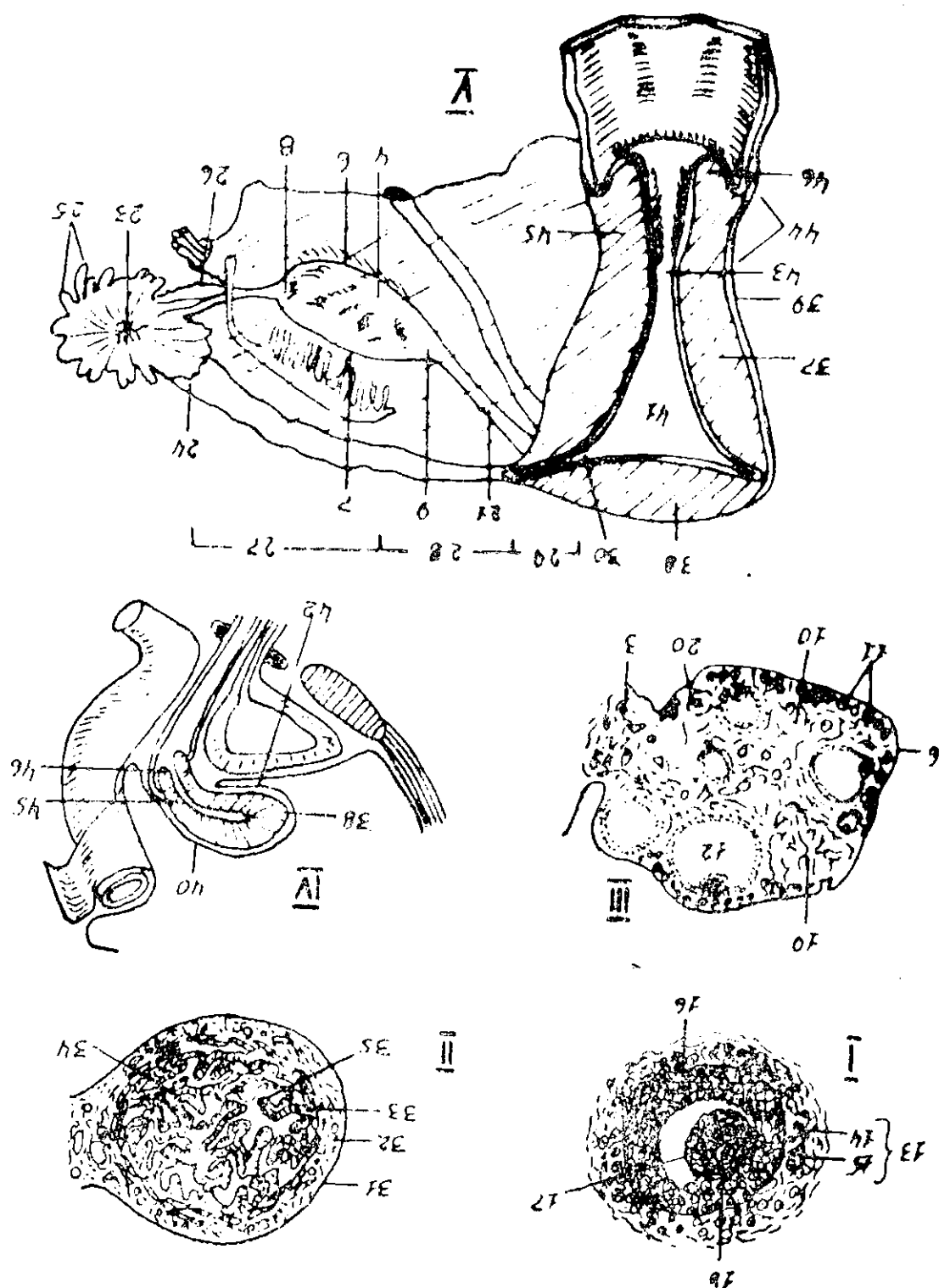

1. Ostium uteri VI	საშვილოსნოს პირი [ხერელი]	Отверстие матки
2. Labium anterius VI	წინა ბაგე	Передняя губа
3. Labium posterius VI	უკანა ბაგე	Задняя губа
4. Canalis cervicis uteri II	საშვილოსნოს ყელის არხი	Канал шейки матки
5. Plicae palmatae II	ბალმისებრი ნაოჭები	Пальмовидные складки
6. Gl. cervicales [uteri]	[საშვილოსნოს] ყელის ჯირკვლები	Шеечные железы [матки]
7. Parametrium I	პარამეტრიუმი, შებენიერებელქსოვილოვანი გარსი	Околоматочная клетчатка или параметрий
8. Tunica serosa [Perimetrium] I	სეროზული გარსი [პერიმეტრიუმი]	Серозная оболочка [Периметрий]
9. Tela subserosa I	სუბსეროზული ქსოვილი	Подсерозная основа
10. Tunica muscularis [Myometrium] I	კუნთოვანი გარსი [მიომეტრიუმი]	Мышечная оболочка [Миометрий]
11. Tunica mucosa [Endometrium] I	ლორწოვანი გარსი [ენდომეტრიუმი]	Слизистая оболочка [Эндометрий]
12. Gl. uterinae I	საშვილოსნოს ჯირკვლები	Маточные железы
13. M. rectouterinus	სწორსაწლავ-საშვილოსნოს კუნთი	Прямомышечно-маточная мышца
14. Lig. teres uteri II	საშვილოსნოს მრგვალი იოგი	Круглая связка матки
15. (Processus vaginalis peritonei)	(პერიტონეუმის ბუდისებრი მორჩი)	(Влагалищный отросток брюшины)
16. Vagina	საშო	Влагалище
17. Fornix vaginae III	საშოს თალი	Свод влагалища
18. Paries anterior III	წინა კედელი	Передняя стенка
19. Paries posterior III	უკანა კედელი	Задняя стенка
20. Hymen V	საქალწულო აპი	Девственная плева
21. Carunculae hymenales IV	საქალწულო აპის კორძები	Лоскутки девственной плевы
22. Tunica muscularis III	კუნთოვანი გარსი	Мышечная оболочка
23. Tunica mucosa III	ლორწოვანი გარსი	Слизистая оболочка
24. Rugae vaginales III	საშოს ნაოჭები	Влагалищные морщины
25. Columnae rugarum	ნაოჭთა სვეტები	Столбы морщин
26. Columna rugarum posterior IV, VI	ნაოჭთა უკანა სვეტი	Задний столб морщин
27. Columna rugarum anterior III, IV, VI	ნაოჭთა წინა სვეტი	Передний столб морщин
28. Carina urethralis vaginae III, IV	საშოს საშარღე კორძი	Моченспускательный киль влагалища
29. Epoophoron II	საკვერცხის დანამატი	Придаток яичника
30. Ductus epoophori longitudinalis II	საკვერცხის დანამატის გასწვრივი სადინარი	Продольный проток придатка
31. Ductuli transversi II	განივი მილაკები	Поперечные протоки
32. Appendices vesiculosae II	ბუშტუკისებრი დანართები	Пузырчатые привески
33. Paroophoron	საკვერცხის გვერდითი დანამატი	Околояичник
34. PARTES GENITALES FEMININAE EXTERNAE	ქალის გარეშე სასქესო ნაწილები	НАРУЖНЫЕ ЖЕНСКИЕ ПОЛОВЫЕ ЧАСТИ
35. Pudendum femininum IV, V	ქალის სასირცხო მიდამო	Женская срамная область
36. Mons pubis V	ბოქვენის მალღობი	Лобковое возвышение
37. Labium majus pudendi V	დიდი სასირცხო ბაგე	Большая срамная губа
38. Commissura labiorum anterior V	ბაგეების წინა შესართავი	Передняя спайка губ
39. Commissura labiorum posterior V	ბაგეების უკანა შესართავი	Задняя спайка губ
40. Frenulum labiorum pudendi V	სასირცხო ბაგეების ლავამი	Уздечка срамных губ
41. Rima pudendi IV	სასირცხო ნაპრალი	Срамная щель
42. Fossa vestibuli vaginae IV, V	საშოს კარიბჭის ფოსო	Ямка преддверия влагалища
43. Labium minus pudendi IV	მცირე სასირცხო ბაგე	Малая срамная губа
44. Vestibulum vaginae V	საშოს კარიბჭე	Преддверие влагалища
45. Bulbus vestibuli V	კარიბჭის ბოლჭე	Луковица преддверия
46. Gl. vestibulares minores	კარიბჭის მცირე ჯირკვლები	Малые преддверные железы
47. Ostium vaginae IV	საშოს შესავალი	Отверстие влагалища
48. Gl. vestibularis major V	კარიბჭის დიდი ჯირკვლი	Большая железа преддверия



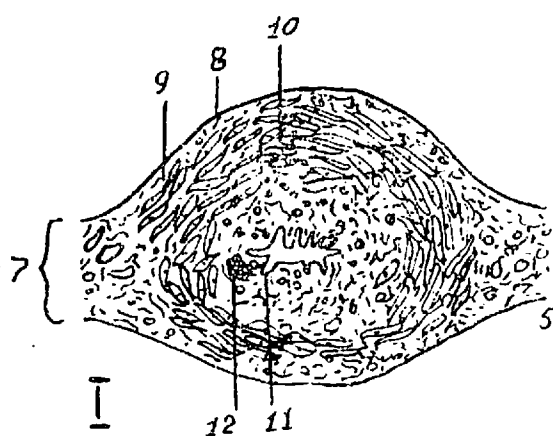

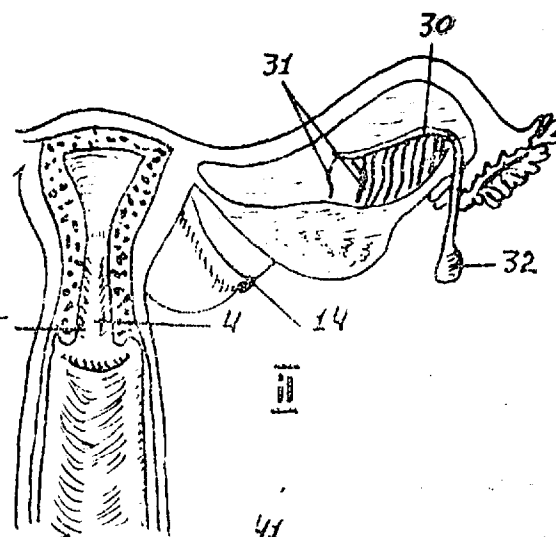

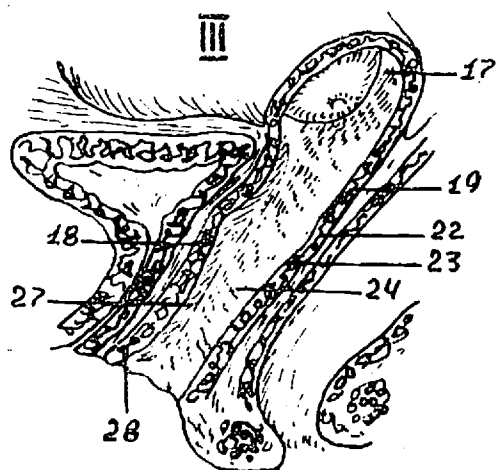

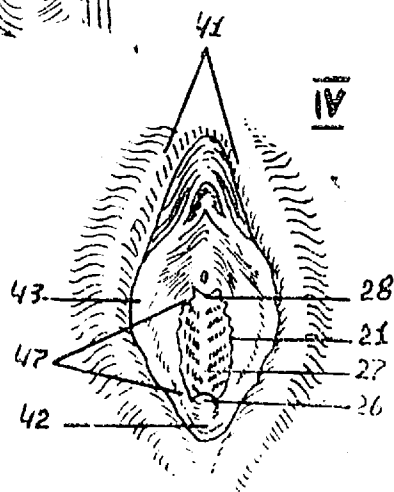

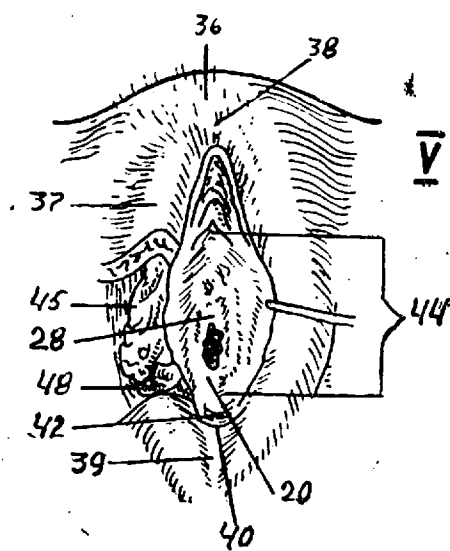

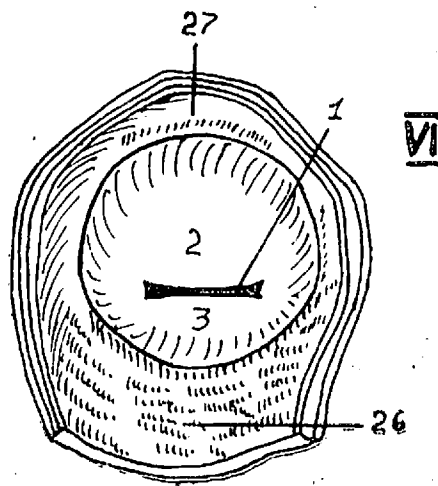

1. Clitoris I	საენებო [კლიტორი]	Клитор
2. Crus clitoridis I	საენებოს ფეხი	Ножка клитора
3. Corpus clitoridis I	საენებოს სხეული	Тело клитора
4. Glans clitoridis I	საენებოს თავი	Головка клитора
5. Frenulum clitoridis I	საენებოს ლაგამი	Уздечка клитора
6. Preputium clitoridis I	საენებოს ჩუჩა	Крайняя плоть клитора
7. Corpus cavernosum clitoridis [dext. et sin.] I	საენებოს მღვიმოვანი სხეული [მარჯვენა და მარცხენა]	Пещеристое тело клитора [правое и левое]
8. Septum corporum cavernosorum	მღვიმოვან სხეულთა ძგიდე	Перегородка пещеристых тел
9. Fascia clitoridis	საენებოს ფასცია	Фасция клитора
10. Urethra feminina IV	ქალის შარდსადენი	Женский мочеиспускательный канал
11. Ostium urethrae externum I	შარდსადენის გარეთა ხვრელი	Наружное отверстие мочеиспускательного канала
12. Tunica muscularis IV	კუნთოვანი გარსი	Мышечная оболочка
13. Tunica mucosa IV	ლორწოვანი გარსი	Слизистая оболочка
14. Gl. urethrales IV	შარდსადენის ჯირკვლები	Железы мочеиспускательного канала
15. Lacunae urethrales IV	შარდსადენის ლაკუნები	Лакуны мочеиспускательного канала
16. Crista urethralis IV	შარდსადენის ქედი	Гребень мочеиспускательного канала
17. (Ductus paraurethrales) IV	(პარაურეტრული სადინარები)	(Окольные мочеиспускательные протоки)
18. TERMINI ONTOGENETICI	ონტოგენეზური ტერმინები	ОНТОГЕНЕТИЧЕСКИЕ ОБОЗНАЧЕНИЯ
19. Membranae deciduae III	მოსავარდნი გარსები	Отпадающие оболочки
20. Decidua parietalis III	პარიეტული მოსავარდნი გარსი	Пристеночная отпадающая оболочка
21. Decidua capsularis III	კაფსულური მოსავარდნი გარსი	Капсульная отпадающая оболочка
22. Decidua basalis III	ბაზალური მოსავარდნი გარსი	Основная отпадающая оболочка
23. Placenta V	მომეოლი [პლაცენტა]	Плацента
24. Pars uterina V	საშვილოსნოსეული ნაწილი	Маточная часть
25. Pars fetalis V	ნაყოფისეული ნაწილი	Плодная часть
26. Funiculus umbilicalis V	კიბლარი	Пупочный канатик
27. Mesonephros II	მეზონეფროსი, პირველადი თირკმელი	Средняя почка
28. Ductus mesonephricus II	მეზონეფროსის სადინარი	Проток средней почки
29. Ductus paramesonephricus II	პარამეზონეფროსის სადინარი	Околосреднепочечный проток
30. Sinus urogenitalis II	შარდ-სასქესო წილი [სინუსი]	Мочеполовая пазуха
31. PERINEUM VI, VII	შორისი	ПРОМЕЖНОСТЬ
32. Raphe	ნაკერი	Шов
33. Musculi perinei	შორისის კუნთები	Мышцы промежности
34. Centrum tendineum perinei VI	შორისის მყესოვანი ცენტრი	Сухожильный центр промежности
35. Diaphragma pelvis	მენჯის შუასაძგიდი	Диафрагма таза
36. M. levator ani VI, VII	ყითას ამწევი კუნთი	Мышца, поднимающая задний проход
37. M. pubococcygeus VI	ბოქვენ-კუდუსუნის კუნთი	Лобково-копчиковая мышца
38. M. levator prostatae [m. pubo-vaginalis] VI	წინამდებარეს ამწევი კუნთი [ბოქვენ-საშოს კუნთი]	Мышца, поднимающая предстательную железу [лобково-влагалищная мышца]
39. M. puborectalis VI	ბოქვენ-სწორნაწლავის კუნთი	Лобково-прямокишечная мышца
40. M. iliococcygeus VI	თიქო-კუდუსუნის კუნთი	Подвздошно-копчиковая мышца
41. (Arcus tendineus m. levatoris ani) VI	(ყითას ამწევი კუნთის მყესოვანი რკალი)	(Сухожильная дуга мышцы, поднимающей задний проход)
42. M. coccygeus VI	კუდუსუნის კუნთი	Копчиковая мышца



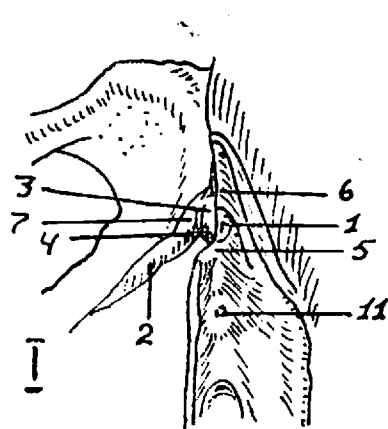

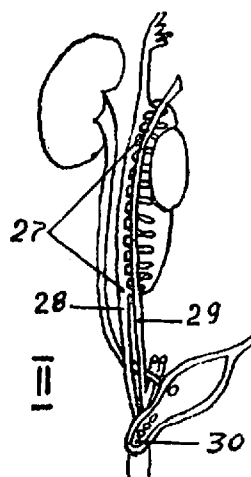

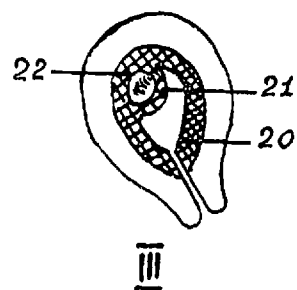

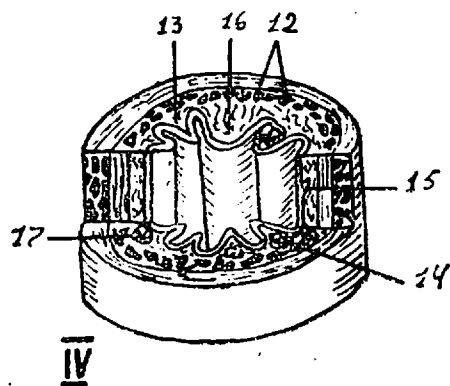

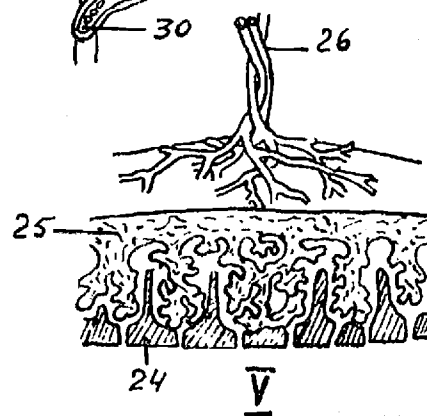

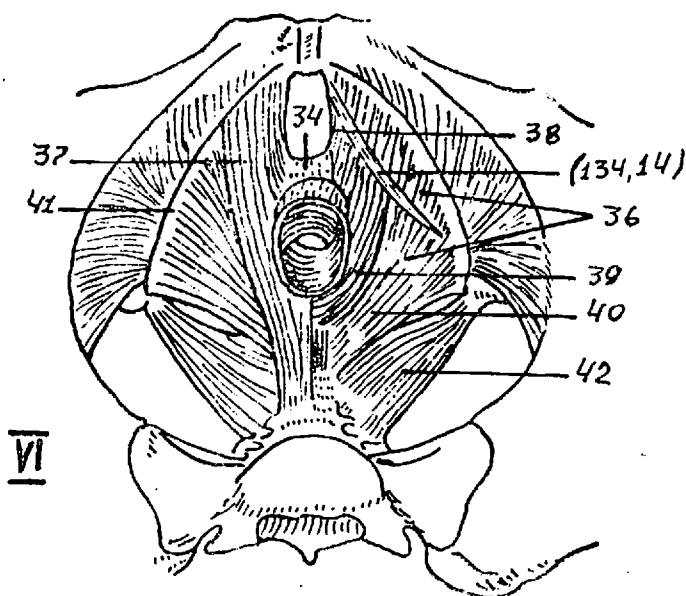

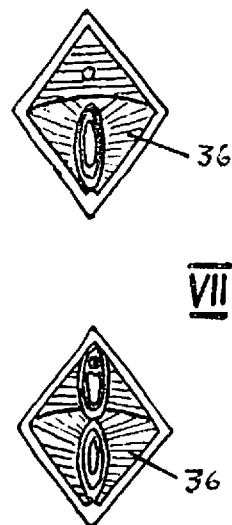

1. M. sphincter ani externus I, VII	ყითას გარეთა სფინქტერი	Наружная мышца, сжимающая задний проход
2. Pars subcutanea I, IV	კანქვეშა ნაწილი	Подкожная часть
3. Pars superficialis I, IV	ზედაპირული ნაწილი	Поверхностная часть
4. Pars profunda I, IV	ღრმა ნაწილი	Глубокая часть
5. Lig. anococcygeum IV	ყითა-კუდღუსუნის იოგი	Заднепроходно-копчиковая связка
6. Fascia pelvis	მენჯის ფასცია	Фасция таза
7. F. pelvis parietalis I	მენჯის პარიეტული ფასცია	Пристеночная фасция таза
8. Fascia obturatoria I	ღამხურავი ფასცია	Запирательная фасция
9. F. pelvis visceralis I	მენჯის ვისცერული ფასცია	Внутренностная фасция таза
10. Fascia prostatae IV	წინამდებარე ფასცია	Предстательная фасция
11. Septum rectovesicale IV	სწორნაწლავ-ბუშტის ძგიდე	Прямокишечно-пузырная перегородка
12. Septum rectovaginale	სწორნაწლავ-საშოს ძგიდე	Прямокишечно-влагалищная перегородка
13. F. diaphragmatis pelvis superior I	მენჯის შუასაძგიდის ზემო ფასცია	Верхняя фасция диафрагмы таза
14. Arcus tendineus fasciae pelvis 133, VI	მენჯის ფასციის მყესოვანი რკალ	Сухожильная дуга фасция таза
15. Lig. puboprostaticum [pubovesicale] IV	ბოქვენ-წინამდებარეს [ბოქვენ-ბუშტის] იოგი	Лобково-предстательная [лобково-пузырная] связка
16. Fascia diaphragmatis pelvis inferior I	მენჯის შუასაძგიდის ქვემო ფასცია	Нижняя фасция диафрагмы таза
17. Diaphragma urogenitale VII	შარდ-სასქესო შუასაძგიდი	Мочеполовая диафрагма
18. Spatium perinei profundum II	შორისის ღრმა სივრცე	Глубокое пространство промежности
19. M. transversus perinei profundus II, VI	შორისის ღრმა განივი კუნთი	Глубокая поперечная мышца промежности
20. M. sphincter urethrae II, VI	შარდადენის სფინქტერი	Мышца, сжимающая мочеиспускательный канал
21. Fascia diaphragmatis urogenitalis superior II	შარდ-სასქესო შუასაძგიდის ზემო ფასცია	Верхняя фасция мочеполовой диафрагмы
22. Fascia diaphragmatis urogenitalis inferior [Membrana perinei] II	შარდ-სასქესო შუასაძგიდის ქვემო ფასცია [შორისის აბე]	Нижняя фасция мочеполовой диафрагмы [Перепонка промежности]
23. Lig. transversum perinei VI	შორისის განივი იოგი	Поперечная связка промежности
24. Spatium perinei superficiale II	შორისის ზედაპირული სივრცე	Поверхностное пространство промежности
25. M. transversus perinei superficialis V	შორისის ზედაპირული განივი კუნთი	Поверхностная поперечная мышца промежности
26. M. ischiocavernosus II, V	კუკუხო-მღვიმოვანი კუნთი	Седалищно-пещеристая мышца
27. M. bulbospongiosus II, V	ბოლქვ-ღრუბლოვანი კუნთი	Луковично-губчатая мышца
28. Fascia perinei superficialis II	შორისის ზედაპირული ფასცია	Поверхностная фасция промежности
29. Fossa ischiorectalis II, V	კუკუხო-სწორნაწლავის ფოსო	Седалищно-прямокишечная яма
30. Corpus adiposum fossae ischio-rectalis	კუკუხო-სწორნაწლავის ფოსოს ცხიმოვანი სხეული	Жировое тело седалищно-прямокишечной ямы
31. Canalis pudendalis II	სასირცხო არხი	Срамной канал
32. Spatium retropubicum IV	ბოქვენის უკანა სივრცე	Залобковое пространство
33. PERITONEUM	პერიტონეუმი	БРЮШИНА
34. Peritoneum parietale III	პარიეტული პერიტონეუმი	Пристеночная брюшина
35. Tunica serosa	სეროზული გარსი	Серозная оболочка
36. Tela subserosa	სუბსეროზული ქსოვილი	Подсерозная основа
37. Peritoneum viscerale III	ვისცერული პერიტონეუმი	Внутренностная брюшина
38. Tunica serosa	სეროზული გარსი	Серозная оболочка
39. Tela subserosa	სუბსეროზული ქსოვილი	Подсерозная основа
40. Cavum peritonei	პერიტონეუმის ღრუ	Полость брюшины
41. Foramen epiploicum III	ბადექონის ზვრელი	Сальниковое отверстие
42. Bursa omentalis III	ბადექონის აბე	Сальниковая сумка
43. Vestibulum bursae omentalis III	ბადექონის აბგის კარიბჭე	Преддверие сальниковой сумки
44. Recessus superior omentalis III	ბადექონის ზემო ჯიბე	Верхнее сальниковое углубление
45. Recessus inferior omentalis III	ბადექონის ქვემო ჯიბე	Нижнее сальниковое углубление
46. Recessus lienalis III	ვლენის ჯიბე	Селезеночное углубление
47. Plicae gastropancreaticae III	კუკ-პანკრეასის ნოპეები	Желудочно-поджелудочно-железистые складки

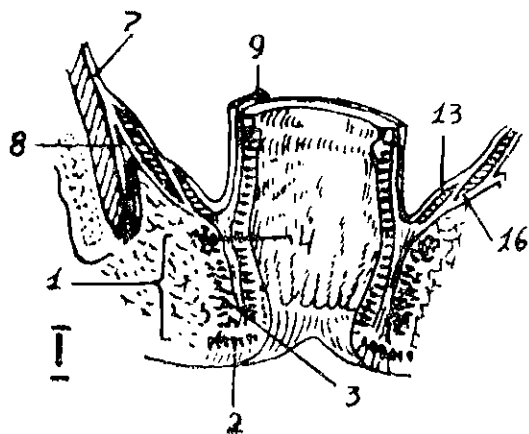

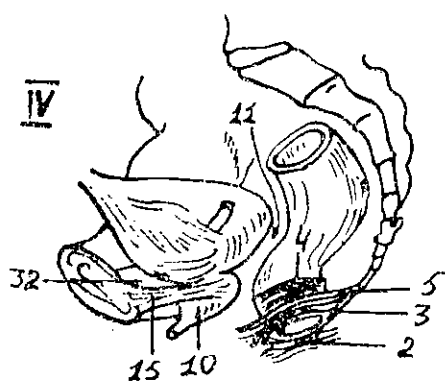

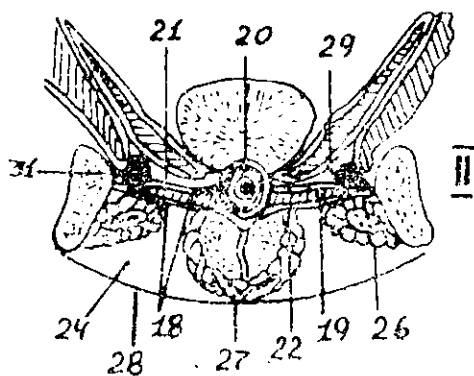

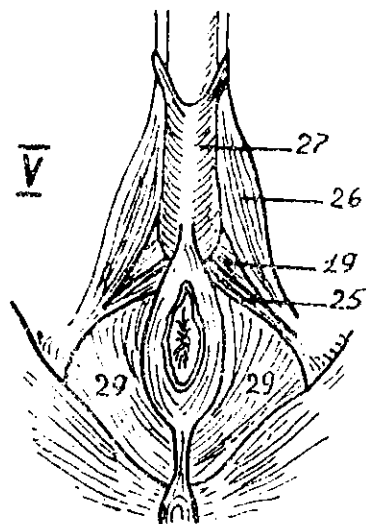

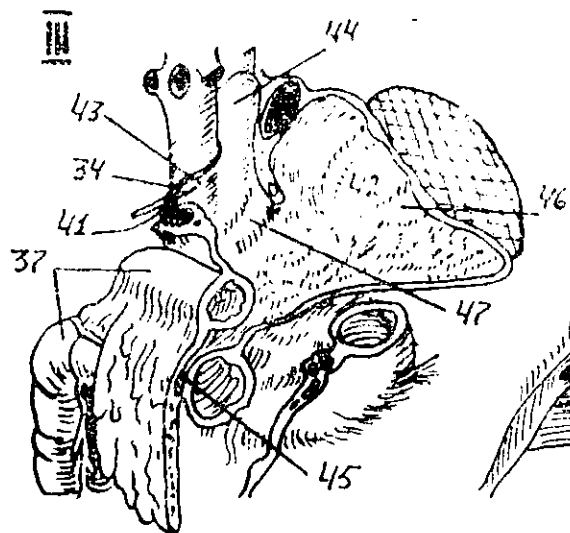

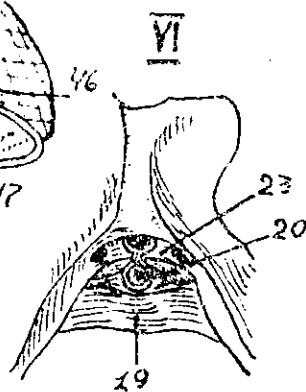

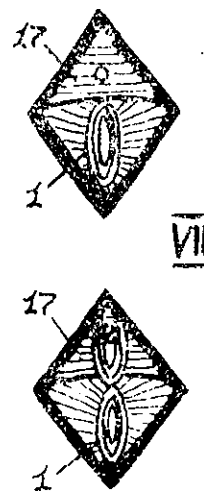

1. Mesenterium dorsale commune VII	საერთო დორსალური ჯორჯალი	Общая дорсальная брыжейка
2. Mesenterium IV	ჯორჯალი	Брыжейка
3. Radix mesenterii I	ჯორჯალის ფესვი	Корень брыжейки
4. Mesocolon	კოლინჯის ჯორჯალი	Брыжейка толстой кишки
5. Mesocolon transversum I, IV	განივი კოლინჯის ჯორჯალი	Брыжейка поперечноободочной кишки
6. (Mesocolon ascendens)	(ასწვრთვი კოლინჯის ჯორჯალი)	(Брыжейка восходящей ободочной кишки)
7. (Mesocolon descendens)	(დასწვრთვი კოლინჯის ჯორჯალი)	(Брыжейка нисходящей ободочной кишки)
8. Mesocolon sigmoideum IV	სიგმოიდური კოლინჯის ჯორჯალი	Брыжейка сигмовидной кишки
9. Mesoappendix VI	ქიანაწლავის ჯორჯალი	Брыжейка червеобразного отростка
10. Mesogastrium VII	კუჭის ჯორჯალი	Брыжейка желудка
11. Omentum minus IV	მცირე ბადექონი	Малый сальник
12. Lig. hepatogastricum IV	ღვიძლ-კუჭის იოგი	Печеночно-желудочная связка
13. Lig. hepatoduodenale IV	ღვიძლ-თორმეტგოჯის იოგი	Печеночно-двенадцатиперстной кишеч-
14. (Lig. hepatocolicum) IV	(ღვიძლ-კოლინჯის იოგი)	ная связка
15. Omentum majus IV	დიდი ბადექონი	(Печеночно-ободочнокишечная связка)
16. Lig. gastrophrenicum I, IV	კუჭ-შუასაძგიდის იოგი	Большой сальник
17. Lig. gastrolienale IV	კუჭ-ელენთის იოგი	Желудочно-диафрагмальная связка
18. Lig. gastrocolicum IV	კუჭ-კოლინჯის იოგი	Желудочно-селезеночная связка
19. Lig. phrenicocolicum IV	შუასაძგიდ-კოლინჯის იოგი	Желудочно-ободочнокишечная
20. Lig. phrenicolinal (Lig. lienorenale) IV	შუასაძგიდ-ელენთის იოგი	связка
21. Lig. falciforme hepatis III, IV	[ელენთ-თირკმლის იოგი]	Диафрагмально-ободочнокишечная
22. Lig. coronarium hepatis I	ღვიძლის ნამგლისებრი იოგი	связка
23. Lig. triangulare dextrum I	ღვიძლის გვირგვინოვანი იოგი	Диафрагмально-селезеночная связка
24. Lig. triangulare sinistrum I	მარჯვენა სამკუთხე იოგი	[Селезеночно-почечная связка]
25. Lig. hepatorenale I	მარცხენა სამკუთხე იოგი	Серповидная связка печени
26. Plica duodenalis superior [Plica duodenojejunalis] II	ღვიძლ-თირკმლის იოგი	Венечная связка печени
27. Recessus duodenalis superior II	თორმეტგოჯა ნაწლავის ზემო ნაოჭი	Правая треугольная связка
28. Plica duodenalis inferior [Plica duodenomesocolica] II	[თორმეტგოჯა-მლოვი ნაწლავის ნაოჭი]	Левая треугольная связка
29. Recessus duodenalis inferior II	თორმეტგოჯა ნაწლავის ზემო ჯიბე	Печеночно-почечная связка
30. (Plica paraduodenalis) II	თორმეტგოჯა ნაწლავის ქვემო ნაოჭი	Верхняя двенадцатиперстнокишечная
31. (Recessus paraduodenalis) II	[თორმეტგოჯა-კოლინჯ-ჯორჯალის ნაოჭი]	складка [Двенадцатиперстно-под-
32. (Recessus retroduodenalis) II	თორმეტგოჯა ნაწლავის ქვემო ჯიბე	вздошно-кишечная складка]
33. Recessus intersigmoideus I	(პარადუოდენალური ნაოჭი, თორმეტგოჯა ნაწლავის გვერდითი ნაოჭი)	Верхнее двенадцатиперстнокишечное
34. Recessus ileocecalis superior VI	(პარადუოდენალური ჯიბე, თორმეტგოჯა ნაწლავის გვერდითი ჯიბე)	углубление
35. Plica cecalis vascularis VI	(თორმეტგოჯა ნაწლავის უკანა ჯიბე)	Нижняя двенадцатиперстнокишечная
36. Recessus ileocecalis inferior VI	სიგმოიდური კოლინჯის ნაკეცის ჯიბე	складка [Двенадцатиперстно-
37. Plica iliocecalis VI	თეძო-ბრმა ნაწლავის ზემო ჯიბე	-ободочно-брыжеская складка]
38. Recessus retrocecalis VI	ბრმა ნაწლავის სისხლძარღვოვანი ნაოჭი	Нижнее двенадцатиперстнокишечное
39. Plica cecales VI	თეძო-ბრმა ნაწლავის ქვემო ჯიბე	углубление
40. Sulci paracolici VI	ბრმა ნაწლავის უკანა ჯიბე	(Околодвенадцатиперстнокишечная
41. Recessus subphrenici III	ბრმა ნაწლავის ნაოჭები	складка)
	კოლინჯის გვერდითი ღარები	(Околодвенадцатиперстнокишечное
	შუასაძგიდ-ქვეშა ჯიბეები	углубление)
		(Задвенадцатиперстнокишечное
		углубление)
		Межсигмовидное углубление
		Верхнее подвздошно-слепокнишечное
		углубление
		Сосудистая слепокнишечная складка
		Нижнее подвздошно-слепокнишечное
		углубление
		Подвздошно-слепокнишечная складка
		Позадислепокнишечное углубление
		Слепокнишечные складки
		Околоободочнокишечные борозды
		Поддиафрагмальные углубления



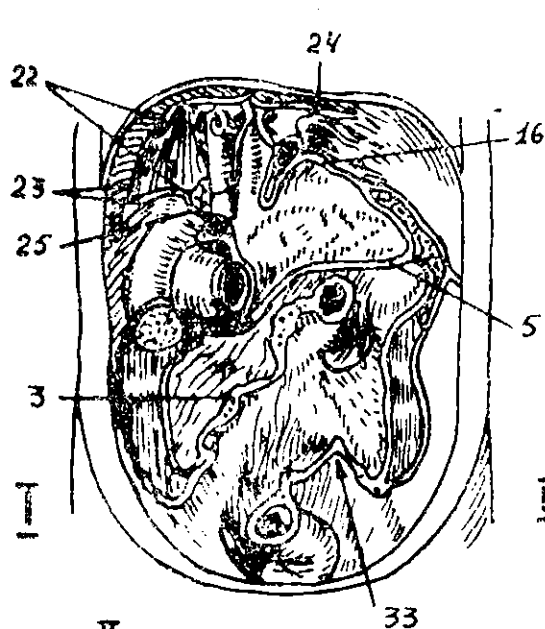

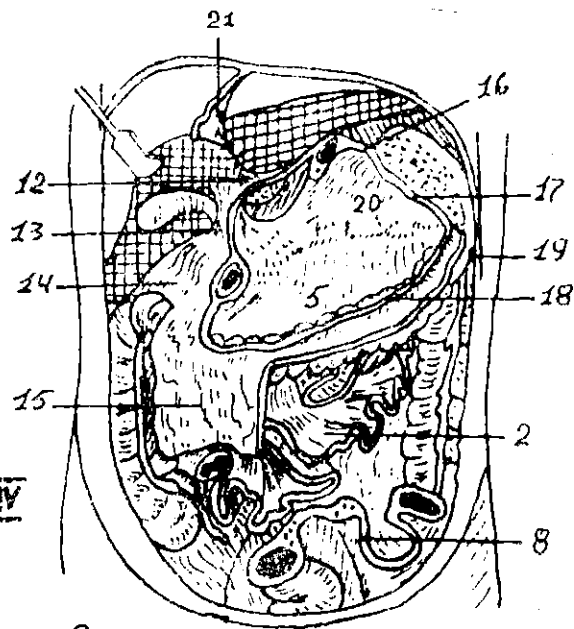

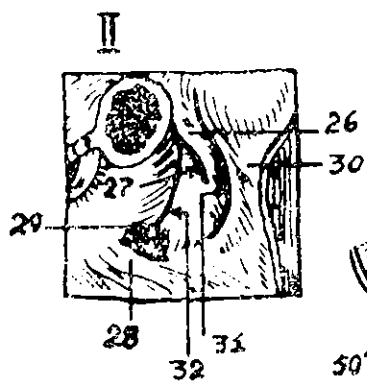

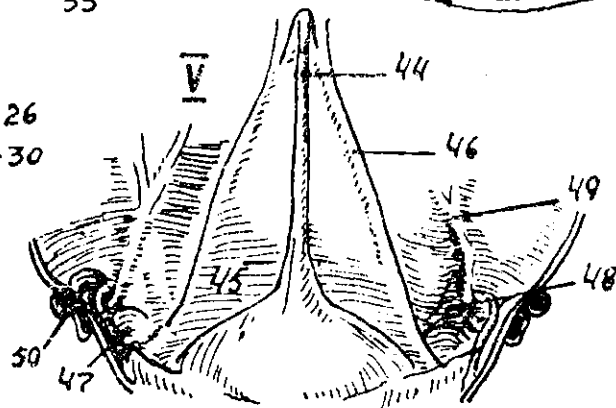

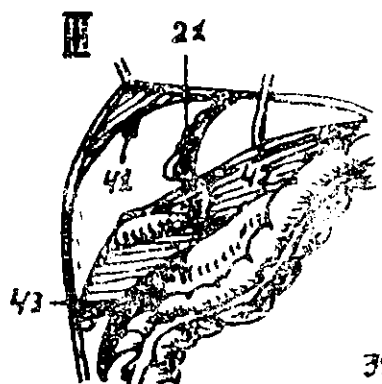

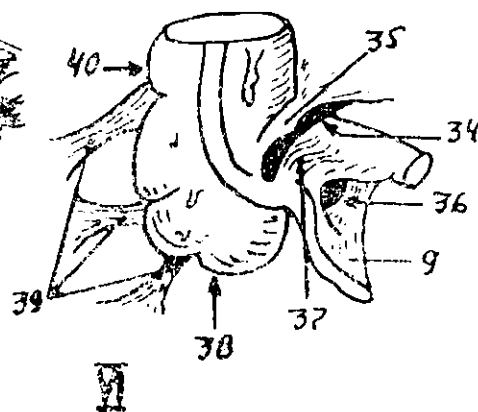

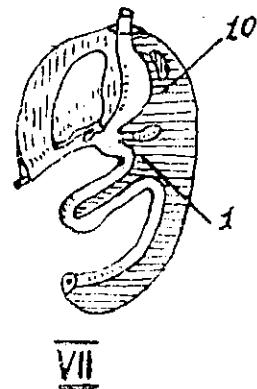

42. Recessus subhepatici III	ლეიქქვეშა ჯიბეები	Подпеченочные углубления
43. Recessus hepatorenalis III	ლეიქლ-თირკმლის ჯიბე	Печеночно-почечное углубление
44. Plica umbilicalis mediana V	კიბის შუა ნაოჭი	Срединная пупочная складка
45. Fossa supravescicalis V	ბუშტზედა ფოსო	Надпузырная ямка
46. Plica umbilicalis medialis V	კიბის მედიალური ნაოჭი	Медialная пупочная складка
47. Fossa inguinalis medialis V	საზარდულის მედიალური ფოსო	Медialная паховая яма
48. Trigonum inguinale V	საზარდულის სამკუთხედი	Паховый треугольник
49. Plica umbilicalis lateralis V	კიბის ლატერალური ნაოჭი	Боковая пупочная складка
50. Fossa inguinalis lateralis V	საზარდულის ლატერალური ფოსო	Боковая паховая ямка *
1. Plica vesicalis transversa	შარდბუშტის განივი ნაოჭი	Поперечная пузырная складка
2. Mesorchium	სათესლის ჯორჯალი	Брыжейка яичка
3. (processus vaginalis peritonei) VIII	(პერიტონეუმის ბულისებრი მორჩი)	(Благалищный отросток брюшины)
2. Lig. latum uteri I	საშვილოსნოს განივი იოგი	Широкая связка матки
5. Mesometrium I,	საშვილოსნოს ჯორჯალი	Брыжейка матки
6. Mesosalpinx I	კვერცხავალის ჯორჯალი	Брыжейка яйцевода
7. Mesovarium I	საკვერცხის ჯორჯალი	Брыжейка яичника
8. Lig. suspensorium ovarii I	საკვერცხის საკიდრ იოგი	Связка, подвешивающая яичник
9. Plica rectouterina	სწორნაწლავ-საშვილოსნოს ნაოჭი	Прямокишечно-маточная складка
10. Excavatio rectouterina II	სწორნაწლავ-საშვილოსნოს ჩაღრმავება	Прямокишечно-маточное углубление
11. Excavatio vesicouterina II	ბუშტ-საშვილოსნოს ჩაღრმავება	Пузырно-маточное углубление
12. Excavatio rectovesicalis III	სწორნაწლავ-ბუშტის ჩაღრმავება	Прямокишечно-пузырное углубление
13. Spatium retroperitoneale	რეტროპერიტონეული სივრცე	Забрюшинное пространство
14. Fascia subperitonealis	სუბპერიტონეული ფასცია	Подбрюшинная фасция
15. GLANDULAE SINE DUCTIBUS	უსადინარო ჯირკვლები	ЖЕЛЕЗЫ, НЕ ИМЕЮЩИЕ ПРОТОКОВ
16. Glandula thyroidea IV—VI	ფარისებრი ჯირკვალი	ЩИТОВИДНАЯ ЖЕЛЕЗА
17. Capsula fibrosa	ფიბროზული კაფსული	Волокнистая капсула
18. Isthmus gl. thyroideae IV	ფარისებრი ჯირკვლის ყელი	Перешеек щитовидной железы
19. (Lobus pyramidalis) IV	(პირამიდული წილი)	(Пирамидная доля)
20. Lobus [dexter et sinister] IV	წილი [მარჯვენა და მარცხენა]	Доля [правая и левая]
21. Lobuli gl. thyroideae V	ფარისებრი ჯირკვლის წილაკები	Дольки щитовидной железы
22. Stroma gl. thyroideae VI	ფარისებრი ჯირკვლის სტრომა	Строма щитовидной железы
23. Folliculi gl. thyroideae VI	ფარისებრი ჯირკვლის ფოლიკულები	Фолликулы щитовидной железы
24. (Glandulae thyroideae accessoriae)	(დამატებითი ფარისებრი ჯირკვლები)	(Добавочные щитовидные железы)
25. Glandula parathyroidea superior V	ფარისებრახლო [პარათიროიდული] ზე- მო ჯირკვალი	Верхняя околощитовидная железа
26. Glandula parathyroidea inferior V	ფარისებრახლო [პარათიროიდული] ქვე- მო ჯირკვალი	Нижняя околощитовидная железа
27. Hypophysis [glandula pituitaria] VII	ტვინის დანამატი, ჰიპოფიზი	ГИПОФИЗ
28. Lobus anterior [Adenohypophysis] VII	წინა წილი [ადენოჰიპოფიზი]	Передняя доля [Аденогипофиз]
29. Pars infundibularis VII	ძაბრისებრი ნაწილი	Часть, располагающаяся у воронки
30. Pars intermedia VII	შუამდებარე ნაწილი	Промежуточная часть
31. Pars distalis VII	დისტალური ნაწილი	Дистальная часть
32. (Pars pharyngea)	(ხახისებრი ნაწილი)	(Глоточная часть)
33. Lobus posterior [(Neurohypophysis) VII	უკანა წილი [ნეიროჰიპოფიზი]	Задняя доля [Неврогипофиз]
34. Corpus pineale VII	ჰალდუზისებრი სხეული	Шишковидное тело
35. Thymus IX	მკერდუკანა ჯირკვალი [თიმუსი]	Вилочковая железа
36. Lobus [dexter et sinister] IX	წილი [მარჯვენა და მარცხენა]	Доля [правая и левая]
37. Lobuli thymi IX	მკერდუკანა ჯირკვლის წილაკები	Дольки вилочковой железы
38. (Noduli thymici accessorii)	(მკერდუკანა ჯირკვლის დამატებითი ჯირკვლები)	(Добавочные узелки вилочковой железы)

* შეატყვისი დასურათება იხ. 137 გვერდზე



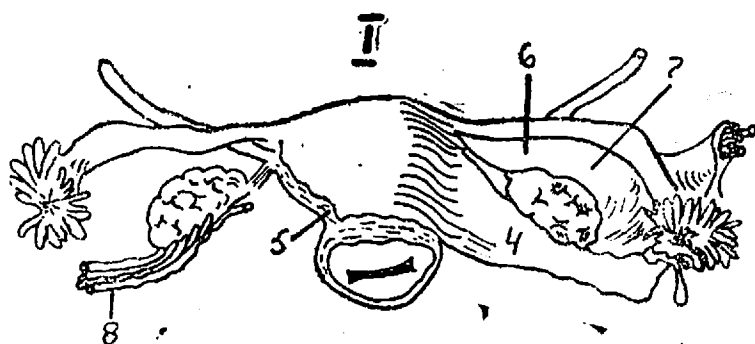

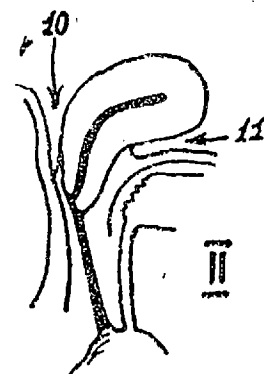

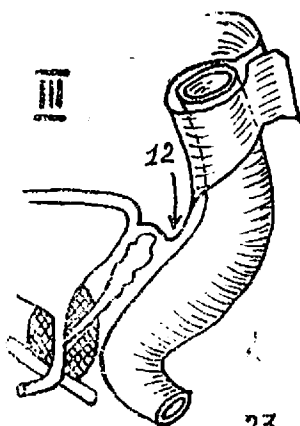

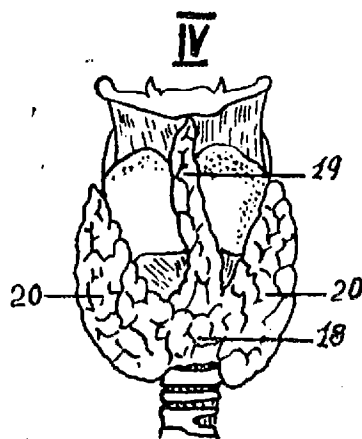

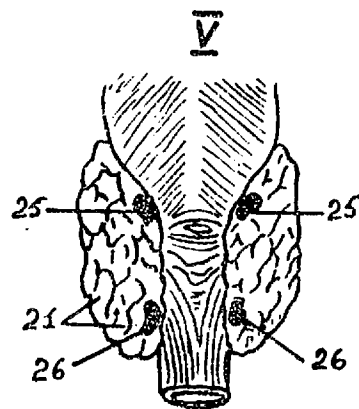

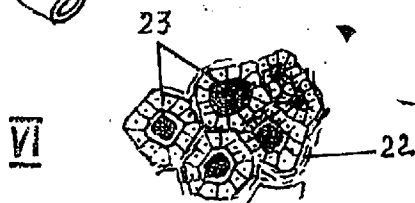

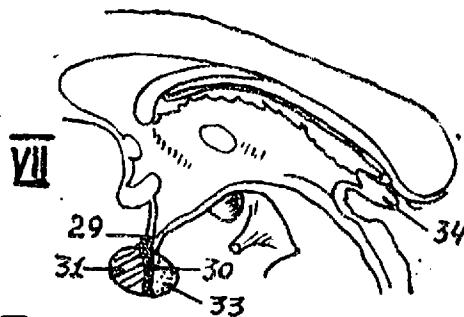

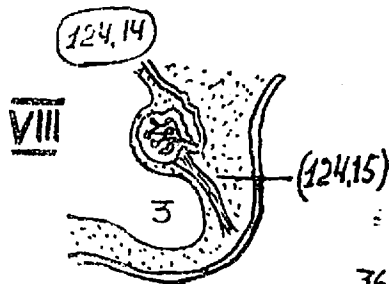

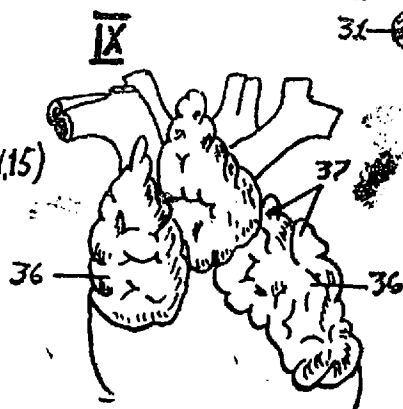

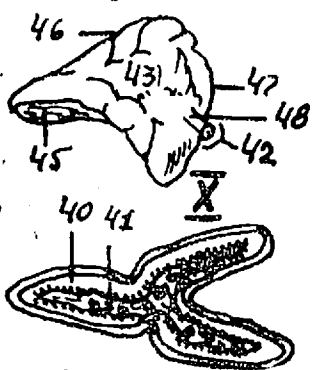

89. Glandula suprarenalis X

40. Cortex X
41. Medulla X
42. Hilus X
43. Facies anterior X
44. Facies posterior
45. Facies renalis X
46. Margo superior X
47. Margo medialis X
48. Vena centralis X
49. (Glandulae suprarenales accessoriae)

თირკმელზედა ჯირკვავი

ქერქოვანი ნივთიერება
ტვინოვანი ნივთიერება
კარი
წინა ზედაპირი
უკანა ზედაპირი
თირკმლისმხრივი ზედაპირი
ზემო კიდე
მედიალური კიდე
ცენტრალური ვენა
(დამატებითი თირკმელზედა ჯირკვავები)

НАДПОЧЕЧНАЯ ЖЕЛЕЗА

Корковое вещество
Мозговое вещество
Ворота
Передняя поверхность
Задняя поверхность
Почечная поверхность
Верхний край
Медиальный край
Центральная вена
(Добавочные надпочечные железы) *

ANGIOLOGIA

1. PERICARDIUM VI

2. Pericardium fibrosum VI
3. Ligg. sternopericardiaca
4. Pericardium serosum VI
5. Lamina parietalis VI
6. Lamina visceralis [Epicardium] VI
7. Cavum pericardii VI
8. Sinus transversus pericardii I

9. Sinus obliquus pericardii I

10. COR VI

11. Basis cordis V
12. Facies sternocostalis II, IV
13. Facies diaphragmatica II, V
14. Facies pulmonalis II
15. Margo dexter IV
16. Apex cordis IV
17. Incisura apicis cordis IV
18. Sulcus interventricularis [cordis] anterior II, IV
19. Sulcus interventricularis [cordis] posterior II
20. Sulcus coronarius IV, V
21. Ventriculus cordis VIII
22. Septum interventriculare
23. Pars muscularis VIII
24. Pars membranacea VIII
25. Septum atrioventriculare VIII
26. Atrium cordis V, VIII
27. Auricula atrii IV
28. Septum interatriale VIII
29. Ostia atrioventricularia [dextra et sin.] II
30. Ostium trunci pulmonalis II
31. Ostium aortae II
32. Trabeculae carneae VIII
33. Vortex cordis III
34. Musculi papillares VIII
35. Chordae tendineae VIII
36. Trigona fibrosa VII
37. Anuli fibrosi VII

ანგიოლოგია, სწავლება

სისხლძარღვთა

გულის პერკარდი, პერიკარდიუმი

ფიბროზული პერიკარდიუმი
მკერდ-პერიკარდიუმის იოგები
სეროზული პერიკარდიუმი
პარეტული ფირფიტა
ეისცერული ფირფიტა [ეპიკარდიუმი]
პერიკარდიუმის ღრუ
პერიკარდიუმის განივი სინუსი

პერიკარდიუმის ირიბი სინუსი

გული

გულის ფუძე
მკერდ-სანეკე ზედაპირი
შუასამდისმხრივი ზედაპირი
ფილტვისმხრივი ზედაპირი
მარჯვენა კიდე
გულის მწვერვალი
გულის მწვერვალის ნაკდვეი
[გულის] პარკუტაშუა წინა ღარი
[გულის] პარკუტაშუა უკანა ღარი
გვირგვინოვანი ღარი
გულის პარკუტი
პარკუტაშუა ძგიდე
კუნთოვანი ნაწილი
აქისებრი ნაწილი
წინაგულ-პარკუტის ძგიდე
წინაგული
წინაგულის ყური
წინაგულთაშუა ძგიდე
წინაგულ-პარკუტის ხერგები [მარჯვენა და მარცხენა]
ფილტვის ღეროს ხერგო
აორტის ხერგო
ხორციანი ხარხები
გულის მორევი [ქოჩორი]
ღეროვანები კუნთები
მყესოვანი სიმები
ფიბროზული სამუთხედები
ფიბროზული რგოლები

УЧЕНИЕ О СОСУДАХ,

ИЛИ АНГИОЛОГИЯ

ОКОЛОСЕРДЕЧНАЯ СУМКА ИЛИ ПЕРИКАРД

Волокнистая околосердечная сумка
Грудно-околосердечно-сумочные связки
Серозная околосердечная сумка
Пристеночная пластинка
Внутренняя пластинка [Эпикард]
Полость околосердечной сумки
Поперечная пазуха околосердечной сумки

Косая пазуха околосердечной сумки

СЕРДЦЕ

Основание сердца
Грудно-реберная поверхность
Диафрагмальная поверхность
Легочная поверхность
Правый край
Верхушка сердца
Вырезка верхушки сердца
Передняя межжелудочковая борозда [сердца]
Задняя межжелудочковая борозда [сердца]
Венечная борозда
Желудочек сердца
Межжелудочковая перегородка
Мышечная часть
Перепончатая часть
Предсердно-желудочковая перегородка
Предсердие
Ушко предсердия
Межпредсердная перегородка
Предсердно-желудочковые устья [правое и левое]
Отверстие легочного ствола
Отверстие аорты
Мясистые перекардины
Водоворот сердца
Сосочковые мышцы
Сухожильные струны
Волокнистые треугольники
Волокнистые кольца

* შეატყვისი დასურათება იხ. 139 გვერდზე.



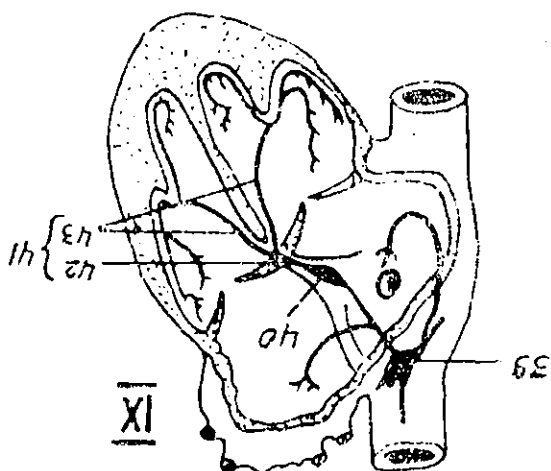

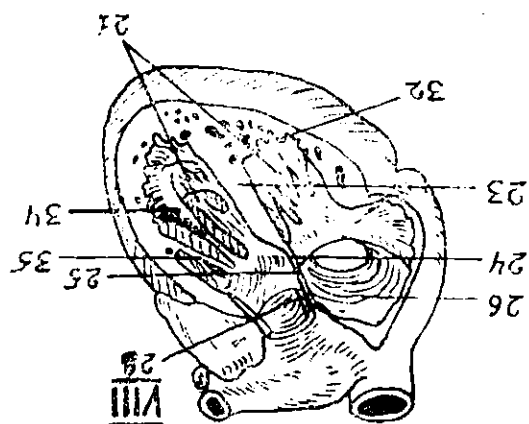

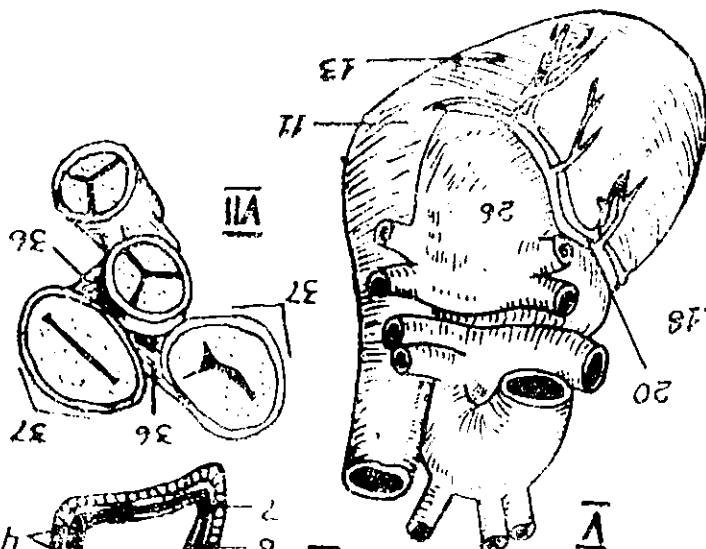

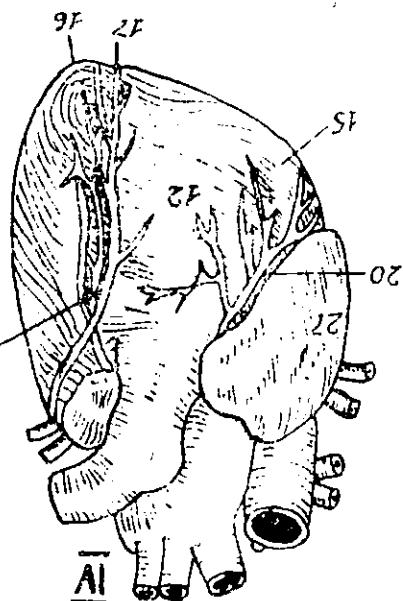

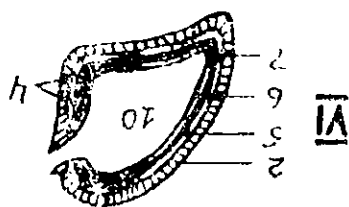

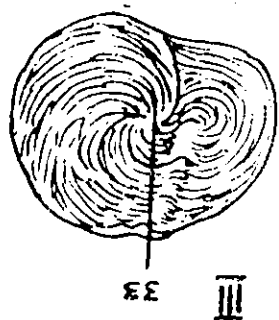

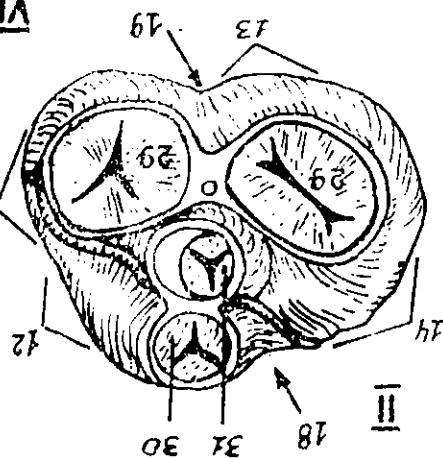

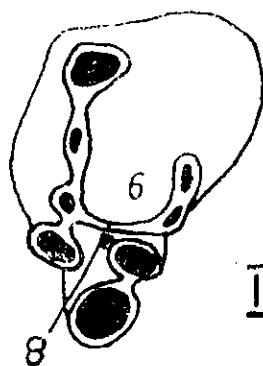

38. MYOCARDIUM

გულის კუნთოვანი ბარსი,
მიოკარდიუმი

МЫШЕЧНАЯ ОБОЛОЧКА
СЕРДЦА, ИЛИ МИОКАРД

39. Nodus sinuatrialis IX
40. Nodus atrioventricularis IX
41. Fasciculus atrioventricularis IX
42. Truncus [fasc. atriovent.] IX

წინაგულ-სინუსის კვანძი
წინაგულ-პარკუტის კვანძი
წინაგულ-პარკუტის კონა
ღერო [წინაგულ-პარკუტის კონისა]

Синусно-предсердный узел
Предсердно-желудочковый узел
Предсердно-желудочковый пучок
Ствол [предсердно-желудочкового
пучка]

43. Crus [dextrum et sinistrum] IX

ფეხი [მარჯვენა და მარცხენა]

Ножка [правая и левая]

44. ENDOCARDIUM

გულის შიგნითა ბარსი,
ენდოკარდიუმი

ВНУТРЕННЯЯ ОБОЛОЧКА
СЕРДЦА, ИЛИ ЭНДОКАРД*

1. ATRIUM DEXTRUM I

2. Mm. pectinati I
3. Sulcus terminalis
4. Crista terminalis I
5. Sinus venarum cavarum I
6. Fossa ovalis I
7. Limbus fossae ovalis I
8. Foramen ovale V
9. Auricula dextra IV
10. Ostium venae cavae superioris I
11. Ostium venae cavae inferioris I
12. Tuberculum intervenosum I
13. Valvula venae cavae inferioris I, V
14. Valvula sinus coronarii I, V
15. Foramina venarum minimarum I

მარჯვენა წინაგული

სავარცხელა კუნთები
სასაზღვრო ღარი
სასაზღვრო ქედი
ღრუ ვენების სინუსი
ოვალური ფოსო
ოვალური ფოსოს კიდე
ოვალური ხვრელი
მარჯვენა ყური
ზემო ღრუ ვენის ხვრელი
ქვემო ღრუ ვენის ხვრელი
ვენათაშორისი ბორცვი
ქვემო ღრუ ვენის სარქველი
გვირგვინოვანი სინუსის სარქველი
უმცირესი ვენების ხვრელები

ПРАВОЕ ПРЕДСЕРДИЕ

Гребенчатые мышцы
Пограничная борозда
Пограничный гребень
Синус полых вен
Овальная ямка
Край овальной ямки
Овальное отверстие
Правое ушко
Отверстие верхней полый вены
Отверстие нижней полый вены
Межвеннозный бугорок
Заслонка нижней полый вены
Заслонка венечного синуса
Отверстия мельчайших вен

16. VENTRICULUS DEXTER IV

17. Ostium atrioventriculare dextrum II
18. Valva atrioventricularis dextra [V. tricuspidalis]
19. Cuspis anterior II, IV
20. Cuspis posterior II
21. Cuspis septalis II
22. Crista supraventricularis IV
23. Conus arteriosus [infundibulum] IV
24. Ostium trunci pulmonalis II
25. Valva trunci pulmonalis II
26. Valvula semilunaris anterior II
27. Valvula semilunaris dextra II
28. Valvula semilunaris sinistra II
29. Noduli valvularum semilunarium IV
30. Lunulae valvularum semilunarium IV
31. Musculus papillaris anterior IV
32. Musculus papillaris posterior IV
33. Musculi papillares septales IV
34. Trabecula septomarginalis IV

მარჯვენა პარკუტი

მარჯვენა წინაგულ-პარკუტის ხვრელი
მარჯვენა წინაგულ-პარკუტის სარქველი
[სამკარიანი სარქველი]
წინა საგდული
უკანა საგდული
ძგიდისებელი საგდული
პარკუტზედა ქედი
არტერიული კონუსი [ქაბრი]
ფილტვის ღეროს ხვრელი
ფილტვის ღეროს სარქველი
წინა ნამგლისებრი აფრა
მარჯვენა ნამგლისებრი აფრა
მარცხენა ნამგლისებრი აფრა
ნამგლისებრი აფრების კვანძები
ნამგლისებრი აფრების ნამგლები
წინა დვრილისებრი კუნთი
უკანა დვრილისებრი კუნთი
ძგიდისებელი დვრილისებრი კუნთები
ძგიდე-სანაპირო ხარისა

ПРАВЫЙ ЖЕЛУДОЧЕК

Правое предсердно-желудочковое от-
верстие
Правый предсердно-желудочковый
клапан [Трехстворчатый клапан]
Передняя створка
Задняя створка
Перегородочная створка
Наджелудочковый гребень
Артериальный конус [воронка]
Отверстие легочного ствола
Клапан легочного ствола
Передний полулунный клапан
Правый полулунный клапан
Левый полулунный клапан
Узелки полулунных клапанов
Луночки полулунных клапанов
Передняя сосочковая мышца
Задняя сосочковая мышца
Перегородочные сосочковые мышцы
Перегородочно-краевая перекладина

35. ATRIUM SINISTRUM III

36. Auricula sinistra III
37. Valvula foraminis ovalis (Falx septi) III, V
38. Ostia venarum pulmonalium III

მარცხენა წინაგული

მარცხენა ყური
ოვალური ხვრელის სარქველი (ძგიდის
ნამგალი)
ფილტვის ვენების ხვრელები

ЛЕВОЕ ПРЕДСЕРДИЕ

Левое ушко
Заслонка овального отверстия (Серп
перегородки)
Отверстия легочных вен

* შესატყვისი დასურათება იხ. 141 გვერდზე.



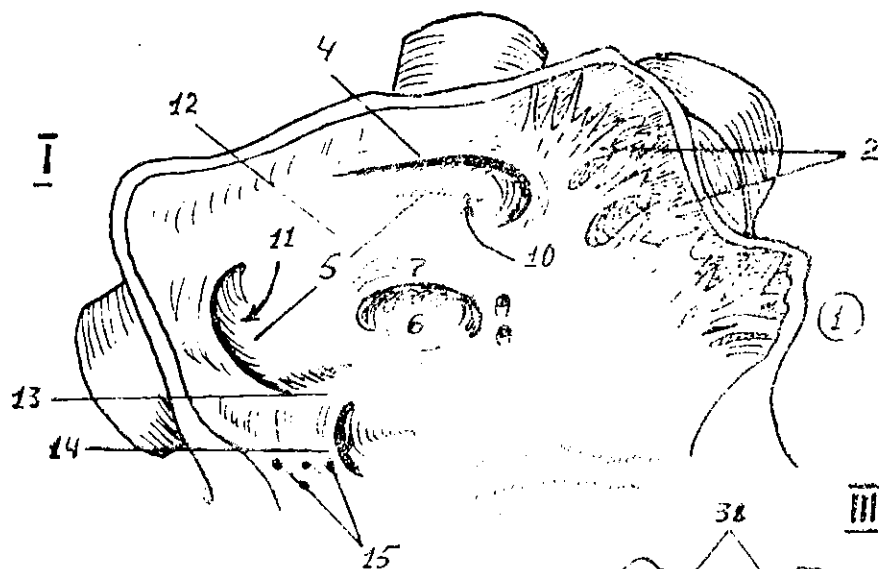

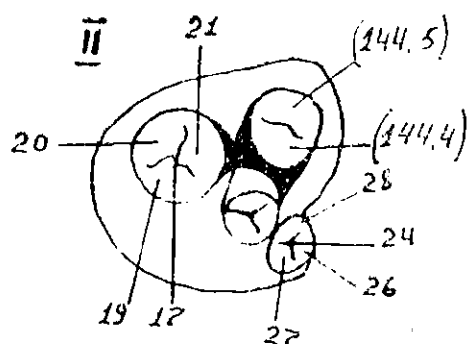

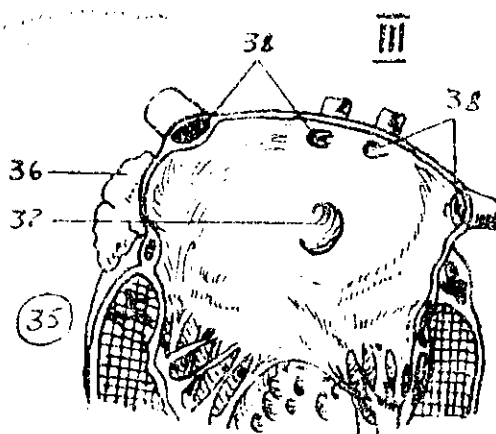

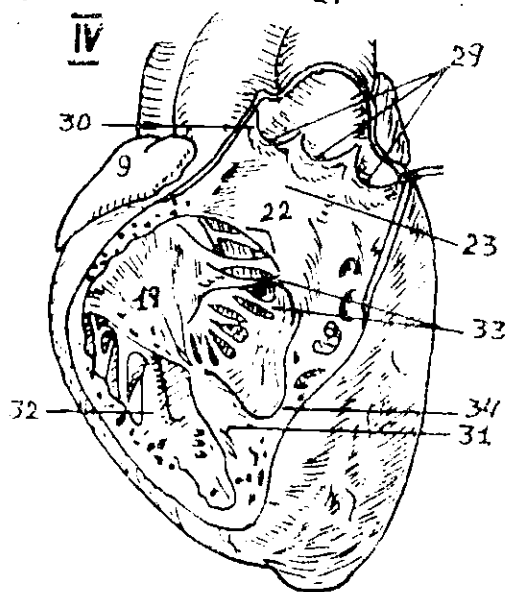

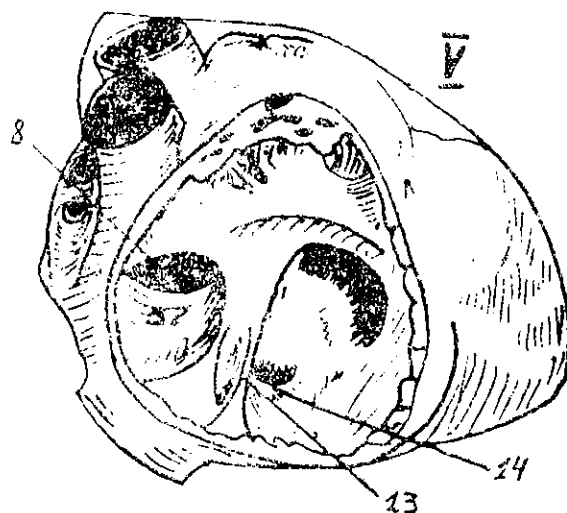

1. VENTRICULUS SINISTER I
2. Ostium atrioventriculare sinistrum
3. Valva atrioventricularis sinistra [V. mitralis] I
4. Cuspis anterior I, 143, II
5. Cuspis posterior 143, II
6. Ostium aortae I, III
7. Valva aortae III
8. Valvula semilunaris posterior III
9. Valvula semilunaris dextra III
10. Valvula semilunaris sinistra III
11. Noduli valvularum semilunarium III
12. Lunulae valvularum semilunarium III
13. Musculus papillaris anterior I
14. Musculus papillaris posterior I
15. ARTERIAE
16. TRUNCUS PULMONALIS II
17. Sinus trunci pulmonalis II
18. A. pulmonalis dextra II
19. Ramus apicalis II
20. Ramus anterior descendens II
21. Ramus anterior ascendens II
22. Ramus posterior descendens II
23. Ramus posterior ascendens II
24. Ramus lobi medii II
25. Ramus lateralis II.
26. Ramus medialis II
27. Ramus apicalis [superior] lobi inferioris II
28. Pars basalis II
29. (Ramus subapicalis [subsuperior]) II
30. Ramus basalis medialis [cardiacus] II
31. Ramus basalis anterior II
32. Ramus basalis lateralis II
33. Ramus basalis posterior II
34. A. pulmonalis sinistra II
35. Ramus apicalis II
36. Ramus anterior descendens II
37. Ramus posterior II
38. Ramus anterior ascendens II
39. Ramus lingularis II
40. Ramus lingularis superior II
41. Ramus lingularis inferior II
42. Ramus apicalis [superior] lobi inferioris II
43. Pars basalis II
44. (Ramus subapicalis [subsuperior]) II
45. Ramus basalis medialis II
46. Ramus basalis anterior II
47. Ramus basalis lateralis III
48. Ramus basalis posterior II

მარცხენა პარკუჭი

- მარცხენა წინაგულ-პარკუჭის ხერგლი
- მარცხენა წინაგულ-პარკუჭის [ორკარი-ანი] სარქველი
- წინა საგდული
უკანა საგდული
აორტის ხერგლი
აორტის სარქველი
უკანა ნამგლისებრი აფრა
მარცხენა ნამგლისებრი აფრა
მარცხენა ნამგლისებრი აფრა
ნამგლისებრი აფრების კვანძები
ნამგლისებრი აფრების ნამგლები
- წინა ღვრილისებრი კუნთი
უკანა ღვრილისებრი კუნთი

არტერიები

ფილტვის ღერო

- ფილტვის ღეროს სინუსი
- მარცხენა ფილტვის არტერია
- მწვერვალის ტოტი
წინა დასწვრივი ტოტი
წინა ასწვრივი ტოტი
უკანა დასწვრივი ტოტი
უკანა ასწვრივი ტოტი
შუა წილის ტოტი
ლატერალური ტოტი
მედიალური ტოტი
ქვემო წილის მწვერვალის [ზემო] ტოტი
- ბაზალური ნაწილი
(მწვერვალქვეშა [ზემოსქვეშა] ტოტი)
- მედიალური [კარდიალური] ბაზალური ტოტი
- წინა ბაზალური ტოტი
ლატერალური ბაზალური ტოტი
უკანა ბაზალური ტოტი
- მარცხენა ფილტვის არტერია
- მწვერვალის ტოტი
წინა დასწვრივი ტოტი
უკანა ტოტი
წინა ასწვრივი ტოტი
ფილტვის ენის ტოტი
ენის ზემო ტოტი
ენის ქვემო ტოტი
ქვემო წილის მწვერვალის [ზემო] ტოტი
- ბაზალური ნაწილი
(მწვერვალქვეშა [ზემოსქვეშა] ტოტი)
- მედიალური ბაზალური ტოტი
წინა ბაზალური ტოტი
ლატერალური ბაზალური ტოტი
უკანა ბაზალური ტოტი

ЛЕВЫЙ ЖЕЛУДОЧЕК

- Левое предсердно-желудочковое отверстие
- Левый предсердно-желудочковый [митральный] клапан
- Передняя створка
Задняя створка
Отверстие аорты
Клапан аорты
Задний полулунный клапан
Правый полулунный клапан
Левый полулунный клапан
Узелки полулунных клапанов
Луночки полулунных клапанов

- Передняя сосочковая мышца
Задняя сосочковая мышца

АРТЕРИИ

ЛЕГОЧНЫЙ СТОЛ

- Пазуха легочного ствола
- Правая легочная артерия
- Верхушечная ветвь
Нисходящая передняя ветвь
Восходящая передняя ветвь
Нисходящая задняя ветвь
Восходящая задняя ветвь
Ветвь средней доли
Боковая ветвь
Медиальная ветвь
Верхушечная [верхняя] ветвь нижней доли
- Основная часть
(Подверхушечная [подверхняя] ветвь)
- Медиальная основная [сердечная] ветвь
- Передняя основная ветвь
Боковая основная ветвь
Задняя основная ветвь
- Левая легочная артерия
- Верхушечная ветвь
Нисходящая передняя ветвь
Задняя ветвь
Восходящая передняя ветвь
Язычковая ветвь
Верхняя язычковая ветвь
Нижняя язычковая ветвь
Верхушечная [верхняя] ветвь нижней доли
- Основная часть
(Подверхушечная [подверхняя] ветвь)
- Медиальная основная ветвь
Передняя основная ветвь
Боковая основная ветвь
Задняя основная ветвь



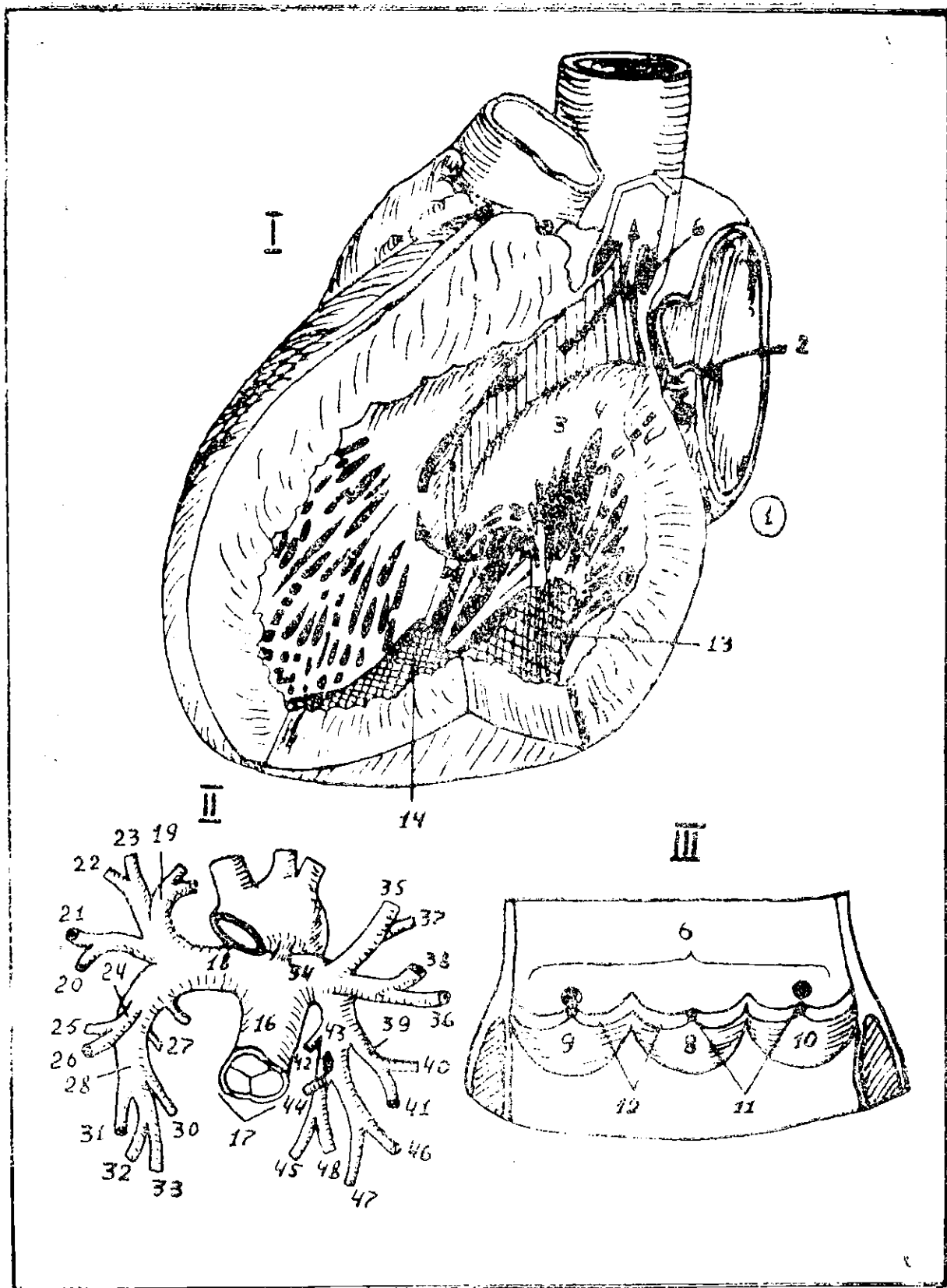

1. Ductus arteriosus III
2. Ligamentum arteriosum I
3. AORTA
4. AORTA ASCENDENS I, III
5. Bulbus aortae VII
6. Sinus aortae II
7. A. coronaria dextra II, VII
8. Ramus interventricularis posterior II
9. A. coronaria sinistra II, VII
10. Ramus interventricularis anterior II
11. Ramus circumflexus II
12. ARCUS AORTAE I
13. Isthmus aortae I, III
14. Corpora paraaortica
15. TRUNCUS BRACHIOCEPHALICUS I
16. (A. Thyroidea ima) I
17. ARTERIA CAROTIS COMMUNIS I, IV
18. Glomus caroticum VI
19. Sinus caroticus VI
20. ARTERIA CAROTIS EXTERNA IV—VI
21. A. thyroidea superior IV, VI
22. R. infrahyoideus VI
23. Ramus sternocleidomastoideus VI
24. A. laryngea superior IV, VI
25. Ramus cricothyroideus VI
26. Ramus anterior VI
27. Ramus posterior VI
28. A. pharyngea ascendens IV, VI
29. A. meningea posterior VI
30. Rami pharyngei VI
31. A. tympanica inferior VI
32. A. lingualis IV, V
33. Ramus suprahyoideus IV, V
34. A. sublingualis IV, V
35. Rami dorsales linguae IV, V
36. A. profunda linguae IV, V
37. (Truncus linguofacialis)
38. A. facialis IV, VIII
39. A. palatina ascendens VIII
40. Ramus tonsillaris VIII
41. A. submentalialis VIII
42. Rami glandulares VIII
43. A. labialis inferior VIII
44. A. labialis superior VIII
45. A. angularis VIII

- არტერიული საღინარო
არტერიული იოგი
- აორტა
ასწვრივი აორტა
- აორტის ბოლქვი
აორტის სინუსი [წიაღი]
მარჯვენა გვირგვინოვანი არტერია
პარკუჭთაშუა უკანა ტოტი
- მარცხენა გვირგვინოვანი არტერია
პარკუჭთაშუა წინა ტოტი
შემომხვევი ტოტი
- აორტის რკალი
- აორტის ყელი
აორტისასლო [პარააორტული]
სხეულაგები
- მხარ-თავის ღერო
- (ფარისებრი ყველაზე ქვემო არტერია)
- საერთო საძილე არტერია
- საძილე გორგალი
საძილე სინუსი
- ბარემთა საძილე არტერია
- ფარისებრი ზემო არტერია
ინისქვედა ტოტი
მკერდ-ლაგოწ-ღვრილისებრი ტოტი
ხორხის ზემო არტერია
ბეჭდ-ფარისებრი ტოტი
წინა ტოტი
უკანა ტოტი
- ხახის ასწვრივი არტერია
- უკანა მენინგეალური არტერია
ხახის ტოტები
ღაღის ქვემო არტერია
- ენის არტერია
ინისზედა ტოტი
ენისქვეშა არტერია
ენის ღორხალური ტოტები
ენის ღრმა არტერია
(ენა-ხახის ღერო)
- ხახის არტერია
- აახის ასწვრივი არტერია
ჩუშის ტოტი
ნაკაპქვეშა არტერია
ჯირკვლოვანი ტოტები
ტუჩის ქვემო არტერია
ტუჩის ზემო არტერია
კუთხის არტერია

- Артеральный проток
Артериальная связка
- АОРТА
ВОСХОДЯЩАЯ АОРТА
- Луковица аорты
Пазуха аорты
Правая венечная артерия
Задняя межжелудочковая ветвь
- Левая венечная артерия
Передняя межжелудочковая ветвь
Окружающая ветвь
- ДУГА АОРТЫ
Персеек аорты
Околоаортальные тельца
- ПЛЕЧЕ-ГОЛОВНОЙ СТОЛ
(Низшая щитовидная артерия)
- ОБЩАЯ СОННАЯ АРТЕРИЯ
- Сонный клубок
Сонная пазуха
- НАРУЖНАЯ СОННАЯ АРТЕРИЯ
- Верхняя щитовидная артерия
Подподъязычная ветвь
Грудно-ключично-сосцевидная ветвь
Верхняя гортанная артерия
Перстне-щитовидная ветвь
Передняя ветвь
Задняя ветвь
- Восходящая глоточная артерия
Задняя артерия мозговой оболочки
Глоточные ветви
Нижняя барабанная артерия
- Язычная артерия
Надподъязычная ветвь
Подъязычная артерия
Дорсальные ветви языка
Глубокая артерия языка
(Язычно-лицевой ствол)
- Лицевая артерия
Восходящая небная артерия
Ветвь к миндалинам
Подподбородочная артерия
Железистые ветви
Нижняя губная артерия
Верхняя губная артерия
Угловая артерия



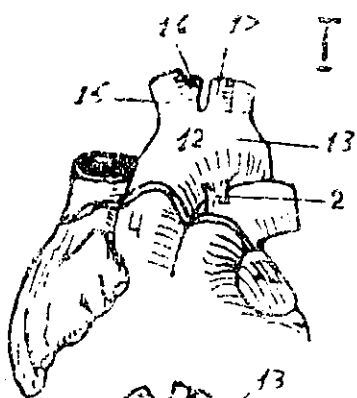

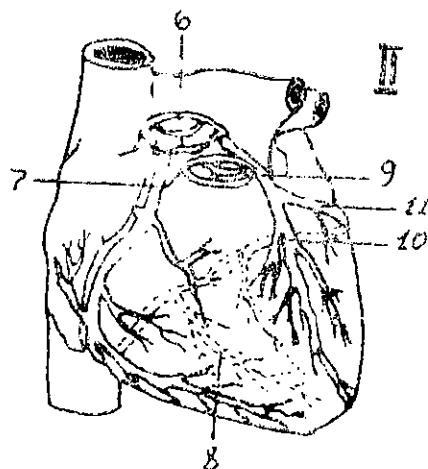

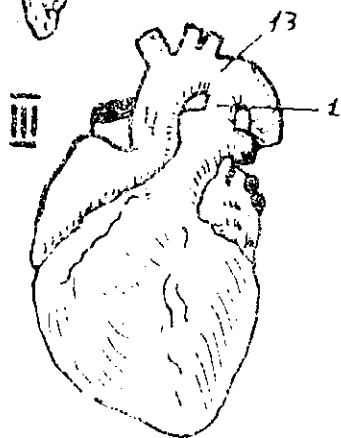

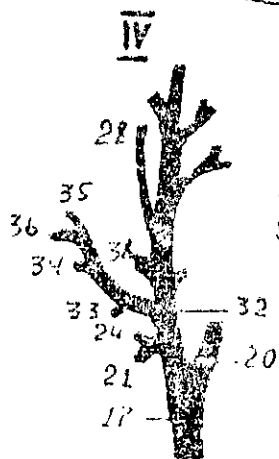

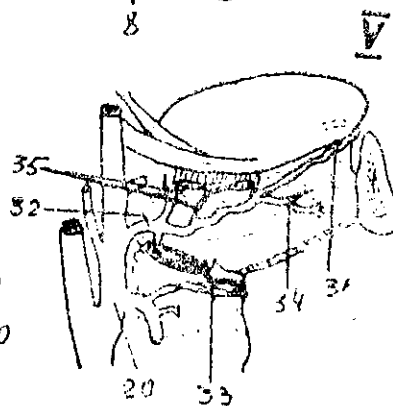

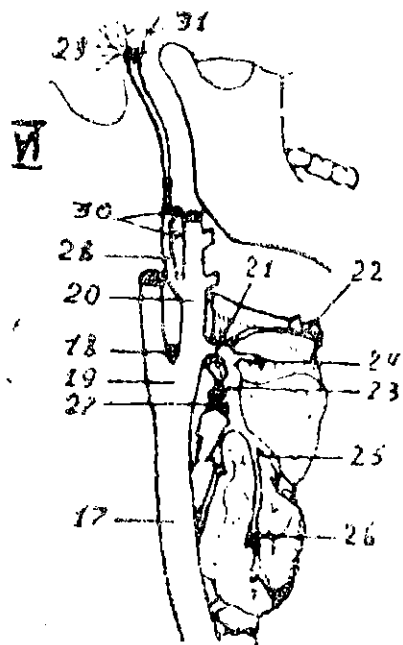

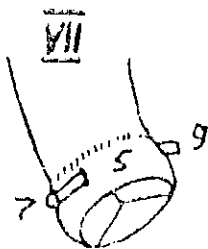

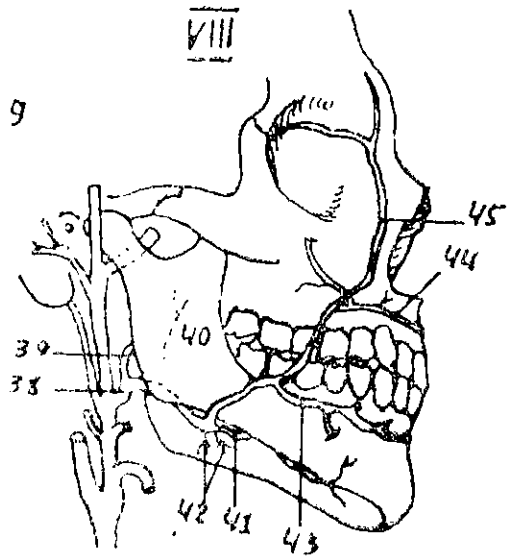

1. A. occipitalis I, III	კეფის არტერია	Затылочная артерия
2. Ramus mastoideus I	დვრილისებრი ტოტი	Сосцевидная ветвь
3. Ramus auricularis I	ყურის ტოტი	Ушная ветвь
4. Rami sternocleidomastoidei I	მკერდ-ლავიწ-დვრილისებრი ტოტები	Грудино-ключично-сосцевидные ветви
5. (Ramus meningeus) I	(მენინგეალური ტოტი)	(Ветвь мозговой оболочки)
6. Rami occipitales I	კეფის ტოტები	Затылочные ветви
7. Ramus descendens I	დასწვრივი ტოტი	Нисходящая ветвь
8. A. auricularis posterior I, III	ყურის უკანა არტერია	Задняя ушная артерия
9. A. stylo mastoidea III	სადგის-დვრილისებრი არტერია	Шило-сосцевидная артерия
10. A. tympanica posterior III	დაფის უკანა არტერია	Задняя барабанная артерия
11. Rami mastoidei III	დვრილისებრი ტოტები	Сосцевидные ветви
12. (Ramus stapedius)	(უზანგის ტოტი)	(Стременная ветвь)
13. Ramus auricularis III	ყურის ტოტი	Ушная ветвь
14. Ramus occipitalis III	კეფის ტოტი	Затылочная ветвь
15. A. temporalis superficialis II	საფეთქლის ზედაპირული არტერია	Поверхностная височная артерия
16. Rami parotidei II	ყბა-ყურის ჭირკვლის ტოტები	Ветви околоушной железы
17. A. transversa faciei II	სახის განივი არტერია	Поперечная артерия лица
18. Rami auriculares anteriores II	ყურის წინა ტოტები	Передние ушные ветви
19. A. zygomaticoorbitalis II	ყვრიზმალ-თვალბუდის არტერია	Скулоглазничная артерия
20. A. temporalis media II	საფეთქლის შუა არტერია	Средняя височная артерия
21. Ramus frontalis II	შუბლის ტოტი	Лобная ветвь
22. Ramus parietalis II	თხემის ტოტი	Теменная ветвь
23. A. Maxillaris II	ზედაუბის არტერია	Верхнечелюстная артерия
24. A. auricularis profunda IV, VII	ყურის ღრმა არტერია	Глубокая ушная артерия
25. A. tympanica anterior IV, VII	დაფის წინა არტერია	Передняя барабанная артерия
26. A. alveolaris inferior IV, VII	კბილბუდეთა ქვემო არტერია	Нижняя альвеолярная артерия
27. Rami dentales IV	კბილეების ტოტები	Зубные ветви
28. Ramus mylohyoideus IV	ყბა-ინის ტოტი	Челюстно-подъязычная ветвь
30. A. mentalis IV	ნიკაპას არტერია	Подбородочная артерия
31. A. meningea media IV, VII, VIII	შუა მენინგეალური არტერია	Средняя артерия мозговой оболочки
32. (Ramus meningeus accessorius) IV	(დამატებითი მენინგეალური ტოტი)	(Добавочная ветвь к мозговой оболочке)
33. Ramus petrosus VIII	კლდოვანი ტოტი	Каменная ветвь
34. A. tympanica superior VIII	დაფის ზემო არტერია	Верхняя барабанная артерия
35. Ramus frontalis VIII	შუბლის ტოტი	Лобная ветвь
36. Ramus parietalis VIII	თხემის ტოტი	Теменная ветвь
37. Ramus anastomoticus cum a. lacrimali VIII	საანასტომოზო ტოტი ცრემლის არტერიასთან	Ветвь, соединяющая со слезной артерией
38. A. masseterica IV, VII	საღეჭი არტერია	Жевательная артерия
39. Aa. temporales profundae IV, VII	საფეთქლის ღრმა არტერიები	Глубокие височные артерии
40. Rami pterygoidei IV, VII	ფრთისებრი ტოტები	Крыловидные ветви
41. A. buccalis IV, VII	ლოყის არტერია	Щечная артерия
42. A. alveolaris superior posterior IV, VII	კბილბუდეთა ზემო უკანა არტერია	Задняя верхняя альвеолярная артерия
43. Rami dentales IV	კბილეების ტოტები	Зубные ветви
44. A. infraorbitalis V, VII	თვალბუდის ქვედა არტერია	Подглазничная артерия
45. Aa. alveolares superiores anteriores V	კბილბუდეთა ზემო წინა არტერიები	Передние верхние альвеолярные артерии
46. Rami dentales V	კბილეების ტოტები	Зубные ветви
47. A. canalis pterygoidei VI, VII	ფრთისებრი არხის არტერია	Артерия крыловидного канала
48. A. palatina descendens V, VI, VII	სასის დასწვრივი არტერია	Нисходящая небная артерия
49. A. palatina major VI	სასის დიდი არტერია	Большая небная артерия
50. Aa. palatinae minores VI	სასის მცირე არტერიები	Малые небные артерии
51. A. sphenopalatina VI, VII	სოლისებრ-სასის არტერია	Клиновидно-небная артерия
52. Aa. nasales posteriores, laterales et septi VI	ცხვირის ლატერალური და უკანა და ძვლის არტერიები	Боковые и задние носовые артерии и артерии перегородки



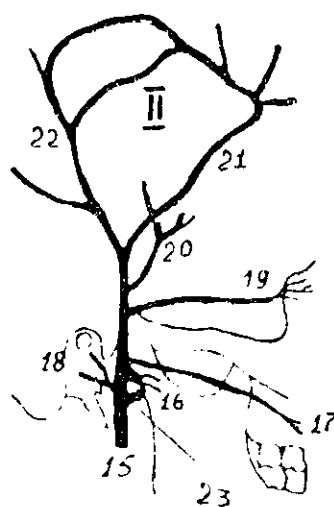

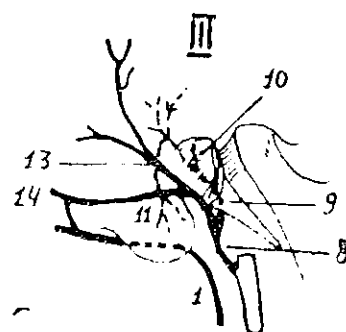

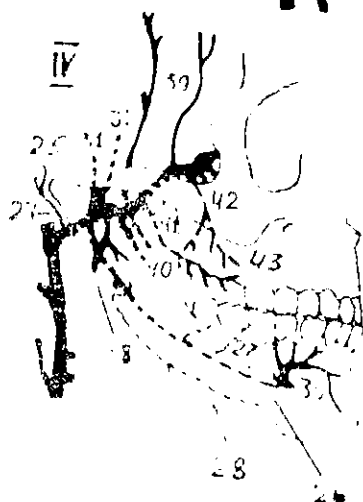

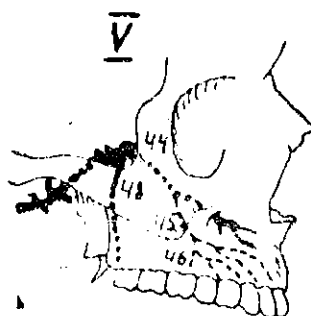

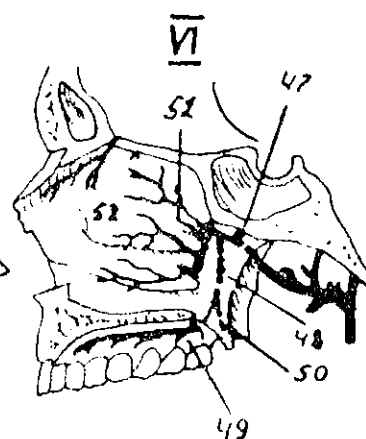

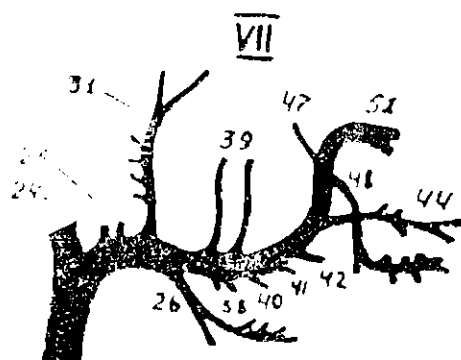

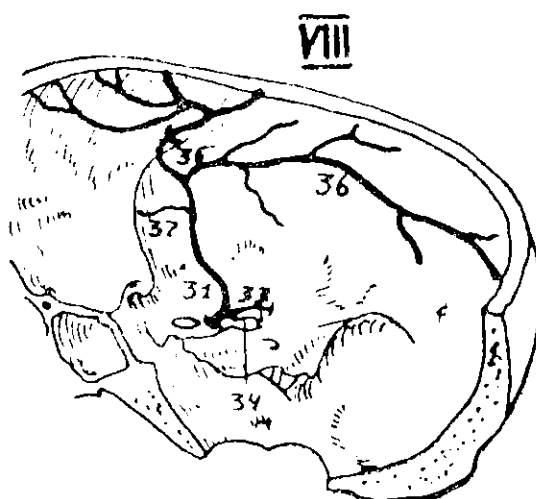

1. A. CAROTIS INTERNA I

2. Sinus caroticus 146, 19
3. Rami caroticotympanici I

4. A. ophthalmica I

5. A. centralis retinae I
6. A. lacrimalis I
7. Aa. palpebrales laterales I, II
8. Aa. ciliares posteriores breves I
9. Aa. ciliares posteriores longae I, III

10. Aa. ciliares anteriores I, III
11. Aa. conjunctivales anteriores III

12. Aa. conjunctivales posteriores I

13. Aa. episclerales III
14. A. supraorbitalis I, II
15. A. ethmoidalis posterior I
16. A. ethmoidalis anterior I
17. (A. meningea anterior)

18. Aa. palpebrales mediales I, II
19. Arcus palpebralis superior II
20. Arcus palpebralis inferior II
21. A. supratrochlearis I, II
22. A. dorsalis nasi I, II

23. ARTERIAE CEREBRI

24. Circulus arteriosus cerebri V
25. A. communicans posterior V
26. A. choroidea anterior V

27. A. cerebri anterior V, IV
28. A. communicans anterior V
29. Rami corticales
30. Rami orbitales IV, V
31. Rami frontales IV
32. Rami parietales IV
33. Rami centrales

34. A. cerebri media V

35. Rami corticales
36. Rr. orbitales V
37. Rr. frontales VI
38. Rr. parietales VI
39. Rr. temporales VI
40. Rami centrales
41. Rr. striati V

შიზონიტა სპილვე არტერი

საძილე სინუსი
დაფ-საძილე ტოტები

თვალბუდის არტერია

ბადურას ცენტრალური არტერია
საცრემლე არტერია
ქუთუთების ლატერალური არტერიები
წამწამოვანი უკანა მოკლე არტერიები
წამწამოვანი უკანა გრძელი არტერიები

წამწამოვანო წინა არტერიები
კონიუნქტივის წინა არტერიები

კონიუნქტივის უკანა არტერიები

ეპისკლერული არტერიები
თვალბუდის ზედა არტერია
ცხავის უკანა არტერია
ცხავის წინა არტერია
(წინა მენინგეალური არტერია)

ქუთუთების მედიალური არტერიები
ზემო ქუთუთოს რკალი
ქვემო ქუთუთოს რკალი
კალზედა არტერია
ცხვირის დორსალური არტერია

დიდი ტვინის არტერიები

დიდი ტვინის არტერიალური წრე
უკანა შემაერთებელი არტერია
სისხლძარღვო წნეულის წინა არტერია

დიდი ტვინის წინა არტერია
წინა შემაერთებელი არტერია
ქერქის [კორტიკალური] ტოტები
თვალბუდის ტოტები
შუბლის ტოტები
თხემის ტოტები
ცენტრალური ტოტები

დიდი ტვინის შუა არტერია

ქერქის [კორტიკალური] ტოტები
თვალბუდის ტოტები
შუბლის ტოტები
თხემის ტოტები
საფეთქლის ტოტები
ცენტრალური ტოტები
ზოლიანო სხეულის ტოტები

ВНУТРЕННЯЯ СОННАЯ АРТЕРИЯ

Сонная пазуха
Сонно-барабанные ветви

Глазничная артерия

Центральная артерия сетчатки
Слезная артерия
Боковые артерии век
Короткие задние ресничные артерии
Длинные задние ресничные артерии

Передние ресничные артерии
Передние артерии соединительной оболочки
Задние артерии соединительной оболочки

Надсклеральные артерии
Надглазничная артерия
Задняя решетчатая артерия
Передняя решетчатая артерия
(Передняя артерия мозговой оболочки)

Медиальные артерии века
Дуга верхнего века
Дуга нижнего века
Надбровная артерия
Дорсальная артерия носа

АРТЕРИИ БОЛЬШОГО МОЗГА

Артеральный круг большого мозга
Задняя соединительная артерия
Передняя артерия сосудистого сплетения

Передняя артерия большого мозга
Передняя соединительная артерия
Корковые ветви
Глазничные ветви
Лобные ветви
Теменные ветви
Центральные ветви

Средняя артерия большого мозга

Корковые ветви
Глазничные ветви
Лобные ветви
Теменные ветви
Височные ветви
Центральные ветви
Ветви полосатого тела



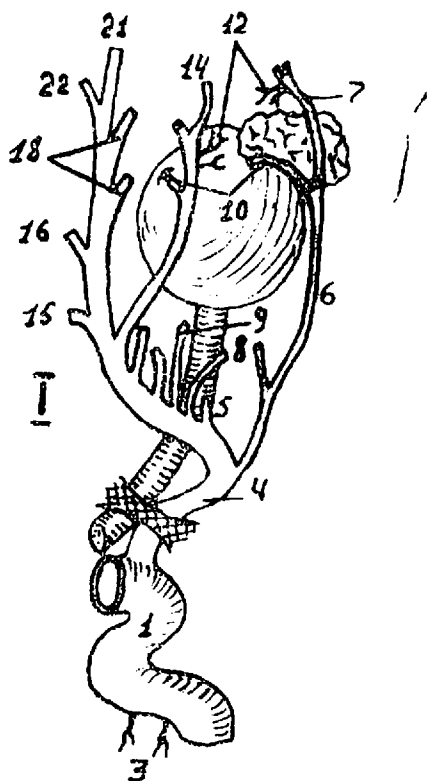

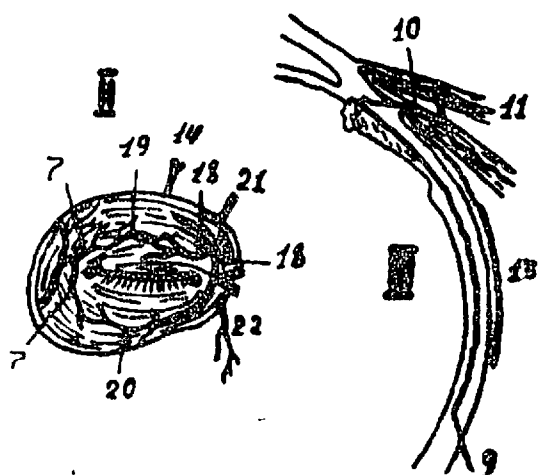

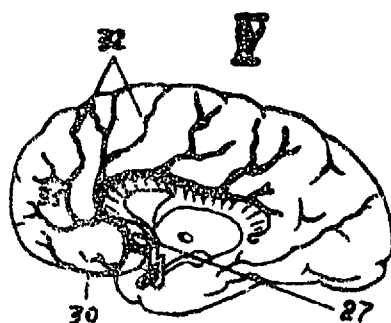

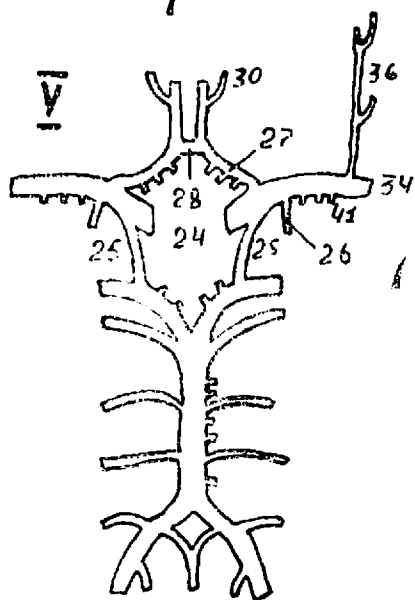

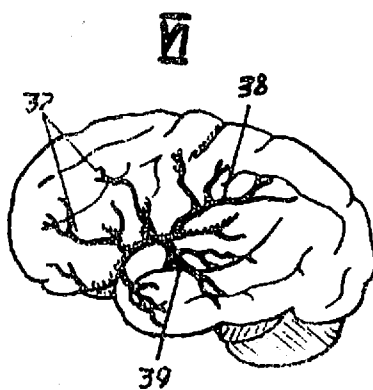

1. ARTERIA SUBCLAVIA III, IV, VI

2. A. vertebralis III—V

3. Rami spinales III

4. A. spinalis posterior V

5. A. spinalis anterior V

6. Ramus meningeus V

7. A. cerebelli inferior posterior V

8. A. basilaris I, V

9. A. cerebelli inferior anterior V

10. A. labyrinthi V

11. Rami ad pontem V

12. A. cerebelli superior V

13. A. cerebri posterior I, II, V

14. Rami corticales

15. Rr. temporales I, II

16. Rr. occipitales I, II

17. R. parietooccipitalis I, II

18. Rami centrales II

19. Ramus choroideus [Rami choroidei posteriores]

20. A. thoracica interna IV, VI

21. Rami mediastinales VI

22. Rami thymici VI

23. Rami bronchiales VI

24. A. pericardiophrenica VI

25. Rami sternales VI

26. Rami perforantes VI

27. Rami manubrii VI

28. (Ramus costalis lateralis) VI

29. Rami intercostales anteriores VI

30. A. musculophrenica VI

31. A. epigastrica superior VI

32. Truncus thyrocervicalis IV, VI

33. A. thyroidea inferior IV, VI

34. A. laryngea inferior VI

35. Rami glandulares

36. Rami pharyngei VI

37. Rami esophagei VI

38. Rami tracheales VI

39. A. cervicalis ascendens IV, VI

40. Rami spinales VI

41. A. transversa colli IV, VI

42. Ramus superficialis [A. cervicalis superficialis] IV, VI

43. Ramus profundus [A. scapularis descendens] IV, VI

ლაზიჭაშვეზა არტერი

ზერხეზის არტერია

ზურგის ტენის ტოტები

ზურგის ტენის უკანა არტერია

ზურგის ტენის წინა არტერია

მენინგეალური ტოტი

ნათხემის ქვემო უკანა არტერია

ძირითადი არტერია

ნათხემის ქვემო წინა არტერია

ლაბირინთის არტერია

ტოტები ზიდისაკენ

ნათხემის ზემო არტერია

დიდი ტენის უკანა არტერია

ქერქის [კორტეკალური] ტოტები

საფეთქლის ტოტები

კეფის ტოტები

თხემ-კეფის ტოტი

ცენტრალური ტოტები

სისხლძარღვთა წნულის ტოტი [სისხლძარღვთა წნულის უკანა ტოტები]

გულმკერდის შიგნითა არტერია

შუასაყარის ტოტები

მკერდუკანა ჯირკვლის ტოტები

ბრონქული ტოტები

შუასაძგიდ-პერიკარდიუმის არტერია

მკერდის ტოტები

გამგზირავი ტოტები

ძუძუს ტოტები

(ნეკნის ლატერალური ტოტი)

ნეკნთაშუა წინა ტოტები

კუნთ-შუასაძგიდის არტერია

ზემო ეპიგასტრული არტერია

ფარ-კისრის ღერო

ფარისებრი ქვემო არტერია

ზორხის ქვემო არტერია

ჯირკვლოვანი ტოტები

ხანის ტოტები

საყლაპავი მილის ტოტები

სასულეს ტოტები

კისრის ასწვრივი არტერია

ზურგის ტენის ტოტები

კისრის განივი არტერია

ზედაპირული ტოტი [კისრის ზედაპირული არტერია]

ღრმა ტოტი [ზეგის დასწვრივი არტერია]

ПОДКЛЮЧИЧНАЯ АРТЕРИЯ

Позвоночная артерия

Спинномозговые ветви

Задняя спинномозговая артерия

Передняя спинномозговая

артерия

Ветвь к мозговой оболочке

Задняя нижняя артерия мозжечка

Основная артерия

Передняя нижняя артерия мозжечка

Артерия лабиринта

Ветви к мосту

Верхняя артерия мозжечка

Задняя артерия большого мозга

Корковые ветви

Височные ветви

Затылочные ветви

Теменно-затылочная ветвь

Центральные ветви

Ветвь сосудистого сплетения [Задние ветви сосудистого сплетения]

Внутренняя грудная артерия

Средостенные ветви

Ветви вилочковой железы

Бронхиальные ветви

Околосердечно-диафрагмальная артерия

Грудные ветви

Прободающие ветви

Ветви грудной железы

(Боковая реберная ветвь)

Передние межреберные ветви

Мышечно-диафрагмальная артерия

Верхняя надчревная артерия

Щито-шейный ствол

Нижняя щитовидная артерия

Нижняя гортанная артерия

Железистые ветви

Глоточные ветви

Пищеводные ветви

Трахеальные ветви

Восходящая шейная артерия

Спинномозговые ветви

Поперечная артерия шеи

Поверхностная ветвь [Поверхностная шейная артерия]

Глубокая ветвь [Нисходящая лопаточная артерия]



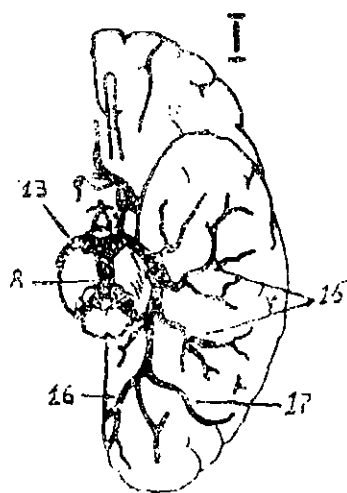

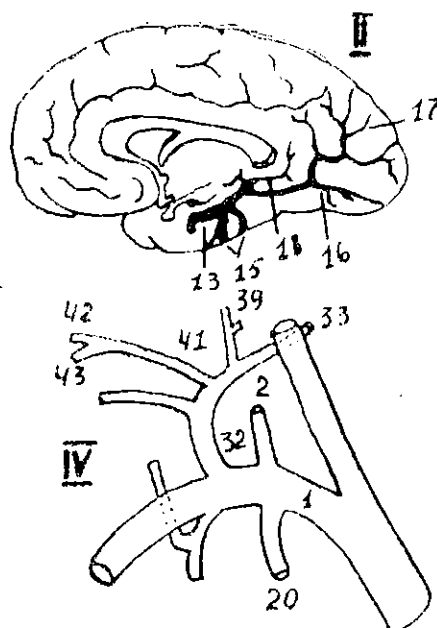

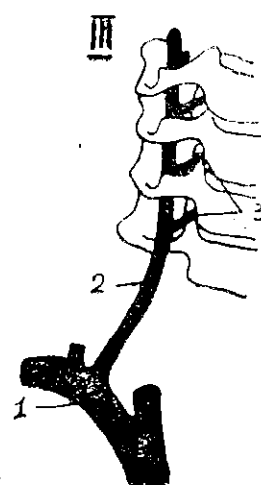

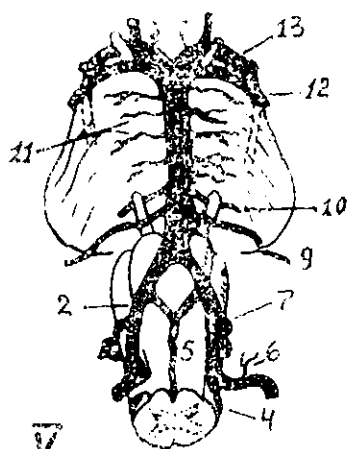

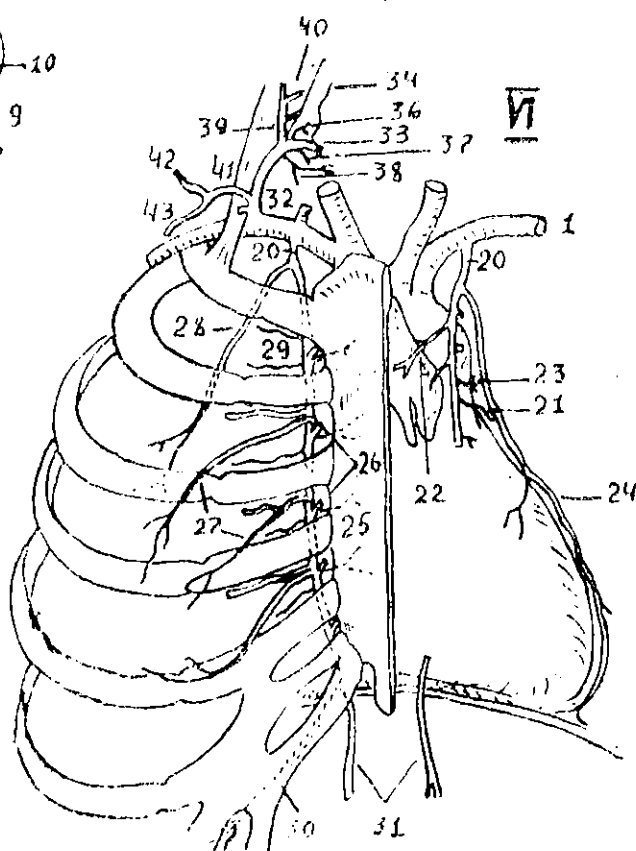

1. A. suprascapularis I	ბეჭზედა არტერია	Надлопаточная артерия
2. Ramus acromialis I	აკრომიონის ტოტი	Ветвь плечевого отростка
3. Truncus costocervicalis III	ნეკნ-კისრის ღერო	Реберно-шейный ствол
4. A. cervicalis profunda III	კისრის ღრმა არტერია	Глубокая шейная артерия
5. A. intercostalis suprema III	ნეკნთაშუა ზემდებარე არტერია	Самая верхняя межреберная артерия
6. Aa. intercostales posteriores [I et II] III	ნეკნთაშუა უკანა არტერიები [I და II]	Задние межреберные артерии [I и II]
7. Rami dorsales III	დორსალური ტოტები	Спинные ветви
8. Rami spinales III	ზურგის ტვინის ტოტები	Спинномозговые ветви
9. (A. scapularis descendens) [dorsalis]	(ბეჭის დასწვრივი არტერია), [დორსალური]	(Нисходящая лопаточная артерия) [спинная]
10. A. AXILLARIS I	ილლიის არტერია	ПОДКРЫЛЬЦОВАЯ АРТЕРИЯ
11. Rami subscapulares I	ბეჭქვეშა ტოტები	Подлопаточные ветви
12. A. thoracica suprema I	გულმკერდის ზემდებარე არტერია	Самая верхняя грудная артерия
13. A. thoracoacromialis I	გულმკერდ-აკრომიონის არტერია	Грудо-акромияльная артерия
14. Ramus acromialis I	აკრომიონის ტოტი	Акромиальная ветвь
15. Rete acromiale I	აკრომიონის ბადე	Акромиальная сеть
16. Ramus claviculæ I	ლავეწის ტოტი	Ключичная ветвь
17. Ramus deltoideus I	დელტისებრი ტოტი	Дельтовидная ветвь
18. Rami pectorales I	მკერდის ტოტები	Грудные ветви
19. A. thoracica lateralis I	გულმკერდის ლატერალური არტერია	Боковая грудная артерия
20. Rami mammarii laterales I	მუძუს ლატერალური ტოტები	Боковые ветви грудной железы
21. A. subscapularis I	ბეჭქვეშა არტერია	Подлопаточная артерия
22. A. thoracodorsalis I	გულმკერდ-ზურგის არტერია	Грудо-спинная артерия
23. A. circumflexa scapulae I	ბეჭის შემოშვებული არტერია	Артерия, окружающая лопатку
24. A. circumflexa humeri anterior I	მხრის წინა შემოშვებული არტერია	Передняя артерия, окружающая плечевую кость
25. A. circumflexa humeri posterior I	მხრის უკანა შემოშვებული არტერია	Задняя артерия, окружающая плечевую кость
26. A. brachialis I	მხრის არტერია	Плечевая артерия
27. (A. brachialis superficialis) I	(მხრის ზედაპირული არტერია)	(Поверхностная плечевая артерия)
28. A. profunda brachii I	მხრის ღრმა არტერია	Глубокая артерия плеча
29. Aa. nutriciae humeri I	მხრის ძელის მასაზრდოვებელი არტერიები	Питающие артерии плечевой кости
30. R. deltoideus I	დელტისებრი ტოტი	Дельтовидная ветвь
31. A. collateralis media I	გვერდითი შუა არტერია	Средняя околная артерия
32. A. collateralis radialis I	სხივის გვერდითი არტერია	Лучевая околная артерия
33. A. collateralis ulnaris superior I	იდაყვის გვერდითი ზემო არტერია	Верхняя локтевая околная артерия
34. A. collateralis ulnaris inferior	იდაყვის გვერდითი ქვემო არტერია	Нижняя локтевая околная артерия
35. A. radialis I, II	სხივის არტერია	Лучевая артерия
36. A. recurrens radialis I, II	სხივის შებრუნებული არტერია	Возвратная лучевая артерия
37. Ramus carpeus palmaris II	მაჯის პალმარული ტოტი	Ладонная запястная ветвь
38. Ramus palmaris superficialis II	ხელგულის ზედაპირული ტოტი	Поверхностная ладонная ветвь
39. Ramus carpeus dorsalis IV	მაჯის დორსალური ტოტი	Дорсальная запястная ветвь
40. Rete carpi dorsale IV	მაჯის დორსალური ბადე	Дорсальная сеть запястья
41. Aa. metacarpeae dorsales IV	ნების დორსალური არტერიები	Дорсальные пястные артерии
42. Aa. digitales dorsales IV	თითების დორსალური არტერიები	Дорсальные пальцевые артерии
43. A. princeps pollicis II	ხელის ცერის მთავარი არტერია	Главная артерия большого пальца кисти
44. A. radialis indicis II	მჩვენებელი თითის სხივის მხრივი არტერია	Лучевая артерия указательного пальца
45. Arcus palmaris profundus II	ხელგულის ღრმა რკალი	Глубокая ладонная дуга
46. Aa. metacarpeae palmares II	ნების პალმარული არტერიები	Ладонные пястные артерии
47. Rami perforantes IV	გამჭვირავი ტოტები	Прободающие ветви

1. A. ulnaris I

2. A. recurrens ulnaris I

3. Ramus anterior I

4. Ramus posterior I

5. Rete articulare cubiti I

6. A. interossea communis I

7. A. interossea posterior I

8. A. interossea recurrens I

9. A. interossea anterior I

10. A. mediana I

11. Ramus carpeus palmaris I

12. Ramus carpeus dorsalis I

13. Ramus palmaris profundus I

14. Arcus palmaris superficialis I

15. Aa. digitales palmares communes I, 155, II

16. Aa. digitales palmares propriae I

იდაყვის არტერია

იდაყვის შებრუნებული არტერია

წინა ტოტი

უკანა ტოტი

იდაყვის სახსრის ბაღე

ძვალთაშუა საერთო არტერია

ძვალთაშუა უკანა არტერია

ძვალთაშუა შებრუნებული არტერია

ძვალთაშუა წინა არტერია

საშუალო არტერია

მაჯის პალმარული ტოტი

მაჯის დორსალური ტოტი

ხელგულის ღრმა ტოტი

ხელგულის ზედაპირული რკალი

თითების საერთო პალმარული არტერიები

თითების საკუთარი პალმარული არტერიები

Локтевая артерия

Локтевая возвратная артерия

Передняя ветвь

Задняя ветвь

Суставная сеть локтя

Общая межкостная артерия

Задняя межкостная артерия

Возвратная межкостная артерия

Передняя межкостная артерия

Срединная артерия

Ладонная запястная ветвь

Дорсальная запястная ветвь

Глубокая ладонная ветвь

Поверхностная ладонная дуга

Общие ладонные пальцевые артерии

Собственные ладонные пальцевые артерии

17. AORTA DESCENDENS II

18. AORTA THORACICA II

19. Rami bronchialis II

20. Rami esophagei II

21. Rami pericardiaci II

22. Rami mediastinales II

23. Aa. phrenicae superiores II

24. Aa. intercostales posteriores [III—XI] II, III

25. Ramus dorsalis III

26. Ramus spinalis III

27. Ramus cutaneus medialis III

28. Ramus cutaneus lateralis III

29. Ramus collateralis II, III

30. Rami mammarii III

31. A. subcostalis

32. Ramus dorsalis

33. Ramus spinalis

დასწვრივი აორტა

გულმკერდის აორტა

ბრონქული ტოტები

საყლაპავი მილის ტოტები

პერიკარდიუმის ტოტები

შუასაყარის ტოტები

შუასაძვლის ზემო არტერიები

ნეკნთაშუა უკანა არტერიები [III—XI]

დორსალური ტოტი

ზურგის ტვინის ტოტი

კანის მედიალური ტოტი

კანის ლატერალური ტოტი

გვერდითი ტოტი

ძუძუს ტოტები

ნეკნქვეშა არტერია

დორსალური ტოტი

ზურგის ტვინის ტოტი

НИСХОДЯЩАЯ АОРТА

ГРУДНАЯ АОРТА

Бронхиальные ветви

Пищеводные ветви

Околосердечносумочные ветви

Средостенные ветви

Верхние межреберные артерии

Задние межреберные артерии

[III—XI]

Дорсальная ветвь

Спинномозговая ветвь

Медиальная кожная ветвь

Боковая кожная ветвь

Окольная ветвь

Ветви грудной железы

Подреберная артерия

Дорсальная ветвь

Спинномозговая ветвь

БРЮШНАЯ АОРТА

Нижние диафрагмальные артерии

Верхняя надпочечная артерия

Поясничные артерии

Спинная ветвь

Спинномозговая ветвь

Срединная крестцовая артерия

Самая нижняя поясничная артерия

Копчиковое тельце

34. AORTA ABDOMINALIS II

35. Aa. phrenicae inferiores II

36. A. suprarenalis superior II

37. Aa. lumbales II

38. Ramus dorsalis II

39. Ramus spinalis

40. A. sacralis mediana II

41. A. lumbalis ima II

42. Corpus coccygeum II

მუცლის აორტა

შუასაძვლის ქვემო არტერიები

თირკმელზედა ზემო არტერია

წელის არტერიები

დორსალური ტოტი

ზურგის ტვინის ტოტი

ჯავის შუა არტერია

წელის ყველაზე ქვემო არტერია

კუდსუნის სხეულაყი

1. Truncus celiacus I, III V	ფაშვის ღერო	Чревный ствол
2. A. gastrica sinistra I, III, V	კუჭის მარცხენა არტერია	Левая желудочная артерия
3. Rami esophagei I	საყლაპავი მილის ტოტებში	Пищеводные ветви
4. A. hepatica communis I, III, V	ღვიძლის საერთო არტერია	Общая печеночная артерия
5. A. hepatica propria I—III	ღვიძლის საკუთარი არტერია	Собственная печеночная артерия
6. A. gastrica dextra I	კუჭის მარჯვენა არტერია	Правая желудочная артерия
7. Ramus dexter I, II	მარჯვენა ტოტი	Правая ветвь
8. A. cystica I, II	ნაღვლის ბუშტის არტერია	Пузырная артерия
9. A. lobi caudati II	კუდიანი წილის არტერია	Артерия хвостатой доли
10. A. segmenti anterioris II	წინა სეგმენტის არტერია	Артерия переднего сегмента
11. A. segmenti posterioris II	უკანა სეგმენტის არტერია	Артерия заднего сегмента
12. Ramus sinister I, II	მარცხენა ტოტი	Левая ветвь
13. A. lobi caudati II	კუდიანი წილის არტერია	Артерия хвостатой доли
14. A. segmenti medialis II	მედიალური სეგმენტის არტერია	Артерия медиального сегмента
15. A. segmenti lateralis II	ლატერალური სეგმენტების არტერია	Артерия бокового сегмента
16. A. gastroduodenalis I, II	კუჭ-თორმეტგოჯას არტერია	Желудочно-двенадцатиперстнико- вая артерия
17. Aa. supraduodenales superiores I, III	თორმეტგოჯასზედა ზემო არტერიები	Верхние наддвенадцатиперстни- ко-кишечные артерии
18. Rami pancreatici I	პანკრეასის ტოტები	Ветви поджелудочной железы
19. Rami duodenales I, III	თორმეტგოჯას ტოტები	Двенадцатиперстнико-кишечные ветви
20. A. gastroepiploica dextra I	კუჭ-ბადეჭონის მარჯვენა არტერია	Правая желудочно-сальниковая артерия
21. Rami epiploici I	ბადეჭონის ტოტები	Сальниковые ветви
22. A. lienalis I, III, V	ელენთის არტერია	Селезеночная артерия
23. Rami pancreatici III	პანკრეასის ტოტები	Ветви поджелудочной железы
24. A. pancreatica dorsalis III	პანკრეასის დორსალური არტერია	Дорсальная артерия поджелудоч- ной железы
25. A. pancreatica inferior III	პანკრეასის ქვემო არტერია	Нижняя артерия поджелудоч- ной железы
26. A. pancreatica magna III	პანკრეასის დიდი არტერია	Большая артерия поджелудочной железы
27. A. caudae pancreatis III	პანკრეასის კუდის არტერია	Артерия хвоста поджелудочной железы
28. A. gastroepiploica sinistra I	კუჭ-ბადეჭონის მარცხენა არტერია	Левая желудочно-сальниковая артерия
29. Rr. epiploici I	ბადეჭონის ტოტები	Сальниковые ветви
30. A. gastricae breves I	კუჭის მოკლე არტერიები	Короткие желудочные артерии
31. Rami lienales I	ელენთის ტოტები	Селезеночные ветви
32. A. mesenterica superior IV, V	ჭორჭლის ზემო არტერია	Верхняя брыжеечная артерия
33. A. pancreaticoduodenalis inferior V	პანკრეას-თორმეტგოჯას ქვემო არტერია	Нижняя поджелудочно-двенадцати- перстнико-кишечная артерия
34. Aa. jejunaes IV	მღივი ნაწლავის არტერიები	Тощекишечные артерии
35. Aa. ilei IV	თესოს ნაწლავის არტერიები	Артерии подвздошной кишки
36. A. ileocolica IV	თემო-კოლინჯის არტერია	Подвздошно-ободочно-кишечная артерия
37. A. ascendens IV	ასწვრივი არტერია	Восходящая артерия
38. A. cecalis anterior IV	პრმა ნაწლავის წინა არტერია	Передняя слепокишечная артерия
39. A. cecalis posterior	პრმა ნაწლავის უკანა არტერია	Задняя слепокишечная артерия
40. A. appendicularis IV	კიანაწლავის არტერია	Артерия червеобразного отростка
41. A. colica dextra IV	კოლინჯის მარჯვენა არტერია	Правая ободочно-кишечная артерия
42. A. colica media IV	კოლინჯის შუა არტერია	Средняя ободочно-кишечная артерия
43. A. mesenterica inferior IV, V	ჭორჭლის ქვემო არტერია	Нижняя брыжеечная артерия
44. A. colica sinistra IV	კოლინჯის მარცხენა არტერია	Левая ободочно-кишечная артерия
45. Aa. sigmoideae IV	სიგმოიდური არტერიები	Сигмовидные артерии
46. A. rectalis superior IV	სწორი ნაწლავის ზემო არტერია	Верхняя прямокишечная артерия

1. A. suprarenalis media I	თირკმელზედა შუა არტერია	Средняя надпочечная артерия
2. A. renalis I, II	თირკმლის არტერია	Почечная артерия
3. A. suprarenalis inferior I	თირკმელზედა ქვემო არტერია	Нижняя надпочечная артерия
4. Ramus anterior I, II	წინა ტოტი	Передняя ветвь
5. A. segmenti superioris I	ზემო სეგმენტის არტერია	Артерия верхнего сегмента
6. A. segmenti anterioris superioris I	წინა ზემო სეგმენტის არტერია	Артерия верхнего переднего сегмента
7. A. segmenti anterioris inferioris I	წინა ქვემო სეგმენტის არტერია	Артерия нижнего переднего сегмента
8. A. segmenti inferioris I	ქვემო სეგმენტის არტერია	Артерия нижнего сегмента
9. Ramus posterior I, II	უკანა ტოტი	Задняя ветвь
10. A. segmenti posterioris II	უკანა სეგმენტის არტერია	Артерия заднего сегмента
11. Rami ureterici I	შარდსაწვეთის ტოტები	Мочеточниковые ветви
12. A. testicularis IV	სათესლის არტერია	Яичковая артерия
13. Rami ureterici IV	შარდსაწვეთის ტოტები	Мочеточниковые ветви
14. A. ovarica IV	საკვერცხის არტერია	Яичниковая артерия
15. Rami ureterici IV	შარდსაწვეთის ტოტები	Мочеточниковые ветви
16. A. ILIACA COMMUNIS IV	თამოს საერთო არტერია	ОБЩАЯ ПОДВЗДОШНАЯ АРТЕРИЯ
17. A. ILIACA INTERNA IV	თამოს შიგნითა არტერია	ВНУТРЕННЯЯ ПОДВЗДОШНАЯ АРТЕРИЯ
18. A. iliolumbalis IV	თეძო-წელის არტერია	Подвздошно-поясничная артерия
19. R. lumbalis IV	წელის ტოტი	Поясничная ветвь
20. R. spinalis IV	ზურგის ტვინის ტოტი	Спинномозговая ветвь
21. R. iliacus IV	თეძოს ტოტი	Подвздошная ветвь
22. Aa. sacrales laterales IV	გავის ლატერალური არტერიები	Боковые крестцовые артерии
23. Rami spinales IV	ზურგის ტვინის ტოტები	Спинномозговые ветви
24. A. obturatoria IV, V	ღამბურავი არტერია	Запирательная артерия
25. Ramus pubicus IV	ბოქვენის ტოტი	Лобковая ветвь.
26. Ramus acetabularis V	ტამუხის ბუდის ტოტი	Ветвь вертлужной впадины
27. Ramus anterior V	წინა ტოტი	Передняя ветвь
28. Ramus posterior V	უკანა ტოტი	Задняя ветвь
29. A. glutea superior III, IV	ზემო ღუნდულოვანი არტერია	Верхняя ягодичная артерия
30. Ramus superficialis III	ზედაპირული ტოტი	Поверхностная ветвь
31. Ramus profundus III	ღრმა ტოტი	Глубокая ветвь
32. Ramus superior III	ზემო ტოტი	Верхняя ветвь
33. Ramus inferior III	ქვემო ტოტი	Нижняя ветвь
34. A. glutea inferior III	ქვემო ღუნდულოვანი არტერია	Нижняя ягодичная артерия
35. A. comitans n. ischiadici III	საჯდომი ნერვის თანამგზავი არტერია	Артерия—спутница седалищного нерва
36. A. umbilicalis IV	კიბის არტერია	Пупочная артерия
37. A. ductus deferentis IV	თესლის გამომტანი სადინარის არტერია	Артерия семявыносящего протока
38. Rami ureterici	შარდსაწვეთის ტოტები	Мочеточниковые ветви
39. Aa. vesicales superiores IV	შარდის ბუშტის ზემო არტერიები	Верхние пузырные артерии
40. Ligamentum umbilicale mediale IV	კიბის შუა იოგი	Средняя пупочная связка



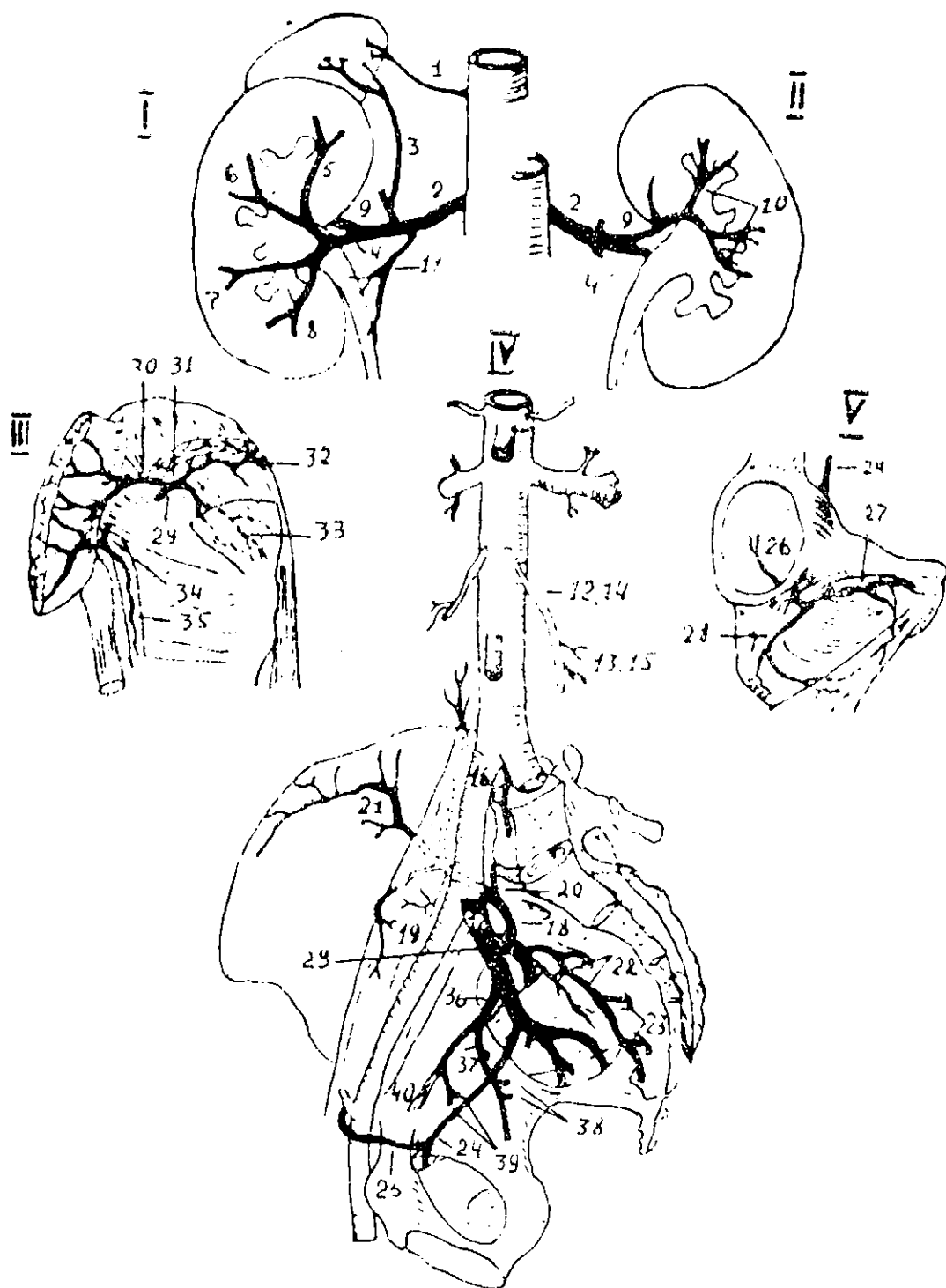

1. A. vesicalis inferior I, VII
2. A. uterina I, III
3. (A. vaginalis) I, III
4. Ramus ovaricus III
5. Ramus tubarius III
6. A. vaginalis
7. A. rectalis media I, VI, VII
8. A. pudenda interna I, IV, VI, VII
9. A. rectalis inferior IV, VI
10. A. perinealis IV, VI
11. Rami scrotales posteriores VI
12. Rami labiales posteriores IV
13. A. urethralis VI
14. A. bulbi penis VI
15. A. bulbi vestibuli [vaginae] IV
16. A. profunda penis VI
17. A. dorsalis penis VI
18. A. profunda clitoridis IV
19. A. dorsalis clitoridis IV
20. A. ILIACA EXTERNA I, VII
21. A. epigastrica inferior I, II
22. Ramus pubicus I
23. Ramus obturatorius I
24. (A. obturatoria accessoria)
25. A. cremasterica
26. A. lig. teretis uteri I
27. A. circumflexa ilium profunda I
28. Ramus ascendens I
29. A. femoralis II, V
30. A. epigastrica superficialis II
31. A. circumflexa ilium superficialis II
32. Aa. pudendae externae II
33. Rami scrotales anteriores II
34. Rami labiales anteriores II
35. Rami inguinales II
36. A. profunda femoris II, V
37. A. circumflexa femoris medialis V
38. Ramus profundus V
39. Ramus ascendens V
40. Ramus transversus V
41. Ramus acetabularis V
42. A. circumflexa femoris lateralis V
43. Ramus ascendens V
44. Ramus descendens V
45. Ramus transversus V
46. Aa. perforantes V
47. A. genus descendens V
48. Ramus saphenus V
49. Rami articulares V

- შარდის ბუშტის ქვემო არტერია
საშვილოსნოს არტერია
(საშოს არტერია)
საკვერცხის ტოტი
საშვილოსნოს ლულის ტოტი
საშოს არტერია
სწორი ნაწლავის შუა არტერია
შიგნითა სასირცხო არტერია
სწორი ნაწლავის ქვემო არტერია
შორისის არტერია
სათესლე პარკის უკანა ტოტები
სასირცხო ბაგეების უკანა ტოტები
შარდსადენის არტერია
ასოს ბოლქვის არტერია
- [საშოს] კარიბჭის ბოლქვის არტერია
ასოს ღრმა არტერია
ასოს დორსალური არტერია
სავენებოს ღრმა არტერია
სავენებოს დორსალური არტერია
თემოს გარეთა არტერია
ქვემო ეპიგასტრული არტერია
ბოქვენის ტოტი
დამბურავი ტოტი
(დამატებითი დამბურავი ტოტი)
სათესლის ამწევი კუნთის არტერია
საშვილოსნოს მრგვალი იოვის არტერია
თემოს ღრმა შემომხვევი არტერია
ასწვრივი ტოტი
ზარძაყის არტერია
ზედაპირული ეპიგასტრული არტერია
თემოს ზედაპირული შემომხვევი არტერია
გარეთა სასირცხო არტერიები
სათესლე პარკის წინა ტოტები
სასირცხო ბაგეების წინა ტოტები
საზარდულის ტოტები
ზარძაყის ღრმა არტერია
ზარძაყის მედიალური შემომხვევი არტერია
ღრმა ტოტი
ასწვრივი ტოტი
განივი ტოტი
ტაბულის ზუდის ტოტი
ზარძაყის ლატერალური შემომხვევი არტერია
ასწვრივი ტოტი
დასწვრივი ტოტი
განივი ტოტი
გამგზირავი არტერიები
მუხლის დასწვრივი არტერია
სანაღო ტოტი
სასახსრე ტოტები

- Нижняя пузырная артерия
Маточная артерия
(Влагалищная артерия)
Яичниковая ветвь
Трубная ветвь
Влагалищная артерия
Средняя прямокишечная артерия
Внутренняя срамная артерия
Нижняя прямокишечная артерия
Промежностная артерия
Задние мошоночные ветви
Задние губные ветви
Артерия мочеиспускательного канала
Артерия луковицы мужского полового члена
Артерия луковицы преддверия [влагалища]
Глубокая артерия мужского полового члена
Дорсальная артерия мужского полового члена
Глубокая артерия клитора
Дорсальная артерия клитора
НАРУЖНАЯ ПОДВЗДОШНАЯ АРТЕРИЯ
Нижняя надчревная артерия
Лобковая ветвь
Запирательная ветвь (Добавочная запирательная ветвь)
Артерия мышцы, поднимающей яичко
Артерия круглой связки матки
Глубокая артерия, окружающая подвздошную кость
Восходящая ветвь
Бедренная артерия
Поверхностная надчревная артерия
Поверхностная артерия, окружающая подвздошную кость
Наружные срамные артерии
Передние мошоночные ветви
Передние губные ветви
Паховые ветви
Глубокая артерия бедра
Медialная артерия, окружающая бедренную кость
Глубокая ветвь
Восходящая ветвь
Поперечная ветвь
Ветвь вертлужной впадины
Боковая артерия, окружающая бедренную кость
Восходящая ветвь
Нисходящая ветвь
Поперечная ветвь
Прободающие артерии
Нисходящая артерия колена
Скрытая ветвь
Суставные ветви



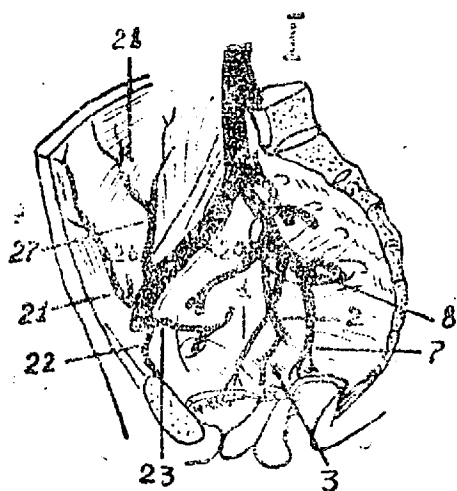

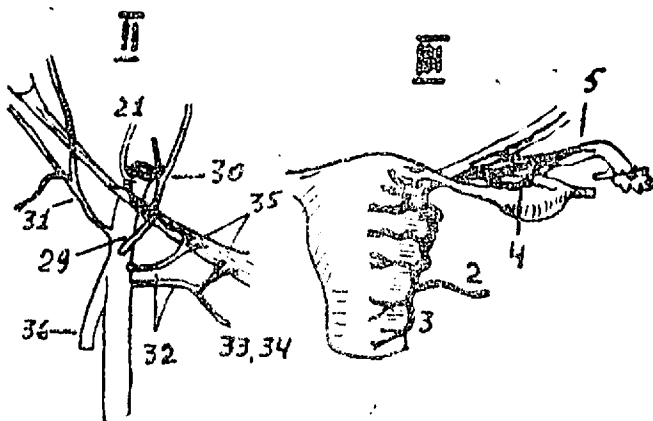

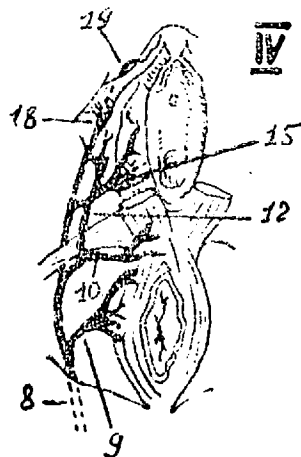

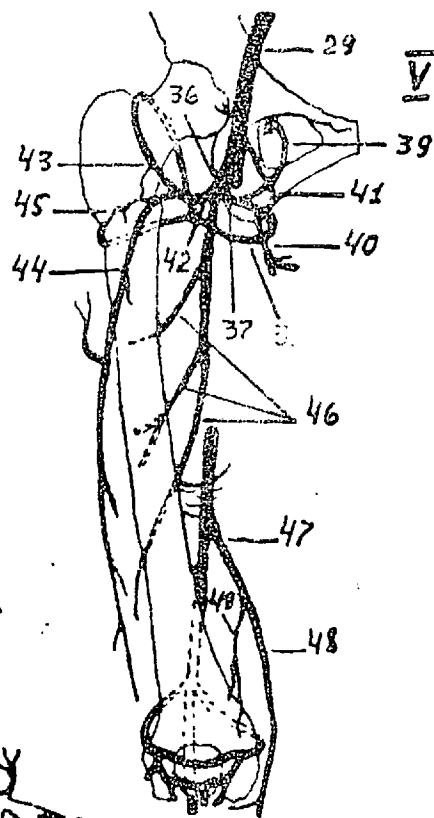

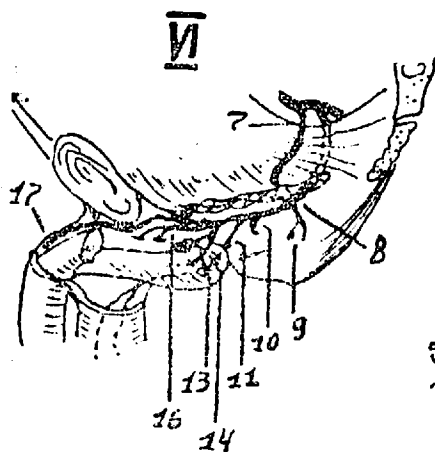

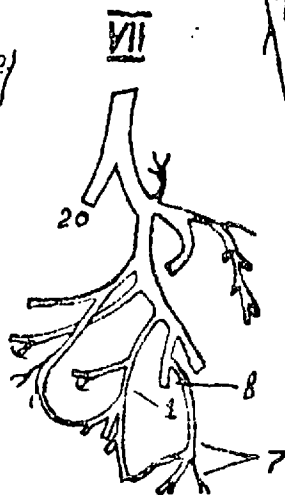

1. A. poplitea I, III	მუხლქვეშა არტერია	Подколенная артерия
2. A. genus superior lateralis I, II	მუხლის ზემო ლატერალური არტერია	Боковая верхняя артерия колена
3. A. genus superior medialis I—III	მუხლის ზემო მედიალური არტერია	Медиальная верхняя артерия колена
4. A. genus media III	მუხლის შუა არტერია	Средняя артерия колена
5. Aa. surales III	კანკის არტერიები	Икроножные артерии
6. A. genus inferior lateralis I—III	მუხლის ქვემო ლატერალური არტერია	Боковая нижняя артерия колена
7. A. genus inferior medialis I—III	მუხლის ქვემო მედიალური არტერია	Медиальная нижняя артерия колена
8. Rete articulare genus II	მუხლის სახსრის ბადე	Суставная сеть колена
9. Rete patellae II	კვირისტავის ბადე	Сеть надколенной чашки
10. A. tibialis anterior I, II, IV	დიდი წვივის წინა არტერია	Передняя большеберцовая артерия
11. (A. recurrens tibialis posterior) III	(დიდი წვივის უკანა შებრუნებული არტერია)	(Задняя большеберцовая возвратная артерия)
12. A. recurrens tibialis anterior II	დიდი წვივის წინა შებრუნებული არტერია	Передняя большеберцовая возвратная артерия
13. A. malleolaris anterior lateralis II, IV	ლატერალური გოჯის წინა არტერია	Боковая передняя лодыжковая артерия
14. A. malleolaris anterior medialis II, IV	მედიალური გოჯის წინა არტერია	Медиальная передняя лодыжковая артерия
15. Rete malleolare mediale IV	მედიალური გოჯის ბადე	Медиальная лодыжковая сеть
16. Rete malleolare laterale IV	ლატერალური გოჯის ბადე	Боковая лодыжковая сеть
17. A. dorsalis pedis IV, V	ტერფის დორსალური არტერია	Дорсальная артерия стопы
18. A. tarsea lateralis II, V	უკანა ტერფის ლატერალური არტერია	Боковая предплюсневая артерия
19. Aa. tarseae mediales II, V	უკანა ტერფის მედიალური არტერიები	Медиальные предплюсневые артерии
20. A. arcuata II, V	ოკალოვანი არტერია	Дугообразная артерия
21. Aa. metatarsae dorsales V	წინა ტერფის დორსალური არტერიები	Дорсальные плюсневые артерии
22. Aa. digitales dorsales V	თითების დორსალური არტერიები	Дорсальные пальцевые артерии
23. R. plantaris profundus V	ტერფძირის ღრმა ტოტი	Глубокая подошвенная ветвь
24. A. tibialis posterior I, VI	დიდი წვივის უკანა არტერია	Задняя большеберцовая артерия
25. Ramus circumflexus fibulae I	მცირე წვივის შემომხვევი ტოტი	Артерия, окружающая малоберцовую кость
26. Rami malleolares mediales I	მედიალური გოჯის ტოტები	Медиальные лодыжковые ветви
27. Rami calcanei I	ქუსლის ტოტები	Пяточные ветви
28. A. peronea [fibularis] I	მცირე წვივის არტერია	Малоберцовая артерия
29. Ramus perforans I	გამგმირავი ტოტი	Прободающая ветвь
30. R. communicans I	შემაერთებელი ტოტი	Соединительная ветвь
31. Rami malleolares laterales I	ლატერალური გოჯის ტოტები	Боковые лодыжковые ветви
32. Rami calcanei I	ქუსლის ტოტები	Пяточные ветви
33. Rete calcaneum	ქუსლის ბადე	Пяточная сеть
34. A. plantaris medialis I, VI	ტერფძირის მედიალური არტერია	Медиальная подошвенная артерия
35. Ramus profundus VI	ღრმა ტოტი	Глубокая ветвь
36. Ramus superficialis VI	ზედაპირული ტოტი	Поверхностная ветвь
37. A. plantaris lateralis II, VI	ტერფძირის ლატერალური არტერია	Боковая подошвенная артерия
38. Arcus plantaris VI	ტერფძირის რკალი	Подошвенная дуга
39. Aa. metatarsae plantares VI	წინა ტერფის პლანტარული არტერიები	Подошвенные плюсневые артерии
40. Rami perforantes VI	გამგმირავი ტოტები	Прободающие ветви
41. Aa. digitales plantares communes VI	თითების საერთო პლანტარული არტერიები	Общие подошвенные пальцевые артерии
42. Aa. digitales plantares propriae VI	თითების საკუთარი პლანტარული არტერიები	Собственные подошвенные пальцевые артерии



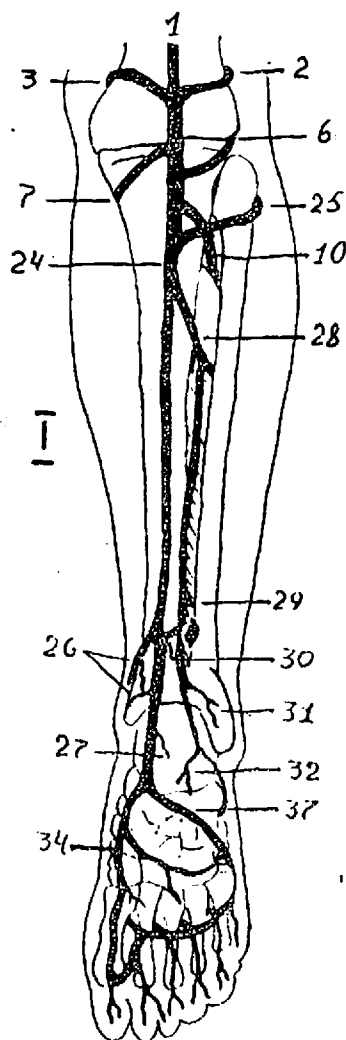

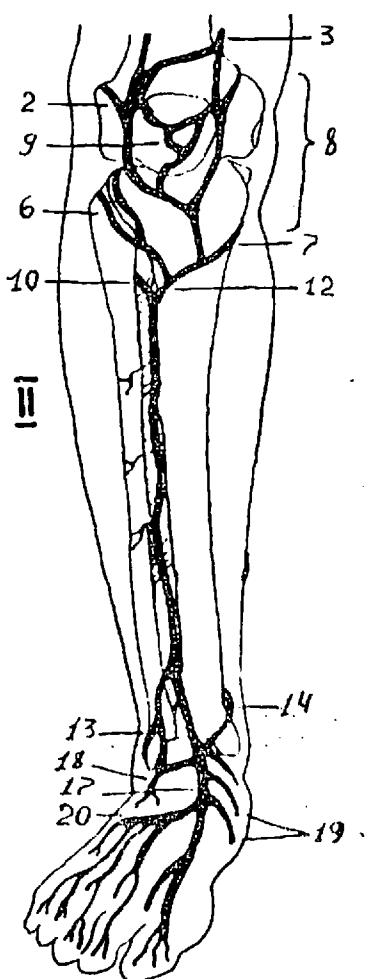

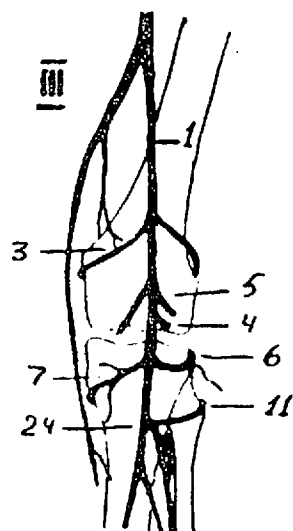

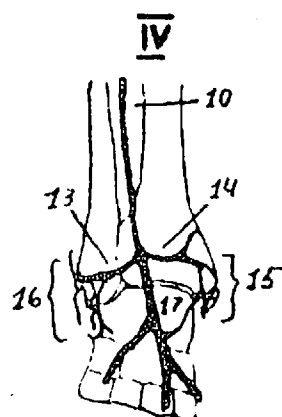

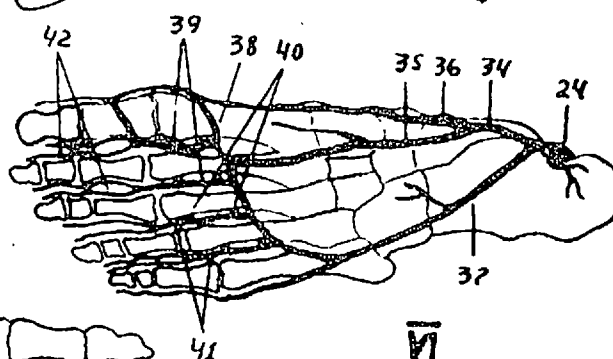

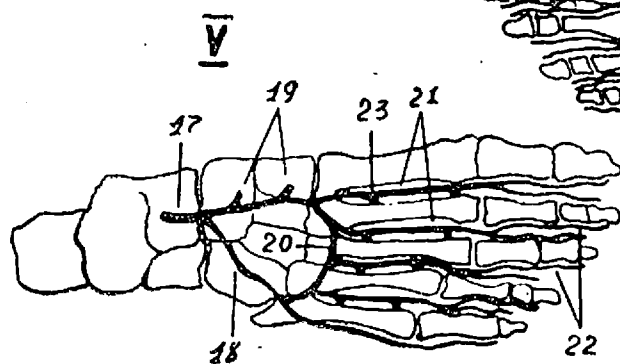

1. VENAE

2. VENAE PULMONALES

3. (Vv. pulmonales dextrae) III
4. V. pulmonalis superior dextra I, III
5. Ramus apicalis III
6. Pars intrasegmentalis I, III
7. Pars infrasegmentalis [intersegmentalis] I, III
8. Ramus anterior III
9. Pars intrasegmentalis I, III
10. Pars infrasegmentalis [intersegmentalis] I, III
11. Ramus posterior III
12. Pars infralobaris I, III
13. Pars intralobaris [intersegmentalis] I, III
14. Ramus lobi medii III
15. Pars lateralis I, III
16. Pars medialis I, III
17. V. pulmonalis inferior dextra III
18. Ramus apicalis [superior] III
19. Pars intrasegmentalis III
20. Pars infrasegmentalis [intersegmentalis] I, III
21. V. basalis communis III
22. V. basalis superior I, III
23. Ramus basalis anterior III
24. Pars intrasegmentalis I, III
25. Pars infrasegmentalis [intersegmentalis] I, III
26. V. basalis inferior I, III

27. (Vv. pulmonales sinistrae) IV

28. V. pulmonalis superior sinistra II, IV
29. Ramus apicoposterior II, IV
30. Pars intrasegmentalis II, IV
31. Pars infrasegmentalis [intersegmentalis] II, IV
32. Ramus anterior IV
33. Pars intrasegmentalis II, IV
34. Pars infrasegmentalis [intersegmentalis] II, IV
35. Ramus lingularis IV
36. Pars superior II, IV
37. Pars inferior II, IV
38. V. pulmonalis inferior sinistra II, IV
39. Ramus apicalis [superior] II, IV
40. Pars intrasegmentalis IV
41. Pars infrasegmentalis [intersegmentalis] IV
42. V. basalis communis IV
43. V. basalis superior II, IV
44. Ramus basalis anterior IV
45. Pars intrasegmentalis II, IV
46. Pars infrasegmentalis [intersegmentalis] II, IV
47. V. basalis inferior II, IV

ვენები

ფილტვის ვენები

- (მარჯვენა ფილტვის ვენები)
- მარჯვენა ფილტვის ზემო ვენა
მწვერვალის ტოტი
სეგმენტშიგა ნაწილი
სეგმენტქვედა [სეგმენტთაშუა] ნაწილი
- წინა ტოტი
სეგმენტშიგა ნაწილი
სეგმენტქვედა [სეგმენტთაშუა] ნაწილი
- უკანა ტოტი
წილქვედა ნაწილი
წილშიგა [სეგმენტთაშუა] ნაწილი
- შუა წილის ტოტი
ლატერალური ნაწილი
მედიალური ნაწილი
- მარჯვენა ფილტვის ქვემო ვენა
მწვერვალის [ზემო] ტოტი
სეგმენტშიგა ნაწილი
სეგმენტქვედა [სეგმენტთაშუა] ნაწილი
- საერთო ბაზალური ვენა
ზემო ბაზალური ვენა
წინა ბაზალური ტოტი
სეგმენტშიგა ნაწილი
სეგმენტქვედა [სეგმენტთაშუა] ნაწილი
- ქვემო ბაზალური ვენა
- (მარცხენა ფილტვის ვენები)
- მარცხენა ფილტვის ზემო ვენა
მწვერვალისეული უკანა ტოტი
სეგმენტშიგა ნაწილი
სეგმენტქვედა [სეგმენტთაშუა] ნაწილი
- წინა ტოტი
სეგმენტშიგა ნაწილი
სეგმენტქვედა [სეგმენტთაშუა] ნაწილი
- ფილტვის ენის ტოტი
ზემო ნაწილი
ქვემო ნაწილი
- მარცხენა ფილტვის ქვემო ვენა
მწვერვალის [ზემო] ტოტი
სეგმენტშიგა ნაწილი
სეგმენტქვედა [სეგმენტთაშუა] ნაწილი
- საერთო ბაზალური ვენა
ზემო ბაზალური ვენა
წინა ბაზალური ტოტი
სეგმენტშიგა ნაწილი
სეგმენტქვედა [სეგმენტთაშუა] ნაწილი
- ქვემო ბაზალური ვენა

ВЕНЫ

ЛЕГОЧНЫЕ ВЕНЫ

(Правые легочные вены)

- Правая верхняя легочная вена
Верхушечная ветвь
Внутриsegmentарная часть
Подsegmentарная [междусегментарная] часть
- Передняя ветвь
Внутриsegmentарная часть
Подsegmentарная [междусегментарная] часть
- Задняя ветвь
Поддолевая часть
Внутридолевая [междусегментарная] часть
- Ветвь средней доли
Боковая часть
Медиальная часть
- Правая нижняя легочная вена
Верхушечная [верхняя] ветвь
Внутриsegmentарная часть
Подsegmentарная [междусегментарная] часть
- Общая основная вена
Верхняя основная вена
Передняя основная ветвь
Внутриsegmentарная часть
Подsegmentарная [междусегментарная] часть
- Нижняя основная вена

(Левые легочные вены)

- Левая верхняя легочная вена
Задневерхушечная ветвь
Внутриsegmentарная часть
Подsegmentарная [междусегментарная] часть
- Передняя ветвь
Внутриsegmentарная часть
Подsegmentарная [междусегментарная] часть
- Язычковая ветвь
Верхняя часть
Нижняя часть
- Левая нижняя легочная вена
Верхушечная [верхняя] ветвь
Внутриsegmentарная часть
Подsegmentарная [междусегментарная] часть
- Общая основная вена
Верхняя основная вена
Передняя основная ветвь
Внутриsegmentарная часть
Подsegmentарная [междусегментарная] часть
- Нижняя основная вена



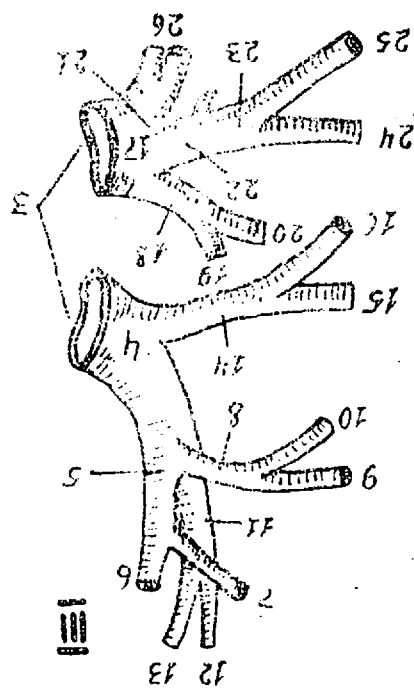

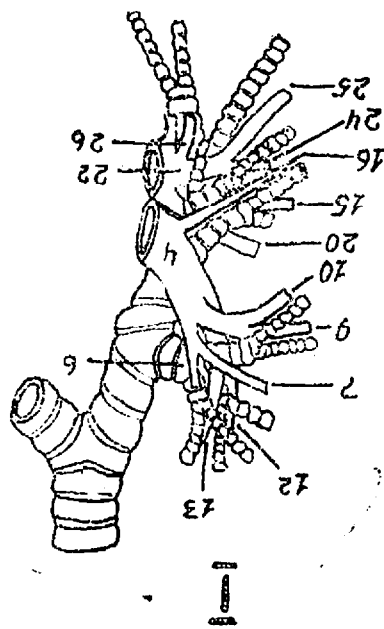

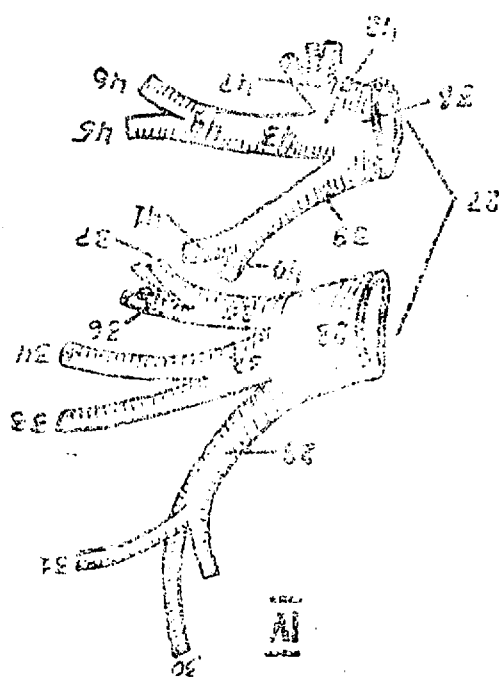

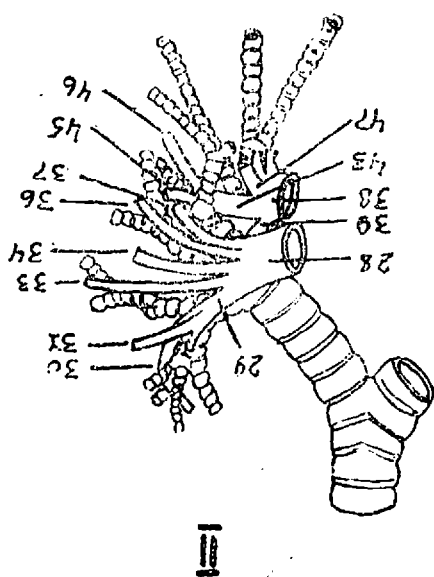

1. VENAE CORDIS II

2. Sinus coronarius II
3. V. cordis magna II
4. V. posterior ventriculi sinistri II
5. V. obliqua atrii sinistri II
6. Plica v. cavae sinistral II
7. V. cordis media II
8. V. cordis parva II
9. Vv. cordis anteriores II
10. Vv. cordis minimae

გულის ვენები

- ვეირგვინოვანი სინუსი
გულის დიდი ვენა
მარცხენა პარკულის უკანა ვენა
მარცხენა წინაგულის ირიბი ვენა
მარცხენა ღრუ ვენის ნაოჭი
გულის შუა ვენა
გულის მცირე ვენა
გულის წინა ვენები
გულის უმცირესი ვენები

ВЕНЫ СЕРДЦА

- Венечная паууха
Большая вена сердца
Задняя вена левого желудочка
Косая вена левого предсердия
Складка левой полой вены
Средняя вена сердца
Малая вена сердца
Передние вены сердца
Наименьшие вены сердца

11. VENA CAVA SUPERIOR I, III

ზემო ღრუ ვენა

ВЕРХНЯЯ ПОЛАЯ ВЕНА

12. Vv. BRACHIOCEPHALICAE [DEXTRA ET SINISTRA] I

მხარ-თავის ვენები [მარჯვენა და მარცხენა]

ПЛЕЧЕ-ГОЛОВНЫЕ ВЕНЫ [ПРАВАЯ И ЛЕВАЯ]

13. V. thyroidea inferior I
14. Plexus thyroideus impar I
15. V. laryngea inferior I
16. Vv. thymicae III
17. Vv. pericardiacae III
18. Vv. pericardiophrenicae III
19. Vv. mediastinales III
20. Vv. bronchiales III
21. Vv. tracheales III
22. Vv. esophageae III
23. V. vertebralis III
24. V. vertebralis anterior III
25. V. vertebralis accessoriae III
26. Plexus venosus suboccipitalis III
27. V. cervicalis profunda III
28. Vv. thoracicae internae III
29. Vv. epigastricae superiores III
30. Vv. subcutanea abdominalis III
31. Vv. musculophrenicae III
32. Vv. intercostales anteriores III
33. V. intercostalis suprema III
34. V. intercostalis superior sinistra III

- ფარისებრი ქვემო ვენა
ფარისებრი კენტი წნული
ხორხის ქვემო ვენა
მკერდუკანა ჯირკვლის ვენები
პერიკარდიუმის ვენები
შუასაჰიდ-პერიკარდიუმის ვენები
შუასაყარის ვენები
ბრონქული ვენები
სასულეს ვენები
საყლაბავი მილის ვენები
ხერხემლის ვენა
ხერხემლის წინა ვენა
ხერხემლის დამატებითი ვენა
კეფაქვეშა ვენური წნული
კისრის ღრმა ვენა
გულმკერდის შიგნითა ვენები
ზემო ეპიგასტრული ვენები
მუცლის კანქვეშა ვენები
კუნთ-შუასაჰიდის ვენები
ნეკნთაშუა წინა ვენები
ნეკნთაშუა ზემდებარე ვენა
ნეკნთაშუა ზემო მარცხენა ვენა

- Нижняя щитовидная вена
Непарное щитовидное сплетение
Нижняя гортанная вена
Вены вилочковой железы
Околосердечно-сосудочные вены
Околосердечно-сосудочно-диафрагмальные вены
Средостенные вены
Бронхиальные вены
Трахеальные вены
Пищеводные вены
Позвоночная вена
Передняя позвоночная вена
Добавочная позвоночная вена
Подзатылочное венозное сплетение
Глубокая шейная вена
Внутренние грудные вены
Верхние надчревные вены
Подкожные вены живота
Мышечно-диафрагмальные вены
Передние межреберные вены
Наивысшая межреберная вена
Левая верхняя межреберная вена

35. V. JUGULARIS INTERNA III

შიგნითა სასულე ვენა

ВНУТРЕННЯЯ ЯРЕМНАЯ ВЕНА

36. Bulbus venae jugularis superior III
37. V. canaliculi cochleae III
38. Bulbus v. jugularis inferior III
39. Plexus pharyngeus III
40. Vv. pharyngeae III
41. Vv. meningeae
42. V. lingualis III
43. Vv. dorsales linguae III
44. V. comitans n. hypoglossi III

- სასულე ვენის ზემო ბოლქვი
ლოკოინას მილასის ვენა
სასულე ვენის ქვემო ბოლქვი
ხახის წნული
ხახის ვენები
მენინგეალური ვენები
ენის ვენა
ენის დორსალური ვენები
ენის ქვეშა ნერვის თანამგზავრი ვენა

- Верхняя луковница яремной вены
Вена канальца улитки
Нижняя луковница яремной вены
Глоточное сплетение
Глоточные вены
Вены мозговых оболочек
Язычная вена
Дорсальные вены языка
Вена — спутница подъязычного нерва

45. V. sublingualis III
46. V. profunda linguae III

- ენის ქვეშა ვენა
ენის ღრმა ვენა

- Подъязычная вена
Глубокая вена языка



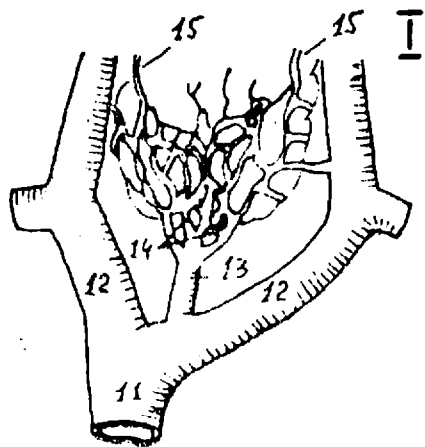

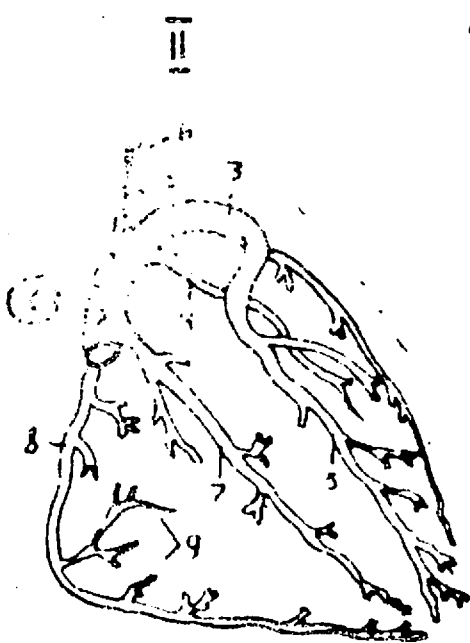

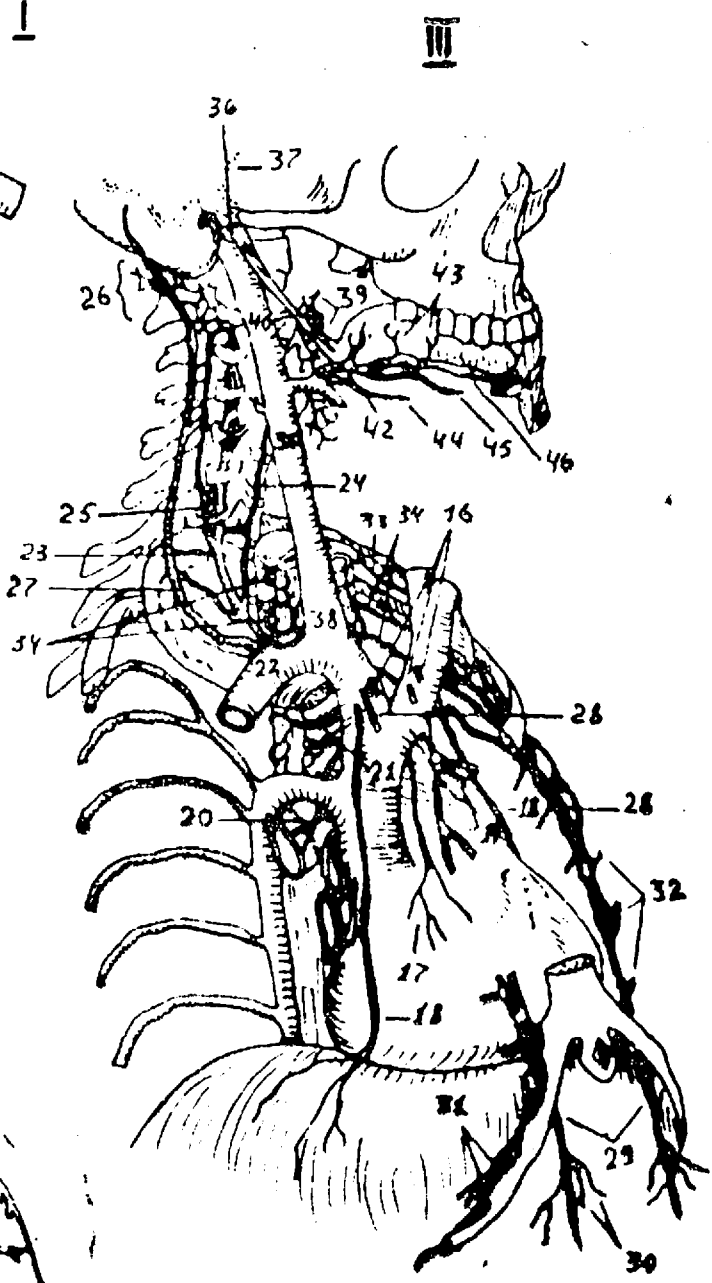

1. V. thyroidea superior I, II	ფარისებრი ზემო ვენა	Верхняя щитовидная вена
2. Vv. thyroideae mediae I	ფარისებრი შუა ვენები	Средние щитовидные вены
3. V. sternocleidomastoidea I	მკერდ-ლავიწ-ღვრილისებრი ვენა	Грудно-ключично-сосцевидная вена
4. V. laryngea superior I	ხორხის ზემო ვენა	Верхняя гортанная вена
5. V. facialis I, II	სახის ვენა	Лицевая вена
6. V. angularis I, II	კუთხის ვენა	Угловая вена
7. Vv. supratrochleares I, II	ჭალზედა ვენები	Надблоковые вены
8. V. supraorbitalis I	თვალზედა ზედა ვენა	Надглазничная вена
9. Vv. palpebrales superiores I	ზემო ქუთუთოს ვენები	Вены верхнего века
10. Vv. nasales externae I	ცხვირის გარეთა ვენები	Наружные носовые вены
11. Vv. palpebrales inferiores I	ქვემო ქუთუთოს ვენები	Вены нижнего века
12. V. labialis superior I	ტუჩის ზემო ვენა	Верхняя губная вена
13. Vv. labiales inferiores I	ტუჩის ქვემო ვენები	Нижние губные вены
14. V. faciei profunda I, II	სახის ღრმა ვენა	Глубокая вена лица
15. Rami parotidei I	ყბა-ყურის ჯირკვლის ვენები	Ветви околоушной железы
16. V. palatina externa I, II	სახის გარეთა ვენა	Наружная небная вена
17. V. submentalalis I	ნიკაპქვეშა ვენა	Подподбородочная вена
18. V. retromandibularis I, II	ქვედაყბისუკანა ვენა	Занижнечелюстная вена
19. Vv. temporales superficiales I	საფეთქლის ზედაპირული ვენები	Поверхностные височные вены
20. V. temporalis media I	საფეთქლის შუა ვენა	Средняя височная вена
21. V. transversa faciei I	სახის განივი ვენა	Поперечная вена лица
22. Vv. maxillares II	ზედაყბის ვენები	Верхнечелюстные вены
23. Plexus pterygoideus II	ფრთისებრი წნული	Крыловидное сплетение
24. Vv. meningeae mediae II	შუა მენინგეალური ვენები	Средние вены мозговых оболочек
25. Vv. temporales profundae II	საფეთქლის ღრმა ვენები	Глубокие височные вены
26. V. canalis pterygoidei II	ფრთისებრი არხის ვენა	Вена крыловидного канала
27. Vv. auriculares anteriores I, II	ყურის წინა ვენები	Передние ушные вены
28. Vv. parotideae II	ყბა-ყურის ჯირკვლის ვენები	Вены околоушной железы
29. Vv. articulares temporomandibulares II	საფეთქელ-ქვედაყბის სახსრის ვენები	Вены височно-нижнечелюстного сустава
30. Vv. tympanicae	დაფის ვენები	Барабанные вены
31. V. stylomastoidea II	სადგის-ღვრილისებრი ვენა	Шило-сосцевидная вена
32. V. jugularis externa I	გარეთა საუღლე ვენა	Наружная яремная вена
33. V. occipitalis I	კეფის ვენა	Затылочная вена
34. V. auricularis posterior I	ყურის უკანა ვენა	Задняя ушная вена
35. V. jugularis anterior I	წინა საუღლე ვენა	Передняя яремная вена
36. Arcus venosus juguli I	საუღლე ვენური რკალი	Яремная венозная дуга
37. V. suprascapularis I	ბეჭზედა ვენა	Надлопаточная вена
38. Vv. transversae colli I	კისრის განივი ვენები	Поперечные вены шеи
39. Sinus durae matris III—V	მაგარი გარხის სინუსები (წიაღები)	Пазухи твердой мозговой оболочки
40. Sinus transversus IV	განევი სინუსი	Поперечная пазуха
41. Sinus sigmoides IV	სიგმოიდური სინუსი	Сигмовидная пазуха
42. Confluens sinuum IV	სინუსების შერთული	Сток пазух
43. Sinus occipitalis IV	კეფის სინუსი	Затылочная пазуха
44. Plexus basilaris IV, V	ძირითადი წნული	Основное сплетение
45. Sinus sagittalis superior III, IV	ზემო საგიტალური სინუსი	Верхняя сагиттальная пазуха
46. Lacunae laterales III	ლატერალური ლაკუნები	Боковые лакуны
47. Sinus sagittalis inferior IV	ქვემო საგიტალური სინუსი	Нижняя сагиттальная пазуха
48. Sinus rectus IV	სწორი სინუსი	Прямая пазуха
49. Sinus petrosus inferior IV, V	ქვემო კლდოვანი სინუსი	Нижняя каменистая пазуха
50. Vv. labyrinthi	ლაბირინთის ვენები	Вены лабиринта
51. Sinus petrosus superior IV, V	ზემო კლდოვანი სინუსი	Верхняя каменистая пазуха
52. Sinus cavernosus IV, V	მღვიმრე ვენა	Пещеристая пазуха
53. Sinus intercavernosi IV, V	ინტერკავერნოზული სინუსები	Межпещеристые пазухи
54. Sinus sphenoparietalis IV, V	თხემ-სოლისებრი სინუსი	Крыло-теменная пазуха



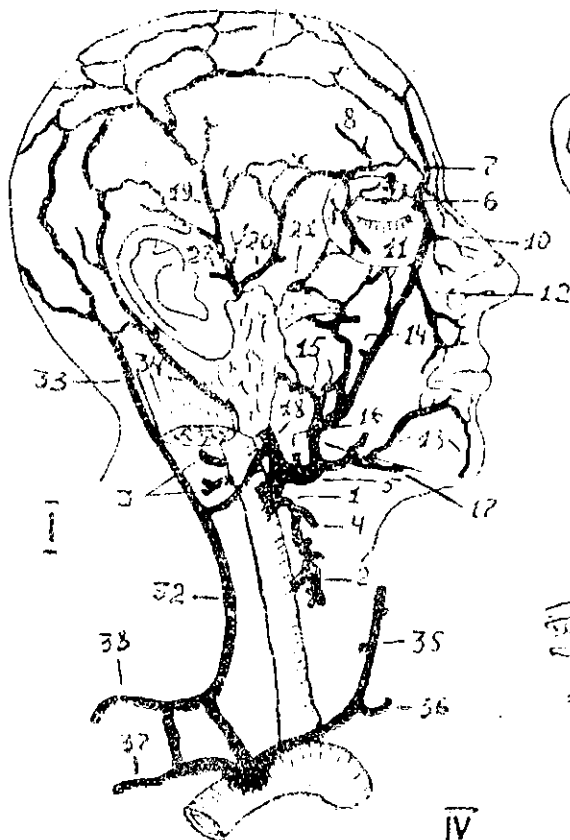

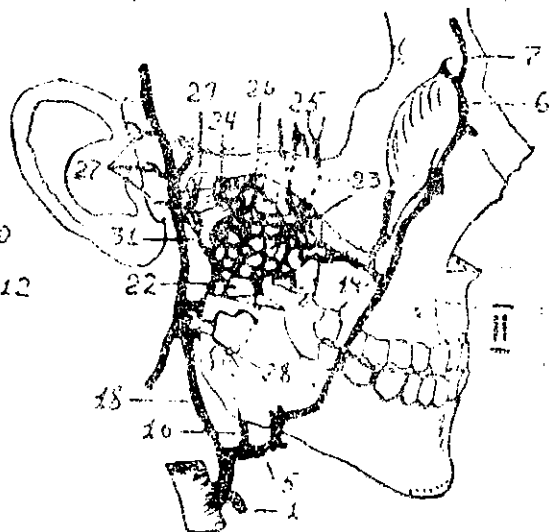

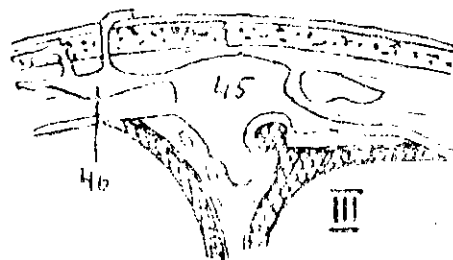

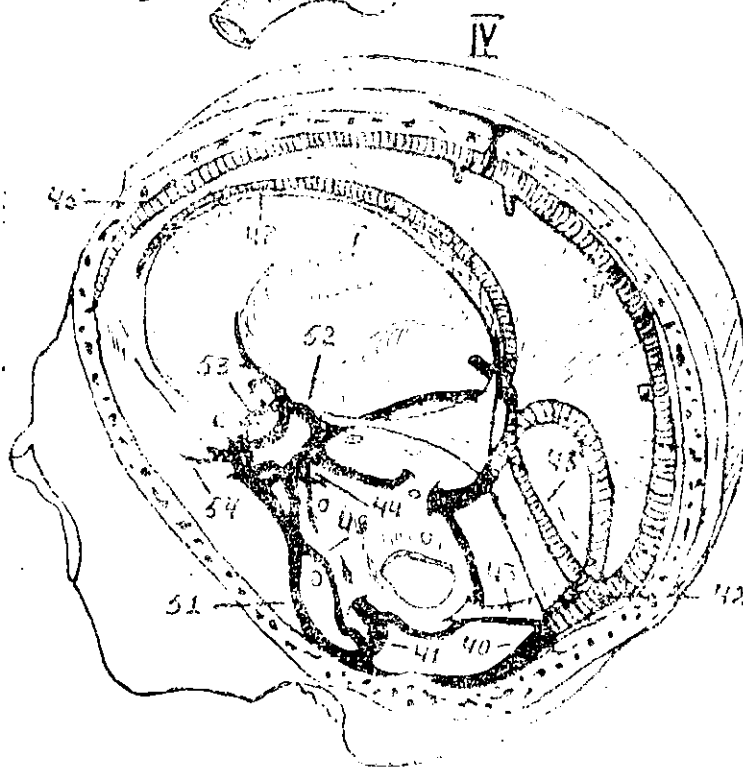

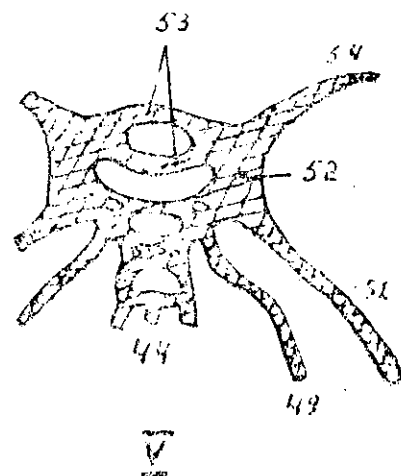

1. <i>Venae diploicae VIII</i>	ღრუბლისებრი ნივთურების (დიპლოეს) ვენები	Вены губчатого вещества костей крыши черепа
2. <i>V. diploica frontalis VIII</i>	დიპლოეს შუბლისეული ვენა	Лобная вена губчатого вещества костей крыши черепа
3. <i>V. diploica temporalis anterior VIII</i>	დიპლოეს წინა საფეთქლისეული ვენა	Передняя височная вена губчатого вещества костей крыши черепа
4. <i>V. diploica temporalis posterior VIII</i>	დიპლოეს უკანა საფეთქლისეული ვენა	Задняя височная вена губчатого вещества костей крыши черепа
5. <i>V. diploica occipitalis VIII</i>	დიპლოეს კეფისეული ვენა	Затылочная вена губчатого вещества костей крыши черепа
6. <i>Vv. emissariae I</i>	გამოსაშვები ვენებზე	Вены — выпускники
7. <i>V. emissaria parietalis I</i>	თხემის გამოსაშვები ვენა	Теменная вена — выпускник
8. <i>V. emissaria mastoidea I</i>	დვრილისებრი გამოსაშვები ვენა	Сосцевидная вена — выпускник
9. <i>V. emissaria condylaris I</i>	როკის გამოსაშვები ვენა	Мышечковая вена — выпускник
10. <i>V. emissaria occipitalis I</i>	კეფის გამოსაშვები ვენა	Затылочная вена — выпускник
11. <i>Plexus venosus canalis hypoglossi I</i>	ენისქვეშა არხის ვენური წნული	Венозное сплетение подъязычного канала
12. <i>Plexus venosus foraminis ovalis V</i>	ოვალური ხერხელის ვენური წნული	Венозное сплетение овального отверстия
13. <i>Plexus venosus caroticus internus V</i>	შიგნითა საძილე ვენური წნული	Внутреннее сонное венозное сплетение
14. <i>Venae cerebri</i>	დიდი ტვინის ვენები	Вены большого мозга
15. <i>Vv. cerebri superiores VI</i>	დიდი ტვინის ზემო ვენები	Верхние вены большого мозга
16. <i>Vv. cerebri inferiores VI</i>	დიდი ტვინის ქვემო ვენები	Нижние вены большого мозга
17. <i>V. cerebri media superficialis VI</i>	დიდი ტვინის შუა ზედაპირული ვენა	Поверхностная средняя вена большого мозга
18. <i>V. anastomotica superior VI</i>	ზემო ანასტომოზური ვენა	Верхняя анастомозирующая вена
19. <i>V. anastomotica inferior VI</i>	ქვემო ანასტომოზური ვენა	Нижняя анастомозирующая вена
20. <i>V. basalis IV</i>	ბაზალური ვენა	Основная вена
21. <i>V. cerebri media profunda IV</i>	დიდი ტვინის შუა ღრმა ვენა	Глубокая средняя вена большого мозга
22. <i>V. cerebri anterior IV</i>	დიდი ტვინის წინა ვენა	Передняя вена большого мозга
23. <i>V. striata IV</i>	ზოლიანი სხეულის ვენა	Вена полосатого тела
24. <i>V. cerebri magna II, IV</i>	დიდი ტვინის დიდი ვენა	Большая вена большого мозга
25. <i>Vv. cerebri internae II, IV</i>	დიდი ტვინის შიგნითა ვენები	Внутренние вены большого мозга
26. <i>V. choroidea II</i>	სისხლძარღვთა წნულის ვენა	Вена сосудистого сплетения
27. <i>V. thalamostriata II</i>	მხედველობის ბორცვ-ზოლიანი სხეულის ვენა	Вена [зрительного] бугра и полосатого тела
28. <i>V. septi pellucidi II</i>	გამჭვირვალე ძვირის ვენა	Вена прозрачной перегородки
29. <i>Vv. cerebelli superiores II</i>	ნათხემის ზემო ვენები	Верхние вены мозжечка
30. <i>Vv. cerebelli inferiores VI</i>	ნათხემის ქვემო ვენები	Нижние вены мозжечка
31. <i>V. ophthalmica superior V</i>	ოვალბულის ზემო ვენა	Верхняя глазничная вена
32. <i>V. nasofrontalis V</i>	ცხვირ-შუბლის ვენა	Носо-лобная вена
33. <i>Vv. ethmoidales V</i>	ცხვირისებრი ვენები	Решетчатые вены
34. <i>V. lacrimalis V</i>	საცრემლე ვენა	Слезная вена
35. <i>Vv. vorticosae [Vv. choroideae oculi] V</i>	ქოჩრიათი ვენები [თვალის ქორიოიდული ვენები]	Водоворотные вены [Вены собственно сосудистой оболочки глаза]
36. <i>Vv. Ciliares VII</i>	წამწამოვანი ვენები	Ресничные вены
37. <i>V. centralis retinae VII</i>	ბადურას ცენტრალური ვენა	Центральная вена сетчатки
38. <i>Vv. episclerales VII</i>	ეპისკლერული ვენები	Надсклеральные вены
39. <i>Vv. palpebrales VII</i>	ჭუთუთოების ვენები	Вены век
40. <i>Vv. conjunctivales VII</i>	კონიუნქტივის ვენები	Вены соединительной оболочки
41. <i>V. ophthalmica inferior VII</i>	ოვალბულის ქვემო ვენა	Нижняя глазничная вена



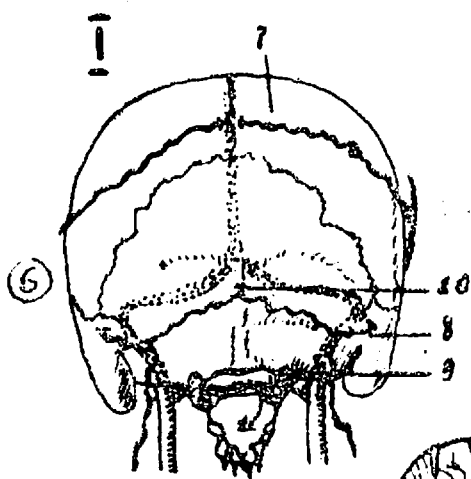

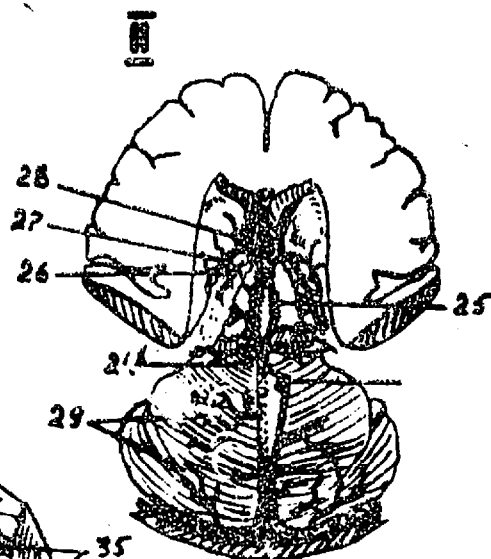

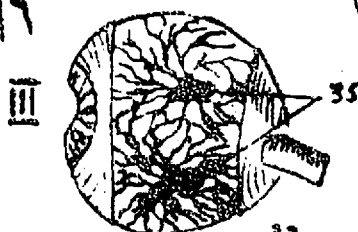

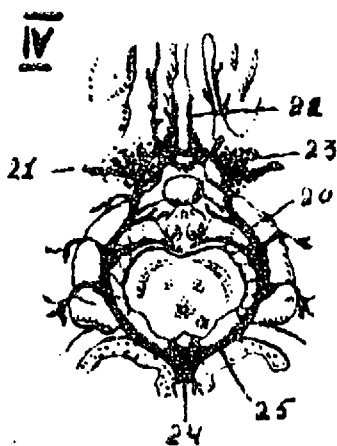

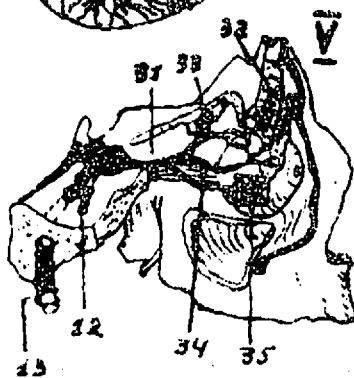

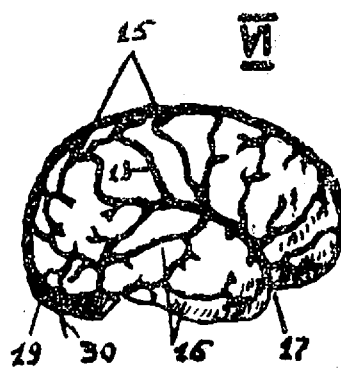

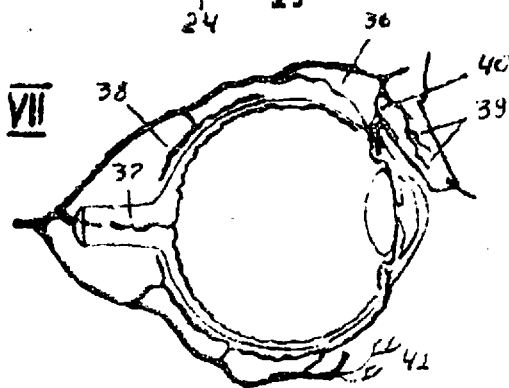

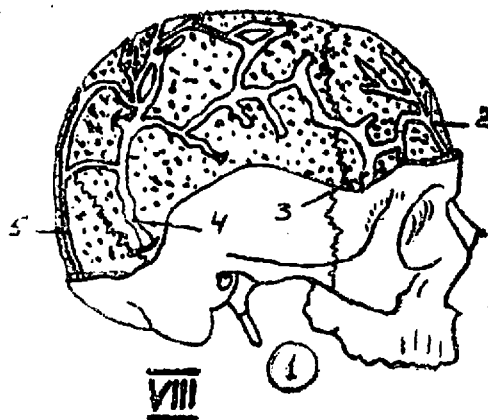

1. V. SUBCLAVIA III

2. Vv. pectorales III
3. V. scapularis dorsalis III
4. (V. thoracoacromialis) III

5. V. axillaris III

6. V. thoracica lateralis III
7. Vv. thoracopigastriacae III
8. Plexus venosus areolaris III
9. Vv. brachiales III
10. Vv. ulnares III
11. Vv. radiales III
12. V. cephalica I—III, VI
13. V. thoracoacromialis III
14. (V. cephalica accessoria) I
15. V. basilica I, II, VI
16. V. mediana cubiti I, VI
17. (V. mediana antebrachii) I, VI
18. (V. mediana basilica) VI
19. (V. mediana cephalica) VI
20. Rete venosum dorsale manus II
21. Vv. intercapitales II
22. Arcus venosus palmaris superficialis I
23. Vv. digitales palmares
24. Arcus venosus palmaris profundus III
25. Vv. metacarpeae dorsales II
26. Vv. metacarpeae palmares III

27. VENA AZYGOS IV

28. V. intercostalis superior dextra IV
29. V. hemiazygos IV
30. V. hemiazygos accessoria IV
31. Vv. esophageae IV
32. Vv. bronchiales IV
33. Vv. pericardiacaе IV
34. Vv. mediastinales IV
35. Vv. phrenicae superiores IV
36. V. lumbalis ascendens IV, V
37. Vv. lumbales [I et II] IV
38. V. subcostalis IV, V
39. Vv. intercostales posteriores [IV et XII] IV
40. Ramus dorsalis V
41. V. intervertebralis V
42. Ramus spinalis V
43. Plexus venosi vertebrales externi [anterior et posterior] V
44. Plexus venosi vertebrales interni [anterior et posterior] V
45. Vv. basivertebrales V
46. Vv. spiniales

ლაზიჭაძეშა ვენა

გულმკერდის ვენები
ბეჭის დორსალური ვენა
(გულმკერდ-აკრომიონის ვენა)

ილლიის ვენა

გულმკერდის ლატერალური ვენა
გულმკერდ-ეპიგასტრული ვენები
დვრილის ბაქის ვენური წნული
მხრის ვენები
იდაყვის ვენები
სხივის ვენები
შეგარდენის ვენა
გულმკერდ-აკრომიონის ვენა
(შეგარდენის დამატებითი ვენა)
სალამის ვენა
იდაყვის შუა ვენა
(წინამხრის შუა ვენა)
(სალამის შუა ვენა)
(შეგარდენის შუა ვენა)
ხელის მტევნის დორსალური ვენური
ბაღუ
თავებშორისი ვენები
ხელგულს ზედაპირული ვენური
რკალი
თითების პალმარული ვენები
ხელგულის ღრმა ვენური რკალი
ნების დორსალური ვენები
ნების პალმარული ვენები

კენტი მენა

ნეკნთაშუა პარკვენა ზემო ვენა
ნახევრად კენტი ვენა
დამატებითი ნახევრად კენტ ვენა
საყლაპავი მილის ვენები
ბრონქული ვენები
პერიკარდიუმის ვენები
შუასაყარის ვენები
შუასაძვლის ზემო ვენები
წელის ასწვრივი ვენა
წელის ვენები [I და II]
სეკნქვეშა ვენა
ნეკნთაშუა უკანა ვენები
[IV—XI]
დორსალური ტოტი
პალთაშუა ტოტი
ზურგის ტვინის ტოტი
ხერხემლის გარეთა ვენური წნულები
[წინა და უკანა]
ხერხემლის შიგნითა ვენური წნულები
[წინა და უკანა]
ხერხემლის ძირითადი ვენები
ზურგის ტვინის ვენები

ПОДКЛЮЧИЧНАЯ ВЕНА

Грудные вены
Спинная лопаточная вена
(Грудо-акромияльная вена)

Подкрыльцовая вена

Боковая грудная вена
Грудо-надчревные вены
Околососковое венозное сплетение
Плечевые вены
Локтевые вены
Лучевые вены
Головная вена
Грудо-акромияльная вена
(Добавочная головная вена)
Царская вена
Срединная вена локтя
(Срединная вена предплечья)
(Срединная царская вена)
(Срединная головная вена)
Дорсальное венозное сплетение кисти
Межголовковые вены
Поверхностная ладонная венозная
дуга
Ладонные пальцевые вены
Глубокая ладонная венозная дуга
Дорсальные пястные вены
Ладонные пястные вены

НЕПАРНАЯ ВЕНА

Правая верхняя межреберная вена
Полунепарная вена
Добавочная полунепарная вена
Пищеводные вены
Бронхиальные вены
Околосердечно-сосудные вены
Средостенные вены
Верхние диафрагмальные вены
Восходящая поясничная вена
Поясничные вены [I и II]
Подреберная вена
Задние межреберные вены [IV—XI]
Спинная ветвь
Межпозвоночная ветвь
Спинномозговая ветвь
Наружные позвоночные венозные
сплетения [переднее и заднее]
Внутренние позвоночные венозные
сплетения [переднее и заднее]
Основные позвоночные вены
Спинномозговые вены



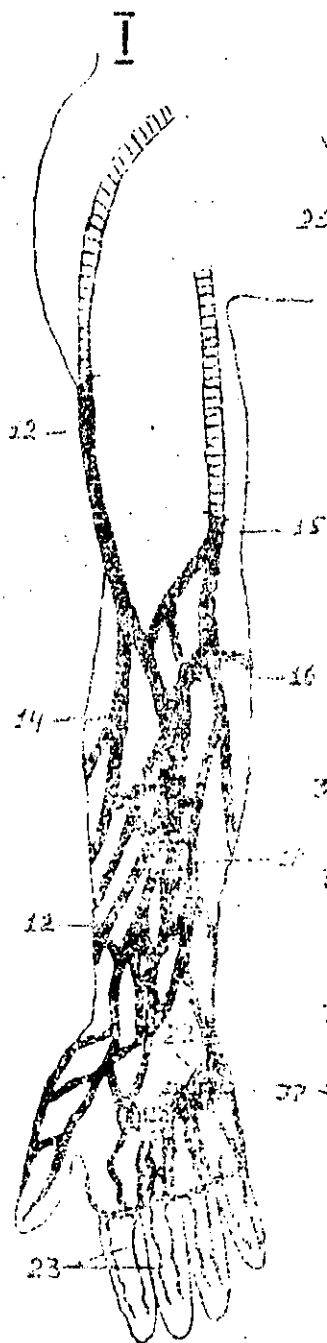

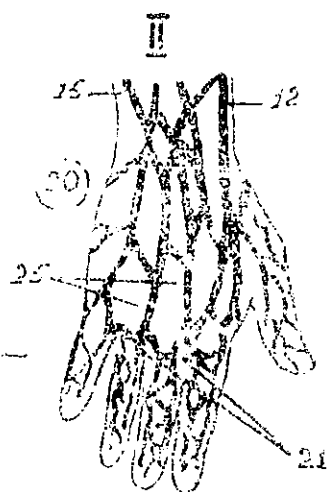

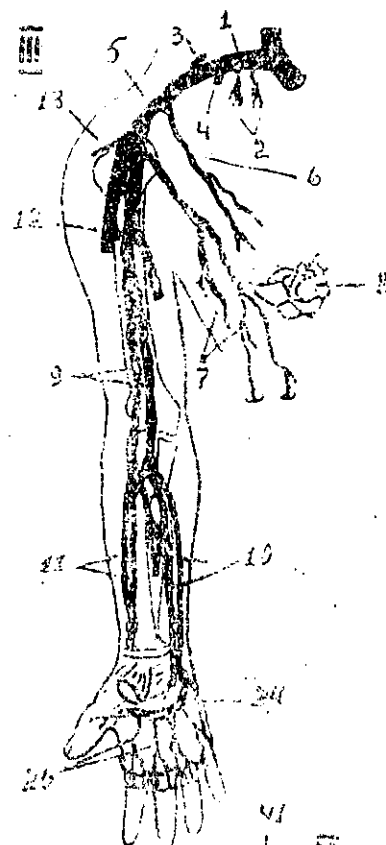

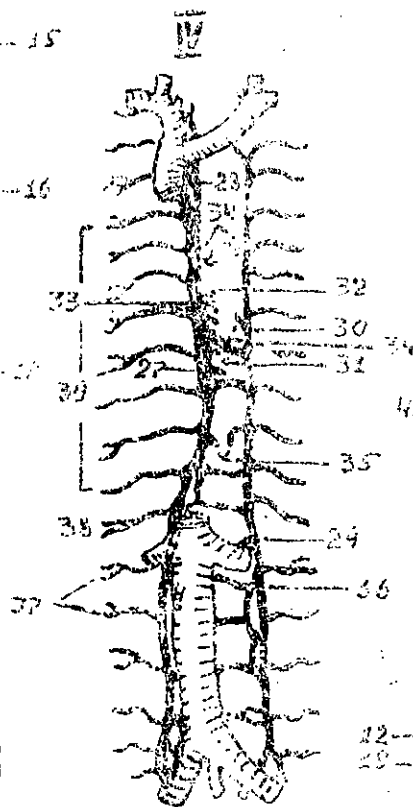

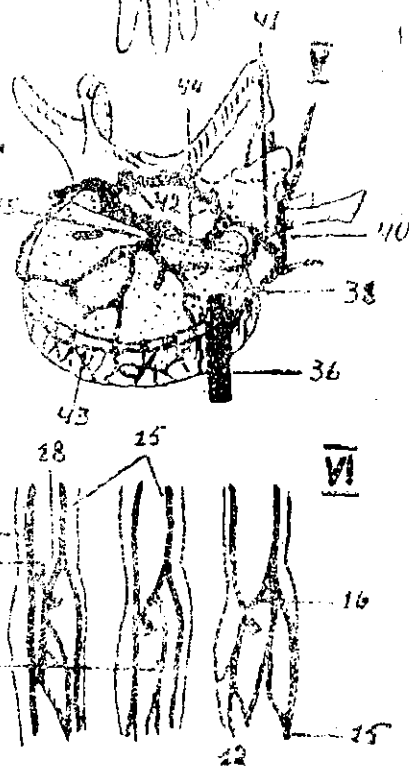

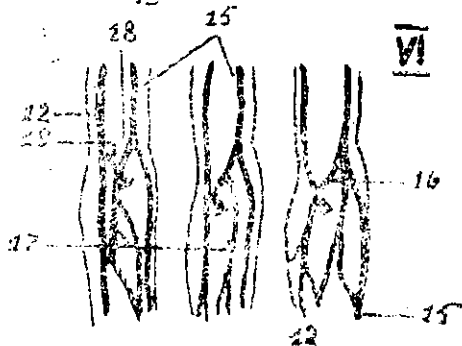

1. VENA CAVA INFERIOR II

2. Vv. phrenicae inferiores II
3. Vv. lumbales [III et IV] II
4. Vv. hepaticae
5. Vv. hepaticae dextrae II
6. Vv. hepaticae mediae II
7. Vv. hepaticae sinistrae II
8. Vv. renales II
9. V. suprarenalis sinistra II
10. V. testicularis sinistra II
11. V. ovarica sinistra II
12. V. suprarenalis dextra II
13. V. testicularis dextra II
14. V. ovarica dextra II
15. Plexus pampiniformis II

16. VENA PORTAE I

17. Ramus dextre I
18. R. anterior I
19. R. posterior I
20. Ramus sinister I
21. Pars transversa I
22. Rr. caudati I
23. Pars umbilicalis I
24. (Ductus venosus) III
25. Lig. venosum III
26. Rr. laterales
27. V. (umbilicalis sinistra) III
28. Lig. teres hepatis I
29. Rr. mediales I
30. V. cystica
31. Vv. paraumbilicales I
32. V. gastrica sinistra I
33. V. gastrica dextra I
34. V. prepylorica I
35. V. mesenterica superior I
36. Vv. jejunaes et ilei I
37. V. gastroepiploica dextra I
38. Vv. pancreaticae I
39. Vv. pancreaticoduodenales I
40. V. ileocolica I
41. V. appendicularis
42. V. colica dextra I
43. V. colica media I
44. V. ilenalis I
45. Vv. pancreaticae
46. Vv. gastricae breves I
47. V. gastroepiploica sinistra I
48. V. mesenterica inferior I
49. V. colica sinistra I
50. Vv. sigmoideae I
51. V. rectalis superior I

ქვემო ღრუ ვენა

მუცლის ღრუს ქვემო ვენები
წელის ვენები [III და IV]
ღვიძლის ვენები
ღვიძლის მარჯვენა ვენები
ღვიძლის შუა ვენები
ღვიძლის მარცხენა ვენები
თირკმლის ვენები
თირკმელზედა მარცხენა ვენა
სათესლის მარცხენა ვენა
საკვერცხის მარცხენა ვენა
თირკმელზედა მარჯვენა ვენა
სათესლის მარჯვენა ვენა
საკვერცხის მარჯვენა ვენა
მტევნისებრი წნული

კარის ვენა

მარჯვენა ტოტი
წინა ტოტი
უკანა ტოტი
მარცხენა ტოტი
განივი ნაწილი
კუდის ტოტები
კიბისებრი ნაწილი
(ვენური სადინარი)
ვენური იოვი
ლატერალური ტოტები
(კიბის მარცხენა ვენა)
ღვიძლის მრგვალი იოვი
მელიალური ტოტები
ნაღვლის ბუშტის ვენა
პარაუმბილიკალური [კიბისაზლო] ვენები
კუჭის მარცხენა ვენა
კუჭის მარჯვენა ვენა
პილორუსის წინა ვენა
ჯორჯლის ზემო ვენა
მღვი და თემოს ნაწლავების ვენები
კუჭ-ბადეკონის მარჯვენა ვენა
პანკრეასის ვენები
პანკრეას-თორმეტგოჯის ვენები
თემო-კოლინჯის ვენა
კიანაწლავის ვენა
კოლინჯის მარჯვენა ვენა
კოლინჯის შუა ვენა
ელენთის ვენა
პანკრეასის ვენები
კუჭის მოკლე ვენები
კუჭ-ბადეკონის მარცხენა ვენა
ჯორჯლის ქვემო ვენა
კოლინჯის მარცხენა ვენა
სიგმოიდური ვენები
სწორი ნაწლავის ზემო ვენა

НИЖНЯЯ ПОЛОВАЯ ВЕНА

Нижние диафрагмальные вены
Поясничные вены [III и IV]
Печеночные вены
Правые печеночные вены
Средние печеночные вены
Левые печеночные вены
Почечные вены
Левая надпочечная вена
Левая яичковая вена
Левая яичниковая вена
Правая надпочечная вена
Правая яичковая вена
Правая яичниковая вена
Лозовидное сплетение

ВОРОТНАЯ ВЕНА

Правая ветвь
Передняя ветвь
Задняя ветвь
Левая ветвь
Поперечная часть
Хвостовые ветви
Пупочная часть
(Венозный проток)
Венозная связка
Боковые ветви
(Левая пупочная вена)
Круглая печеночная связка
Медиальные ветви
Пузырная вена
Околопупочные вены
Левая желудочная вена
Правая желудочная вена
Предпривратниковая вена
Верхняя брыжеечная вена
Вены тощей и подвздошной кишки
Правая желудочно-сальниковая вена
Вены поджелудочной железы
Вены поджелудочной железы и двенадцатиперстной кишки
Подвздошно-ободочнокишечная вена
Вена первообразного отростка
Правая ободочнокишечная вена
Средняя ободочнокишечная вена
Селезеночная вена
Вены поджелудочной железы
Короткие желудочные вены
Левая желудочно-сальниковая вена
Нижняя брыжеечная вена
Левая ободочнокишечная вена
Сигмовидные вены
Верхняя прямокишечная вена



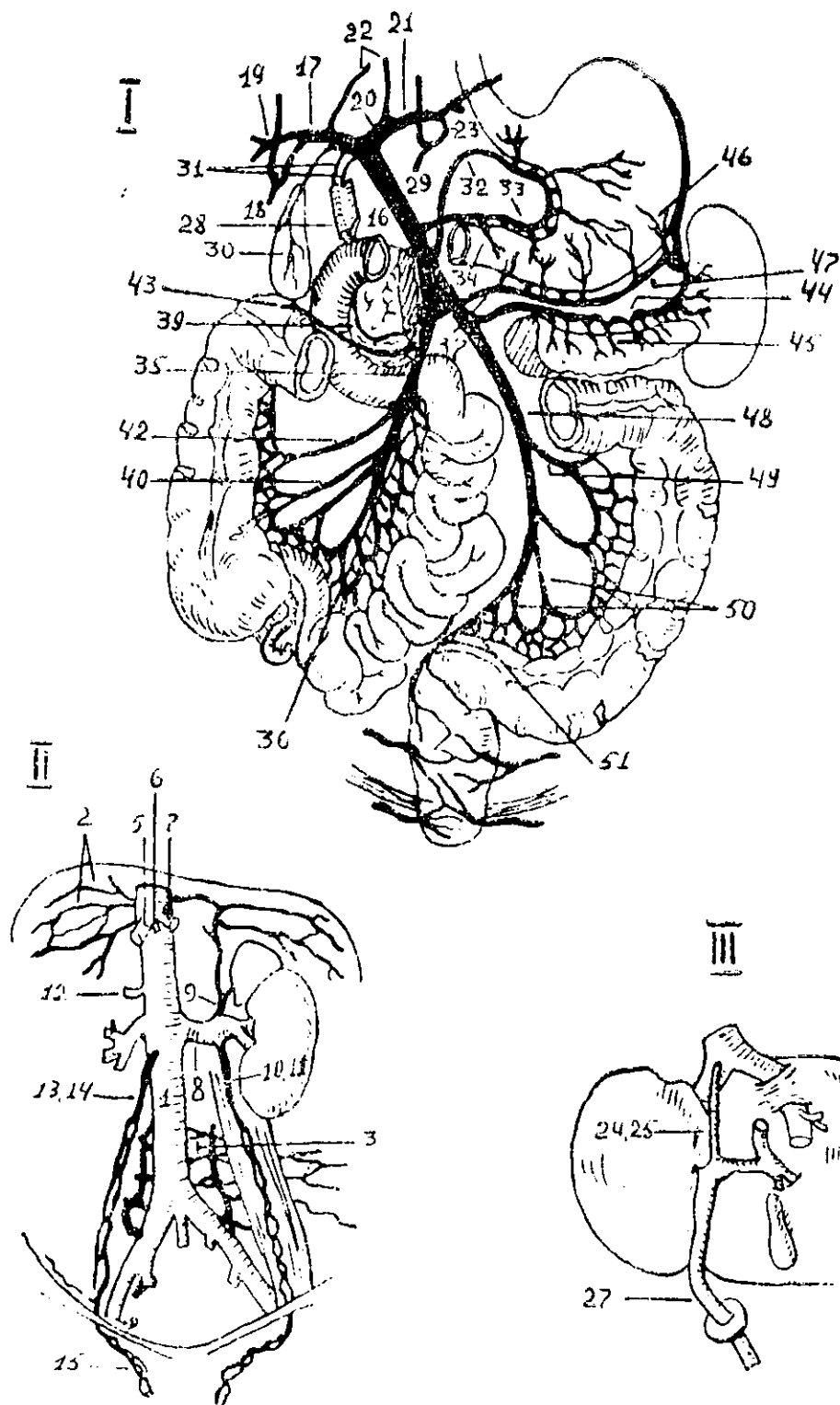

1.V. ILIACA COMMUNIS I

2. V. sacralis mediana I

3. V. iliolumbalis

4. V. iliaca interna I, IV

5. Vv. gluteae superiores I

6. Vv. gluteae inferiores I, IV

7. Vv. obturatoriae I

8. Vv. sacrales laterales I

9. Plexus venosus sacralis I

10. Plexus venosus rectalis I

11. Vv. vesicales I

12. Plexus venosus vesicalis I, IV

13. Plexus venosus prostaticus IV

14. V. dorsalis penis profunda IV

15. V. dorsalis clitoridis profunda III

16. Vv. uterinae

17. Plexus venosus uterinus I

18. Plexus venosus vaginalis I

19. V. pudenda interna I, III

20. Vv. profundae penis IV

21. Vv. profundae clitoridis III

22. Vv. rectales mediae IV, I

23. Vv. rectales inferiores III

24. Vv. scrotales [vel labiales] posteriores III, IV

25. V. bulbi penis [vel vestibuli] III, IV

26. V. iliaca externa I

27. V. epigastrica inferior I

28. V. circumflexa ilium profunda I

29. V. femoralis II

30. Vv. pudendae externae II

31. V. circumflexa ilium superficialis II

32. V. epigastrica superficialis II

33. Vv. dorsales penis [vel clitoridis] superficialis II

34. Vv. scrotales [vel labiales] anteriores II

35. V. saphena magna II

36. V. saphena accessoria II

37. V. profunda femoris II

38. Vv. circumflexae femoris mediales II

39. Vv. circumflexae femoris laterales II

40. Vv. perforantes II

თეძოს საერთო ვენა

გაგის შუა ვენა

თეძო-წელის ვენა

თეძოს შიგნითა ვენა

ზემო ღუნდულოვანი ვენები

ქვემო ღუნდულოვანი ვენები

ღაბხურავი ვენები

გაგის ლატერალური ვენები

გაგის ვენური წნული

სწორი ნაწლავის ვენური წნული

შარდის ბუშტის ვენები

შარდის ბუშტის ვენური წნული

წინამდებარეს ვენური წნული

ასოს ღორსაღური ღრმა ვენა

სავენბოს ღორსაღური ღრმა ვენა

საშვილოსნოს ვენები

საშვილოსნოს ვენური წნული

საშოს ვენური წნული

შიგნითა სასირცხო ვენა

ასოს ღრმა ვენები

სავენბოს ღრმა ვენები

სწორი ნაწლავის შუა ვენები

სწორი ნაწლავის ქვემო ვენები

სათესლე პარკის [ან სასირცხო ბაგე-
ების] უკანა ვენები

ასოს ბოლქვის [ან საშოს კარბვის]
ვენები

თეძოს გარეთა ვენა

ქვემო ეპიგასტრული ვენა

თეძოს ღრმა შემომხვევი ვენა

ბარძაყის ვენა

გარეთა სასირცხო ვენები

თეძოს ზედაპირული შემომხვევი ვენა

ზედაპირული ეპიგასტრული ვენა

ასოს [ან სავენბოს] ღორსაღური
ზედაპირული ვენები

სათესლე პარკის [ან სასირცხო ბაგე-
ების] წინა ვენები

დიდი საჩინო ვენა

დამატებითი საჩინო ვენა

ბარძაყის ღრმა ვენა

ბარძაყის მედიალური შემომხვევი
ვენები

ბარძაყის ლატერალური შემომხვევი
ვენები

გამგვირავი ვენები

ОБЩАЯ ПОДВЗДОШНАЯ ВЕНА

Средняя крестцовая вена

Подвздошно-поясничная вена

Внутренняя подвздошная вена

Верхние ягодичные вены

Нижние ягодичные вены

Запирательные вены

Боковые крестцовые вены

Крестцовое венозное сплетение

Прямокишечное венозное сплетение

Пузырные вены

Пузырное венозное сплетение

Предстательное венозное сплетение

Глубокая дорсальная вена мужского
полового члена

Глубокая дорсальная вена клитора

Маточные вены

Маточное венозное сплетение

Влагалищное венозное сплетение

Внутренняя срамная вена

Глубокие вены мужского полового
члена

Глубокие вены клитора

Средние прямокишечные вены

Нижние прямокишечные вены

Задние мошоночные [или губные]
вены

Вены луковницы мужского полового
члена [или преддверия]

Наружная подвздошная вена

Нижняя надчревная вена

Глубокая вена, окружающая
подвздошную кость

Бедренная вена

Наружные срамные вены

Поверхностная вена, окружающая
подвздошную кость

Поверхностная надчревная вена

Поверхностные дорсальные вены
мужского полового члена [или
клитора]

Передние мошоночные [или губные]
вены

Большая скрытая вена

Добавочная скрытая вена

Глубокая вена бедра

Меднальные вены, окружающие
бедренную кость

Боковые вены, окружающие бедрен-
ную кость

Прободающие вены



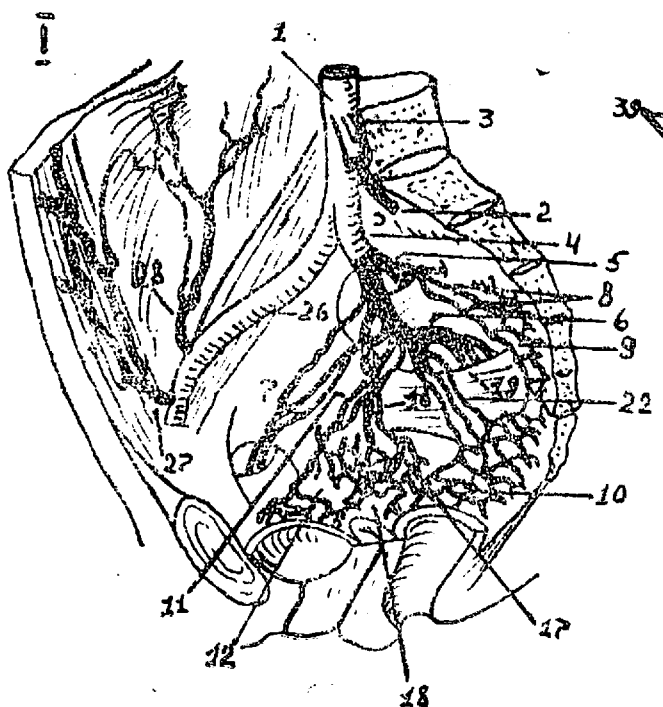

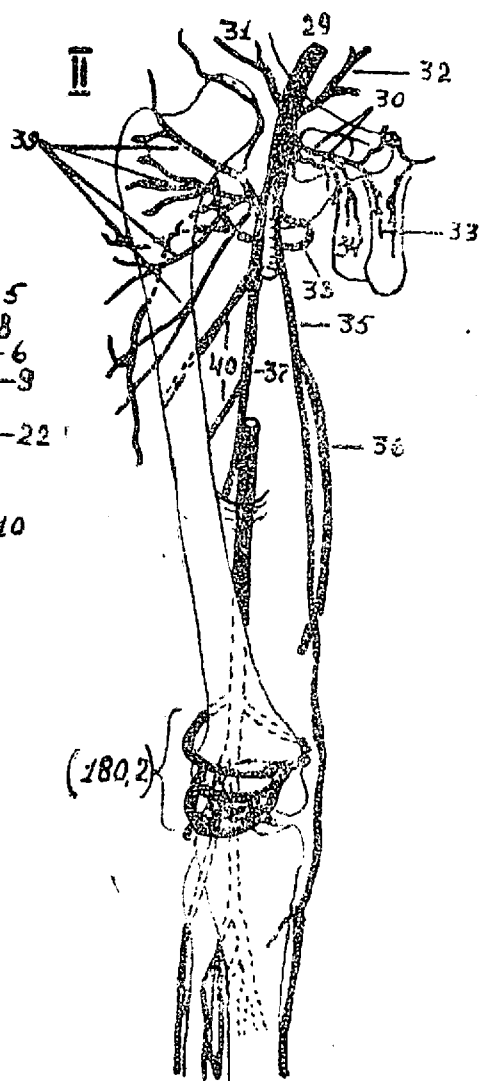

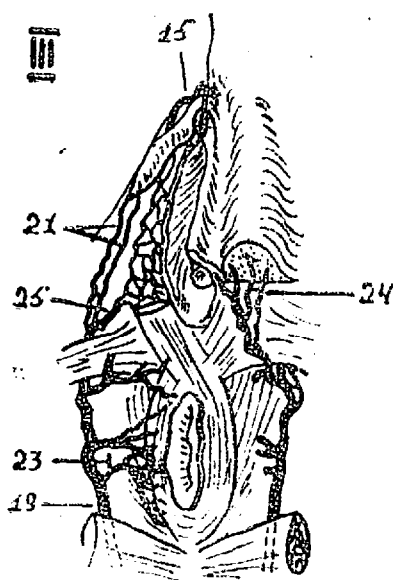

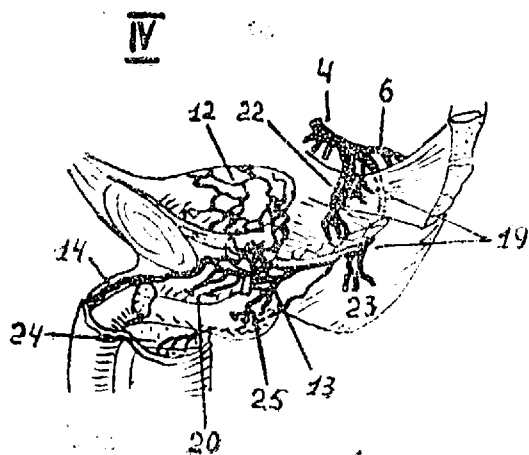

1. V. poplitea II

2. Vv. genus 179, II

3. V. saphena parva II

4. Vv. tibiales anteriores I, II

5. Rete venosum dorsale pedis I

6. Arcus venosus dorsalis pedis I

7. Vv. digitales dorsales pedis I

8. Vv. metatarsae dorsales pedis I

9. Vv. tibiales posteriores II

10. Vv. peroneae [fibulares] II

11. Rete venosum plantare II

12. Arcus venosus plantaris II

13. Vv. metatarsae plantares II

14. Vv. digitales plantares II

15. SYSTEMA LYMPHATICUM

16. DUCTUS THORACICUS V

17. Truncus jugularis V

18. Truncus subclavius V

19. Truncus bronchomediastinalis V

20. Ductus lymphaticus dexter V

21. (Ductus thoracicus dexter)

22. CISTERNA CHYLI V

23. Trunci lumbales (dexter et sinister) V

24. Trunci intestinales V

15. NODI LYMPHATICI
[LYMPHONODI]

26. Vasa afferentia IV

27. Vasa efferentia IV

22. Cortex IV

29. Medulla IV

30. Hilus IV

31. Folliculus lymphaticus IV

32. Nodi lymphatici occipitales III

33. Nodi lymphatici retroauriculares III

34. Nodi lymphatici parotidei, superficiales et profundi III

35. Nodi lymphatici retropharyngei III

36. Nodi lymphatici submandibulares III

37. Nodi lymphatici buccales III

38. Nodi lymphatici submentales III

39. Nodi lymphatici mandibulares III

40. Nodi lymphatici cervicales superficiales III

მუხლქვეშა ვენა

მუხლის ვენები

მცირე საჩინო ვენა

ლიდი წვივის წინა ვენები

ტერფის დორსალური ვენური ბაღე

ტერფის დორსალური ვენური რკალი

ფეხის თითების დორსალური ვენები

წინა ტერფის დორსალური ვენები

ლიდი წვივის უკანა ვენები

მცირე წვივის ვენები

ტერფძირის ვენური ბაღე

ტერფძირის ვენური რკალი

წინა ტერფის პლანტარული ვენები

თითების პლანტარული ვენები

ლიმფური სისტემა

გულმკერდის სადინარი

საუღლე ღერო

ლავექვეშა ღერო

ბრონქ-შუასაყარის ღერო

მარჯვენა ლიმფური სადინარი

(გულმკერდის მარჯვენა სადინარი)

წრბოლის ცისტერნა

წელის ღეროები [მარჯვენა და მარცხენა]

ნაწლავთა ღეროები

ლიმფური კვანძები

მომტანი ძარღვები

გამომტანი ძარღვები

ქერქოვანი ნივთიერება

ტეინოვანი ნივთიერება

კარი

ლიმფური ფოლიკული

კეფის ლიმფური კვანძები

ყურისუკანა ლიმფური კვანძები

ყბა-ყურის გირკვლის ლიმფური კვანძები, ზედაპირული და ღრმა

სახისუკანა ლიმფური კვანძები

ქვედაყბისქვეშა ლიმფური კვანძები

ლოყის ლიმფური კვანძები

ნოკაქვეშა ლიმფური კვანძები

ქვედაყბის ლიმფური კვანძები

კისრის ზედაპირული ლიმფური კვანძები

Подколенная вена

Вены колена

Малая скрытая вена

Передние большеберцовые вены

Дорсальная венозная сеть стопы

Дорсальная венозная дуга стопы

Дорсальные пальцевые вены стопы

Дорсальные плюсневые вены стопы

Задние большеберцовые вены

Малоберцовые вены

Подопшвенная венозная сеть

Подопшвенная венозная дуга

Подопшвенные плюсневые вены

Подопшвенные пальцевые вены

ЛИМФАТИЧЕСКАЯ
СИСТЕМА

ГРУДНОЙ ПРОТОК

Яремный ствол

Подключичный ствол

Бронхо-средостенный ствол

Правый лимфатический проток

(Правый грудной проток)

ЦИСТЕРНА МЛЕЧНОГО
СОКА

Поясничные стволы [правый и левый]

Кишечные стволы

ЛИМФАТИЧЕСКИЕ УЗЛЫ
[ЛИМФОУЗЛЫ]

Приносящие сосуды

Вносящие сосуды

Корковое вещество

Мозговое вещество

Ворота

Лимфатический фолликул

Затылочные лимфатические узлы

Заушные лимфатические узлы

Поверхностные и глубокие лимфатические узлы околоушной железы

Заглочные лимфатические узлы

Поднижнечелюстные лимфатические узлы

Щечные лимфатические узлы

Подподбородочные лимфатические узлы

Нижнечелюстные лимфатические узлы

Поверхностные шейные лимфатические узлы



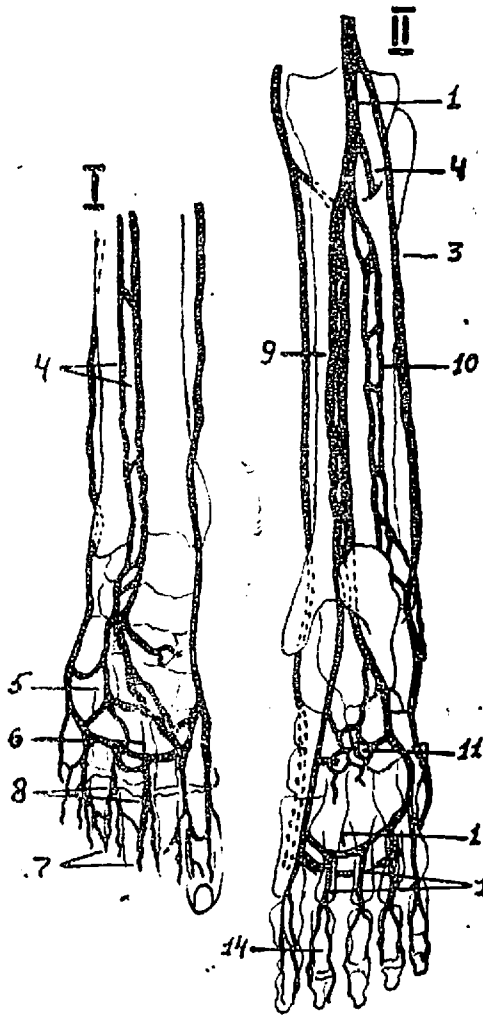

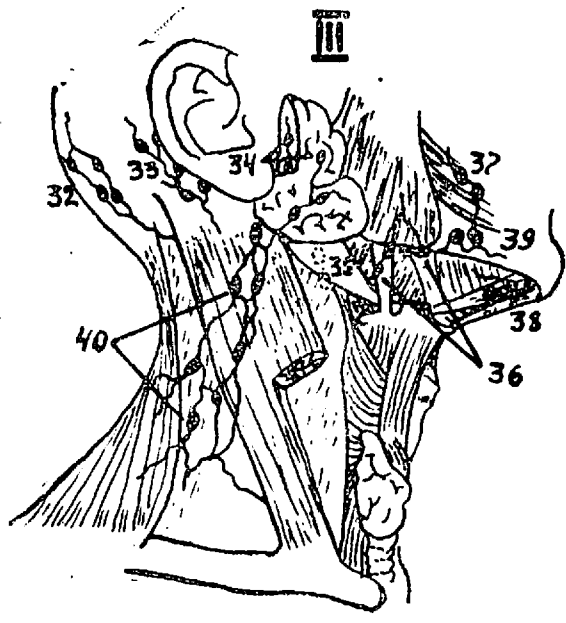

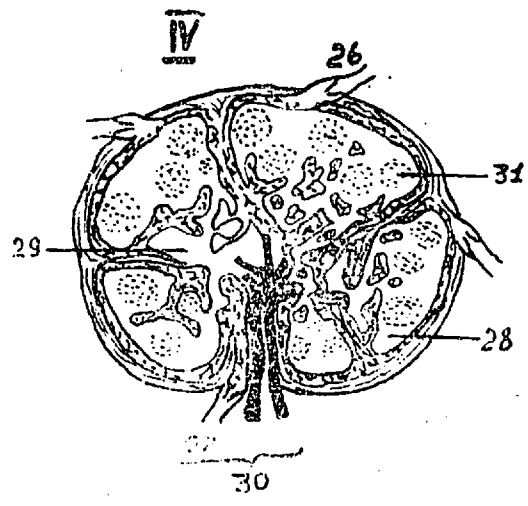

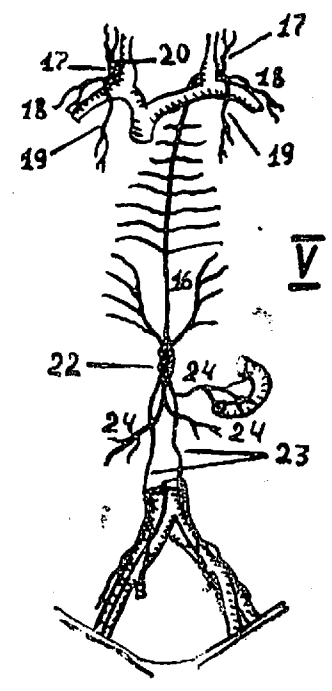

1. Nodi lymphatici cervicales profundus I	კისრის ღრმა ლიმფური კვანძები	Глубокие шейные лимфатические узлы
2. Nodus lymphaticus jugulodigastricus I	ორმუცელ-საულლე ლიმფური კვანძი	Двубрюшно-яремный лимфатический узел
3. Nodi lymphatici linguales I	ენის ლიმფური კვანძები	Язычные лимфатические узлы
4. Nodus lymphaticus juguloomohyoideus I	საულლე-ბეჭ-ინის ლიმფური კვანძი	Яремно-лопаточно-подъязычный лимфатический узел
5. Nodi lymphatici axillares	ილღის ლიმფური კვანძები	Подкрыльцовые лимфатические узлы
6. Nodi lymphatici apicales I	მწვერვალის ლიმფური კვანძები	Верхушечные лимфатические узлы
7. Nodi lymphatici centrales I	ცენტრალური ლიმფური კვანძები	Центральные лимфатические узлы
8. Nodi lymphatici laterales I	ლატერალური ლიმფური კვანძები	Боковые лимфатические узлы
9. Nodi lymphatici pectorales I	მკერდის ლიმფური კვანძები	Грудные лимфатические узлы
10. Nodi lymphatici subscapulares I	ზემსკეფური ლიმფური კვანძები	Подлопаточные лимфатические узлы
11. Nodi lymphatici cubitales V	იდაყვის ლიმფური კვანძები	Локтевые лимфатические узлы
12. Nodi lymphatici tracheales I	სასულეს ლიმფური კვანძები	Трахеальные лимфатические узлы
13. Nodi lymphatici tracheobronchiales superiores I	ბრონქ-სასულეს ზემო ლიმფური კვანძები	Верхние трахео-бронхиальные лимфатические узлы
14. Nodi lymphatici tracheobronchiales inferiores I	ბრონქ-სასულეს ქვემო ლიმფური კვანძები	Нижние трахео-бронхиальные лимфатические узлы
15. Nodi lymphatici bronchopulmonales I	ბრონქ-ფილტვის ლიმფური კვანძები	Бронхо-легочные лимфатические узлы
16. Nodi lymphatici pulmonales I	ფილტვის ლიმფური კვანძები	Легочные лимфатические узлы
17. Nodi lymphatici mediastinales posteriores I, IV	შუასაყარის უკანა ლიმფური კვანძები	Задние средостенные лимфатические узлы
18. Nodi lymphatici mediastinales anteriores I	შუასაყარის წინა ლიმფური კვანძები	Передние средостенные лимфатические узлы
19. Nodi lymphatici parasternales I	მკერდის გვერდითი [პარასტერნალური] ლიმფური კვანძები	Окологрудные лимфатические узлы
20. Nodi lymphatici intercostales I	ნეკნთაშუა ლიმფური კვანძები	Межреберные лимфатические узлы
21. Nodi lymphatici phrenici IV	შუასაბეჭის ლიმფური კვანძები	Диафрагмальные лимфатические узлы
22. Nodi lymphatici epigastrici I	ეპიგასტრული ლიმფური კვანძები	Надчревные лимфатические узлы
23. Nodi lymphatici lumbales I	წელის ლიმფური კვანძები	Поясничные лимфатические узлы
24. Nodi lymphatici celiacus I	ფაშვის ლიმფური კვანძები	Чревные лимфатические узлы
25. Nodi lymphatici gastrici sinistri III	უტკის მარცხენა ლიმფური კვანძები	Левые желудочные лимфатические узлы
26. Nodi lymphatici gastrici dextri III	უტკის მარჯვენა ლიმფური კვანძები	Правые желудочные лимфатические узлы
27. Nodi lymphatici gastroepiploici dextri III	უტკ-ბადეკონის მარჯვენა ლიმფური კვანძები	Правые желудочно-сальниковые лимфатические узлы
28. Nodi lymphatici gastroepiploici sinistri III	უტკ-ბადეკონის მარცხენა ლიმფური კვანძები	Левые желудочно-сальниковые лимфатические узлы
29. Nodi lymphatici hepatici I, III	ღებლის ლიმფური კვანძები	Печеночные лимфатические узлы
30. Nodi lymphatici pancreaticolienales I	პანკრეას-ელენთვის ლიმფური კვანძები	Поджелудочно-селезеночные лимфатические узлы
31. Nodi lymphatici pylorici III	პილორუსის ლიმფური კვანძები	Привратниковые лимфатические узлы
32. Nodi lymphatici mesenterici superiores I	ჯორჯლის ზემო ლიმფური კვანძები	Верхние брыжеечные лимфатические узлы
33. Nodi lymphatici ileocolici II	თებო-კოლინჯის ლიმფური კვანძები	Подвздошно-ободочнокишечные лимфатические узлы
34. Nodi lymphatici colici dextri II	კოლინჯის მარჯვენა ლიმფური კვანძები	Правые ободочнокишечные лимфатические узлы
35. Nodi lymphatici colici medii II	კოლინჯის შუა ლიმფური კვანძები	Средние ободочнокишечные лимфатические узлы
36. Nodi lymphatici mesenterici inferiores II	ჯორჯლის ქვემო ლიმფური კვანძები	Нижние брыжеечные лимфатические узлы
37. Nodi lymphatici colici sinistri II	კოლინჯის მარცხენა ლიმფური კვანძები	Левые ободочнокишечные лимфатические узлы
38. Nodi lymphatici iliaci interni II	თებოს შიგნითა ლიმფური კვანძები	Внутренние подвздошные лимфатические узлы



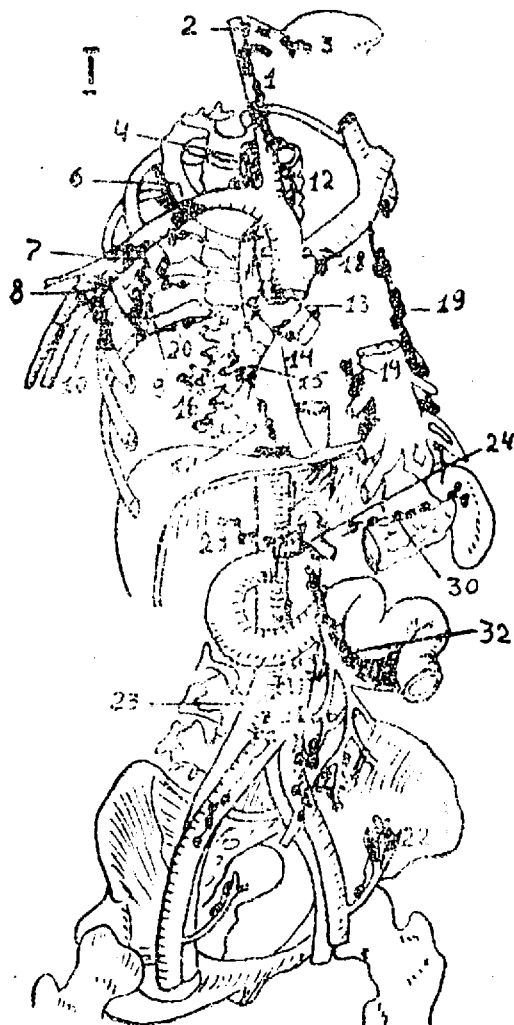

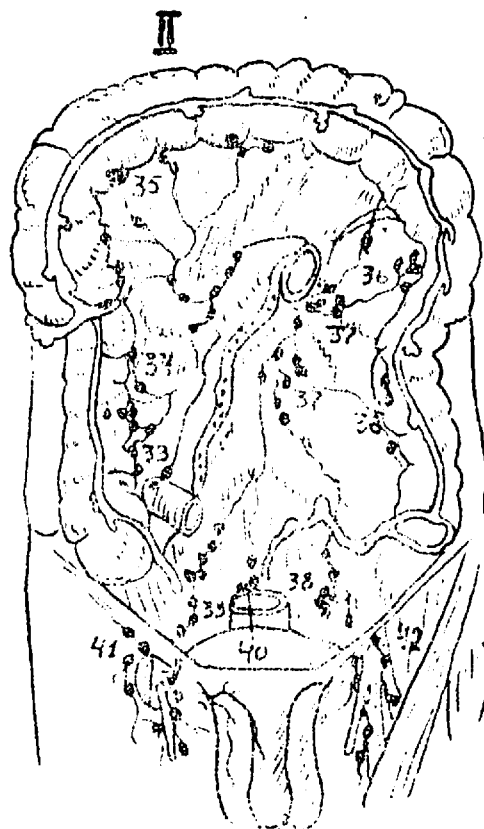

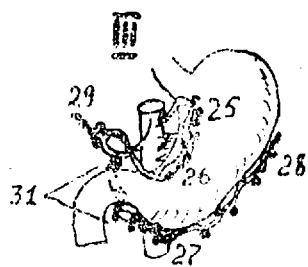

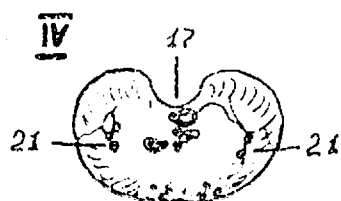

39. Nodi lymphatici iliaci externi II

თეპოს გარეთა ლიმფური კვანძები

40. Nodi lymphatici sacrales II

გავის ლიმფური კვანძები

42. Nodi lymphatici inguinales superficiales II

საზარდულის ზედაპირული ლიმფური კვანძები

41. Nodi lymphatici inguinales profundus II

საზარდულის ღრმა ლიმფური კვანძები

43. Nodi lymphatici poplitei VI

მუხლქვეშა ლიმფური კვანძები

44. (Nodus lymphaticus tibialis anterior)

(დიდი წვივის წინა ლიმფური კვანძი)

Наружные подвздошные

лимфатические узлы

Крестцовые лимфатические узлы

Поверхностные паховые лимфатические узлы

Глубокие паховые лимфатические узлы

Подколенные лимфатические узлы

(Передний большеберцовый лимфатический узел)*

1. LIEN

2. Facies diaphragmatica

3. Facies visceralis II

4. Facies renalis

5. Facies gastrica II

6. Facies colica II

7. Extremitas posterior II

8. Extremitas anterior II

9. Margo superior II

10. Margo inferior II

11. Hilus lienis II

12. Tunica serosa I

13. Tunica fibrosa I

14. Trabeculae lienis I

15. Pulpa lienis I

16. Sinus lienis I

17. Rami lienales [arteriae lienalis] II

18. Penicilli I

19. Folliculi lymphatici lienales I

20. (Lien accessorius) II

21. SYSTEMA HERVOSUM CENTRALE

22. MEDULLA SPINALIS III—VI

23. Pars cervicalis III

24. Intumescencia cervicalis III

25. Pars thoracica III

26. Pars lumbalis III

27. Intumescencia lumbalis III

28. Conus medullaris III, VI

29. Filum terminale III, VI

30. Ventriculus terminalis VI

31. Fissura mediana [anterior] IV

32. Sulcus medianus [posterior] IV

33. Sulcus lateralis posterior IV

34. Sulcus intermedius posterior IV

35. Funiculi medullae spinalis

36. Funiculus anterior IV, V

37. Funiculus lateralis IV, V

38. Funiculus posterior IV, V

ვლენთა

შუასაძგიდისმხრივი ზედაპირი

ვისცერული ზედაპირი

თირკმლისმხრივი ზედაპირი

კუჭისმხრივი ზედაპირი

კოლინჯისმხრივი ზედაპირი

უკანა ბოლო

წინა ბოლო

ზემო კიდე

ქვემო კიდე

ელენთის კარი

სეროზული გარსი

ფიბროზული გარსი

ელენთის ხარისები

ელენთის პულპა [სირბილე]

ელენთის სინუსი

ელენთის ტოტები [ელენთის არტერი- ისა]

ფუნჯისებრი არტერიები

ელენთის ლიმფური ფოლიკულები

(დამატებითი ელენთა)

ცენტრალური ნერვული სისტემა

ზურგის ტვინი

კისრის ნაწილი

კისრის შემსხვილება

გულმკერდის ნაწილი

წელის ნაწილი

წელის შემსხვილება

ზურგის ტვინის კონუსი

ტერმინალური ძაფი

ტერმინალური პარკუჭი

შუა ნაპრალი [წინა]

შუა ღარი [უკანა]

უკანა ლატერალური ღარი

უკანა შუამდებარე ღარი

ზურგის ტვინის ღარები

წინა ღარი

ლატერალური ღარი

უკანა ღარი

СЕЛЕЗЕНКА

Диафрагмальная поверхность

Висцеральная поверхность

Почечная поверхность

Желудочная поверхность

Ободочнокишечная поверхность

Задний конец

Передний конец

Верхний край

Нижний край

Ворота селезенки

Серозная оболочка

Волокнистая оболочка

Перекладины селезенки

Мякоть селезенки

Синус селезенки

Селезеночные ветви [селезеночной артерии]

Кисточки

Селезеночные лимфатические

фолликулы

(Добавочная селезенка)

ЦЕНТРАЛЬНАЯ НЕРВНАЯ СИСТЕМА

СПИННОЙ МОЗГ

Шейная часть

Шейное утолщение

Грудная часть

Поясничная часть

Поясничное утолщение

Мозговой конус

Конечная нить

Конечный желудочек

Срединная шель [передняя]

Срединная борозда [задняя]

Задняя боковая борозда

Задняя промежуточная борозда

Канатики спинного мозга

Передний канатик

Боковой канатик

Задний канатик

* შესატყვისი დასურათება იხ. 183 გვერდზე



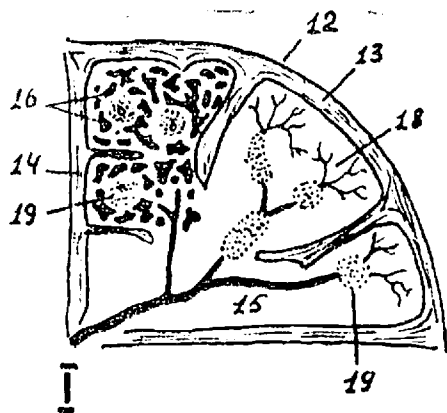

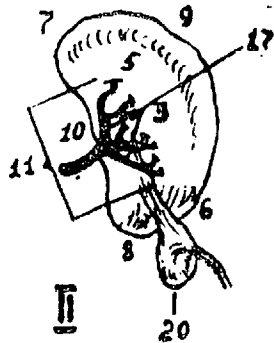

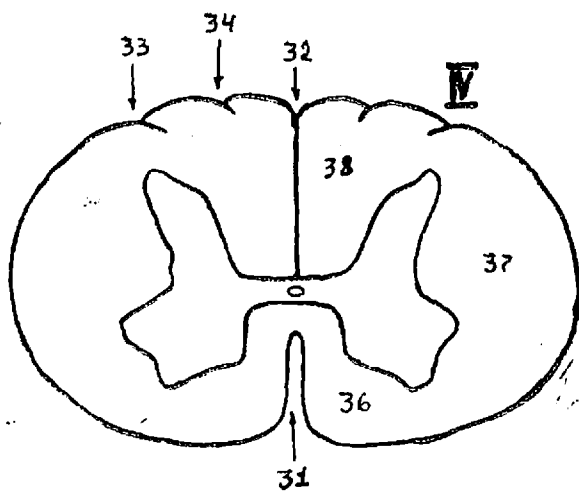

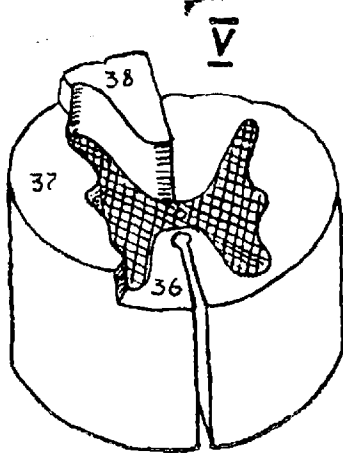

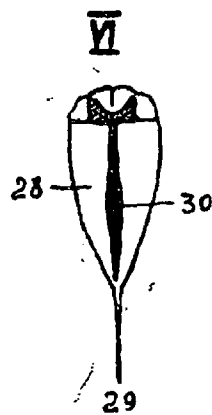

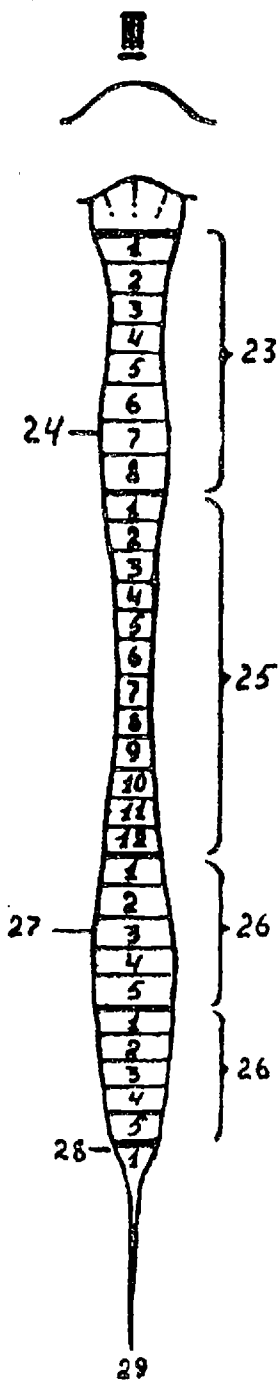

1. Sectiones medullae spinalis	ზურგის ტვინის განაკვეთები	Разрезы спинного мозга
2. Canalis centralis II	ცენტრალური არხი	Центральный канал
3. Substantia grisea II	რუხი ნივთიერება	Серое вещество
4. Columnae griseae	რუხი სვეტები	Серые столбы
5. Columna anterior II	წინა სვეტი	Передний столб
6. Columna lateralis II	ლატერალური სვეტი	Боковой столб
7. Columna posterior II	უკანა სვეტი	Задний столб
8. Cornu anterius I, III	წინა რქა	Передний рог
9. Cornu laterale III	ლატერალური რქა	Боковой рог
10. Cornu posterius III	უკანა რქა	Задний рог
11. Apex cornus posterioris III	უკანა რქის მწვერვალი	Верхушка заднего рога
12. Substantia gelatinosa III	ჟელატინისებრი ნივთიერება	Студенистое вещество
13. Substantia intermedia centralis III	ცენტრალური შუამდებარე ნივთიერება	Центральное промежуточное вещество
14. Substantia intermedia lateralis III	ლატერალური შუამდებარე ნივთიერება	Боковое промежуточное вещество
15. Nucleus thoracicus III	გულმკერდის ბირთვი	Грудное ядро
16. Formatio reticularis III	ბაღისებრი [რეტიკულური] ფორმაცია	Сетчатое образование
17. Substantia alba	თეთრი ნივთიერება	Белое вещество
18. Commissura alba III	თეთრი შესართავი	Белая спайка
19. Funiculus anterior III	წინა ღარი	Передний канатик
20. Tractus pyramidalis [corticospinalis] anterior I	პირამიდული [ქერქ-ზურგის ტვინის, კორტიკოსპინალური] წინა ტრაქტი	Передний пирамидный [корково-спинномозговой] путь
21. Tractus vestibulospinalis I	კარიბჭე-ზურგის ტვინის [ვესტიბულო-სპინალური] ტრაქტი	Преддверно-спинномозговой путь
22. Tractus spinothalamicus anterior I	ზურგისტვინ-მხედველობის ბორცვის [სპინოთალამური] წინა ტრაქტი	Передний спинно-бугорный путь
23. Fasciculi proprii III, I	საკუთარი კონები	Собственные пучки
24. Funiculus lateralis III	ლატერალური ღარი	Боковой канатик
25. Tractus pyramidalis [corticospinalis] lateralis I	პირამიდული [ქერქ-ზურგის ტვინის, კორტიკოსპინალური] ლატერალური ტრაქტი	Боковой пирамидный [корково-спинномозговой] путь
26. Tractus spinocerebellaris anterior I	ზურგისტვინ-ნათხემის [სპინოცერებელური] წინა ტრაქტი	Передний спинно-мозжечковый путь
27. Tractus spinocerebellaris posterior I	ზურგისტვინ-ნათხემის [სპინოცერებელური] უკანა ტრაქტი	Задний спинно-мозжечковый путь
28. Tractus spinotectalis	ზურგისტვინ-სახეურავის [სპინოტექტური] ტრაქტი	Спинно-покрышечный путь
29. Tractus tectospinalis	სახეურავ-ზურგის ტვინის [ტექტოსპინალური] ტრაქტი	Покрышечно-спинномозговой путь
30. Tractus spinothalamicus lateralis I	ზურგისტვინ-მხედველობის ბორცვის [სპინოთალამური] ლატერალური ტრაქტი	Боковой спинно-бугровый путь
31. Tractus reticulospinalis I	ბაღისებრ-ზურგის ტვინის [რეტიკულო-სპინალური] ტრაქტი	Сетчато-спинномозговой путь
32. Tractus rubrospinalis I	წითელბირთვი-ზურგის ტვინის [რუბრო-სპინალური] ტრაქტი	Красноядерно-спинномозговой путь
33. Tractus dorsolateralis I, III	დორსოლატერალური ტრაქტი	Спинно-боковой путь
34. Funiculus posterior III	უკანა ღარი	Задний канатик
35. Fasciculus gracilis	ნაზი კონა	Тонкий пучок
36. Fasciculus cuneatus	სოლისებრი კონა	Клиновидный пучок



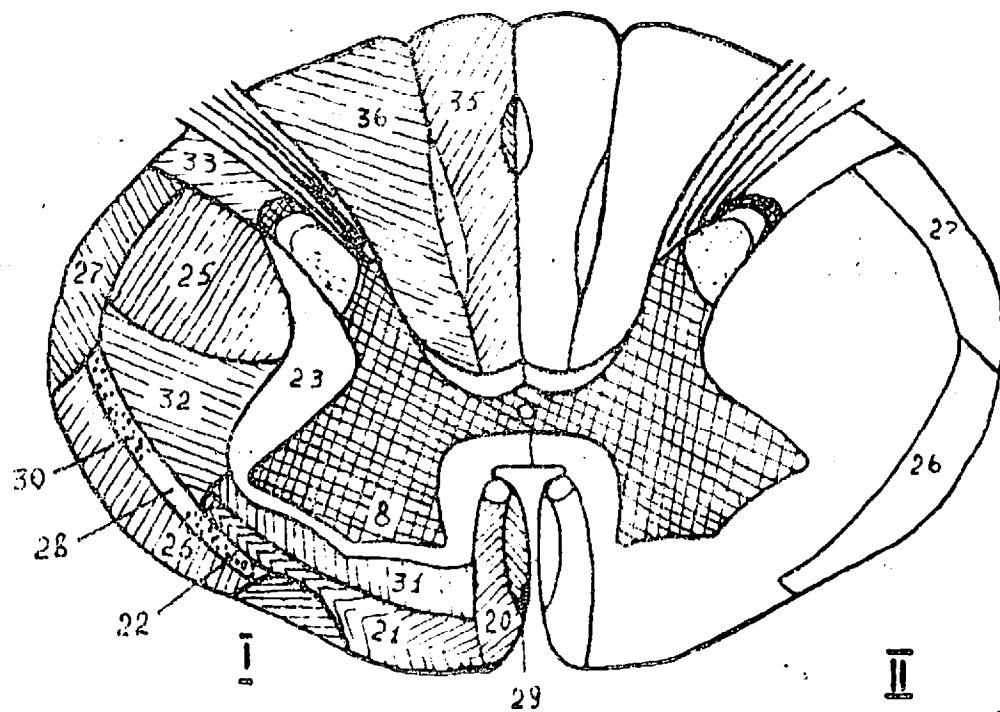

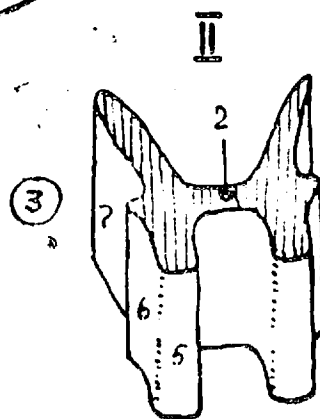

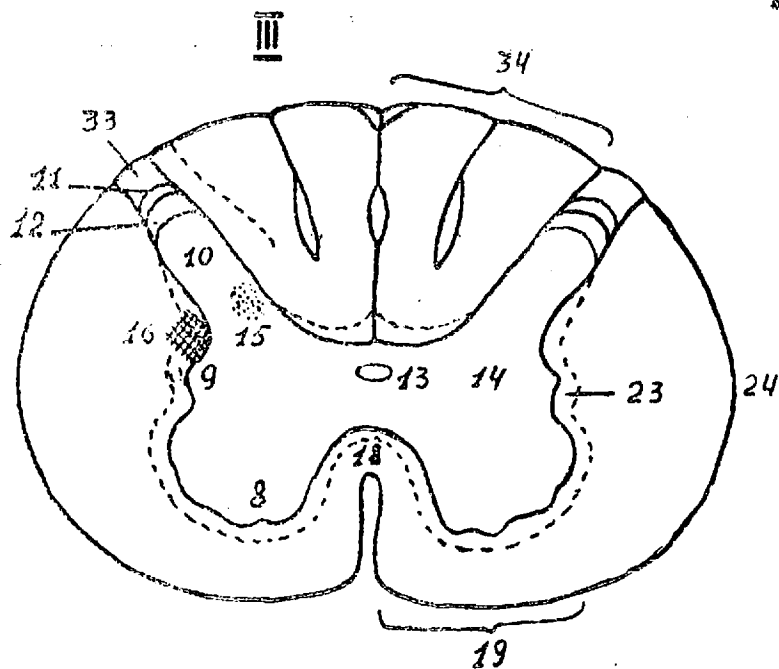

1. ENCEPHALON	თავის ტვინი	ГОЛОВНОЙ МОЗГ
2. RHOMBENCEPHALON III	რომბისებრი ტვინი	РОМБОВИДНЫЙ МОЗГ
3. METENCEPHALON III	უკანა ტვინი	ЗАДНИЙ МОЗГ
4. MYELENCEPHALON III	დამატებითი ტვინი	ДОБАВОЧНЫЙ МОЗГ
5. MEDULLA OBLONGATA I	მობრძო ტვინი	ПРОДОЛГОВАТЫЙ МОЗГ
6. Sulcus medianus [posterior] I	შუა ღარი [უკანა]	Срединная борозда [задняя]
7. Fissura mediana [anterior] II	შუა ნაპრალი [წინა]	Срединная щель [передняя]
8. Pyramis [medullae oblongatae] II	პირამიდა [მობრძო ტვინისა]	Пирамида [продолговатого мозга]
9. Decussatio pyramidum II	პირამიდების ჯვარედინი	Перекрест пирамид
10. Sulcus lateralis anterior II	წინა ლატერალური ღარი	Передняя боковая борозда
11. Sulcus lateralis posterior I	უკანა ლატერალური ღარი	Задняя боковая борозда
12. Oliva II	ოლივა	Олива
13. Pedunculus cerebellaris inferior I	ნათხემის ქვემო ფეხი	Нижняя мозжечковая ножка
14. Funiculus lateralis I, II	ლატერალური ღარი	Боковой канатик
15. Fasciculus cuneatus I	სოლისებრი კონა	Клиновидный пучок
16. Tuberculum nuclei cuneati I	სოლისებრი ბირთვის ბორცვი	Бугорок клиновидного ядра
17. Fasciculus gracilis I	ნახი კონა	Тонкий пучок
18. Tuberculum nuclei gracilis I	ნახი ბირთვის ბორცვი	Бугорок тонкого ядра
19. Fibrae arcuatae externae II	გარეთა რკალეანო ბოჭკოები	Наружные дугообразные волокна
20. Sectiones medullae oblongatae	მობრძო ტვინის განაკვეთები	Разрезы продолговатого мозга
21. Raphie IV, V	ნაკერი	Шов
22. Tegmentum rhombencephali IV	რომბისებრი ტვინის კერი	Покров ромбовидного мозга
23. Nucleus n. hypoglossi IV, V	ენისქვეშა ნერვის ბირთვი	Ядро подъязычного нерва
24. Nucleus ambiguus IV, V	ორმაგი ბირთვი	Двойное ядро
25. Nucleus dorsalis n. vagi IV, V	ცთომილი ნერვის დორსალური ბირთვი	Дорсальное ядро блуждающего нерва
26. Nucleus intercalatus IV	ჩართული ბირთვი	Вставочное ядро
27. Tractus solitarius IV	განკერძოებული ტრაქტი	Одиночный путь
28. Nucleus tractus solitarii IV	განკერძოებული ტრაქტის ბირთვი	Ядро одиночного пути
29. Nucleus dorsalis n. glossopharyngei IV	ენა-ხახის ნერვის დორსალური ბირთვი	Дорсальное ядро языко-глоточного нерва
30. Tractus spinalis n. trigemini IV, V	სამწვერა ნერვის სპინალური [ჭურჭის ტვინის] ტრაქტი	Спинномозговой путь тройничного нерва
31. Nucleus tractus spinalis n. trigemini IV, V	სამწვერა ნერვის სპინალური ტრაქტის ბირთვი	Ядро спинномозгового пути тройничного нерва
32. Nucleus gracilis V	ნახი ბირთვი	Тонкое ядро
33. Nucleus cuneatus V	სოლისებრი ბირთვი	Клиновидное ядро
34. Nucleus lateralis IV, V	ლატერალური ბირთვი	Боковое ядро
35. Nucleus cuneatus accessorius V	დამატებითი სოლისებრი ბირთვი	Добавочное клиновидное ядро
36. Nucleus olivaris IV	ოლივის ბირთვი	Оливное ядро
37. Hilus nuclei olivaris IV	ოლივის ბირთვის კარი	Ворота оливного ядра



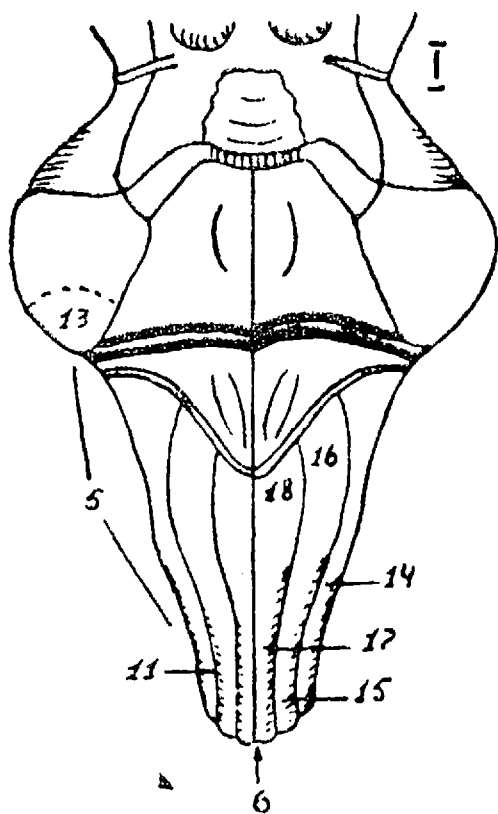

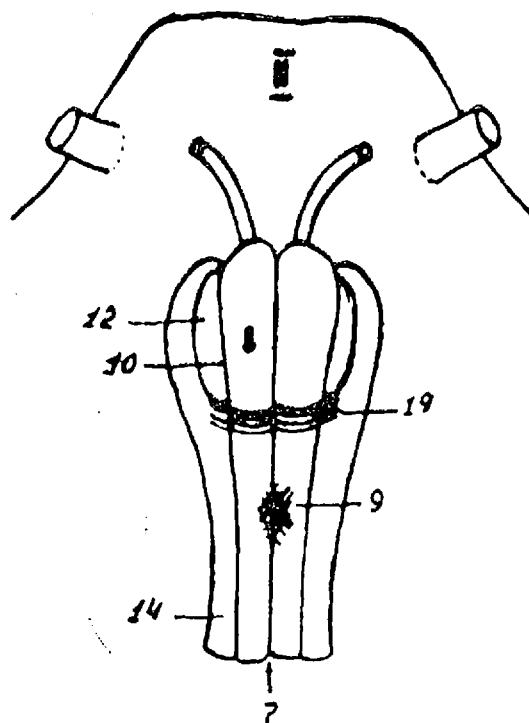

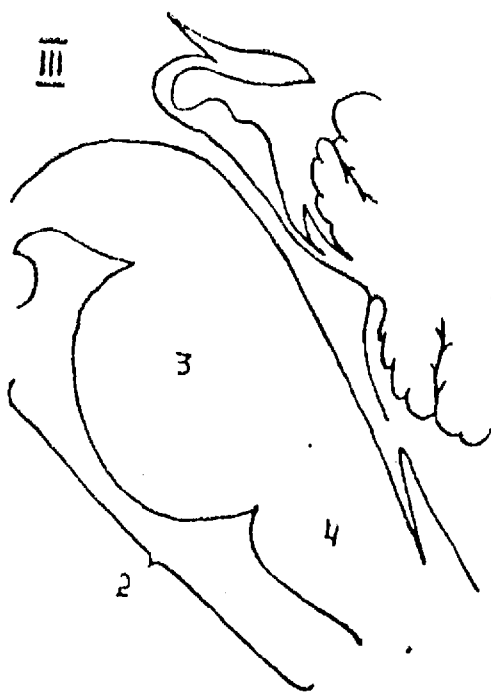

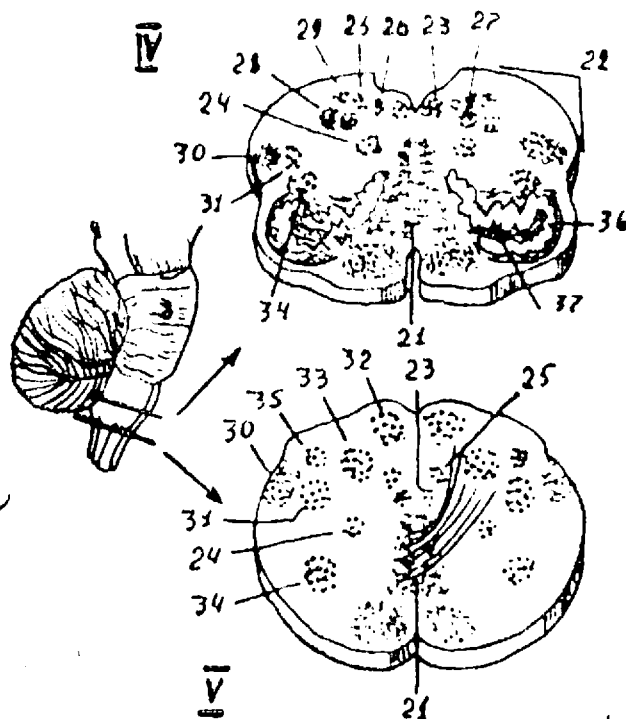

1. nucleus olivaris accessorius medialis I	ოლივის მედიალური დამატებითი ბირთვი	Меднальное добавочное оливное ядро
2. Nucleus olivaris accessorius dorsalis I	ოლივის დორსალური დამატებითი ბირთვი	Дорсальное добавочное оливное ядро
3. Nuclei arcuati I	რკალოვანი ბირთვები	Дугообразные ядра
4. Fibrae arcuatae internae I	შიგნითა რკალოვანი ბოჭკოები	Внутренние дугообразные волокна
5. Formatio reticularis I	ბადისებრი [რეტიკულური] ფორმაცია	Сетчатое образование
6. Fasciculus longitudinalis medialis I	მედიალური გასწვრივი კონა	Меднальный продольный пучок
7. Fasciculus longitudinalis dorsalis	დორსალური გასწვრივი კონა	Дорсальный продольный пучок
8. Decussatio lemniscorum I	მარჯუეთა ჯვარედინი	Перекрест петли
9. Lemniscus medialis I	მედიალური მარჯუეთი	Меднальная петля
10. Pedunculus cerebellaris inferior III	ნათხემის ქვემო ფეხი	Нижняя мозжечковая ножка
11. Tractus olivocerebellaris I	ოლივა-ნათხემის ტრაქტი	Оливо-мозжечковый путь
12. Tractus pyramidalis I	პირამიდული ტრაქტი	Пирамидный путь
13. Fibrae corticonucleares	ქერქ-ბირთვების ბოჭკოები	Корково-ядерные волокна
14. Fibrae corticospinales	ქერქ-ზურავის ტვინის ბოჭკოები	Корково-спинномозговые волокна
15. Fibrae arcuatae externae I	გარეთა რკალოვანი ბოჭკოები	Наружные дугообразные волокна
16. Ventriculus quartus V	მეოთხე პარკუტი	Четвертый желудочек
17. Fossa rhomboidea II	რომბისებრი ფოსა	Ромбовидная ямка
18. Sulcus medianus II	შუა ღარი	Срединная борозда
19. Recessus lateralis ventriculi quarti II	მეოთხე პარკუტის ლატერალური ჯიბე	Боковой карман четвертого желудочка
20. Sulcus limitans III	საზღვროვანი ღარი	Пограничная борозда
21. Fovea inferior III	ქვემო ორმო	Нижняя ямка
22. Fovea superior III	ზემო ორმო	Верхняя ямка
23. Trigonum n. hypoglossi III	ენისქვეშა ნერვის სამკუთხედი	Треугольник подъязычного нерва
24. Striae medullares ventriculi quarti III	მეოთხე პარკუტის ტვინოვანი ზოლები	Мозговые полосы четвертого желудочка
25. Eminentia medialis III	მედიალური შემაღლება	Меднальное возвышение
26. Colliculus facialis III	სახის ბორცვი	Лицевой бугорок
27. Trigonum n. vagi III	ცთომილი ნერვის სამკუთხედი	Треугольник блуждающего нерва
28. Area vestibularis III	კარიბჭის ველი	Преддверное поле
29. Locus ceruleus II, III	ლურჯი ალაგი	Голубоватое место
30. Tegmen ventriculi quarti V	მეოთხე პარკუტის სახურავი	Крыша четвертого желудочка
31. Velum medullare inferius IV, V	ქვემო ტვინოვანი ფარდა	Нижний мозговой парус
32. Velum medullare superius III—V	ზემო ტვინოვანი ფარდა	Верхний мозговой парус
33. Frenulum veli medullaris superioris III, IV	ზემო ტვინოვანი ფარდის ლავამი	Уздечка верхнего мозгового паруса
34. Tenia ventriculi quarti III	მეოთხე პარკუტის ზონარი	Лента четвертого желудочка
35. Obex III, IV	ურდული	Задвижка
36. Tela choroidea ventriculi quarti IV	მეოთხე პარკუტის სისხლძარღვოვანი სარქველი	Сосудистая основа четвертого желудочка
37. Apertura mediana ventriculi quarti IV	მეოთხე პარკუტის შუა ზვრელი	Среднее отверстие четвертого желудочка
38. Apertura lateralis ventriculi quarti IV	მეოთხე პარკუტის ლატერალური ზვრელი	Боковое отверстие четвертого желудочка



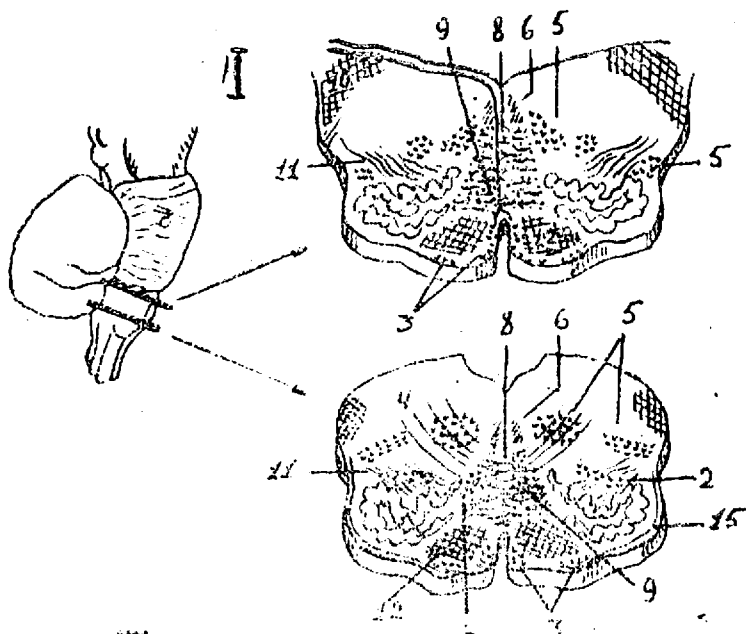

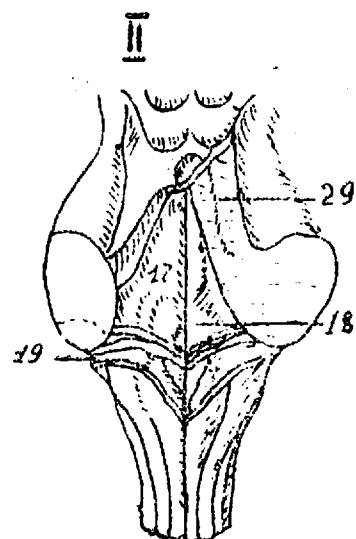

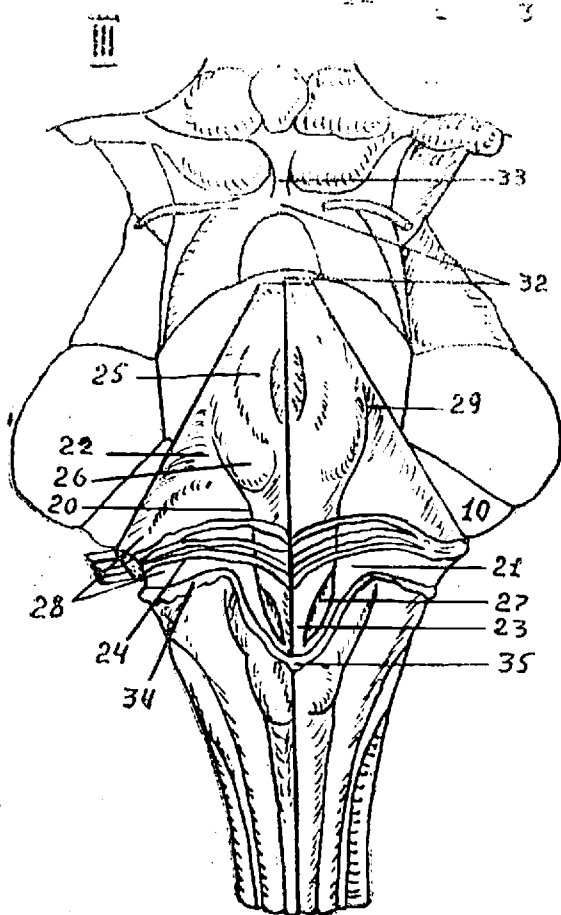

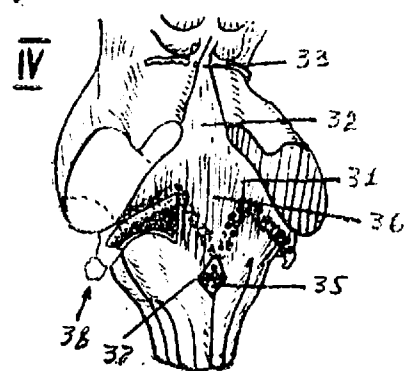

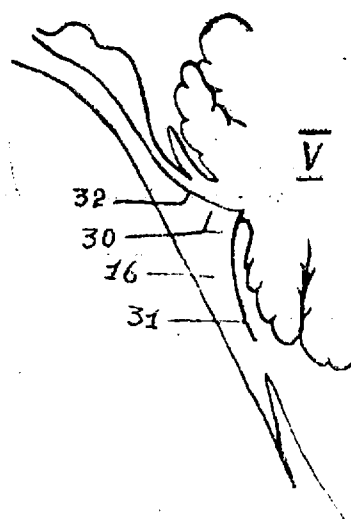

1. METENCEPHALON	უკანა ტვინი (მეტენცეფალონი)	ЗАДНИЙ МОЗГ
2. Pons II, V	ხიდი	Мост
3. Sulcus basilaris III	ძირითადი ლარი	Основная борозда
4. Pedunculus cerebellaris medius I	ნათხემის შუა ფეხი	Медialная мозжечковая ножка
5. SECTIONES PONTIS	ხიდის განაკვეთები	РАЗРЕЗЫ МОСТА
6. PARS DORSALIS PONTIS III	ხიდის დორსალური ნაწილი	ДОРСАЛЬНАЯ ЧАСТЬ МОСТА
7. Raphe	ნაკერი	Шов
8. Nucleus n. abducentis I, II, V	განმზიდველი ნერვის ბირთვი	Ядро отводящего нерва
9. Nucleus motorius n. trigemini I, II	სამწვერა ნერვის მამოძრავებელი ბირთვი	Двигательное ядро тройничного нерва
10. Nucleus sensorius principalis n. trigemini I, II	სამწვერა ნერვის მთავარი მგრძნობიარე ბირთვი	Главное чувствительное ядро тройничного нерва
11. Nucleus tractus mesencephalici n. trigemini I, II	სამწვერა ნერვის მეზენცეფალური [შუა ტვინის] ტრაქტის ბირთვი	Ядро спинномозгового пути тройничного нерва
12. Tractus spinalis n. trigemini II	სამწვერა ნერვის სპინალური [ზურგის ტვინის] ტრაქტი	Спинномозговой путь тройничного нерва
13. Nucleus tractus spinalis n. trigemini I, II	სამწვერა ნერვის სპინალური ტრაქტის ბირთვი	Ядро спинномозгового пути тройничного нерва
14. Nucleus n. facialis I, II	სახის ნერვის ბირთვი	Ядро лицевого нерва
15. Genu n. facialis I, II	სახის ნერვის მუხლი	Колено лицевого нерва
16. Nuclei n. vestibulocochlearis II	კარიბჭე-ლოკოკინას ნერვის ბირთვები	Ядра преддверно-улиткового нерва
17. Nuclei cochleares, ventralis et dorsalis I, V	ლოკოკინას ბირთვები, ვენტრალური და დორსალური	Дорсальное и вентральное улитковые ядра
18. Nuclei vestibulares	კარიბჭის ბირთვები	Преддверные ядра
19. Nucleus medialis I	მედიალური ბირთვი	Медialное ядро
20. Nucleus lateralis I	ლატერალური ბირთვი	Боковое ядро
21. Nucleus superior I	ზემო ბირთვი	Верхнее ядро
22. Nucleus inferior I	ქვემო ბირთვი	Нижнее ядро
23. Corpus trapezoideum IV, V	ტრაპეციული სხეული	Трапециевидное тело
24. Nucleus ventralis corporis trapezoidei IV, V	ტრაპეციული სხეულის ვენტრალური ბირთვი	Вентральное ядро трапециевидного тела
25. Nucleus dorsalis corporis trapezoidei IV, V	ტრაპეციული სხეულის დორსალური ბირთვი	Дорсальное ядро трапециевидного тела
26. Formatio reticularis IV	ბადისებრი [რეტაკულური] ფორმაცია	Сетчатое образование
27. Lemniscus medialis III	მედიალური მარყუჟი	Медialная петля
28. Lemniscus spinalis	ზურგის ტვინის მარყუჟი	Спинномозговая петля
29. Lemniscus trigeminalis	სამწვერა მარყუჟი	Тройничная петля
30. Lemniscus lateralis III, V	ლატერალური მარყუჟი	Боковая петля
31. Nucleus lemnisci lateralis III, V	ლატერალური მარყუჟის ბირთვი	Ядро боковой петли
32. Fasciculus longitudinalis medialis III	მედიალური გასწვრივი კონა	Медialный продольный пучок
33. Fasciculus longitudinalis dorsalis III	დორსალური გასწვრივი კონა	Дорсальный продольный пучок
34. PARS VENTRALIS PONTIS III	ხიდის ვენტრალური ნაწილი	ВЕНТРАЛЬНАЯ ЧАСТЬ МОСТА
35. Tractus pyramidalis	პირამიდული ტრაქტი	Пирамидный путь
36. Fibræ corticonucleares III	ქერქ-ბირთვების ბოჭკოები	Корково-ядерные волокна
37. Fibræ corticospinales III	ქერქ-ზურგის ტვინის ბოჭკოები	Корково-спинномозговые волокна
38. Fibræ corticoreticulares	ქერქ-ბადისებრი [კორტიკორეტაკულური] ბოჭკოები	Корково-сетчатые волокна
39. Tractus corticopontinus III	ქერქ-ხიდის ტრაქტი	Корково-мостовой путь
40. Nuclei pontis III	ხიდის ბირთვები	Ядра моста
41. Fibræ pontis transversae III	ხიდის განივი ბოჭკოები	Поперечные волокна моста



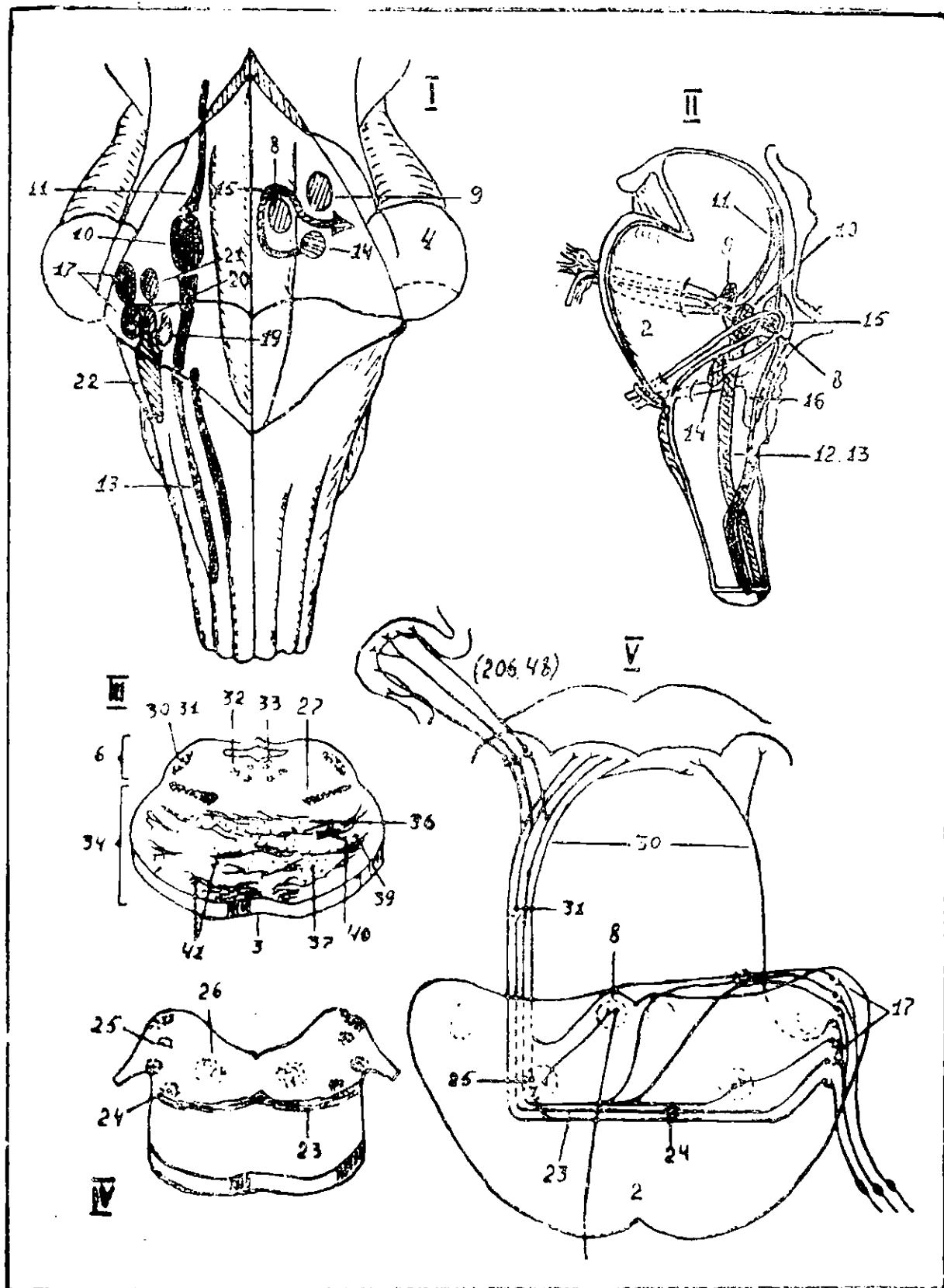

1. Cerebellum	ნათხემა	Мозжечок
2. Folia cerebelli I	ნათხემის ფოთლები	Листки мозжечка
3. Fissurae cerebelli I	ნათხემის ნაპრალები	Щели мозжечка
4. Vallecula cerebelli II	ნათხემის ღეღე	Долинка мозжечка
5. Fissura horizontalis I, II	ნათხემის პორიზონტალური ნაპრალი	Горизонтальная щель мозжечка
6. Fissura prima I, IV	პირველი ნაპრალი	Первая щель
7. Fissura secunda II, IV	მეორე ნაპრალი	Вторая щель
8. Fissura posterolateralis II	უკანა-ლატერალური ნაპრალი	Задне-боковая щель
9. Vermis	კია	Червь
10. Lingula cerebelli II, IV	ნათხემის ენა	Язычок мозжечка
11. Lobulus centralis II, IV, I	ცენტრალური წილაკი	Центральная доля
12. Culmen I, IV	კენწერო	Вершина
13. Declive I, IV	ფერდობი	Скат
14. Folium vermis I, IV	კიის ფოთოლი	Лист червя
15. Tuber vermis I, II, IV	კიის ბორცვი	Бугор червя
16. Pyramis vermis II, IV	კიის პირამიდა	Пирамида червя
17. Uvula vermis II, IV	კიის ნაჭი	Язычок червя
18. Nodulus IV, II	კვანძი	Узелок
19. Hemispherium cerebelli I, II	ნათხემის ჰემისფერო	Полушарие мозжечка
20. Facies superior I	ზემო ზედაპირი	Верхняя поверхность
21. Ala lobuli centralis II	ცენტრალური წილაკის ფრთა	Крыло центральной доли
22. Lobulus quadrangularis I, II	ოთხკუთხიანი წილაკი	Четырехугольная доля
23. Lobulus simplex I	მარტივი წილაკი	Простая доля
24. Lobulus semilunaris superior I, II	ზემო ნახევარმთვარისებრი წილაკი	Верхняя полулунная доля
25. Facies inferior II	ქვემო ზედაპირი	Нижняя поверхность
26. Lobulus semilunaris inferior I, II	ქვემო ნახევარმთვარისებრი წილაკი	Нижняя полулунная доля
27. Lobulus biventer II	ორმუცელა წილაკი	Двубрюшная доля
28. Tonsilla cerebelli II	ნათხემის ნუში	Миндалина мозжечка
29. Flocculus II	კვირტი	Клочок
30. Pedunculus flocculi II	კვირტის ფეხი	Ножка клочка
31. SECTIONES CEREBELLI	ნათხემის განაპირობები	РАЗРЕЗЫ МОЗЖЕЧКА
32. Arbor vitae cerebelli IV	ნათხემის ცხოვრების ხე	Древо жизни мозжечка
33. Corpus medullare IV	ტვინოვანი სხეული	Мозговое тело
34. Laminae albae IV	თეთრი ფირფიტები	Белые пластинки
35. Cortex cerebelli III	ნათხემის ქერქი	Кора мозжечка
36. Stratum moleculare III	მოლეკულური შრე	Молекулярный слой
37. Stratum granulosum III	მარცვლოვანი შრე	Зернистый слой
38. Nucleus dentatus V	დაკბილული ბირთვი	Зубчатое ядро
39. Hilus nuclei dentati V	დაკბილული ბირთვის კარი	Ворота зубчатого ядра
40. Nucleus fastigii V	კარავის ბირთვი	Ядро шатра
41. Nucleus globosus V	გომრგვალეშული [გურთისებრი] ბირთვი	Шаровидное ядро
42. Nucleus emboliformis V	საცობისებრი ბირთვი	Пробковидное ядро
43. (Isthmus rhombencephali)	(რომბისებრი ტვინის ყელი)	(Перешеек ромбовидного мозга)
44. Pedunculus cerebellaris superior II	ნათხემის ზემო ფეხი	Верхняя мозжечковая ножка



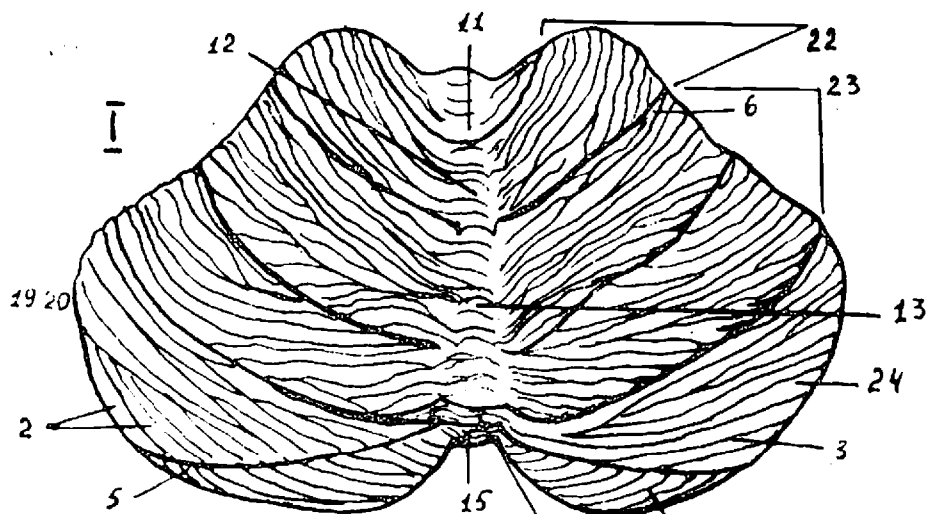

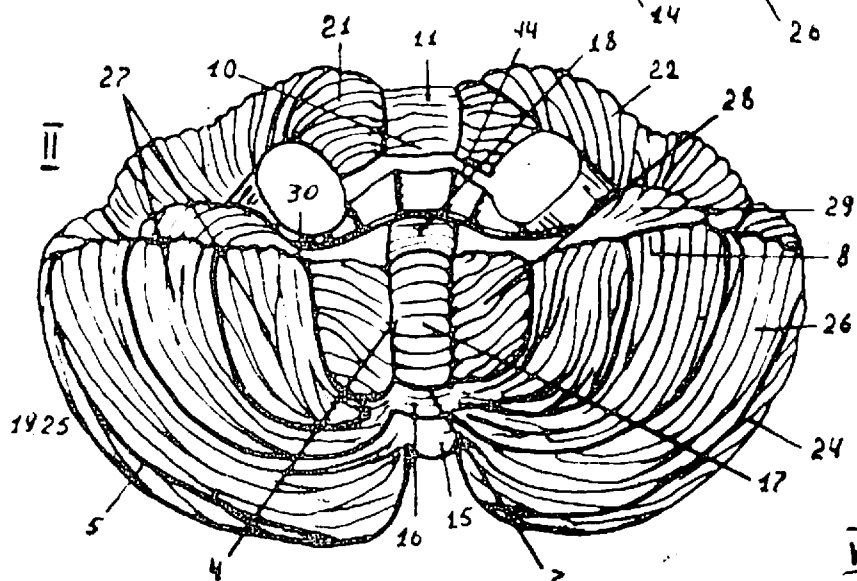

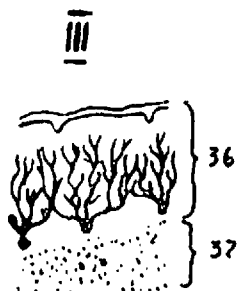

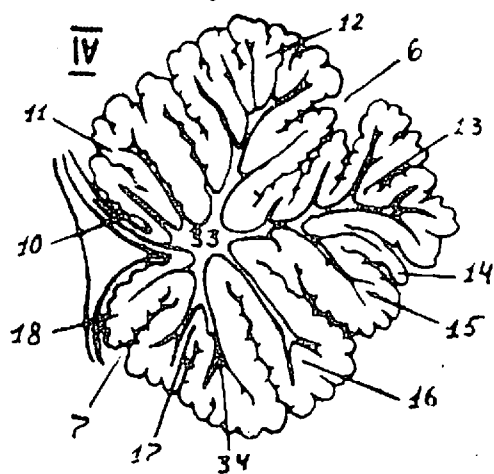

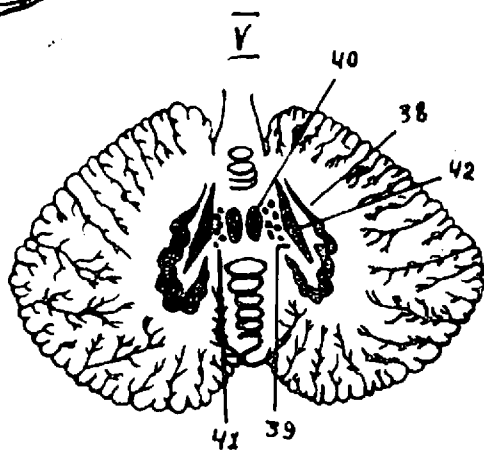

1. MESENCEPHALON

2. Pedunculus cerebri V

3. Crus cerebri V, VI

4. Sulcus medialis cruris cerebri V

5. Fossa interpeduncularis V

6. Substantia perforata posterior VI

7. Tectum mesencephali V

8. Lamina tecti I

9. Colliculus superior I

10. Colliculus inferior I

11. Brachium colliculi superioris I

12. Brachium colliculi inferioris I

13. Sectiones mesencephali

14. Tegmentum V

15. Substantia grisea centralis II, III

16. Aqueductus cerebri IV

17. Formatio reticularis III, V

18. Fibrae corticoreticulares

19. Tractus tegmentalis centralis II IV

20. Fasciculus longitudinalis medialis III, IV

21. Fasciculus longitudinalis dorsalis IV

22. Tractus mesencephalicus n. trigemini IV

23. Nucleus tr. mesenceph. n. trigemini IV

24. Nucleus n. oculomotorii II

25. Nucleus n. trochlearis III

26. Nucleus interpeduncularis III

27. Nuclei tegmenti III

28. Nucleus ruber V

29. Decussationes tegmenti II, V

30. Decussatio pedunculorum cerebellarium superiorum III

31. Lemniscus spinalis IV, V

32. Lemniscus trigeminalis

33. Lemniscus, lateralis III, IV, V

34. Lemniscus medialis II—V

35. Substantia nigra II, III, V

36. Tractus pyramidalis III

37. Fibrae corticonucleares II, V

38. Fibrae corticospinales II, V

39. Tractus corticopontinus II, V

40. Stratum griseum colliculi superioris II, V

41. Nucleus colliculi inferioris III

შუა ტვინი (მეზენცეფალონი)

დიდი ტვინის ფეხი

დიდი ტვინის კანკი

დიდი ტვინის კანკის მედიალური ღარი

ფეხთაშუა ფოსო

უკანა დახვრეტილი ნივთიერება

შუა ტვინის სახურავი

სახურავის ფირფიტა

ზემო გორაკი

ქვემო გორაკი

ზემო გორაკის მკლავი

ქვემო გორაკის მკლავი

შუა ტვინის განაკვეთები

ქერი, ტეგმენტუმი

ცენტრალური რუხი ნივთიერება

დიდი ტვინის წყალსადენი

ბადისებრი [რეტკულური] ფორმაცია

ქერქ-ბადისებრი [კორტიკორეტკულური] ბოჭკოები

ქერის ცენტრალური ტრაქტი

მედიალური გასწვრივი კონა

დორსალური გასწვრივი კონა

სამწვერა ნერვის მეზენცეფალური [შუა ტვინის] ტრაქტი

სამწვერა ნერვის მეზენცეფალური ტრაქტის ბირთვი

თვალის მამოძრავებელი ნერვის ბირთვი

პალისებრი ნერვის ბირთვი

ფეხთაშუა ბირთვი

ქერის ბირთვები

წითელი ბირთვი

ქერის ჯვარედინები

ნათხემის ზემო ფეხების ჯვარედინი

ზურგის ტვინის მარყუეი

სამწვერა მარყუეი

ლატერალური მარყუეი

მედიალური მარყუეი

შავი ნივთიერება

პირამიდული ტრაქტი

ქერქ-ბირთვების ბოჭკოები

ქერქ-ზურგის ტვინის ბოჭკოები

ქერქ-ხილის ტრაქტი

ზემო გორაკის რუხი შრე

ქვემო გორაკის ბირთვი

СРЕДНИЙ МОЗГ

Ножка большого мозга

Нога большого мозга

Медиальная борозда ноги большого мозга

Межножковая ямка

Заднее продырявленное вещество

Крыша среднего мозга

Пластика крыши

Верхний холмик

Нижний холмик

Ручка верхнего холмика

Ручка нижнего холмика

Разрезы среднего мозга

Покровишка

Центральное серое вещество

Водопровод большого мозга

Сетчатое образование

Корково-сетчатые волокна

Центральный покровищный путь

Медиальный продольный пучок

Дорсальный продольный пучок

Среднемозговой путь тройничного нерва

Ядро среднемозгового пути тройничного нерва

Ядро глазодвигательного нерва

Ядро блокового нерва

Межножковое ядро

Ядра покровишки

Красное ядро

Перекрест покровишки

Перекрест верхних мозжечковых ножек

Спинномозговая петля

Тройничная петля

Боковая петля

Медиальная петля

Черное вещество

Пирамидный путь

Корково-ядерные волокна

Корково-спинномозговые волокна

Корково-мостовой путь

Серый слой верхнего холмика

Ядро нижнего холмика



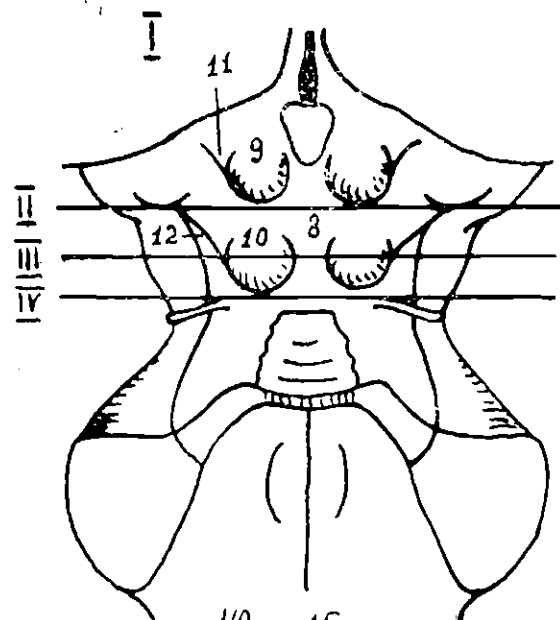

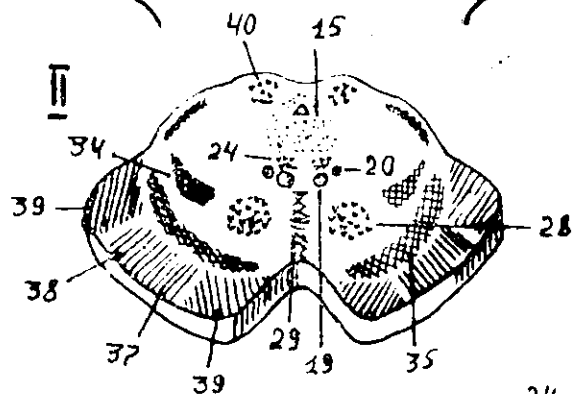

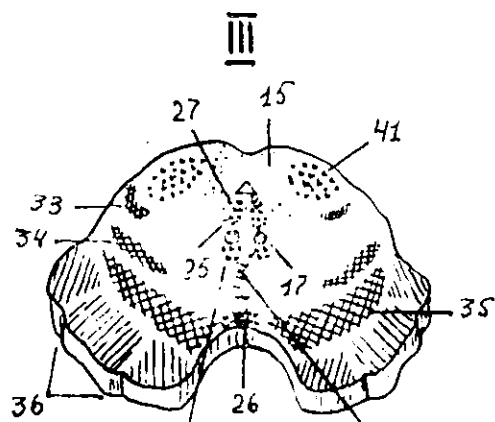

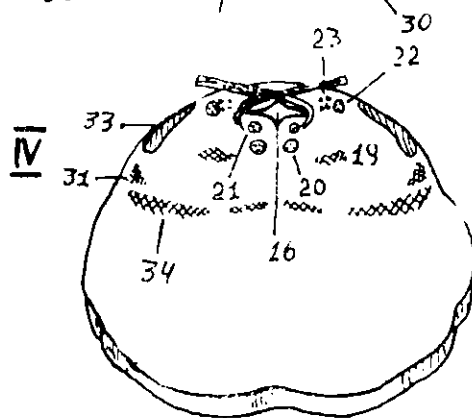

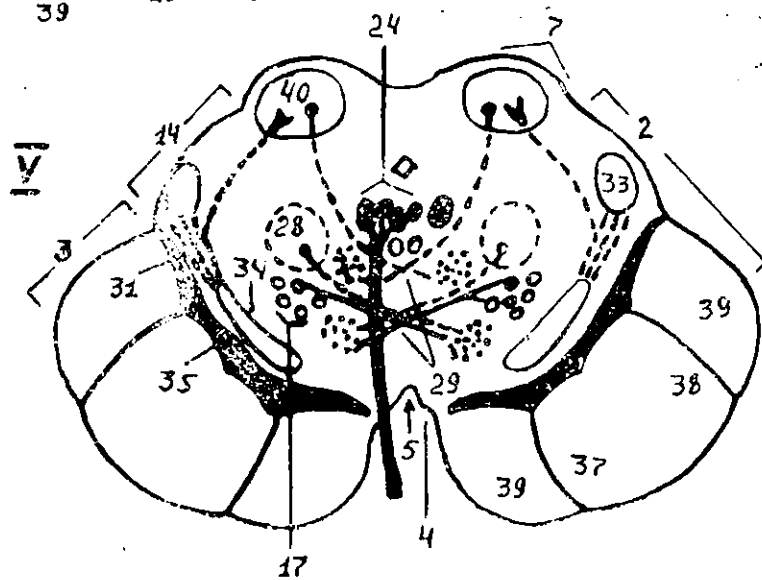

1. PROSENCEPHALON
2. DIENCEPHALON
3. Ventriculus tertius II, III, VI
4. Tela choroidea ventriculi tertii III, VI
5. Commissura posterior I, VIII
6. Foramen interventriculare I
7. Sulcus hypothalamicus I
8. Adhesio interthalamica I
9. Recessus opticus I
10. Recessus infundibuli I
11. Hypothalamus I
12. Corpus mamillare I, III, IV
13. Tuber cinereum I
14. Infundibulum IV
15. Hypophysis (Glandula pituitaria) I, IV
16. Tractus opticus II, IV, V
17. Radix medialis V
18. Radix lateralis V
19. Chiasma opticum I, II, V
20. Lamina terminalis I
21. Sectiones hypothalami
22. Nucleus supraopticus IV
23. Nucleus paraventricularis IV
24. Nucleus ventromedialis IV
25. Nucleus dorsomedialis IV
26. Nucleus posterior IV
27. Nuclei tuberales IV
28. Fibræ periventriculares IV
29. Commissurae supraopticae II
30. Nuclei corporis mamillaris VI
31. Fasciculus mamillothalamicus I
32. Thalamencephalon
33. Thalamus VII
34. Pulvinar V, VII
35. Tuberculum anterius thalami VII
36. Tenia thalami VI
37. Stria medullaris thalami V
38. Metathalamus V
39. Corpus geniculatum mediale V, VII
40. Corpus geniculatum laterale V, VII
41. Epithalamus
42. Corpus pineale VII, VIII
43. Recessus pinealis VIII, I
44. Recessus suprapinealis VIII
45. Habenula V, VII
46. Commissura habenularum V, VII
47. Trigonum habenulae VII

წინა ტვინი
 შუამდებარე ტვინი
 მესამე პარაკუტი
 მესამე პარაკუტის სისხლძარღვოვანი სარქველი
 უკანა შესართავი
 პარაკუტოშუა ხვრელი
 მხედველობის ბორცვებში ღარი
 მხედველობის ბორცვთა შეხორცება
 მხედველობის ჯიბე
 ძაბრის ჯიბე
 მხედველობის ბორცვებში მიდამო [ჰიპოთალამუსი]
 დვრილისებრი სხეული
 რუხი ბორცვი
 ძაბრი
 ტვინის დანაშატი, პიპოფიზი
 მხედველობის ტრაქტი
 მედიალური ფესვი
 ლატერალური ფესვი
 მხედველობის ჯვარედინი
 სასახლეო ფირფიტა
 მხედველობის ბორცვებში მიდამო [ჰიპოთალამუსის] განაკვეთები
 სუპრაოპტიკური ბირთვი
 პარავენტრიკულური [პარაკუტხალი] ბირთვი
 ვენტრომედიალური ბირთვი
 დორსომედიალური ბირთვი
 უკანა ბირთვი
 [რუხი] ბორცვის ბირთვები
 პერივენტრიკულური [პარაკუტის ირგვლივმდებარე ბოჭკოები]
 სუპრაოპტიკური შესართავები
 დვრილისებრი სხეულის ბირთვები
 დვრილ-მხედველობის ბორცვის კონა
 მხედველობის ტვინი [თალამენცეფალონი]
 მხედველობის ბორცვი [თალამუსი]
 ბალიში
 მხედველობის ბორცვის წინა ბორცვი
 მხედველობის ბორცვის ზონარი
 მხედველობის ბორცვის ტვინოვანი ზოლი
 მხედველობის ბორცვუკანა მიდამო [მეტათალამუსი]
 მედიალური დამუხვლილი სხეული
 ლატერალური დამუხვლილი სხეული
 მხედველობის ბორცვზედა მიდამო [ეპითალამუსი]
 ქალღუხისებრი სხეული
 ქალღუხის ჯიბე
 ქალღუხის ზედა ჯიბე
 სადავე
 სადავეების შესართავი
 სადავის სამკუთხედი

ПЕРЕДНИЙ МОЗГ
 ПРОМЕЖУТОЧНЫЙ МОЗГ
 Третий желудочек
 Сосудистая основа третьего желудочка
 Задняя спайка
 Межжелудочковое отверстие
 Подбугорная борозда
 Межбугорное сращение
 Зрительное углубление
 Углубление воронки
 Подбугорная область
 Сосковидное тело
 Серый бугор
 Воронка
 Гипофиз
 Зрительный путь
 Медиальный корешок
 Боковой корешок
 Зрительный перекрест
 Конечная пластинка
 Разрезы подбугорной области
 Надзрительное ядро
 Околожелудочковое ядро
 Вентро-медиальное ядро
 Дорсо-медиальное ядро
 Заднее ядро
 Бугорные ядра
 Вокругжелудочковые волокна
 Надзрительные спайки
 Ядра сосковидного тела
 Сосково-бугорный пучок
 Зрительный мозг
 [Зрительный] бугор
 Подушка
 Передний бугорок [зрительного] бугра
 Лента [зрительного] бугра
 Мозговая полоска [зрительного] бугра
 Забугорная область
 Медиальное коленчатое тело
 Боковое коленчатое тело
 Надбугорная область
 Шишковидное тело
 Углубление шишковидного тела
 Надшишковидное углубление
 Поводок
 Спайка поводков
 Треугольник поводка



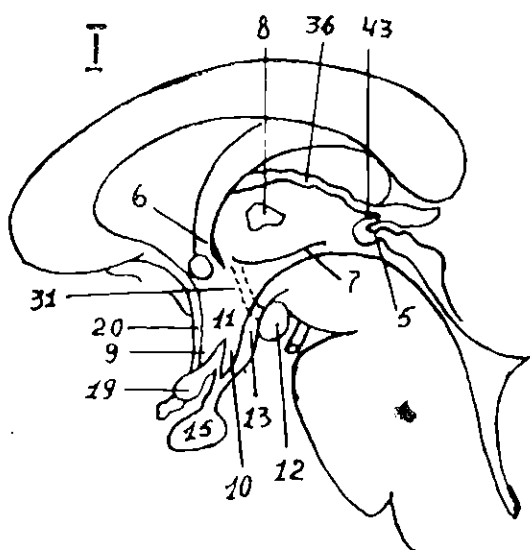

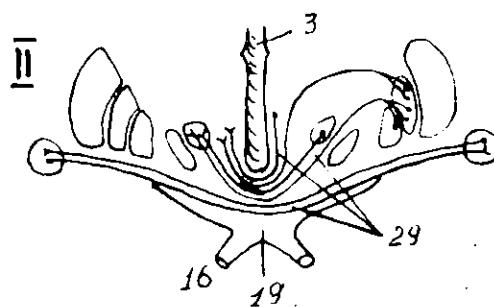

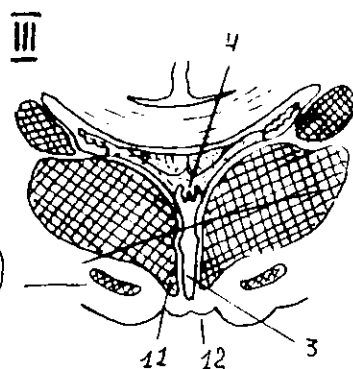

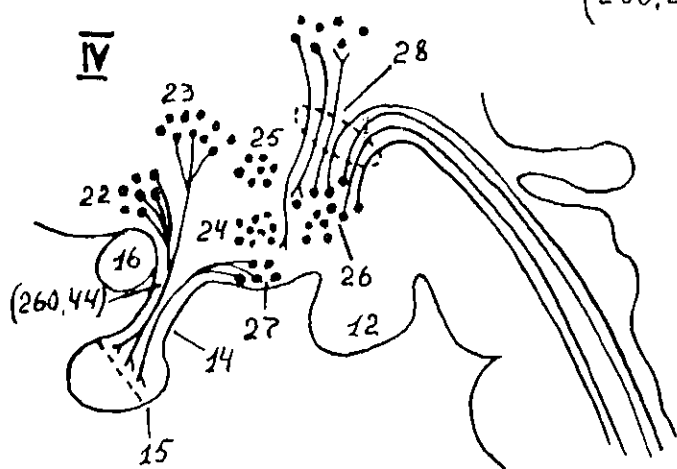

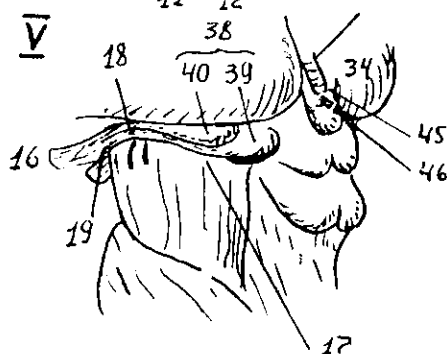

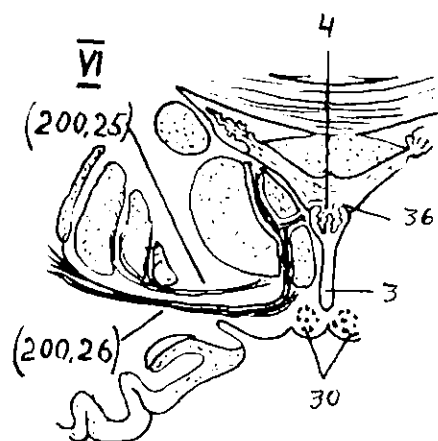

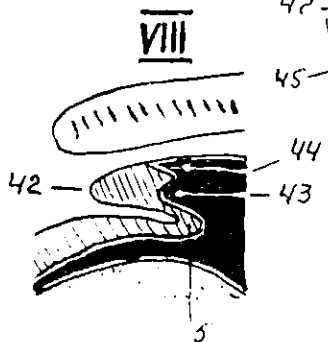

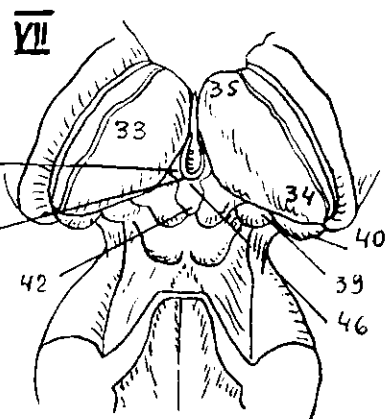

2. SECTIOES THALAMENCEPHALI

2. Stratum zonale III
3. Nuclei anteriores thalami I
4. Nucleus anterodorsalis IV
5. Nucleus anteroventralis IV
6. Nucleus anteromedialis IV
7. Nucleus medialis thalami I, IV
8. Nuclei laterales thalami IV
9. Nucleus ventralis anterolateralis I
10. Nucleus ventralis intermedius I
11. Nucleus ventralis posteromedialis I
12. Nucleus ventralis posterolateralis I
13. Nucleus lateralis dorsalis I
14. Nucleus posterior [Pulvinar thalami] I
15. Nucleus reticularis thalami III
16. Laminae medullares thalami III
17. Nuclei intralaminares III
18. Nucleus medialis centralis [centromedianus] III
19. Nucleus corporis geniculati medialis II
20. Nuclei corporis geniculati laterales II
21. Nuclei habenulae medialis et lateralis II, V
22. Fasciculus retroflexus II, V
23. Zona incerta
24. Nucleus subthalamicus 199, III
25. Ansa lenticularis 199, VI
26. Ansa peduncularis 199, VI
27. Pedunculus thalami inferior

27. TELENCEPHALON

29. CEREBRUM

30. Pallium
31. Fissura longitudinalis cerebri VIII
32. Fissura transversa cerebri VII, VIII
33. Facies superolateralis cerebri VI, VIII
34. Facies medialis cerebri VII
35. Facies inferior cerebri VII, VIII
36. Margo superior [superomedialis] VII
37. Margo inferior [inferolateralis] VI
38. Margo medialis [inferomedialis] VII
39. Sulci cerebri VI
40. Gyri cerebri VI
41. Lobi cerebri
42. Fossa lateralis cerebri VIII

მხედველობის ტვინის განაკვეთები

- სარტყელის შრე
მხედველობის ბორცვის წინა ბირთვები
წინა დორსალური ბირთვი
წინა ვენტრალური ბირთვი
წინა მედიალური ბირთვი
მხედველობის ბორცვის მედიალური ბირთვი
მხედველობის ბორცვის ლატერალური ბირთვები
წინა ლატერალური ვენტრალური ბირთვი
შუამდებარე ვენტრალური ბირთვი
უკანა მედიალური ვენტრალური ბირთვი
უკანა ლატერალური ვენტრალური ბირთვი
დორსალური ლატერალური ბირთვი
უკანა ბირთვი [მხედველობის ბორცვის ბალიში]
მხედველობის ბორცვის ბადისებრი [რეტიკულური] ბირთვი
მხედველობის ბორცვის ტვინოვანი ფირფიტები
ინტრალამინალური ბირთვები
ცენტრალური მედიალური [ცენტრალურ-მედიანური] ბირთვი
მედიალური დამუხვლილი სხეულის ბირთვი
ლატერალური დამუხვლილი სხეულის ბირთვები
სადგის მედიალური და ლატერალური ბირთვები
შებრუნებული კონა
ბუნდოვანი ზონა
მხედველობის ბორცვქვეშა ბირთვი
ოსპისებრი მარყუევი
ფეხის მარყუევი
მხედველობის ბორცვის ქვემო ფეხი

დასასრული ტვინი

დიდი ტვინი

- ლართი
დიდი ტვინის გასწვრივი ნაპრალი
დიდი ტვინის განივი ნაპრალი
დიდი ტვინის ზემო ლატერალური ზედაპირი
დიდი ტვინის მედიალური ზედაპირი
დიდი ტვინის ქვემო ზედაპირი
ზემო [ზემო მედიალური] კიდე
ქვემო [ქვემო ლატერალური] კიდე
შუა [ქვემო მედიალური] კიდე
დიდი ტვინის ღარები
დიდი ტვინის ხვეულები
დიდი ტვინის წილები
დიდი ტვინის ლატერალური ფოსო

РАЗРЕЗЫ ЗРИТЕЛЬНОГО МОЗГА

- Поясной слой
Передние ядра [зрительного] бугра
Передне-дорсальное ядро
Передне-вентральное ядро
Передне-медиальное ядро
Медиальное ядро [зрительного] бугра
Боковые ядра [зрительного] бугра
Передне-боковое вентральное ядро
Промежуточное вентральное ядро
Задне-медиальное вентральное ядро
Задне-боковое вентральное ядро
Дорсальное боковое ядро
Заднее ядро [Подушка зрительного] бугра
Сетчатое ядро [зрительного] бугра
Мозговые пластинки [зрительного] бугра
Внутрипластинчатые ядра
Центральное медиальное [центромедиальное ядро]
Ядро медиального коленчатого тела
Ядра бокового коленчатого тела
Медиальное и боковое ядра поводка
Отогнутый пучок
Неопределенная зона
Подбугорное ядро
Чечевицеобразная петля
Ножковая петля
Нижняя ножка [зрительного] бугра

КОНЕЧНЫЙ МОЗГ

БОЛЬШОЙ МОЗГ

- Планц
Продольная щель большого мозга
Поперечная щель большого мозга
Верхне-боковая поверхность большого мозга
Медиальная поверхность большого мозга
Нижняя поверхность большого мозга
Верхний [верхне-медиальный] край
Нижний [нижне-боковой] край
Средний [нижне-медиальный] край
Борозды большого мозга
Извилины большого мозга
Доли большого мозга
Боковая яма большого мозга



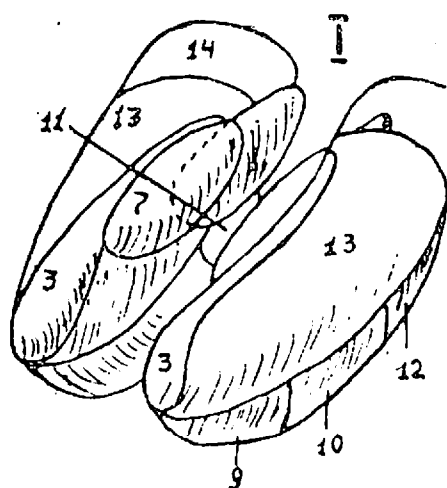

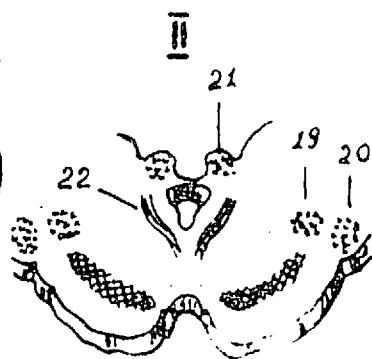

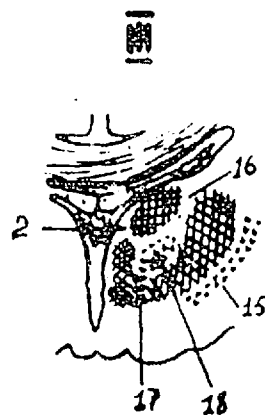

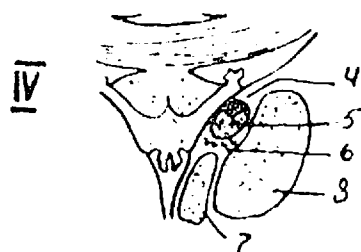

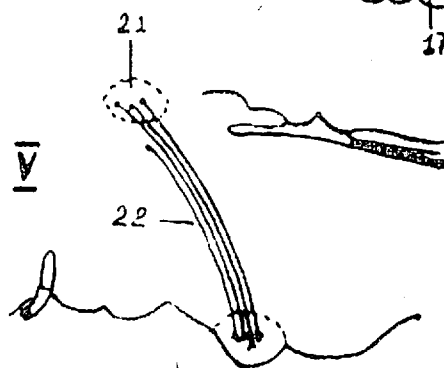

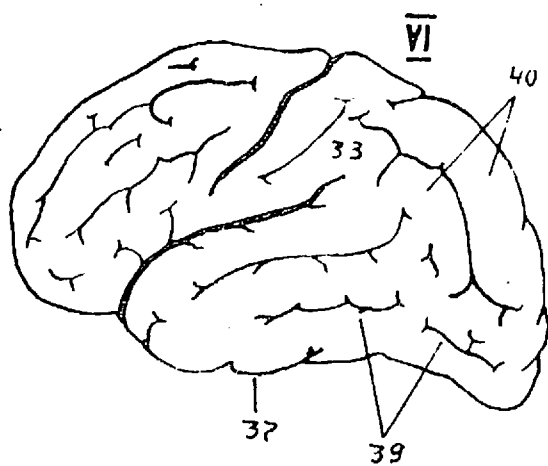

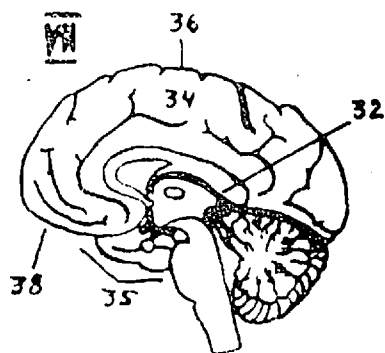

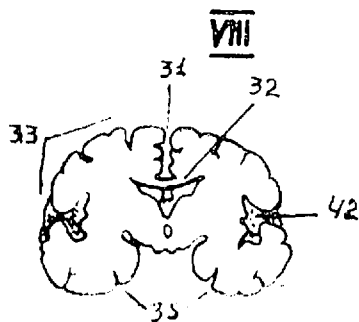

1. Hemispherium
2. FACIES SUPEROLATERALIS CEREBRI I
3. Sulcus centralis I
4. Sulcus lateralis I
5. Ramus posterior I
6. Ramus ascendens I
7. Ramus anterior I
8. Insula III
9. Operculum frontale I
10. Operculum frontoparietale I
11. Operculum temporale I
12. Gyri insulae
13. Gyrus longus insulae III
14. Gyri breves insulae III
15. Sulcus circularis insulae III
16. Sulcus centralis insulae III
17. Limen insulae
18. LOBUS FRONTALIS I, II
19. Polus frontalis I, II
20. Sulcus precentralis I
21. Gyrus precentralis I
22. Gyrus frontalis superior I
23. Sulcus frontalis superior I
24. Gyrus frontalis medius I
25. Sulcus frontalis inferior I
26. Gyrus frontalis inferior I
27. Gyrus rectus II
28. Sulcus olfactorius II
29. Sulci orbitales II
30. Gyri orbitales II
31. LOBUS TEMPORALIS I, II
32. Polus temporalis I, II
33. Sulci temporales transversus IV
34. Gyri temporales transversus IV
35. Gyrus temporalis superior I
36. Sulcus temporalis superior I
37. Gyrus temporalis medius I
38. Sulcus temporalis inferior I
39. Gyrus temporalis inferior I
40. LOBUS OCCIPITALIS I, II
41. Polus occipitalis II
42. Sulcus occipitalis transversus I
43. (Sulcus) lunatus I
44. Incisura preoccipitalis I
45. LOBUS PARIETALIS I
46. Sulcus postcentralis I
47. Gyrus postcentralis I
48. Lobulus parietalis superior I
49. Sulcus intraparietalis I
50. Lobulus parietalis inferior I
51. Gyrus supramarginalis I
52. Gyrus angularis I

პემისფერო [ნახევარსფერო]

დოდი ტვინის ზემო ლატერალური ზედაპირი

ცენტრალური ღარი
ლატერალური ღარი
უკანა ტოტი
ასწვრივი ტოტი
წინა ტოტი
კუნძული
შუბლისეული სახურავი
შუბლ-თხემისეული სახურავი
საფეთქლისეული სახურავი
კუნძულის ხვეულები
კუნძულის გრძელი ხვეული
კუნძულის მოკლე ხვეულები
კუნძულის ორგვლივი ღარი
კუნძულის ცენტრალური ღარი
კუნძულის ზღურბლი

შუბლის წილი

შუბლის პოლუსი
წინა ცენტრალური ღარი
წინა ცენტრალური ხვეული
შუბლის ზემო ხვეული
შუბლის ზემო ღარი
შუბლის შუა ხვეული
შუბლის ქვემო ღარი
შუბლის ქვემო ხვეული
წირი ხვეული
ენოსის ღარი
თვალბუდის ღარები
თვალბუდის ხვეულები

საფეთქლის წილი

საფეთქლის პოლუსი
საფეთქლის განივი ღარები
საფეთქლის განივი ხვეულები
საფეთქლის ზემო ხვეული
საფეთქლის ზემო ღარი
საფეთქლის შუა ხვეული
საფეთქლის ქვემო ღარი
საფეთქლის ქვემო ხვეული

კეფის წილი

კეფის პოლუსი
კეფის განივი ღარი
(ნამგლისებრი ღარი)
კეფის წინა ნაკვეთი

თხემის წილი

უკანა ცენტრალური ღარი
უკანა ცენტრალური ხვეული
თხემის ზემო წილაკი
თხემშივა ღარი
თხემის ქვემო წილაკი
განაპირა ხვეული
კუთხის ხვეული

Полушарие

ВЕРХНЕ-БОКОВАЯ ПОВЕРХНОСТЬ БОЛЬШОГО МОЗГА

Центральная борозда
Боковая борозда
Задняя ветвь
Восходящая ветвь
Передняя ветвь
Островок
Лобная покрывка
Лобно-теменная покрывка
Височная покрывка
Извилины островка
Длинная извилина островка
Короткие извилины островка
Круговая борозда островка
Центральная борозда островка
порог островка

ЛОБНАЯ ДОЛЯ

Лобный полюс
Предцентральная борозда
Предцентральная извилина
Верхняя лобная извилина
Верхняя лобная борозда
Средняя лобная извилина
Нижняя лобная борозда
Нижняя лобная извилина
Прямая извилина
Обонятельная борозда
Глазничные борозды
Глазничные извилины

ВИСОЧНАЯ ДОЛЯ

Височный полюс
Поперечные височные борозды
Поперечные височные извилины
Верхняя височная извилина
Верхняя височная борозда
Средняя височная извилина
Нижняя височная борозда
Нижняя височная извилина

ЗАТЫЛОЧНАЯ ДОЛЯ

Затылочный полюс
Поперечная затылочная борозда
(Полулунная борозда)
Предзатылочная вырезка

ТЕМЕННАЯ ДОЛЯ

Зацентральная борозда
Зацентральная извилина
Верхняя теменная доля
Внутритеменная борозда
Нижняя теменная доля
Надкраевая извилина
Угловая извилина



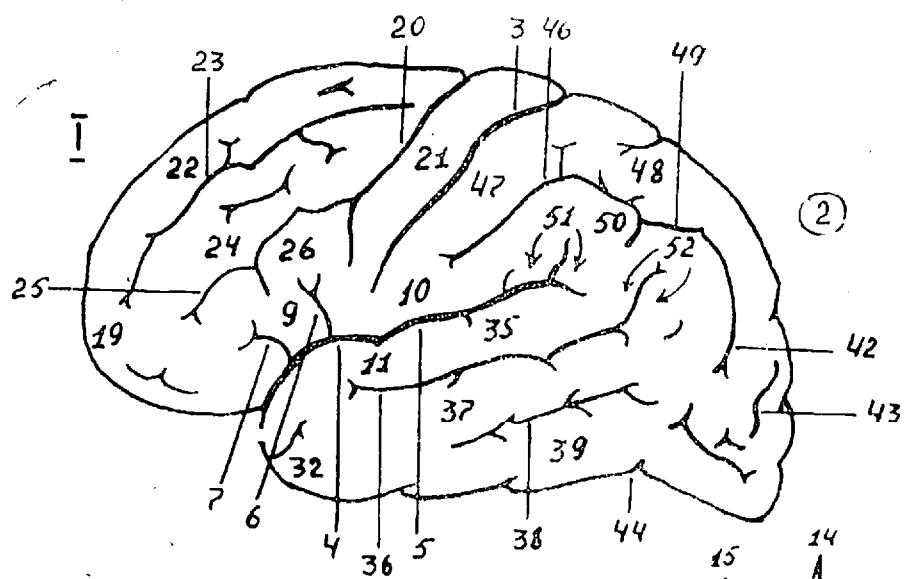

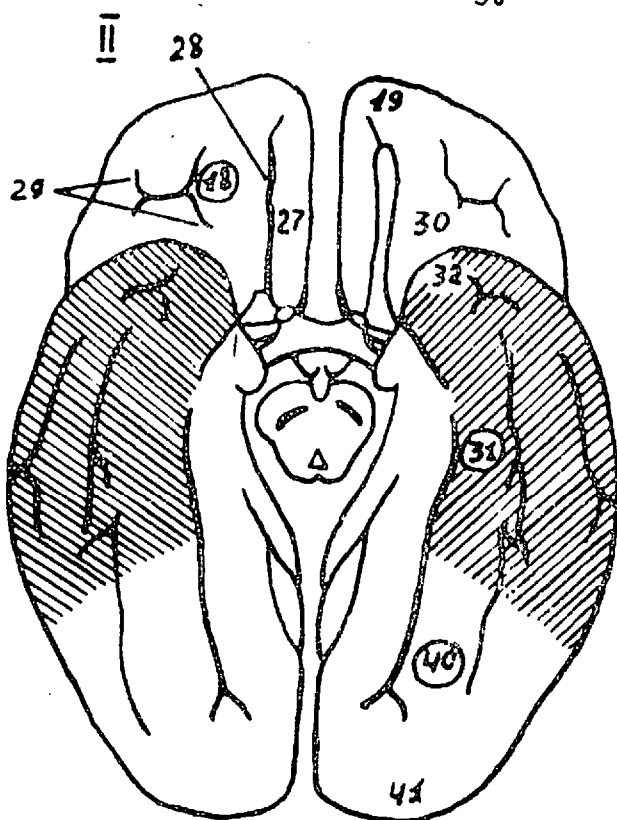

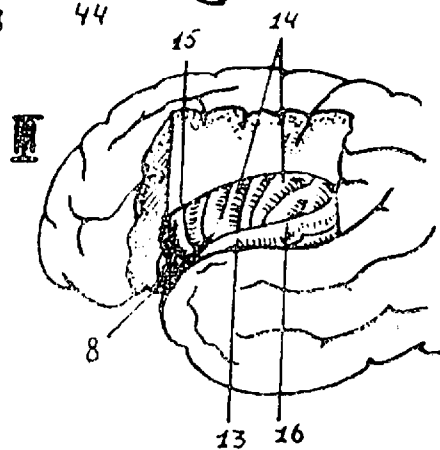

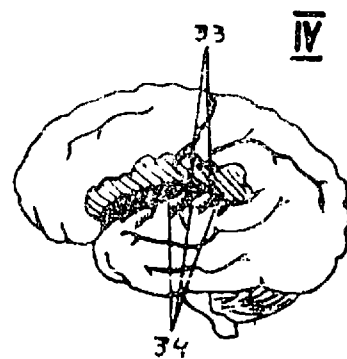

1. FACIES MEDIALIS ET FACIES INFERIOR HEMISPHER III, II

ჰემისფეროს მედიალური და კვეთი ზედაპირები

2. Sulcus corporis callosi I
3. Gyrus cinguli I
4. Isthmus gyri cinguli I
5. Sulcus cinguli I
6. Sulcus subparietalis I
7. Gyrus frontalis medialis I
8. Lobulus paracentralis I
9. Precuneus I
10. Sulcus parietooccipitalis I
11. Cuneus I
12. Sulcus calcarinus I, II
13. Gyrus dentatus 207, II
14. Sulcus hippocampi I
15. Gyrus parahippocampalis I, II

კორპორის სხეულის ღარი
სარტყლის ხვეული
სარტყლის ხვეულის ყელი
სარტყლის ღარი
თხემქვეშა ღარი
შუბლის მედიალური ხვეული
პარაცენტრალური წილაკი
წინა სოლი
თხემ-კეფის ღარი
სოლი
დების ღარი
დაკბილული ხვეული
ზღვის ცხენის ღარი
პარაჰიპოკამპური [ზღვის ცხენის
ახლომდებარე ხვეული]

16. Uncus I
17. Gyrus lingualis I, II
18. Sulcus collateralis I, II
19. Sulcus rhinalis I, II
20. Gyrus occipitotemporalis medialis I, II
21. Sulcus occipitotemporalis I, II
22. Gyrus occipitotemporalis lateralis I, II
23. Gyrus rectus II
24. Sulcus olfactorius II
25. Gyri orbitales II
26. Sulci orbitales II
27. Bulbus olfactorius II, IV
28. Tractus olfactorius II, IV
29. Trigonum olfactorium IV
30. Striae olfactoriae IV
31. Substantia perforata anterior IV
32. Area subcallosa I, IV
33. Gyrus paraterminalis I

კაუჭი
ენის ხვეული
თანამოზიარე ღარი
ცხვირის ღარი
კეფა-საფეთქლის მედიალური ღარი
კეფა-საფეთქლის ღარი
კეფა-საფეთქლის ლატერალური ხვეული
სწორი ხვეული
ყნოსვის ღარი
თვალბუდის ხვეულები
თვალბუდის ღარები
ყნოსვის ბოლქვი
ყნოსვის ტრაქტი
ყნოსვის სამკუთხედი
ყნოსვის ზოლები
წინა დახვრეტილი ნივთიერება
კორპქვეშა არე
პარატერმინალური ხვეული

34. CORPUS CALLOSUM I, III

კორპორის სხეული

35. Splenium corporis callosi III
36. Truncus corporis callosi III
37. Genu corporis callosi III
38. Rostrum corporis callosi III, IV
39. Indusium griseum III
40. Stria longitudinalis medialis III
41. Stria longitudinalis lateralis III
42. Gyrus fasciolaris III
43. Fornix III, V
44. Crus fornicis III, V
45. Corpus fornicis III, V
46. Tenia fornicis III
47. Columna fornicis III
48. Commissura fornicis V

კორპორის სხეულის მორგევი
კორპორის სხეულის წველი
კორპორის სხეულის ზუხლი
კორპორის სხეულის ნისკარტი
რუხი სამოსელი
მედიალური გასწვრივი ზოლი
ლატერალური გასწვრივი ზოლი
ზონარისებრი ხვეული
თალი
თაღის ღეხი
თაღის სხეული
თაღის ზონარი
თაღის სვეტი
თაღის შესართავი

49. Septum pellucidum I, III

გამჭვირვალე ძგიდე

50. Lamina septi pellucidi III
51. Cavum septi pellucidi III

გამჭვირვალე ძგიდის ფირფიტა
გამჭვირვალე ძგიდის ღრუ

МЕДИАЛЬНАЯ И НИЖНЯЯ ПОВЕРХНОСТИ ПОЛУШАРИЯ

Борозда мозолистого тела
Извилины пояса
Перешеек извилинны пояса
Борозда пояса
Подтеменная борозда
Меднальная лобная извилина
Околоцентральная доля
Предклинье
Теменно-затылочная борозда
Клипп
Шпорная борозда
Зубчатая извилина
Борозда морского конька
Извилины около морского конька

Крючок
Язычная извилина
Окольная борозда
Носовая борозда
Меднальная затылочно-височная
Затылочно-височная борозда
Боковая затылочно-височная
извилины

Прямая извилина
Обонятельная борозда
Глазничные извилины
Глазничные борозды
Обонятельная луковица
Обонятельный путь
Обонятельный треугольник
Обонятельные полосы
Переднее продырявленное вещество
Подмозолистая площадка
Околоконечная извилина

МОЗОЛИСТОЕ ТЕЛО

Валик мозолистого тела
Стол мозолистого тела
Колени мозолистого тела
Клюв мозолистого тела
Серое облачение
Меднальная продольная полоска
Боковая продольная полоска
Связочковая извилина
Свод
Пожка свода
Тело свода
Лента свода
Столб свода
Спайка свода

Прозрачная перегородка

Пластика прозрачной перегородки
Полость прозрачной перегородки



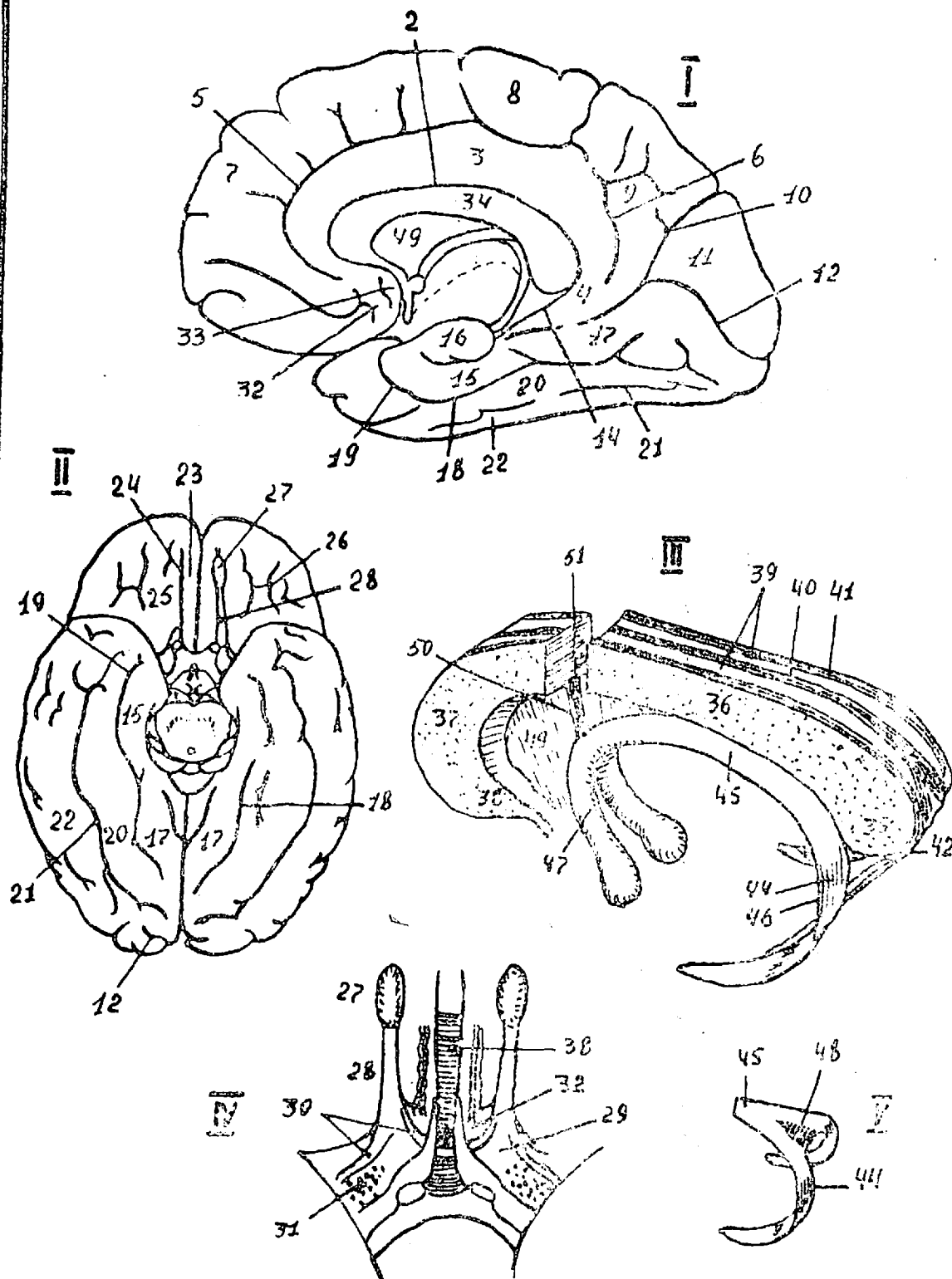

1. Ventriculus lateralis I	გვერდიითი [ლატერალური] პარაკუტი	Боковой желудочек
2. Pars centralis I	ცენტრალური ნაწილი	Центральная часть
3. Cornu anterius I, VII, VIII	წინა რქა	Передний рог
4. Cornu posterius I, VII	უკანა რქა	Задний рог
5. Cornu inferius I, VII	ქვემო რქა	Нижний рог
6. Nucleus caudatus I	კუდიანი ბირთვი	Хвостатое ядро
7. Caput nuclei caudati I, VIII	კუდიანი ბირთვის თავი	Головка хвостатого ядра
8. Corpus nuclei caudati I	კუდიანი ბირთვის სხეული	Тело хвостатого ядра
9. Cauda nuclei caudati I	კუდიანი ბირთვის კუდი	Хвост хвостатого ядра
10. Stria terminalis V	სასაზღვრო ზოლი	Конечная полоска
11. Lamina affixa V	დართული ფირფიტა	Прикрепленная пластинка
12. Fissura choroidea V	სისხლძარღვოვანი ნაპრალი	Сосудистая щель
13. Tenia choroidea V	სისხლძარღვოვანი ზონარი	Сосудистая лента
14. Bulbus cornus posterioris II	უკანა რქის ბოლქვი	Луковица заднего рога
15. Calcar avis II	ფრინველის დეზი	Птичья шишка
16. Eminentia collateralis II	თანამოზიარე შემაღლება	Боковое возвышение
17. Trigonum collaterale II	თანამოზიარე სამკუთხედი	Боковой треугольник
18. Hippocampus II	ზღვის ცხენი	Морской конек
19. Pes hippocampi II	ზღვის ცხენის ფეხი	Нога морского конька
20. Alveus hippocampi II	ზღვის ცხენის ჩაღრმავება	Лоток морского конька
21. Fimbria hippocampi II	ზღვის ცხენის ფოჩი	Бахромка морского конька
22. Sectiones telencephali	დასასრული ტვინის განაკვეთები	Разрезы конечного мозга
23. Cortex cerebri IV	დიდი ტვინის ქერქი	Кора большого мозга
24. Fibrae arcuatae cerebri VI	დიდი ტვინის რკალოვანი ბოჭკოები	Дугообразные волокна большого мозга
25. Cingulum VI	სარტყელი	Пояс
26. Fasciculus longitudinalis superior VI	ზემო გასწვრივი კონა	Верхний продольный пучок
27. Fasciculus longitudinalis inferior VI	ქვემო გასწვრივი კონა	Нижний продольный пучок
28. Fasciculus uncinatus VI	კავისებრი კონა	Крючковатый пучок
29. Radiatio corporis callosi VII	კორპიანი სხეულის განსხივება	Лучистость мозолистого тела
30. Corpus striatum IV, VIII	ზოლიანი სხეული	Полосатое тело
31. Nucleus caudatus IV, I	კუდიანი ბირთვი	Хвостатое ядро
32. Nucleus lentiformis IV, VIII, I	ოსპისებრი ბირთვი	Чечевичкообразное ядро
33. Putamen IV, VIII	ჩენჩო	Скорлупа
34. Globus pallidus IV, VIII	მკრთალი სფერო	Бледный шар
35. Lamina medullaris medialis VIII	მედიალური ტვინოვანი ფირფიტა	Медиальная мозговая пластинка
36. Lamina medullaris lateralis VIII	ლატერალური ტვინოვანი ფირფიტა	Боковая мозговая пластинка
37. Clastrum IV, VIII	ზღუდე	Ограда
38. Capsula externa VIII	გარეთა კაფსული	Наружная капсула
39. Capsula interna IV, VIII	შიგნითა კაფსული	Внутренняя капсула
40. Genu capsulae internae VIII	შიგნითა კაფსულის მუხლი	Колесо внутренней капсулы
41. Crus anterius capsulae internae VIII	შიგნითა კაფსულის წინა ფეხი	Передняя ножка внутренней капсулы
42. Crus posterius capsulae internae VIII	შიგნითა კაფსულის უკანა ფეხი	Задняя ножка внутренней капсулы
43. Pars sublentiformis capsulae internae IV	შიგნითა კაფსულის ოსპისქვეშა ნაწილი	Подчечевичкообразная часть внутренней капсулы
44. Pars retrolentiformis capsulae internae IV	შიგნითა კაფსულის ოსპისუკანა ნაწილი	Зачечевичкообразная часть внутренней капсулы
45. Corpus amygdaloideum I	ნუშისებრი სხეული	Миндалевидное тело
46. Corona radiata IV	სხივოსანი გვირგვინი	Лучистый венец
47. Radiatio optica IV	მხედველობის განსხივება	Зрительная лучистость
48. Radiatio acustica IV, 193, V	სმენის განსხივება	Слуховая лучистость
49. Comissura anterior III	წინა შესართავი	Передняя спайка
50. Pars anterior III	წინა ნაწილი	Передняя часть
51. Pars posterior III	უკანა ნაწილი	Задняя часть



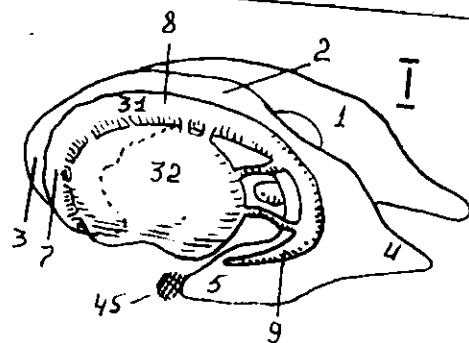

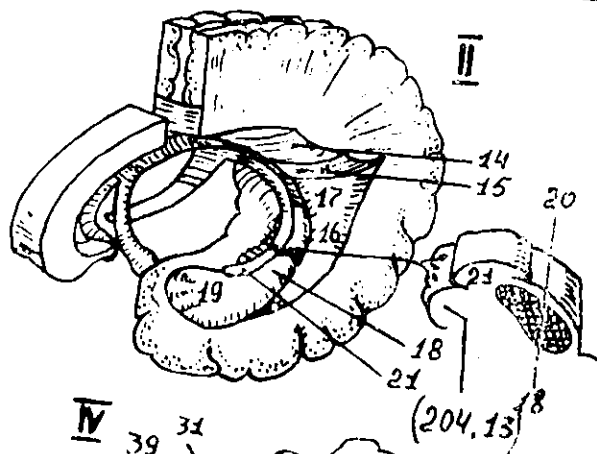

1. MENINGES	ტვინის გარსები	МОЗГОВЫЕ ОБОЛОЧКИ
2. Dura Mater encephali I	თავის ტვინის მაგარი გარსი	Твердая оболочка головного мозга
3. Falx cerebri I	დიდი ტვინის ნამგალი	Сerp большого мозга
4. Tentorium cerebelli I	ნათხემის კარავი.	Палатка мозжечка
5. Incisura tentorii I	კარავის ნაქღვევი	Вырезка палатки
6. Falx cerebelli I	ნათხემის ნამგალი	Сerp мозжечка
7. Diafragma sellae I	კეხის შუაძგიდი	Диафрагма седла
8. Cavum trigeminale I	სამწვერა [კვანძის] ღრუ	Тройничная полость
9. Dura Mater spinalis III, VI	ზურგის ტვინის მაგარი გარსი	Твердая оболочка спинного мозга
10. Filum durae matris spinalis VI	ზურგის ტვინის მაგარი გარსის ძაფი	Нить твердой оболочки спинного мозга
11. Cavum epidurale III	მაგარი გარსის ზედა [ეპიდურალური] სივრცე	Эпидуральное пространство
12. Arachnoidea encephali IV	თავის ტვინის ქსელისებრი გარსი	Паутинная оболочка головного мозга
13. Cavum subarachnoideale II, IV	ქსელქვეშა სივრცე	Подпаутинное пространство
14. Liquor cerebrospinalis	თავ-ზურგის ტვინის სითხე	Спинномозговая жидкость
15. Arachnoidea spinalis III	ზურგის ტვინის ქსელისებრი გარსი	Паутинная оболочка спинного мозга
16. Cavum subarachnoideale III	ქსელქვეშა სივრცე	Подпаутинное пространство
17. Liquor cerebrospinalis	თავ-ზურგის ტვინის სითხე	Спинномозговая жидкость
18. Cisternae subarachnoideales II, VII	ქსელქვეშა აუზები	Подпаутинные цистерны
19. Cisterna cerebellomedullaris II	ნათხემ-მრგვალი ტვინის აუზი	Мозжечково-продолговатомозговая цистерна
20. Cisterna fossae lateralis cerebri VII	დიდი ტვინის ლატერალური ფოსტის აუზი	Цистерна боковой ямки большого мозга
21. Cisterna chiasmatis II	მხედველობის ნერვის ჯვარედინის აუზი	Цистерна перекреста
22. Cisterna interpeduncularis II	ფეხთაშუა აუზი	Межножковая цистерна
23. Granulationes arachnoideales IV	ქსელისებრი გარსის მარცვლოვანობა [კრანულაციები]	Грануляции паутинной оболочки
24. Pia mater encephali IV	თავის ტვინის რბილი გარსი	Мягкая оболочка головного мозга
25. Tela choroidea ventriculi quarti VIII	მეოთხე პარაკუტის სისხლძარღვოვანი სარქველი	Сосудистая основа четвертого желудочка
26. Plexus choroideus ventriculi quarti VIII	მეოთხე პარაკუტის სისხლძარღვოვანი წნული	Сосудистое сплетение четвертого желудочка
27. Tela choroidea ventriculi tertii V	მესამე პარაკუტის სისხლძარღვოვანი სარქველი	Сосудистая основа третьего желудочка
28. Plexus choroideus ventriculi tertii V	მესამე პარაკუტის სისხლძარღვოვანი წნული	Сосудистое сплетение третьего желудочка
29. Plexus choroideus ventriculi lateralis V	გვერდითი პარაკუტის სისხლძარღვოვანი წნული	Сосудистое сплетение бокового желудочка
30. Glomus choroideum V	სისხლძარღვოვანი გორგალი	Сосудистый клубочек
31. Pia mater spinalis III	ზურგის ტვინის რბილი გარსი	Мягкая оболочка спинного мозга
32. Lig. denticulatum III	დაკბილული იოგი	Зубчатая связка
33. Septum cervicale intermedium III	კისრასეთული შუამდებარე ძგიდე	Промежуточная шейная перегородка



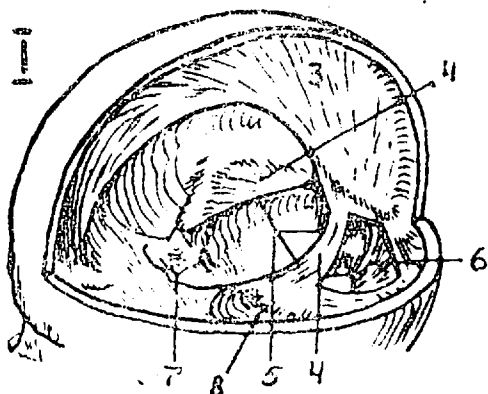

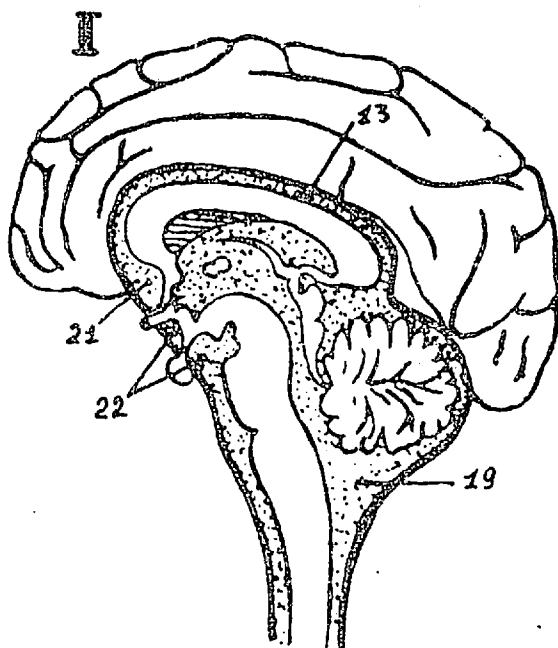

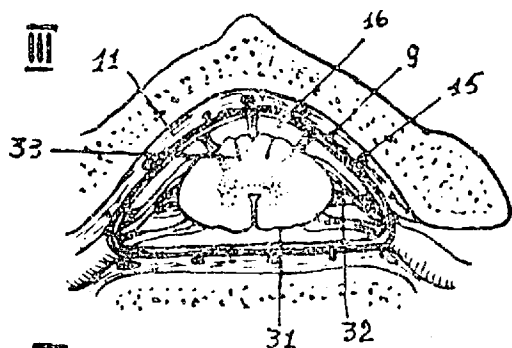

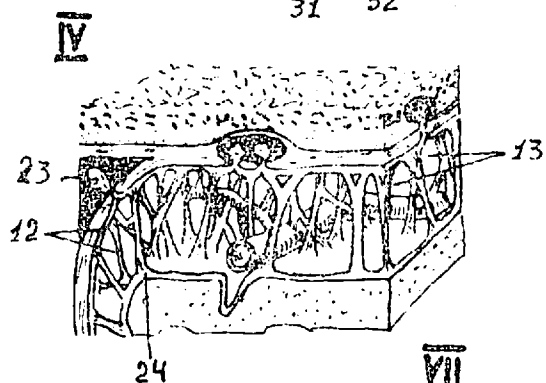

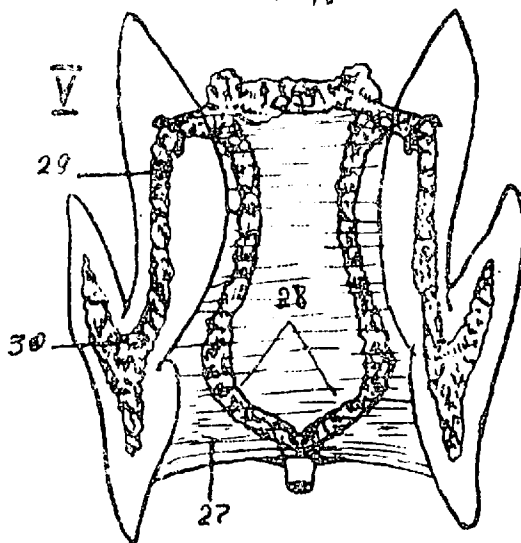

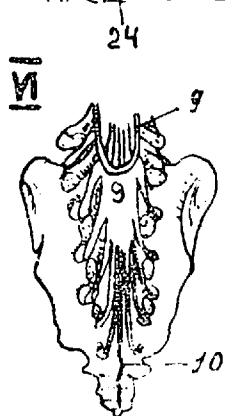

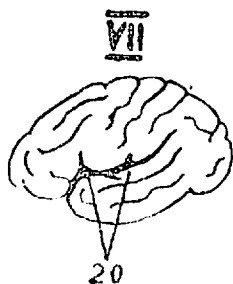

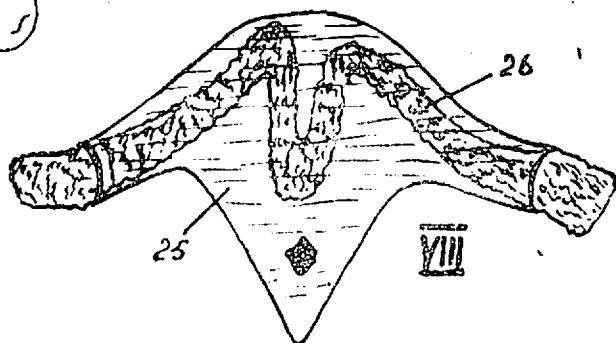

1. SYSTEMA NERVOSUM PERIPHERICUM	პერიფერიული ნერვული სისტემა	ПЕРИФЕРИЧЕСКАЯ НЕРВНАЯ СИСТЕМА
2. NERVI CRANIALES	თავის [კრანიალური] ნერვები	ЧЕРЕПНЫЕ НЕРВЫ
3. Nn. olfactorii I	უნოსვის ნერვები	Обонятельные нервы
4. N. opticus II	მხედველობის ნერვი	Зрительный нерв
5. N. oculomotorius III, V, VII	თვალის მამოძრავებელი ნერვი	Глазодвигательный нерв
6. Ramus superior III	ზემო ტოტი	Верхняя ветвь
7. Ramus inferior III	ქვემო ტოტი	Нижняя ветвь
8. ganglion ciliare III, V, VII	წამწამოვანი კვანძი	Ресничный узел
9. Radix oculomotoria III, VII	თვალის მამოძრავებელი ფესვი	Глазодвигательный корешок
10. Nn. ciliares breves III, V, VII	მოკლე წამწამოვანი ნერვები	Короткие ресничные нервы
11. (Ramus sympathicus ad ganglion ciliare) III, VII	(სიმპათიკური ტოტი წამწამოვანი კვანძისაკენ)	(Симпатическая ветвь к ресничному узлу)
12. Ramus communicans cum n. nasociliari III	შემაერთებელი ტოტი ცხვირ-წამწამოვან ნერვთან	Соединительная ветвь с носоресничным нервом
13. N. trochlearis III, V	ჭალისებრი ნერვი	Блоковый нерв
14. Decussatio nervorum trochlearium III	ჭალისებრი ნერვების ჯვარდინი	Перекрест блоковых нервов
15. N. trigeminus III, V	სამწვერა ნერვი	Тройничный нерв
16. Radix sensoria III	მგრძნობიარე ფესვი	Чувствительный корешок
17. Ganglion trigeminale III, V	სამწვერა კვანძი	Тройничный узел
18. Radix motoria III	მამოძრავებელი ფესვი	Двигательный корешок
19. N. ophthalmicus V	თვალბუდის ნერვი	Глазничный нерв
20. Ramus tentorii V	კარვის ტოტი	Ветвь палатки
21. N. lacrimalis V	საცრემლე ნერვი	Слезный нерв
22. Ramus communicans cum n. zygomatico V	შემაერთებელი ტოტი ყვრიშალის ნერვთან	Соединительная ветвь со скуловым нервом
23. N. frontalis V	შუბლის ნერვი	Лобный нерв
24. N. supraorbitalis V	თვალბუდის ზედა ნერვი	Надглазничный нерв
25. Ramus lateralis V	ლატერალური ტოტი	Боковая ветвь
26. Ramus medialis V	მედიალური ტოტი	Медialная ветвь
27. N. supratrochlearis V	ჭალზედა ნერვი	Надблоковой нерв
28. N. nasociliaris V, VII	ცხვირ-წამწამოვანი ნერვი	Носо-ресничный нерв
29. Ramus communicans cum ganglio ciliari V, VII	შემაერთებელი ტოტი წამწამოვან კვანძთან	Соединительная ветвь с ресничным узлом
30. Nn. ciliares longi V	გრძელი წამწამოვანი ნერვები	Длинные ресничные нервы
31. N. ethmoidalis posterior V	ცხვიის უკანა ნერვი	Задний решетчатый нерв
32. N. ethmoidalis anterior V, IV, VI	ცხვიის წინა ნერვი	Передний решетчатый нерв
33. Rami nasales [n. ethmoidalis ant.]	ცხვირის ტოტები [ცხვიის წინა ნერვისა]	Носовые ветви [переднего решетчатого нерва]
34. Rami nasales interni IV	ცხვირის შიგნითა ტოტები	Внутренние носовые ветви
35. Rami nasales laterales IV	ცხვირის ლატერალური ტოტები	Боковые носовые ветви
36. Rami nasales mediales VI	ცხვირის მედიალური ტოტები	Медialные носовые ветви
37. Ramus nasalis externus IV, V	ცხვირის გარეთა ტოტი	Наружная носовая ветвь
38. N. infratrochlearis V	ჭალქვეშა ნერვი	Подблоковой нерв
39. Rami palpebrales V	ქუთუთოების ტოტები	Вековые ветви



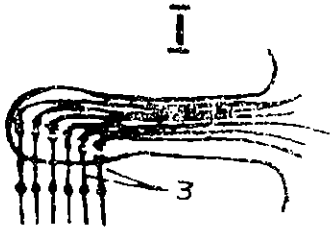

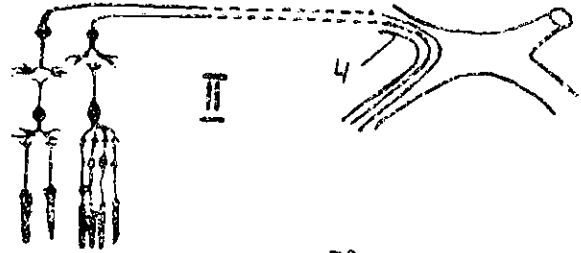

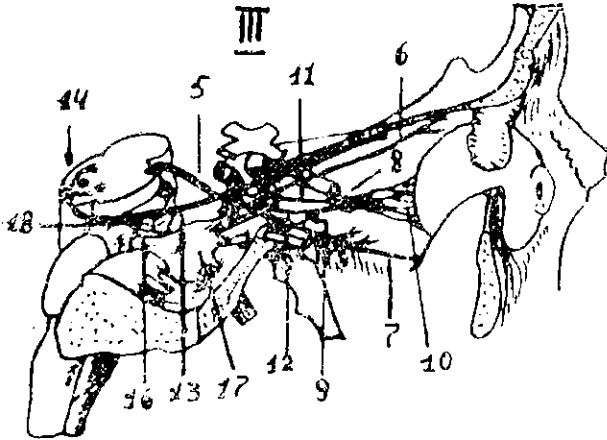

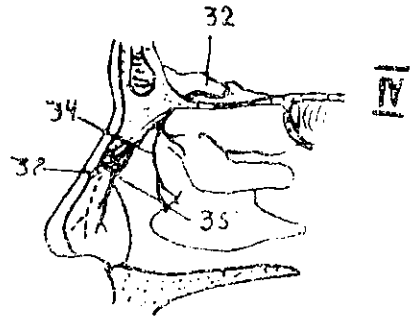

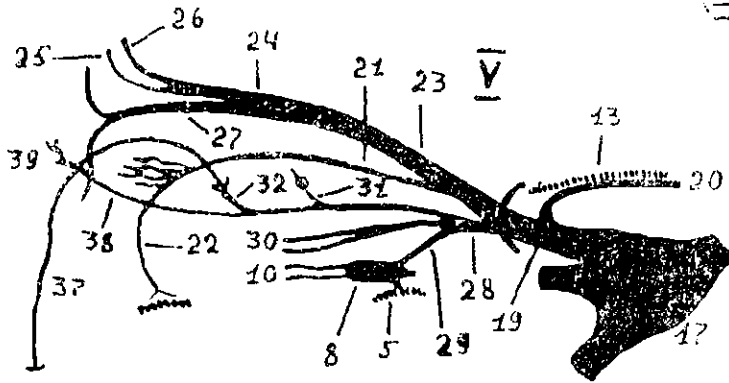

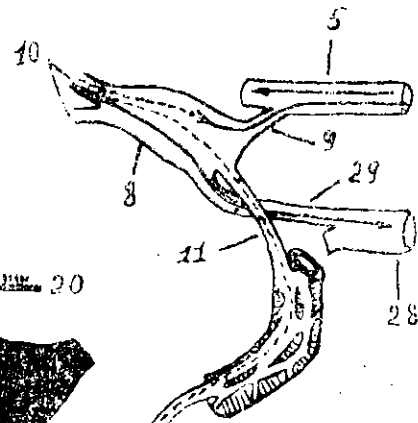

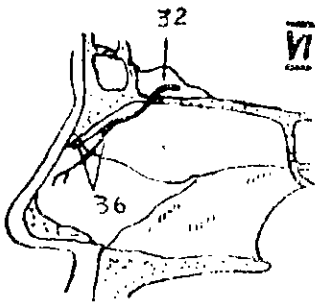

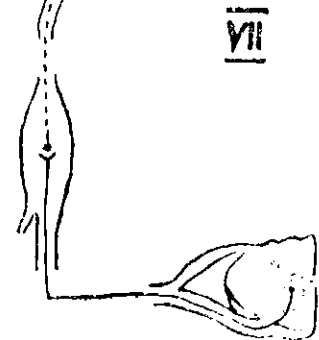

1. N. Maxillaris I, V	ზედაყბის ნერვი	Верхнечелюстной нерв
2. Ramus meningeus [medius] I	მენინგეალური [შუა] ტოტი	[Средняя] ветвь мозговой оболочки
3. Nn. pterygopalatini I	ფრთა-სასის ნერვები	Крыло-небные нервы
4. N. zygomaticus I, V	ყვრიშალის ნერვი	Скуловой нерв
5. Ramus zygomaticotemporalis I	ყვრიშალ-საფეთქლის ტოტი	Скуло-височная ветвь
6. Ramus zygomaticofacialis I	ყვრიშალ-სახის ტოტი	Скуло-лицевая ветвь
7. N. infraorbitalis I	თვალბუდის ქვედა ნერვი	Нижнеглазничный нерв
8. Nn. alveolares superiores I	კბილბუდეთა ზემო ნერვები	Верхние луночковые нервы
9. Rami alveolares superiores posteriores	კბილბუდეთა ზემო უკანა ტოტები	Задние верхние альвеолярные ветви
10. R. alveolaris superior medius I	კბილბუდეთა ზემო შუა ტოტი	Средняя верхняя альвеолярная ветвь
11. Rami alveolares superiores anteriores I	კბილბუდეთა ზემო წინა ტოტები	Передние верхние альвеолярные ветви
12. Plexus dentalis superior I	კბილების ზემო წნული	Верхнее зубное сплетение
13. Rami dentales superiores I	კბილების ზემო ტოტები	Верхние зубные ветви
14. Rami gingivales superiores I	ღრძილების ზემო ტოტები	Верхние десневые ветви
15. Rami palpebrales inferiores I	ქვემო ქუთუთოს ტოტები	Нижние вековые ветви
16. Rami nasales externi I	ცხვირის გარეთა ტოტები	Наружные носовые ветви
17. Rami nasales interni I	ცხვირის შიგნითა ტოტები	Внутренние носовые ветви
18. Rami labiales superiores I	ტუჩის ზემო ტოტები	Верхние губные ветви
19. Ganglion pterygopalatium I—III, V	ფრთა-სასის კვანძი	Крыло-небный узел
20. Rami orbitales I, III	თვალბუდის ტოტები	Глазничные ветви
21. N. canalis pterygoidei [Radix facialis] II	ფრთისებრი არხის ნერვი [სახის ფესვი]	Нерв крыловидного канала [Лицевой корешок]
22. N. petrosus major II, V	დიდი კლდოვანი ნერვი	Большой каменистый нерв
23. N. petrosus profundus II, V	ღრმა კლდოვანი ნერვი	Глубокий каменистый нерв
24. Rami nasales posteriores superiores laterales II, V	ცხვირის ლატერალური უკანა ზემო ტოტები	Боковые верхние задние носовые ветви
25. N. nasopalatinus III	ცხვირ-სასის ნერვი	Носо-небный нерв
26. Rami nasales posteriores inferiores laterales II	ცხვირის ლატერალური უკანა ქვემო ტოტები	Нижние задние боковые носовые ветви
27. N. palatinus major II, V	სასის დიდი ნერვი	Большой небный нерв
28. Rami nasales posteriores superiores mediales III	ცხვირის მედიალური უკანა ზემო ტოტები	Медиальные верхние задние носовые ветви
29. Nn. palatini minores II, V	სასის მცირე ნერვები	Малые небные нервы
30. Ramus pharyngeus II	ხახის ტოტი	Глоточная ветвь
31. N. mandibularis IV	ქვედაყბის ნერვი	Нижнечелюстной нерв
32. Ramus meningeus [n. mandibularis] IV	მენინგეალური ტოტი [ქვედაყბის ნერვისა]	Ветвь мозговой оболочки [нижнечелюстного нерва]
33. N. massetericus IV	საღეჭი ნერვი	Жевательный нерв
34. Nn. temporales profundi IV	საფეთქლის ღრმა ნერვები	Глубокие височные нервы
35. N. pterygoideus lateralis IV	ფრთისებრი ლატერალური ნერვი	Боковой крыловидный нерв
36. N. pterygoideus medialis IV	ფრთისებრი მედიალური ნერვი	Медиальный крыловидный нерв
37. N. buccalis IV	ლოყის ნერვი	Щечный нерв
38. N. auriculotemporalis IV	ყურ-საფეთქლის ნერვი	Ушно-височный нерв
39. N. meatus acustici externi IV	გარეთა სასმენი მილის ნერვი	Нерв наружного слухового прохода
40. R. membranac tympani	დაფის აპკის ტოტი	Ветвь барабанной перепонки
41. Rami parotidei	ყბა-ყურის ჭირკვლის ტოტები	Ветви околоушной железы
42. Rami communicantes cum n. faciali IV	შემაერთებელი ტოტები სახის ნერვთან	Соединительные ветви с лицевым нервом
43. Nn. auriculares anteriores IV	ყურის წინა ტოტები	Передние ушные ветви
44. Rami temporales superficiales IV	საფეთქლის ზედაპირული ტოტები	Поверхностные височные ветви

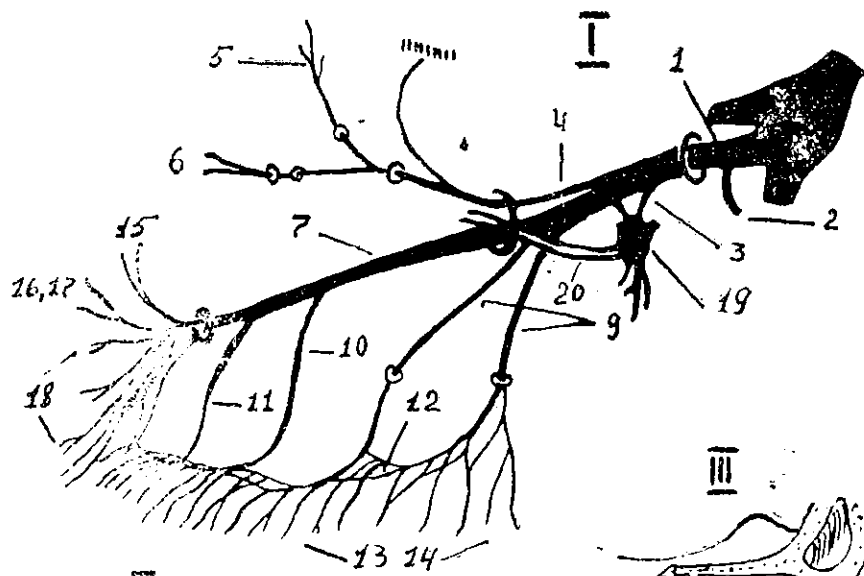

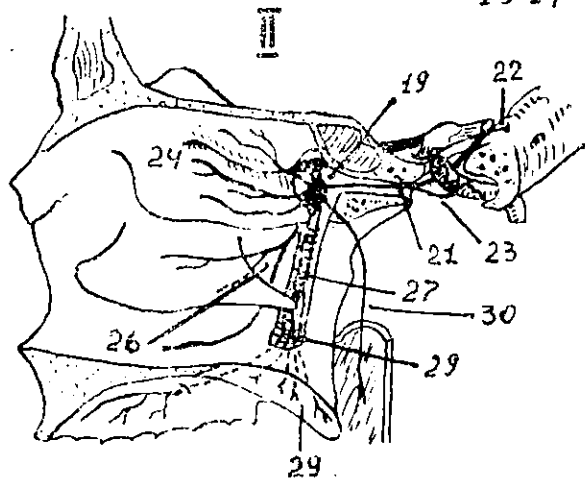

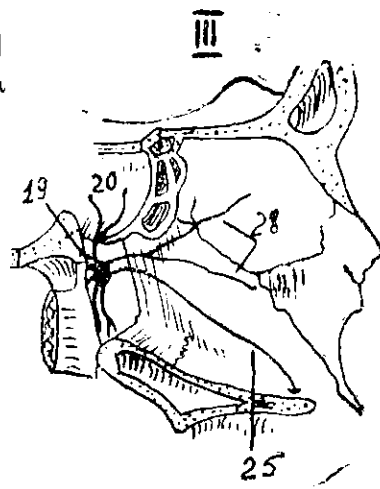

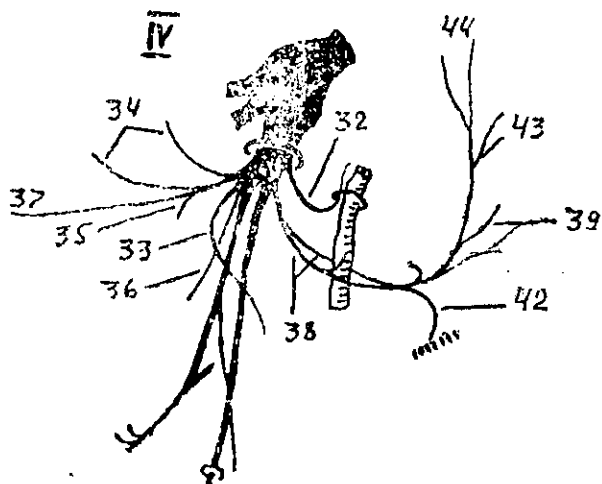

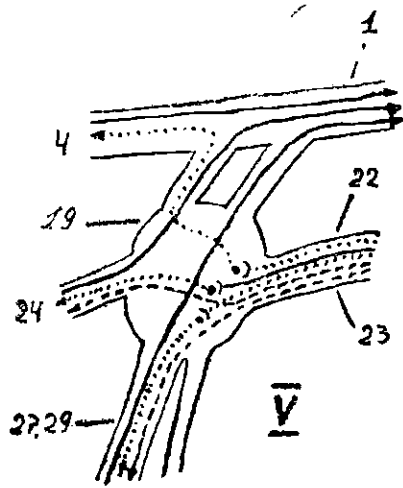

1. N. lingualis I, VI	ენის ნერვი	Язычный нерв
2. Rami isthmi faucium I	ხაზის პირის ტოტები	Ветви перешейка зева
3. Rami communicantes cum n. hypoglosso I	შემაერთებელი ტოტები ენის ქვეშა ნერვთან	Соединительные ветви с подъязычным нервом
4. Ramus communicans cum chorda tympani IV	შემაერთებელი ტოტი დაფის სიმთან	Соединительная ветвь с барабанной струной
5. N. sublingualis I	ენის ქვეშა ნერვი	Подъязычный нерв
6. Rami linguales I	ენის ტოტები	Язычные ветви
7. N. alveolaris inferior I	კბილბუდეთა ქვემო ნერვი	Нижний альвеолярный нерв
8. N. mylohyoideus I	ყბა-ინის ნერვი	Челюстно-подъязычный нерв
9. Plexus dentalis inferior I	კბილების ქვემო წნული	Нижнее зубное сплетение
10. Rami dentales inferiores I	კბილების ქვემო ტოტები	Нижние зубные ветви
11. Rami gingivales inferiores I	ფრთხილების ქვემო ტოტები	Нижние десневые ветви
12. N. mentalis I	ნიკაპის ნერვი	Подбородочный нерв
13. Rami mentales I	ნიკაპის ტოტები	Подбородочные ветви
14. Rami labiales inferiores	ტუჩის ქვემო ტოტები	Нижние губные ветви
15. Ganglion oticum II	ურობის კვანძი	Ушной узел
16. N. petrosus minor II	მცირე კლდოვანი ნერვი	Малый каменистый нерв
17. N. tensoris veli palatini II	სახის ფარდის გამჭიმავი ნერვი	Нерв мышцы, напрягающей небную занавеску
18. N. tensoris tympani II	დაფის აბკის გამჭიმავი ნერვი	Нерв мышцы, напрягающей барабанную перепонку
19. Ramus communicans cum ramo meningeo [n. mandibularis] II	შემაერთებელი ტოტი მენინგეალურ ტოტთან [ქვედაყბის ნერვისა]	Соединительная ветвь с ветвью мозговой оболочки [нижнечелюстного нерва]
20. Ramus communicans cum n. auriculotemporalis II	შემაერთებელი ტოტი ურ-საფეთქლის ნერვთან	Соединительная ветвь с ушно-височным нервом
21. Ramus communicans cum chorda tympani II	შემაერთებელი ტოტი დაფის სიმთან	Соединительная ветвь с барабанной струной
22. Ganglion submandibulare I, VI	ქვედაყბის ქვეშა კვანძი	Поднижнечелюстной узел
23. (Ramus sympathicus ad ganglion submandibulare) I	(სიმპათიკური ტოტი ქვედაყბის ქვეშა კვანძისაკენ)	(Симпатическая ветвь к поднижнечелюстному узлу)
24. Rami communicantes cum n. linguali I, VI	შემაერთებელი ტოტები ენის ნერვთან	Соединительные ветви с язычным нервом
25. Rami glandulares VI	ჯირკვლოვანი ტოტები	Железистые ветви
26. N. abducens III	განწილველი ნერვი	Отводящий нерв
27. N. facialis IV, VII	სახის ნერვი	Лицевой нерв
28. Geniculum n. facialis IV	სახის ნერვის მცირე მუხლი	Коленце лицевого нерва
29. Ganglion geniculi (vide infra) IV, VII	დამუხლებილი კვანძი (იხ. ქვემოთ)	Узел коленца (см. ниже)
30. N. stapedius VII	უზანგის ნერვი	Стременной нерв
31. N. petrosus major IV, VII	დიდი კლდოვანი ნერვი	Большой каменистый нерв
32. Ramus communicans cum plexu tympanico IV	შემაერთებელი ტოტი დაფის წნულთან	Соединительная ветвь с барабанным сплетением
33. N. auricularis posterior V, VII	ურობის უკანა ნერვი	Задний ушной нерв
34. Ramus occipitalis V	კეფის ტოტი	Затылочная ветвь
35. Ramus digastricus IV, V	ორმუცელა ტოტი	Двубрюшная ветвь
36. Ramus stylohyoideus IV	სადგის-ინის ტოტი	Шило-подъязычная ветвь
37. Ramus communicans cum n. glossopharyngeo IV	შემაერთებელი ტოტი ენა-ხაზის ნერვთან	Соединительная ветвь с языко-глоточным нервом
38. Plexus parotideus V	ყბა-ურობის წნული	Околоушное сплетение
39. Rami temporales V	საფეთქლის ტოტები	Височные ветви
40. Rami zygomatici V	ყვრიბალის ტოტები	Скуловые ветви
41. Rami buccales V	ლოყის ტოტები	Щечные ветви
42. (Ramus lingualis) V	(ენის ტოტი)	(Язычная ветвь)
43. Ramus marginalis mandibulae V	ქვედაყბის სანაპირო ტოტი	Краевая ветвь нижней челюсти
44. Ramus colli V	კისრის ტოტი	Ветвь шеи

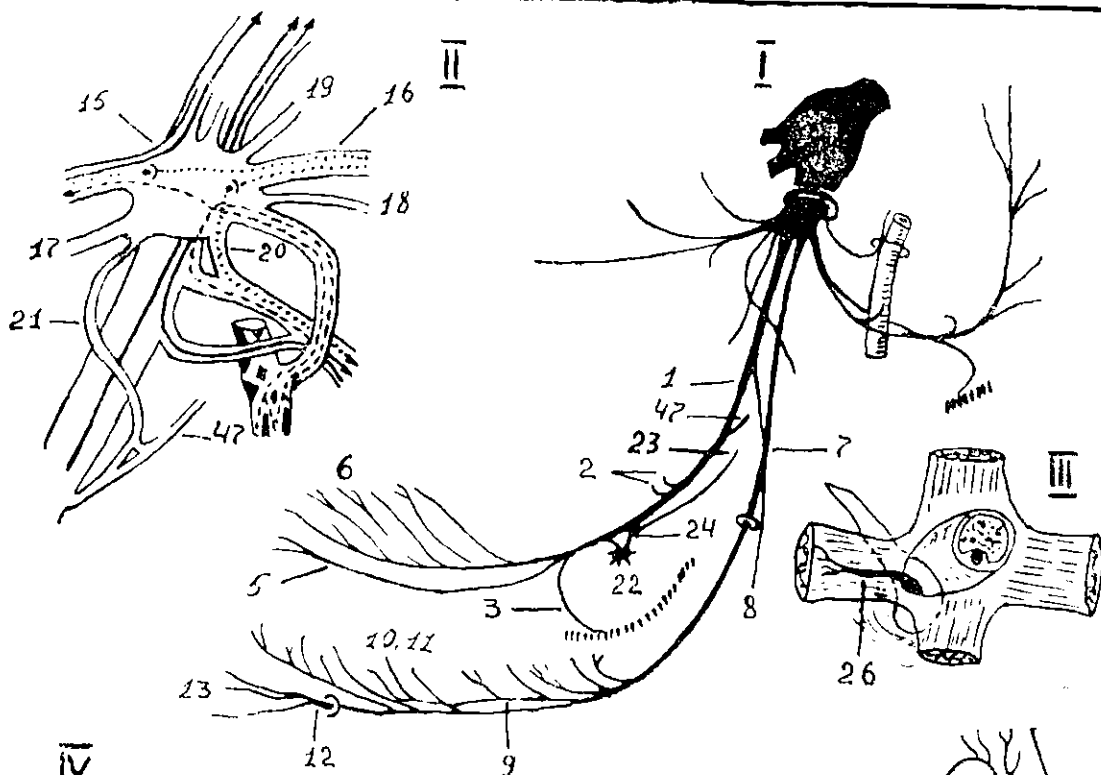

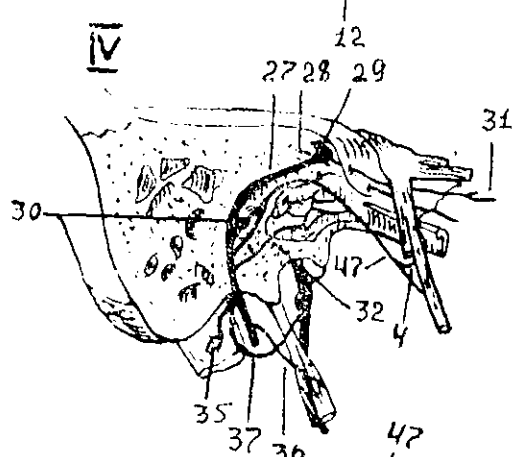

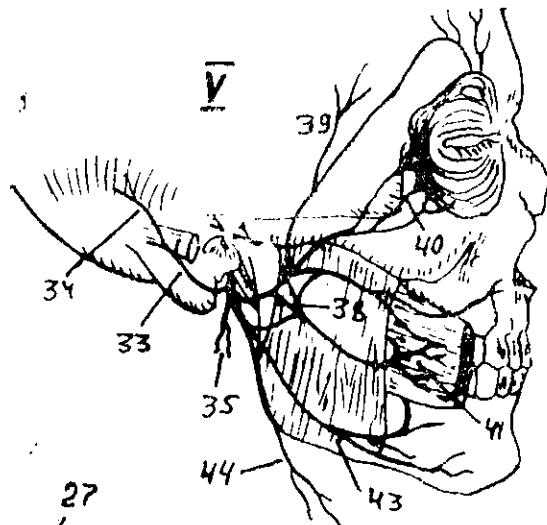

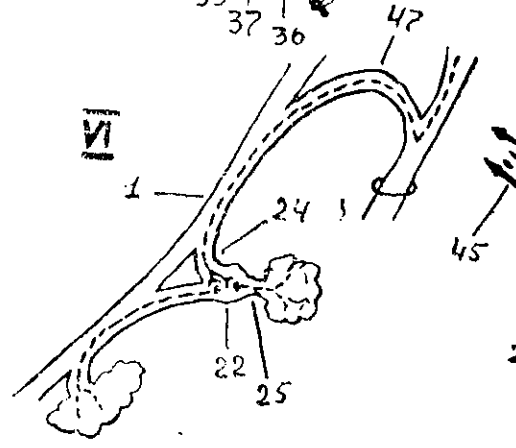

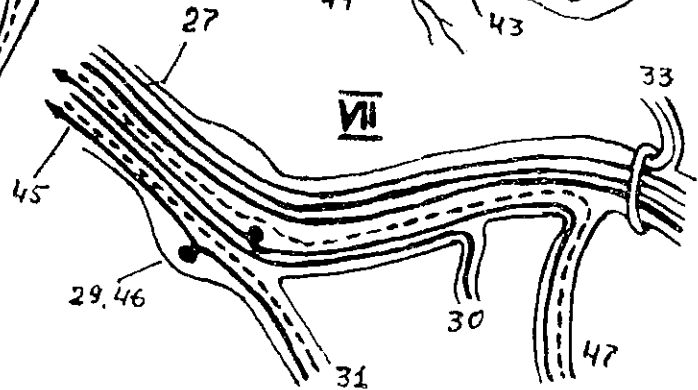

45. N. intermedius VII	შუამდებარე ნერვი	Промежуточный нерв
46. Ganglion geniculi VII	ღამუხვლილი კვანძი	Узел коленца
47. Chorda tympani I, IV, VI, VII	დაფის სიმი	Барабанная струна *
1. N. vestibulocochlearis	კარიბჭე-ლოკონას ნერვი	Преддверноулитковый нерв
[N. octavus] III	[მერვე ნერვი]	[Восьмой нерв]
3. Radix superior [vestibularis] III	ზემო [კარიბჭისეული] ფესვი	Верхний [преддверный] корешок
4. Radix inferior [cochlearis] III	ქვემო [ლოკონასეული] ფესვი	Нижний [улитковый] корешок
5. Pars vestibularis [N. octavi] III	კარიბჭისეული ნაწილი [მერვე ნერვისა]	Преддверная часть [восьмого нерва]
6. Ganglion vestibulare III	კარიბჭის კვანძი	Преддверный узел
7. Pars superior III	ზემო ნაწილი	Верхняя часть
8. Pars inferior III	ქვემო ნაწილი	Нижняя часть
9. N. utriculoampullaris III	ტიკ-ამბულის ნერვი	Эллиптическо-мешотчатоампулярный нерв
10. N. utricularis III	ტიკის ნერვი	Эллиптическо-мешотчатый нерв
11. N. ampullaris anterior III	ამბულის წინა ნერვი	Передний ампулярный нерв
12. N. ampullaris lateralis III	ამბულის ლატერალური ნერვი	Боковой ампулярный нерв
13. N. ampullaris posterior III	ამბულის უკანა ნერვი	Задний ампулярный нерв
14. Pars cochlearis [N. octavi] III	ლოკონასეული ნაწილი [მერვე ნერვისა]	Улитковая часть [восьмого нерва]
15. Ganglion spirale III	სპირალური კვანძი	Спиральный узел
16. N. saccularis III	პარაკუჭის ნერვი	Сферическо-мешотчатый нерв
17. N. glossopharyngeus I, II	ენა-ხახის ნერვი	Языко-глоточный нерв
18. Ganglion superius I, II	ზემო კვანძი	Верхний узел
19. Ganglion inferius I, II	ქვემო კვანძი	Нижний узел
20. N. tympanicus I, II	დაფის ნერვი	Барабанный нерв
21. Ganglion tympanicum I, II	დაფის კვანძი	Барабанный узел
22. Plexus tympanicus	დაფის წნული	Барабанное сплетение
23. N. petrosus minor I, II	მცირე კლდოვანი ნერვი	Малый каменистый нерв
24. Nn. caroticotympanici I	დაფ-საძილე ნერვები	Сонно-барабанные нервы
25. Ramus tubarius I, II	ლულის ტოტი	Трубная ветвь
26. Ramus communicans cum r. auriculari n. vagi I	შემაერთებელი ტოტი ცთომილი ნერვის ყურის ტოტთან	Соединительная ветвь с ушной ветвью блуждающего нерва
27. Ramus sinus carotici I, II	საძილე სინუსის ტოტი	Ветвь сонной пазухи
28. Rami pharyngei I	ხახის ტოტები	Глоточные ветви
29. Ramus n. stylopharyngei I, II	სადგის-ხახის კუნთის ტოტი	Ветвь шило-глоточной мышцы
30. Rami tonsillares I, II	ნუშის ტოტები	Ветви миндалин
31. Rami linguales I, II	ენის ტოტები	Язычные ветви

* შესატყვისი დასურათება იხ. 215 გვერდზე



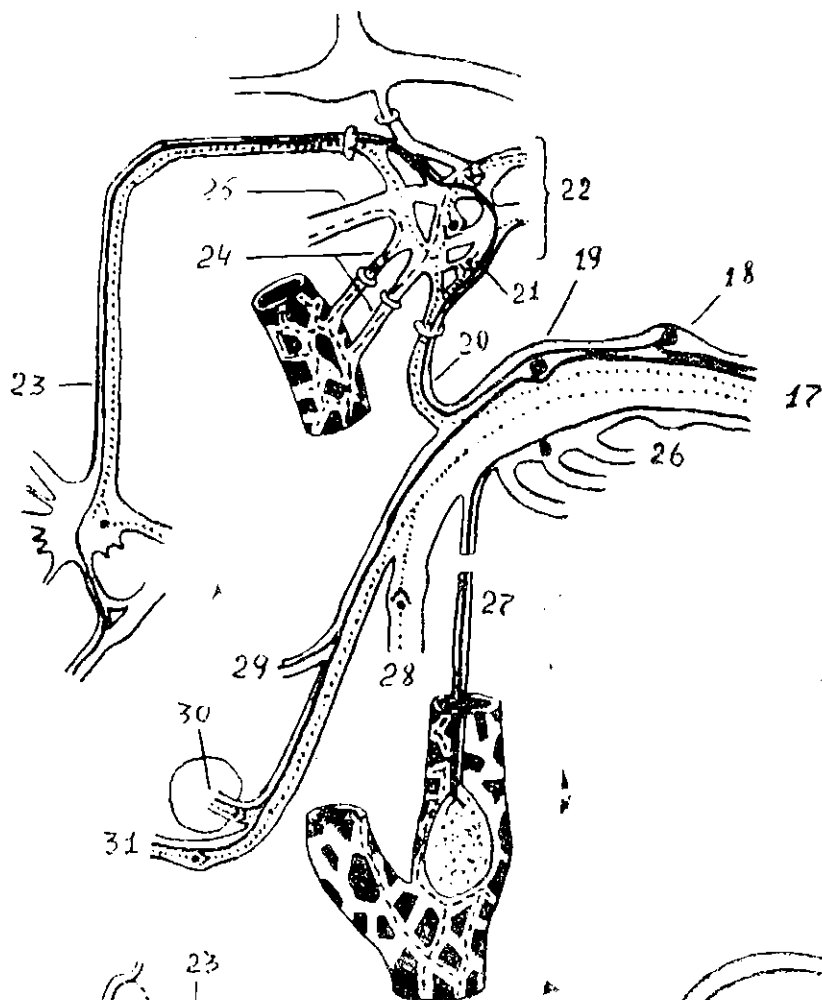

III



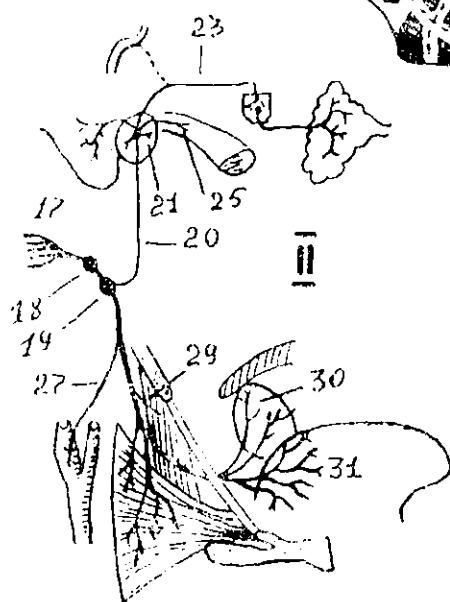

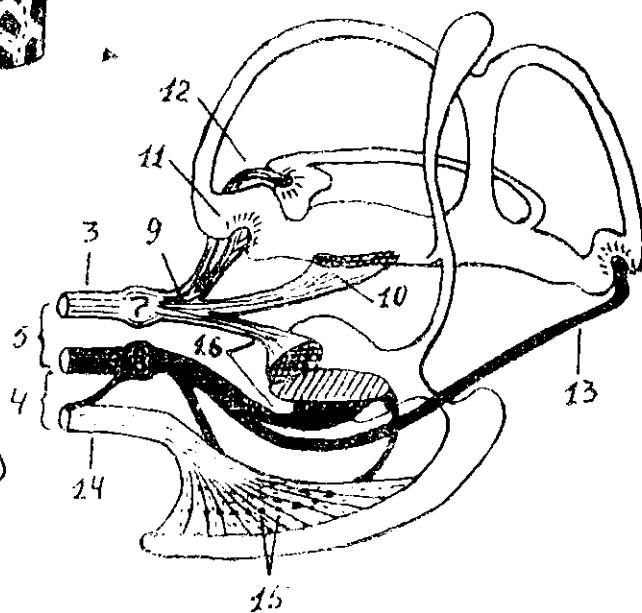

1. N. vagus I—III	ცთომილი ნერვი	Блуждающий нерв
2. Ganglion superius I	ზემო კვანძი	Верхний узел
3. Ganglion inferius I	ქვემო კვანძი	Нижний узел
4. Ramus meningeus I	მენინგეალური ტოტი	Ветвь мозговой оболочки
5. Ramus auricularis I	ყურის ტოტი	Ушная ветвь
6. Ramus communicans cum n. glossopharyngeo I	შემაერთებელი ტოტი ენა-ხახის ნერვთან	Соединительная ветвь с языкоглоточным нервом
7. Rami pharyngei I	ხახის ტოტები	Глоточные ветви
8. Plexus pharyngeus I	ხახის წნული	Глоточное сплетение
9. Rami cardiaci cervicales superiores I	გულის ზემო კისრისეული ტოტები	Верхние шейные сердечные ветви
10. N. laryngeus superior I	ხორხის ზემო ნერვი	Верхний гортанный нерв
11. Ramus externus I	გარეთა ტოტი	Наружная ветвь
12. Ramus internus I	შიგნითა ტოტი	Внутренняя ветвь
13. Ramus communicans cum n. laryngeo inferiore I	შემაერთებელი ტოტი ხორხის ქვემო ნერვთან	Соединительная ветвь с нижним гортанным нервом
14. Rami cardiaci cervicales inferiores I	გულის ქვემო კისრისეული ტოტები	Нижние шейные сердечные ветви
15. N. laryngeus recurrens I	ხორხის შებრუნებული ნერვი	Возвратный гортанный нерв
16. Rami tracheales I	სასულეს ტოტები	Трахеальные ветви
17. Rami esophagei I	საყლაპავი მილის ტოტები	Пищеводные ветви
18. N. laryngeus inferior I	ხორხის ქვემო ნერვი	Нижний гортанный нерв
19. Ramus communicans cum ramo laryngeo interno I	შემაერთებელი ტოტი ხორხის შიგნითა ტოტთან	Соединительная ветвь с внутренней гортанной ветвью
20. Rami cardiaci thoracici I	გულის გულმკერდისეული ტოტები	Грудные сердечные ветви
21. Rami bronchiales I	ბრონქული ტოტები	Бронхиальные ветви
22. Plexus pulmonalis I	ფილტვის წნული	Легочное сплетение
23. Plexus esophageus I	საყლაპავი მილის წნული	Пищеводное сплетение
24. Truncus vagalis anterior I	ცთომილი წინა ღერო	Передний блуждающий ствол
25. Truncus vagalis posterior I	ცთომილი უკანა ღერო	Задний блуждающий ствол
26. Rami gastrici anteriores I	კუჭის წინა ტოტები	Передние желудочные ветви
27. Rami gastrici posteriores I	კუჭის უკანა ტოტები	Задние желудочные ветви
28. Rami hepatici I	ღვიძლის ტოტები	Печеночные ветви
29. Rami celiaci I	ფაშვის ტოტები	Чревные ветви
30. Rami renales I	თირკმლის ტოტები	Почечные ветви
31. N. accessorius III	დამატებითი ნერვი	Добавочный нерв
32. Radices craniales III	თაღის [კრანიალური] ფესვები	Черепные корешки
33. Radices spinales III	ზურგის ტვინის [სპინალური] ფესვები	Спинальные корешки
34. Ramus internus III	შიგნითა ტოტი	Внутренняя ветвь
35. Ramus externus III	გარეთა ტოტი	Наружная ветвь
36. N. hypoglossus II	ენისქვეშა ნერვი	Подъязычный нерв
37. Rami linguales II	ენის ტოტები	Язычные ветви



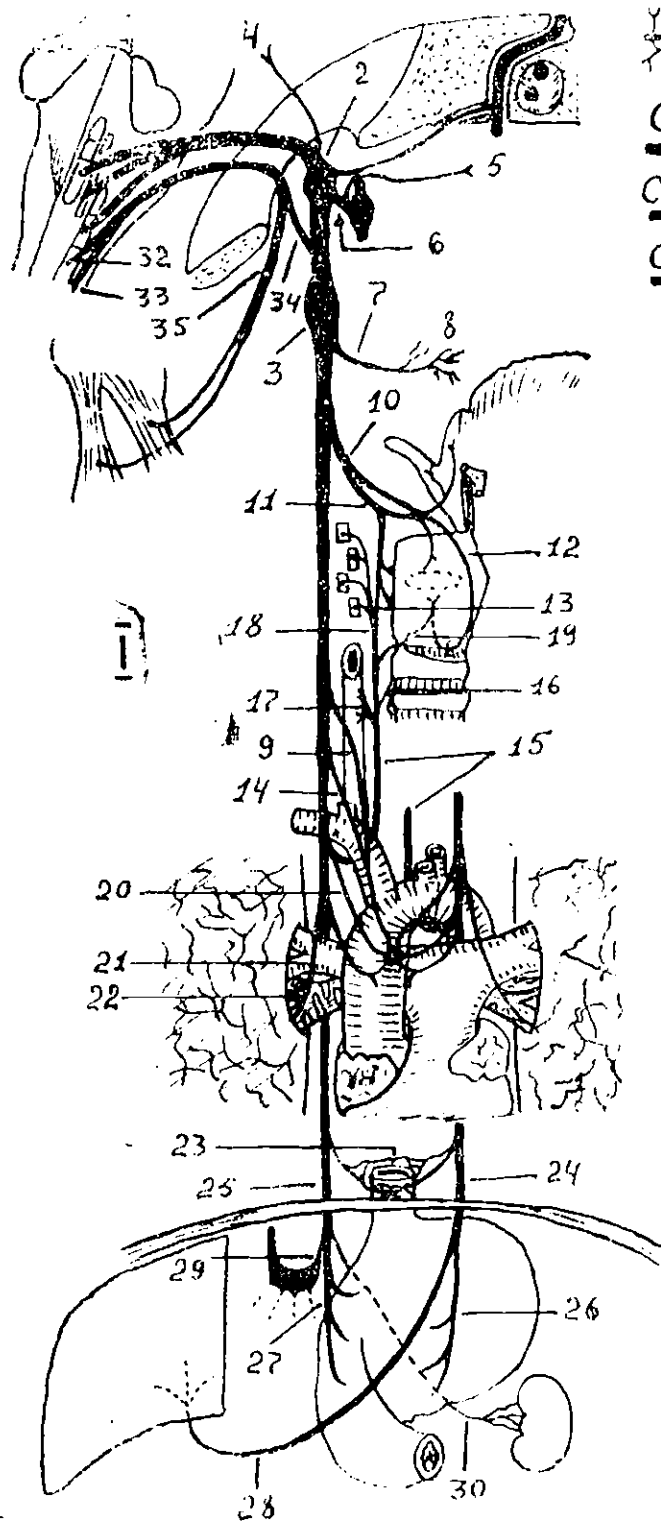

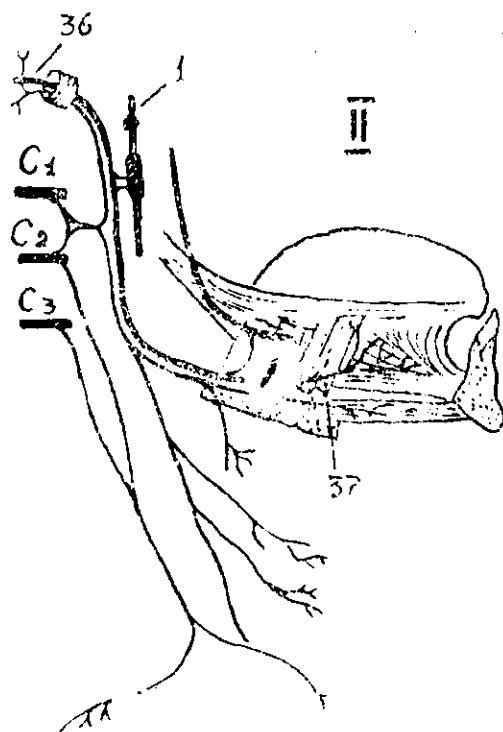

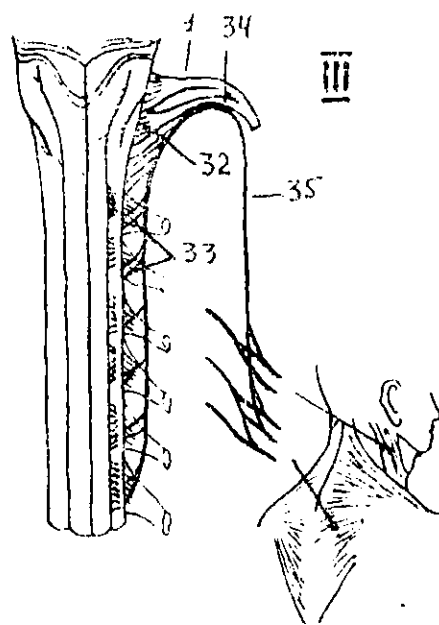

1. NERV[SP[NALES I, II, VI	ზურგის ტვინის [სპინალური] ნერვები	СПИННОМОЗГОВЫЕ НЕРВЫ
2. Fila radicularia II	ფესვთა ძაფები	Корешковые нити
3. Radix ventralis II	ვენტრალური ფესვი	Брюшной корешок
4. Radix dorsalis II	დორსალური ფესვი	Спинной корешок
5. Ganglion spinale II	ზურგის ტვინის [სპინალური] კვანძი	Спинальномозговой узел
6. Ramus ventralis II	ვენტრალური ტოტი	Вентральная ветвь
7. Ramus dorsalis II	დორსალური ტოტი	Спинная ветвь
8. Rami communicantes II	შემაერთებელი ტოტები	Соединительные ветви
9. Ramus meningeus II	მენინგეალური ტოტი	Ветвь мозговой оболочки
10. Cauda equina VI	ჩაშის კუდი	Конский хвост
11. ansae	მარყუქები	Петли
12. Nervi cervicales	კისრის ნერვები	Шейные нервы
13. Rami dorsales	დორსალური ტოტები	Спинные ветви
14. Ramus medialis II	მედიალური ტოტი	Медialная ветвь
15. Ramus lateralis II	ლატერალური ტოტი	Боковая ветвь
16. N. suboccipitalis III	კეფქვეშა ნერვი	Подзатылочный нерв
17. N. occipitalis major III	კეფის დიდი ნერვი	Большой затылочный нерв
18. (N. occipitalis tertius) III	(კეფის მესამე ნერვი)	(Третий затылочный нерв)
19. Rami ventrales	ვენტრალური ტოტები	Брюшные ветви
20. PLEXUS CERVICALIS I	კისრის წნულა	ШЕЙНОЕ СПЛЕТЕНИЕ
21. Ansa cervicalis I	კისრის მარყუქი	Шейная петля
22. Radix superior I	ზემო ფესვი	Верхний корешок
23. Radix inferior I	ქვემო ფესვი	Нижний корешок
24. Ramus thyrohyoideus I	ფარინგის ტოტი	Щито-подъязычная ветвь
25. N. occipitalis minor III	კეფის მცირე ნერვი	Малый затылочный нерв
26. N. auricularis magnus III	ყურის დიდი ნერვი	Большой ушной нерв
27. Ramus posterior III	უკანა ტოტი	Задняя ветвь
28. Ramus anterior III	წინა ტოტი	Передняя ветвь
29. N. transversus colli I, V	კისრის განივი ნერვი	Поперечный нерв шеи
30. Rami superiores V	ზემო ტოტები	Верхние ветви
31. Rami inferiores V	ქვემო ტოტები	Нижние ветви
32. Nn. supraclaviculares I, V	ლაეწზედა ნერვები	Надключичные нервы
33. Nn. supraclaviculares mediales V	ლაეწზედა მედიალური ნერვები	Медialные надключичные нервы
34. Nn. supraclaviculares intermedii V	ლაეწზედა შუამდებარე ნერვები	Промежуточные надключичные нервы
35. Nn. supraclaviculares laterales [posteriores] V	ლაეწზედა ლატერალური [უკანა] ნერვები	Боковые [задние] надключичные нервы
36. N. phrenicus I, IV	შუასაძვლის ნერვი	Диафрагмальный нерв
37. Ramus pericardiacus IV	გულის პერანგის ტოტი	Околосердечносумочная ветвь
38. Rami phrenicoabdominales IV	შუასაძვლ-მუცლის ტოტები	Диафрагмально-брюшные ветви
39. Nn. phrenici accessorii I	შუასაძვლის დამატებითი ნერვები	Добавочные диафрагмальные нервы



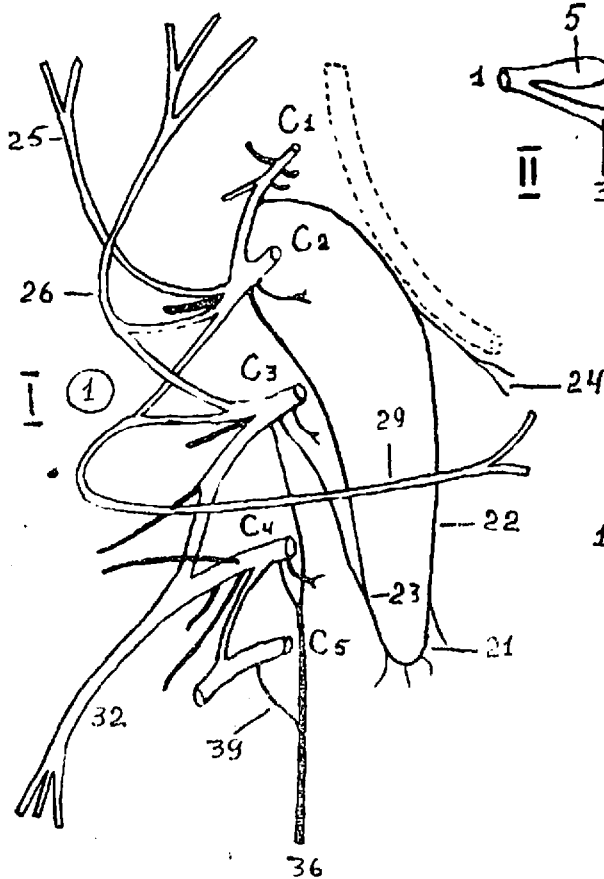

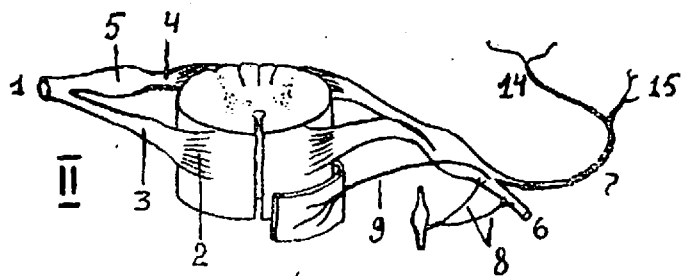

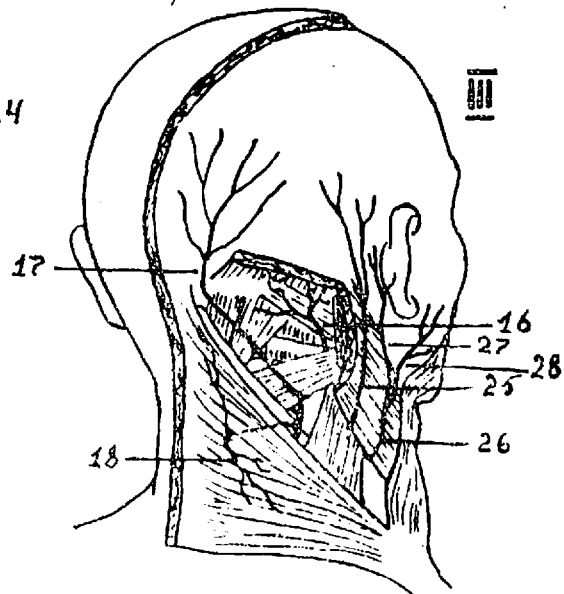

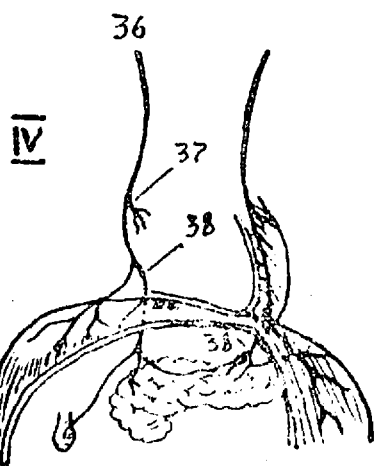

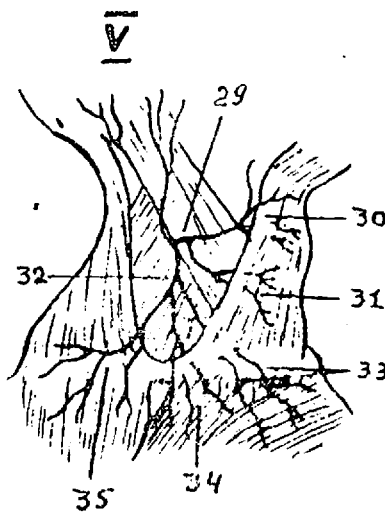

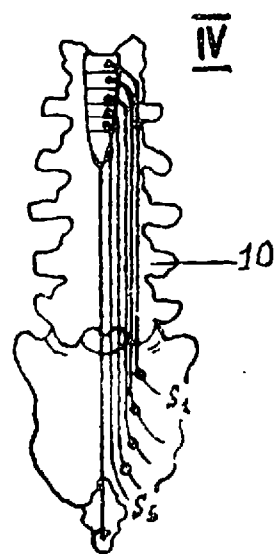

1. Plexus brachialis I
2. TRUNCI PLEXUS I
3. Truncus superior I
4. Truncus medius I
5. Truncus inferior I
6. Pars supraclavicularis I
7. N. dorsalis scapulae I
8. N. thoracicus longus I
9. N. subclavius I
10. N. suprascapularis I
11. Pars infraclavicularis I
12. Fasciculus lateralis I—III
13. Fasciculus medialis I—III
14. Fasciculus posterior I
15. N. pectoralis medialis I
16. N. pectoralis lateralis I
17. N. musculocutaneus I, II
18. Rami musculares II
19. N. cutaneus antebrachii lateralis II
20. N. cutaneus brachii medialis I, II
21. N. cutaneus antebrachii medialis I, II
22. Ramus anterior II
23. Ramus ulnaris II, V
24. N. MEDIANUS I, II
25. Radix medialis I
26. Radix lateralis I
27. N. interosseus [antebrachii] anterior II
28. Rami musculares II
29. Ramus palmaris n. mediani II
30. Ramus communicans cum n. ulnari II
31. Nn. digitales palmares communes II
32. Nn. digitales palmares proprii II
33. N. ULNARIS III, I
34. Rami musculares III
35. Ramus dorsalis n. ulnaris III, V
36. Nn. digitales dorsales V
37. Ramus palmaris n. ulnaris III
38. Ramus superficialis II, III
39. Nn. digitales palmares communes III
40. Nn. digitales palmares proprii II, III
41. Ramus profundus III
42. N. RADIALIS I, IV
43. N. cutaneus brachii posterior IV
44. N. cutaneus brachii lateralis inferior IV
45. N. cutaneus antebrachii posterior VI
46. Rami musculares IV
47. Ramus profundus IV, VI
48. N. interosseus [antebrachii] posterior IV
49. Ramus superficialis IV, VI
50. Ramus communicans ulnaris IV
51. Nn. digitales dorsales IV

- მხრის წნული
წნულის ღეროები
- ზემო ღერო
შუა ღერო
ქვემო ღერო
- ლაიწზედა ნაწილი
ბეჭის დორსალური ნერვი
გულმკერდის გრძელი ნერვი
ლაიწქვეშა ნერვი
ბეჭზედა ნერვი
- ლაიწქვედა ნაწილი
ლატერალური კონა
მედიალური კონა
- უკანა კონა
მკერდის მედიალური ნერვი
მკერდის ლატერალური ნერვი
- კუნთ-კანის ნერვი
კუნთოვანი ტოტები
წინამხრის კანის ლატერალური ნერვი
მხრის კანის მედიალური ნერვი
წინამხრის კანის მედიალური ნერვი
- წინა ტოტი
იდაყვის ტოტი
- საშუალო ნერვი
- მედიალური ფესვი
ლატერალური ფესვი
[წინამხრის] ძვალთაშუა წინა ნერვი
- კუნთოვანი ტოტები
საშუალო ნერვის პალმარული ტოტი
შემაერთებელი ტოტი იდაყვის ნერვთან
- თითების საერთო პალმარული ნერვები
თითების საკუთარი პალმარული ნერვები
- იდაყვის ნერვი
- კუნთოვანი ტოტები
იდაყვის ნერვის დორსალური ტოტი
თითების დორსალური ნერვები
იდაყვის ნერვის პალმარული ტოტი
ზედაპირული ტოტი
თითების საერთო პალმარული ნერვები
თითების საკუთარი პალმარული ნერვები
- ღრმა ტოტი
- სხივის ნერვი
- მხრის კანის უკანა ნერვი
მხრის კანის ქვემო ლატერალური ნერვი
- წინამხრის კანის უკანა ნერვი
კუნთოვანი ტოტები
- ღრმა ტოტი
[წინამხრის] ძვალთაშუა უკანა ნერვი
- ზედაპირული ტოტი
იდაყვის შემაერთებელი ტოტი
თითების დორსალური ნერვები

Плечевое сплетение

СТВОЛЫ СПЛЕТЕНИЯ

- Верхний ствол
Средний ствол
Нижний ствол
- Надключичная часть
Спинной нерв лопатки
Длинный грудной нерв
Подключичный нерв
Надлопаточный нерв
Подключичная часть
Боковой пучок
Медиальный пучок
Задний пучок
- Медиальный грудной нерв
Боковой грудной нерв
Мышечно-кожный нерв
Мышечные ветви
Боковой кожный нерв предплечья
Медиальный кожный нерв плеча
Медиальный кожный нерв предплечья

Передняя ветвь

Локтевая ветвь

СРЕДИННЫЙ НЕРВ

- Медиальный корешок
Боковой корешок
Передний межкостный нерв [предплечья]

Мышечные ветви

Ладонная ветвь срединного нерва

Соединительная ветвь с локтевым нервом

Общие ладонные пальцевые нервы

Собственные ладонные пальцевые нервы

ЛОКТЕВОЙ НЕРВ

Мышечные ветви

Дорсальная ветвь локтевого нерва

Дорсальные пальцевые нервы

Ладонная ветвь локтевого нерва

Поверхностная ветвь

Общие ладонные пальцевые нервы

Собственные ладонные пальцевые нервы

Глубокая ветвь

ЛУЧЕВОЙ НЕРВ

Задний кожный нерв плеча

Нижний боковой кожный нерв плеча

Задний кожный нерв предплечья

Мышечные ветви

Глубокая ветвь

Задний межкостный нерв

[предплечья]

Поверхностная ветвь

Локтевая соединительная ветвь

Дорсальные пальцевые нервы



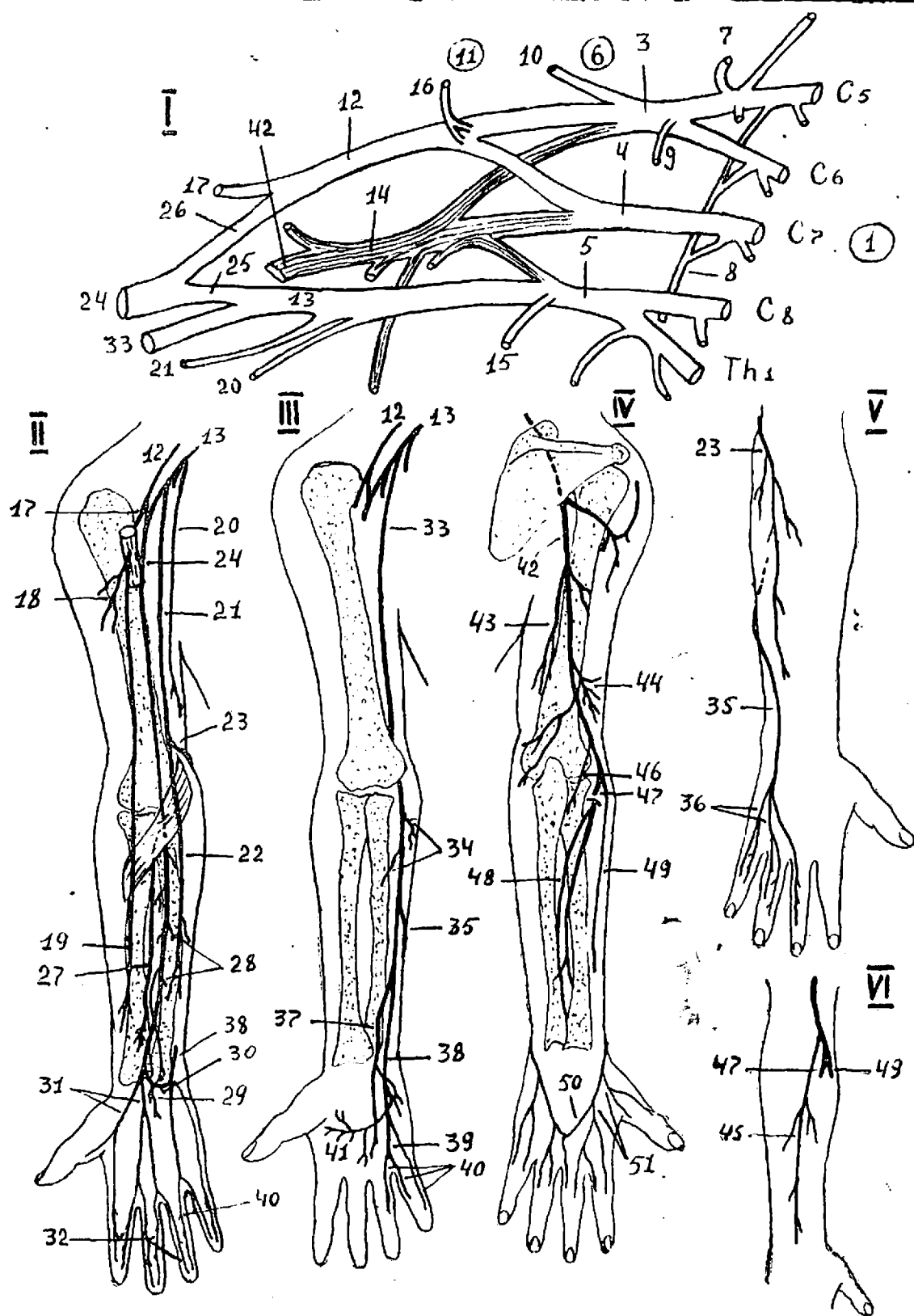

1. N. subscapularis II	ბეჭქვეშა ნერვი	Подлопаточный нерв
2. M. thoracodorsalis II	გულმკერდ-ჭურჭის ნერვი	Грудно-спинной нерв
3. N. axillaris II	იღლიის ნერვი	Подкрыльцовый нерв
4. Rami musculares II	კუნთოვანი ტოტები	Мышечные ветви
5. N. cutaneus brachii lateralis superior II	მხრის კანის ზემო ლატერალური ნერვი	Верхний боковой кожный нерв плеча
6. Nervi thoracici I	გულმკერდის ნერვები	ГРУДНЫЕ НЕРВЫ
7. Rami dorsales I	დორსალური ნერვები	Спинные нервы
8. Ramus cutaneus lateralis I	კანის ლატერალური ტოტი	Боковая кожная ветвь
9. Ramus cutaneus medialis I	კანის მედიალური ტოტი	Медиальная кожная ветвь
10. Rami ventrales [Nn. intercostales] I	ვენტრალური ტოტები [ნევსთაშუა ნერვები]	Брюшные ветви [Межреберные нервы]
11. Ramus cutaneus lateralis [pectoralis et abdominalis] I	კანის ლატერალური ტოტი [გულმკერდისა და მუცლის]	Боковая кожная ветвь [грудная и брюшная]
12. Rami mammarii laterales I	ძუძუს ლატერალური ტოტები	Боковые ветви грудной железы
13. Nn. intercostobrachiales I	მხარ-ნევსთაშუა ნერვები	Межреберно-плечевые нервы
14. Ramus cutaneus anterior [pectoralis et abdominalis] I	კანის წინა ტოტი [გულმკერდისა და მუცლის]	Передняя кожная ветвь [грудная и брюшная]
15. Rami mammarii mediales I	ძუძუს მედიალური ტოტები	Медиальные ветви грудной железы
16. N. subcostalis	ნევქვეშა ნერვი	Подреберный нерв
17. Nervi lumbales, sacrales et N. coccygeus	წელის, გავის ნერვები და კუდუხუნის ნერვი	Поясничные, крестцовые нервы и копчиковый нерв
18. Nervi lumbales	წელის ნერვები	Поясничные нервы
19. Rami dorsales V	დორსალური ტოტები	Спинные ветви
20. Ramus medialis V	მედიალური ტოტი	Медиальная ветвь
21. Ramus lateralis V	ლატერალური ტოტი	Боковая ветвь
22. Nn. clunium superiores IV	დუნდულოების ზემო ნერვები	Верхние нервы ягодич
23. Rami ventrales V	ვენტრალური ტოტები	Брюшные ветви
24. Nervi sacrales et N. coccygeus	გავის ნერვები და კუდუხუნის ნერვი	Крестцовые нервы и копчиковый нерв
25. Rami dorsales IV, VI	დორსალური ტოტები	Спинные ветви
26. Ramus medialis IV	მედიალური ტოტი	Медиальная ветвь
27. Ramus lateralis IV	ლატერალური ტოტი	Боковая ветвь
28. Nn. clunium medii IV	დუნდულოების შუა ნერვები	Средние ветви ягодич
29. Rami ventrales VI	ვენტრალური ტოტები	Брюшные ветви
30. Plexus lumbosacralis	გავა-წელის წნული	Пояснично крестцовое сплетение
31. Plexus lumbalis III	წელის წნული	Поясничное сплетение
32. N. iliohypogastricus III, V	იფო-მუცლის ნერვი	Подвздошно-подчревный нерв
33. Ramus cutaneus lateralis V	კანის ლატერალური ტოტი	Боковая кожная ветвь
34. Ramus cutaneus anterior V	კანის წინა ტოტი	Передняя кожная ветвь
35. N. ilioinguinalis III, V	თიფო-საზარდულის ნერვი	Подвздошно-паховый нерв
36. Nn. scrotales anteriores V	სათესლე პარკის წინა ნერვები	Передние мошоночные нервы
37. Nn. labiales anteriores V	სასიციხო ბაგეების წინა ნერვები	Передние губные нервы
38. N. genitofemoralis III, V	სასქესო-ბარძაყის ნერვი	Полово-бедренный нерв
39. Ramus genitalis V	სასქესო ტოტი	Половая ветвь
40. Ramus femoralis V	ბარძაყის ტოტი	Бедренная ветвь
41. N. cutaneus femoris lateralis III, V	ბარძაყის კანის ლატერალური ნერვი	Боковой кожный нерв бедра
42. N. obturatorius III, V	დამბურავი ნერვი	Запирательный нерв
43. Ramus anterior V	წინა ტოტი	Передняя ветвь
44. Ramus cutaneus V	კანის ტოტი	Кожная ветвь
45. Ramus posterior V	უკანა ტოტი	Задняя ветвь
46. Rami musculares V	კუნთოვანი ტოტები	Мышечные ветви

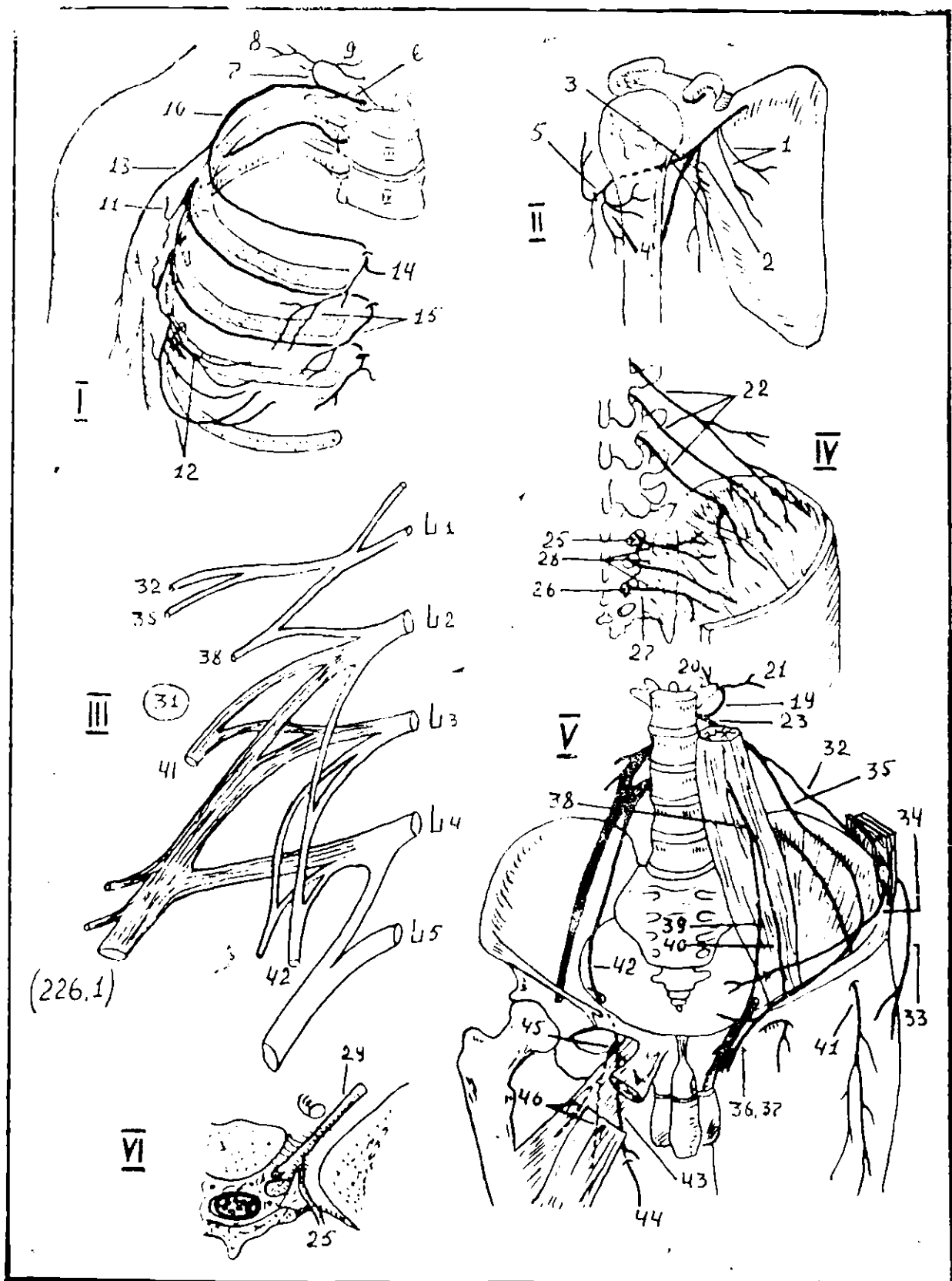

1. N. FEMORALIS I, 225, III
2. Rami musculares I
3. Rami cutanei anteriores I
4. N. saphenus I
5. Ramus infrapatellaris I
6. Rami cutanei cruris mediales I
7. Plexus sacralis I
8. Truncus lumbosacralis I
9. N. gluteus superior IV
10. N. gluteus inferior IV
11. N. cutaneus femoris posterior IV
12. Nn. clunium inferiores IV
13. Rami perineales IV
14. N. ischiadicus II, III, IV
15. N. peroneus [fibularis] communis II, III
16. N. cutaneus surae lateralis I, III
17. Ramus communicans peroneus [fibularis] III
18. N. peroneus [fibularis] superficialis I
19. Rami musculares
20. N. cutaneus dorsalis medialis I
21. N. cutaneus dorsalis intermedius I
22. Nn. digitales dorsales pedis I
23. N. peroneus [fibularis] profundus I
24. Rami musculares I
25. Nn. digitales dorsales, hallucis lateralis et digiti secundi medialis I
26. N. fibialis II, III
27. Rami musculares II
28. N. interosseus cruris II
29. N. cutaneus surae medialis II, III
30. N. suralis III
31. N. cutaneus dorsalis lateralis III
32. Rami calcanei laterales III
33. Rami calcanei mediales III
34. N. plantaris medialis II
35. Nn. digitales plantares communis II
36. Nn. digitales plantares proprii II
37. N. plantaris lateralis II
38. Ramus superficialis II
39. Nn. digitales plantares communes II
40. Nn. digitales plantares proprii II
41. Ramus profundus II
42. N. pudendus VI
43. Nn. rectales inferiores VI
44. Nn. perineales VI
45. Nn. scrotales posteriores VI
46. Nn. labiales posteriores VI
47. N. dorsalis penis VI
48. N. dorsalis clitoridis VI
49. N. coccygeus V
50. Plexus coccygeus V
51. Nn. anococcygei V

- ბარძაყის ნერვი
- კუნთოვანი ტოტები
კანის წინა ტოტები
სახინო ნერვი
კეირისტაველა ტოტი
წვივის კანის მედიალური ტოტები
გავის წნული
გავა-წელის ღერო
ზემო ღუნდულოვანი ნერვი
ქვემო ღუნდულოვანი ნერვი
ბარძაყის კანის უკანა ნერვი
ღუნდულოების ქვემო ნერვები
შორისის ნერვები
საჯლოში ნერვი
მცირე წვივის საერთო ნერვი
კანქის კანის ლატერალური ნერვი
მცირე წვივის შემაერთებელი ტოტი
- მცირე წვივის ზედაპირული ნერვი
კუნთოვანი ტოტები
კანის დორსალური მედიალური ნერვი
კანის დორსალური შუამდებარე ნერვი
- ფეხის თითების დორსალური ნერვები
მცირე წვივის ღრმა ნერვი
კუნთოვანი ტოტები
თითების დორსალური ნერვები, ფეხის
ცევის ლატერალური ნერვი და მეორე
თითის მედიალური ნერვი
დიდი წვივის ნერვი
კუნთოვანი ტოტები
წვივის ძვალოვანი ნერვი
კანქის კანის მედიალური ნერვი
კანქის ნერვი
კანის დორსალური ლატერალური ნერვი
ქუსლის ლატერალური ტოტები
ქუსლის მედიალური ტოტები
ტერფძირის მედიალური ნერვი
თითების საერთო პლანტარული ნერვები
თითების საკუთარი პლანტარული ნერვები
- ტერფძირის ლატერალური ნერვი
ზედაპირული ტოტი
თითების საერთო პლანტარული
ნერვები
თითების საკუთარი პლანტარული
ნერვები
- ღრმა ტოტი
სახირცხო ნერვი
სწორი ნაწლავის ქვემო ნერვები
შორისის ნერვები
სათესლე პარკის უკანა ნერვები
სასირცხო ზაგვების უკანა ნერვები
ასოს დორსალური ნერვი
- საენებოს დორსალური ნერვი
კუდუსუნის ნერვი
კუდუსუნის წნული
ყითა-კუდუსუნის ნერვები

БЕДРЕННЫЙ НЕРВ

- Мышечные ветви
Передние кожные ветви
Скрытый нерв
Поднадколенниковая ветвь
Медialные кожные ветви голени
Крестцовое сплетение
Пояснично-крестцовый ствол
Верхний ягодичный нерв
Нижний ягодичный нерв
Задний кожный нерв бедра
Нижние нервы ягодич
Промежностные ветви
Седалищный нерв
Общий малоберцовый нерв
Боковой кожный нерв икры
Малоберцовая соединительная ветвь
- Поверхностный малоберцовый нерв
Мышечные ветви
Медialный дорсальный кожный нерв
Промежуточный дорсальный кожный нерв
Дорсальные пальцевые нервы стопы
Глубокий малоберцовый нерв
Мышечные ветви
Дорсальные пальцевые нервы, боковой нерв большого пальца
стопы и медialный нерв II пальца
Большеберцовый нерв
Мышечные ветви
Межкостный нерв голени
Медialный кожный нерв икры
Икроножный нерв
Боковой дорсальный кожный нерв
Боковые пяточные ветви
Медialные пяточные ветви
Медialный подошвенный нерв
Общие подошвенные пальцевые нервы
Собственные подошвенные пальцевые нервы
Боковой подошвенный нерв
Поверхностная ветвь
Общие подошвенные пальцевые нервы
Собственные подошвенные пальцевые икры
Глубокая ветвь
Срамной нерв
Нижние прямокишечные нервы
Промежностные нервы
Задние мошоночные нервы
Задние губные нервы
Дорсальный нерв мужского полового члена
Дорсальный нерв клитора
Копчиковый нерв
Копчиковое сплетение
Заднепроходно-копчиковые нервы



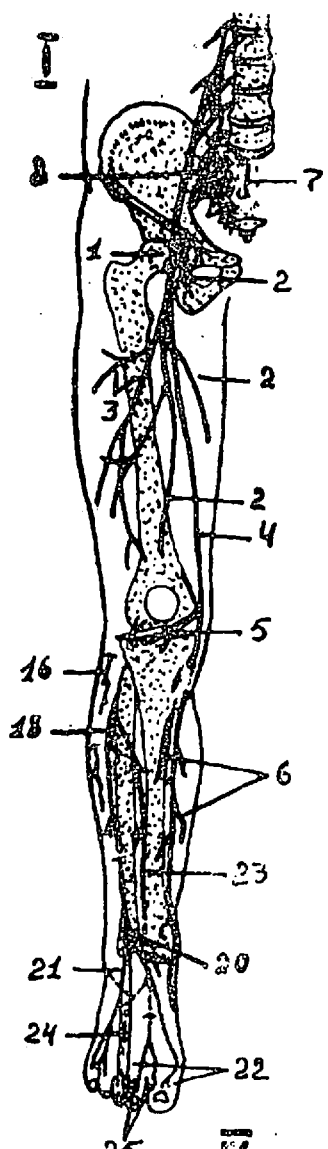

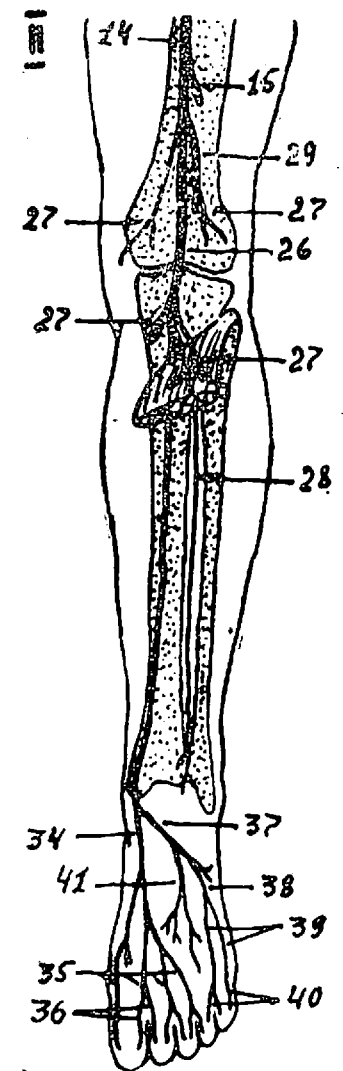

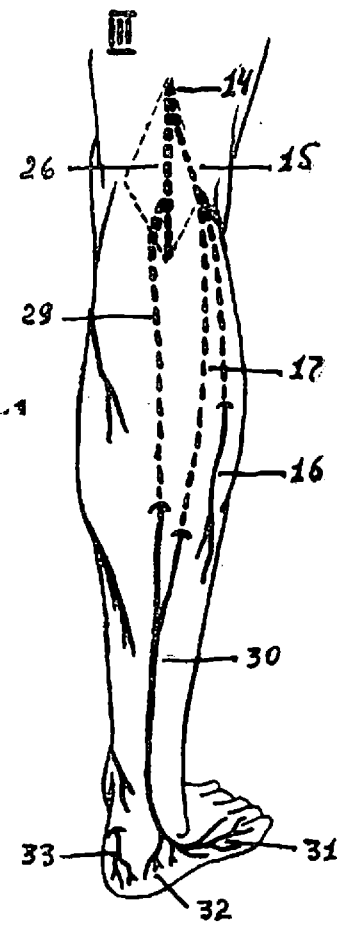

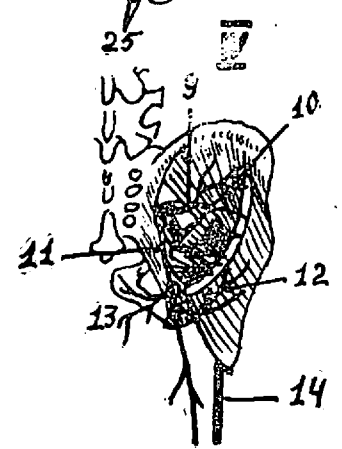

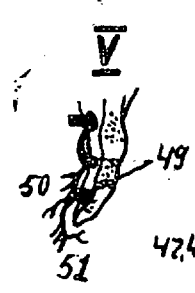

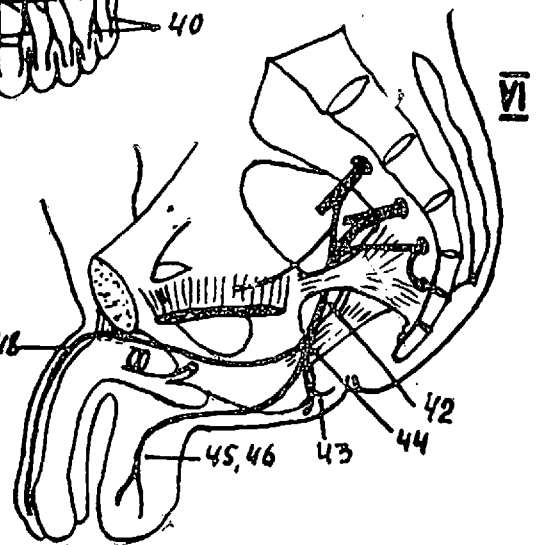

1. SYSTEMA NERVOSUM AUTONOMICUM	ავტონომიური ნერვული სისტემა	АВТОНОМНАЯ НЕРВНАЯ СИСТЕМА
2. Pars sympathica I	სიმპათიკური ნაწილი	Симпатическая часть
3. Truncus sympathicus I	სიმპათიკური წველი	Симпатический ствол
4. Ganglia trunci sympathici II	სიმპათიკური წველის კვანძები	Узлы симпатического ствола.
5. Ganglia intermedia II	შუამდებარე კვანძები	Промежуточные узлы
6. Rami interganglionares II	კვანძთაშუა ტოტები	Межузловые ветви
7. Rami communicantes II	შემავრთბელი ტოტები	Соединительные ветви
8. Plexus autonomici II	ავტონომიური წნულები	Автономные сплетения
9. Ganglia plexuum autonomiicorum II	ავტონომიური წნულების კვანძები	Узлы автономных сплетений
10. Pars parasympathica I	პარასიმპათიკური ნაწილი	Парасимпатическая часть
11. PARS CEPHALICA ET CERVICALIS SYSTEMATIS AUTONOMICI	ავტონომიური სისტემის თავისა და კისრის ნაწილები	ГОЛОВНАЯ И ШЕЙНАЯ ЧАСТИ АВТОНОМНОЙ СИСТЕМЫ
12. Nn. terminales V	ტერმინალური ნერვები	Концевые нервы
13. Ganglion terminale V	ტერმინალური კვანძი	Концевой узел
14. Ganglion ciliare I	წამწამოვანი კვანძი	Ресничный узел
15. Ganglion pterygopalatinum I	ფრთა-სასის კვანძი	Крылопнебный узел
16. Ganglion oticum I	ყურის კვანძი	Ушной узел
17. Ganglion submandibulare I	ქვედაყბისქვეშა კვანძი	Поднижнечелюстной узел
18. Ganglion cervicale superius IV	კისრის ზემო კვანძი	Верхний шейный узел
19. N. jugularis IV	საუღლე ნერვი	Яремный нерв
20. N. caroticus internus IV	შიგნითა საძილე ნერვი	Внутренний сонный нерв
21. Plexus caroticus internus IV	შიგნითა საძილე წნული	Внутреннее сонное сплетение
22. Nn. carotici externi IV	გარეთა საძილე ნერვები	Наружные сонные нервы
23. Plexus caroticus externus IV	გარეთა საძილე წნული	Наружное сонное сплетение
24. Plexus caroticus communis IV	საერთო საძილე წნული	Общее сонное сплетение
25. Rami laryngopharyngei IV	ხორხ-ხახის ტოტები	Гортанно-глоточные ветви
26. N. cardiacus cervicalis superior IV	გულის ზემო კისრისეული ნერვი	Верхний шейный сердечный нерв
27. Ganglion cervicale medium III, IV	კისრის შუა კვანძი	Средний шейный узел
28. Ganglion vertabrale IV	ხერხემლის კვანძი	Позвоночный узел
29. N. cardiacus cervicalis medius IV	გულის შუა კისრისეული ნერვი	Средний шейный средечный нерв
30. Ganglion cervicothoracicum [stellatum] III, IV	კისერ-გულმკერდის [ვარსკვლავისებრი] კვანძი	Шейно-грудной [звездчатый] узел
31. Ansa subclavia IV	ლაფიქვეშა მარჯუეთი	Подключичная петля
32. N. cardiacus cervicalis inferior IV	გულის ქვემო კისრისეული ნერვი	Нижний шейный сердечный нерв
33. Plexus subclavia IV	ლაფიქვეშა წნული	Подключичное сплетение
34. N. vertebralis IV	ხერხემლის ნერვი	Позвоночный нерв
35. Plexus vertebralis IV	ხერხემლის წნული	Позвоночное сплетение
36. PARS THORACICA SYSTEMATIS AUTONOMICI	ავტონომიური სისტემის გულმკერდის ნაწილი	ГРУДНАЯ ЧАСТЬ АВТОНОМНОЙ СИСТЕМЫ
37. Ganglia thoracica III, IV	გულმკერდის კვანძები	Грудные узлы
38. Nn. cardiaci thoracici IV	გულის გულმკერდისეული ნერვები	Грудные сердечные нервы
39. N. splanchnicus major III	შიგნეულობის დიდი ნერვი	Большой внутренностный нерв
40. Ganglion splanchnicum III	შიგნეულობის კვანძი	Внутренностный узел
41. N. splanchnicus minor III	შიგნეულობის მცირე ნერვი	Малый внутренностный нерв
42. Ramus renalis III	თირკმლის ტოტი	Почечная ветвь
43. (N. splanchnicus imus) III	(შიგნეულობის ყველაზე ქვემო ნერვი)	(Нижний внутренностный нерв)
44. Plexus aorticus thoracicus IV	გულმკერდის აორტული წნული	Грудное аортальное сплетение
45. Plexus cardiacus IV	გულის წნული	Сердечное сплетение
46. Ganglia cardiaca IV	გულის კვანძები	Сердечные узлы
47. Rami pulmonales IV	ფილტვის ტოტები	Легочные ветви
48. Plexus pulmonalis IV	ფილტვის წნული	Легочное сплетение



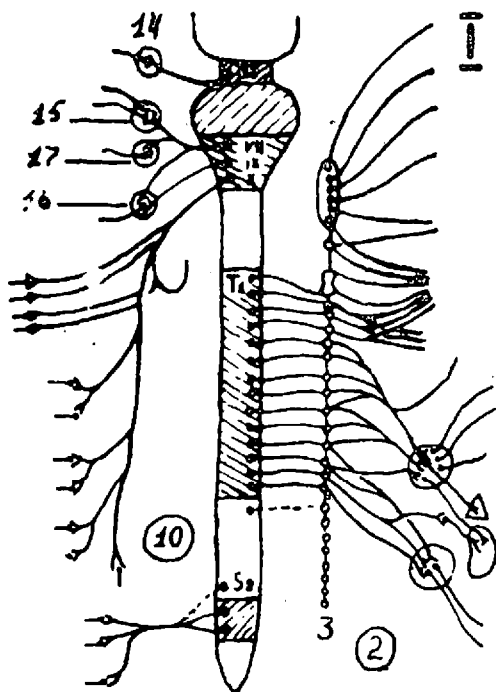

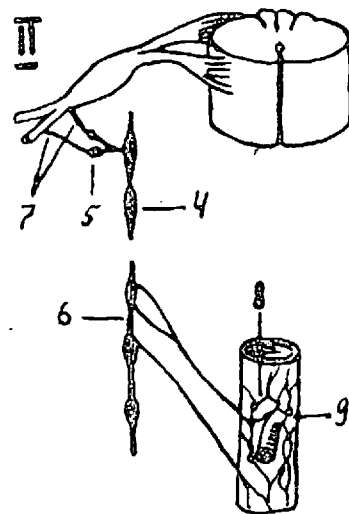

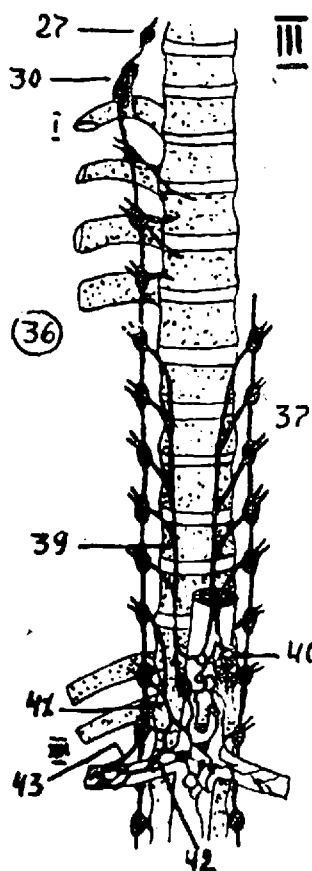

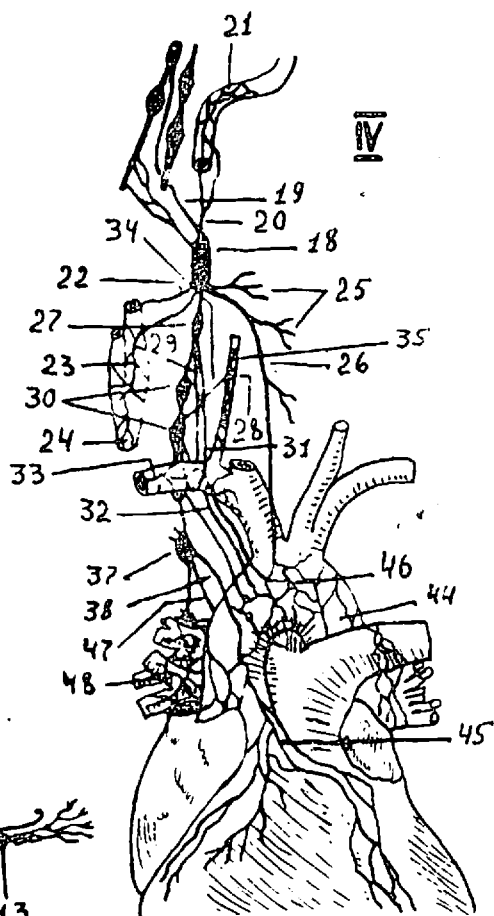

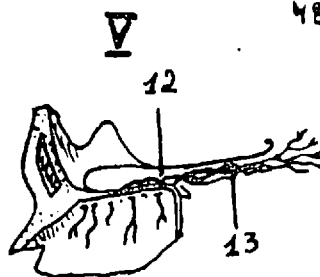

1. PARS ABDOMINALIS ET PELVINA SYSTEMATIS AUTONOMICI

ავტონომიური სისტემის მუცლისა და მენჯის ნაწილები

БРЮШНАЯ И ТАЗОВАЯ ЧАСТИ АУТОНОМНОЙ СИСТЕМЫ

2. Ganglia lumbalia I
3. Nn. splanchnici lumbales I
4. Ganglia sacralia I
5. Nn. splanchnici sacrales I
6. Ganglion impar I
7. Nn. splanchnici pelvini [Nn. erigentes] I
8. Plexus aorticus abdominalis
9. Plexus celiacus I
10. Ganglia celiaca I
11. Ganglia aorticorenalia
12. Ganglion mesentericum superius I
13. Plexus intermesentericus I
14. Ganglion mesentericum inferius I
15. Ganglia phrenica I
16. Plexus hepaticus I, III
17. Plexus lienalis I
18. Plexus gastrici III
19. Plexus pancreaticus III
20. Plexus suprarenalis I
21. Plexus renalis
22. Ganglia renalia
23. Plexus uretericus
24. Plexus testicularis I
25. Plexus ovaricus IV
26. Plexus mesentericus superior IV
27. Plexus mesentericus inferior IV
28. Plexus rectalis superior IV
29. Plexus entericus V
30. Plexus subserosus V
31. Plexus myentericus V
32. Plexus submucosus V
33. Plexus iliaci II, IV
34. Plexus femoralis II
35. Plexus hypogastricus superior [N. presacralis] II, IV
36. N. hypogastricus [dexter et sinister] II, IV
37. Plexus hypogastricus inferior [Plexus pelvinus] IV
38. Ganglia pelvina II
39. Plexus rectales medii II
40. Plexus rectales inferiores II
41. Plexus prostaticus II
42. Plexus deferentialis II
43. Plexus uterovaginalis IV
44. Nn. vaginales IV
45. Plexus vesicales II
46. Nn. cavernosi penis II
47. Nn. cavernosi clitoridis

წელის კვანძები
შიგნეულობის წელისეული ნერვები
გავის კვანძები
შიგნეულობის გავისეული ნერვები
კენტი კვანძი
შიგნეულობის მენჯისეული ნერვები
[ამგზნები ნერვები]
ნუტლის აორტული წნული
ფაშის წნული
ფაშის კვანძები
აორტა-თირკმლის კვანძები
ჯორჯლის ზემო კვანძი
ჯორჯლის შუა წნული
ჯორჯლის ქვემო კვანძი
შუასაბედიის კვანძები
ღვიძლის წნული
ელენთის წნული
კუჭის წნულები
პანკრეასის წნული
თირკმელზედა წნულა
თირკმლის წნული
თირკმლის კვანძები
შარდსაწვეთის წნული
სათესლის წნული
საკვერცხის წნული
ჯორჯლის ზემო წნული
ჯორჯლის ქვემო წნული
სწორი ნაწლავის ზემო წნული
ნაწლავის წნული
სუბსეროზული წნული
ნაწლავის კუნთოვანი შრის წნული
ლორწვეშა წნული
თუქის წნულები
ბარძაყის წნული
პიპოგასტრული ზემო წნული [გავის წინა ნერვი]
პიპოგასტრული ნერვი [მარჯვენა და მარცხენა]
პიპოგასტრული ქვემო წნული [მენჯის წნული]
მენჯის კვანძები
სწორი ნაწლავის შუა წნულები
სწორი ნაწლავის ქვემო წნულები
წინამდებარეს წნული
თესლის გამომტანი სადინარის წნული
საშო-საშვილოსნოს წნული
საშოს ნერვები
შარდის ბუშტის წნულები
ასოს მღვიმოვანი სხეულების ნერვები
საენებოს მღვიმოვანი სხეულების ნერვები

Поясничные узлы
Поясничные внутренностные нервы
Крестцовые узлы
Крестцовые внутренностные нервы
Непарный узел
Тазовые внутренностные нервы
[возбуждающие нервы]
Брюшное аортальное сплетение
Чревное сплетение
Чревные узлы
Аортальнопочечные узлы
Верхний брыжеечный узел
Межбрыжеечное сплетение
Нижний брыжеечный узел
Диафрагмальные узлы
Печеночное сплетение
Селезеночное сплетение
Желудочные сплетения
Сплетение поджелудочной железы
Надпочечное сплетение
Почечное сплетение
Почечные узлы
Мочеточниковое сплетение
Яичниковое сплетение
Яичниковое сплетение
Верхнее брыжеечное сплетение
Нижнее брыжеечное сплетение
Верхнее прямокишечное сплетение
Кишечное сплетение
Подсерозное сплетение
Мышечно-кишечное сплетение
Подслизистое сплетение
Подвздошные сплетения
Бедренное сплетение
Верхнее подчревное сплетение
[Предкрестцовый нерв]
Подчревный нерв [правый и левый]
Нижнее подчревное сплетение
[Тазовое сплетение]
Тазовые узлы
Средние прямокишечные сплетения
Нижние прямокишечные сплетения
Предстательное сплетение
Сплетение семявыносящего протока
Маточно-вагинальное сплетение
Влагалищные нервы
Пузырные сплетения
Пещеристые нервы мужского
полового члена
Пещеристые нервы клитора



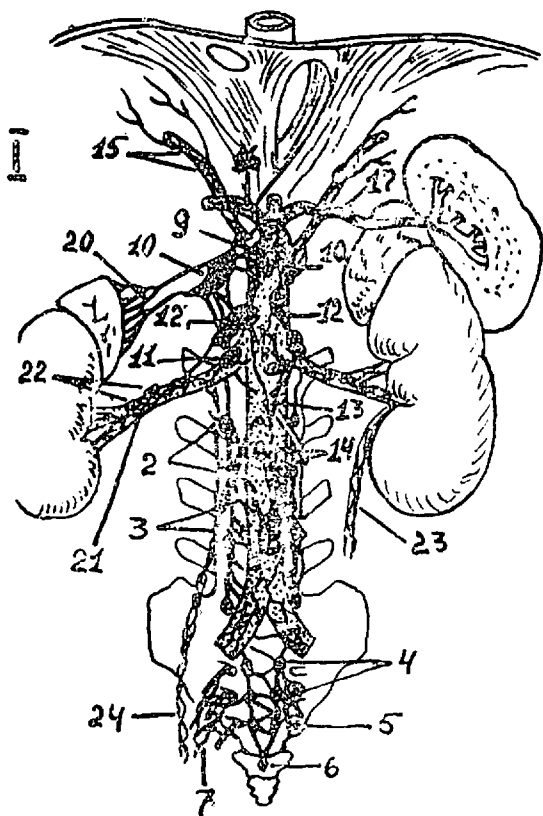

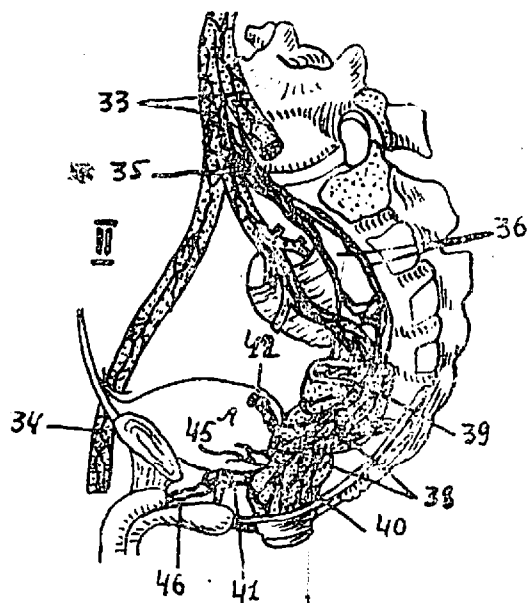

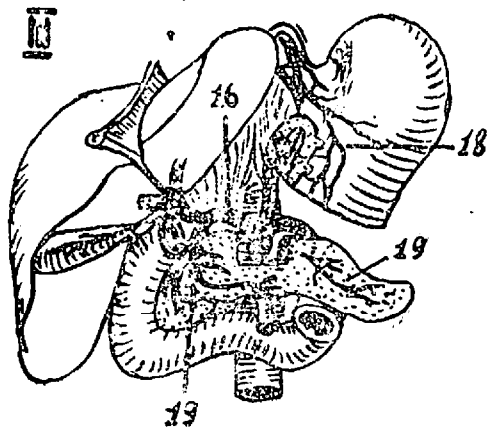

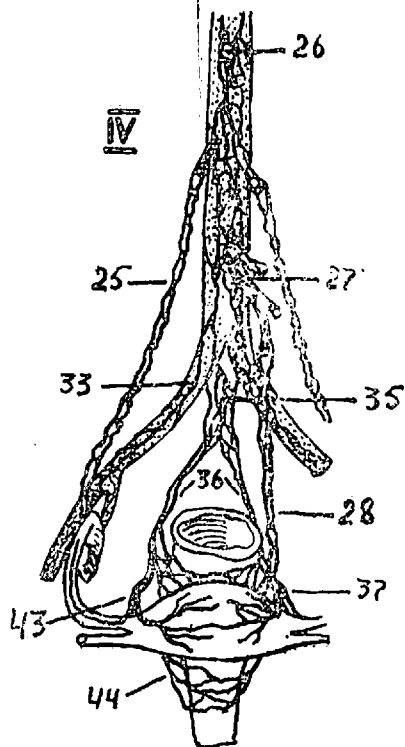

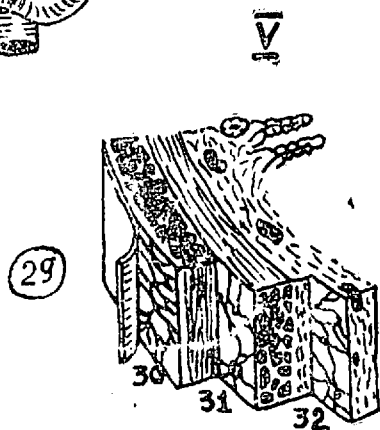

1. ORGANA SENSUUM

2. ORGANUM VISUS

3. OCULUS

- 4. N. opticus I
- 5. Vagina externa n. optici I
- 6. Vagina interna n. optici I
- 7. Spatia intervaginalia I

8. BULBUS OCULI

- 9. Polus anterior IV
- 10. Polus posterior IV
- 11. Equator IV
- 12. Meridiani IV
- 13. Axis bulbi externus II
- 14. Axis bulbi internus IV
- 15. Axis opticus II
- 16. Vesicula ophthalmica V
- 17. Caliculus ophthalmicus VI
- 18. Tunica fibrosa bulbi II

19. SCLERA I, III

- 20. Sulcus sclerae IV
- 21. Sinus venosus sclerae III
- 22. Lamina episcleralis
- 23. Substantia propria sclerae I
- 24. Lamina fusca sclerae I

25. CORNEA II, III

- 26. Anulus conjunctivae II
- 27. Vertex corneae
- 28. Limbus corneae III
- 29. Facies anterior III, VII
- 30. Facies posterior III, VII
- 31. Epithelium anterius corneae VII
- 32. Lamina limitans anterior VII
- 33. Substantia propria corneae VII
- 34. Lamina limitans posterior VII
- 35. Endothelium camerae anterioris VII

გრძნობათა ორგანოები

მხედველობის ორგანო

თვალი

- მხედველობის ნერვი
- მხედველობის ნერვის გარეთა ბუდე
- მხედველობის ნერვის შიგნითა ბუდე
- ბუდეთაშორისი სივრცეები

თვალის კაპალი

- წინა პოლუსი
- უკანა პოლუსი
- ეკვატორი
- მერიდიანები
- თვალის კაპლის გარეთა ღერძი
- თვალის კაპლის შიგნითა ღერძი
- ოპტიკური ღერძი
- თვალის ბუშტუკი
- თვალის ფიალა

თვალის კაპლის ფიბროზული გარსი

თეთრი გარსი, სკლერა

- სკლერის ღარი
- სკლერის ვენური სინუსი
- ეპისკლერული ფირფიტა
- სკლერის საკუთარი ნივთიერება
- სკლერის დაბურული ფირფიტა

ჰომოვანა გარსი, რკოვანა

- კონიუნქტივის რგოლი
- რკოვანას მწვერვალი
- რკოვანას კიდე
- წინა ზედაპირი
- უკანა ზედაპირი
- რკოვანას წინა ეპითელიუმი
- წინა საზღვროვანი ფირფიტა
- რკოვანას საკუთარი ნივთიერება
- უკანა საზღვროვანი ფირფიტა
- წინა სენაკის ენდოთელიუმი

ОРГАНЫ ЧУВСТВ

ОРГАН ЗРЕНИЯ

ГЛАЗ

- Зрительный нерв
- Наружное влагалище зрительного нерва
- Внутреннее влагалище зрительного нерва
- Межвлагалищные пространства

ГЛАЗНОЕ ЯБЛОКО

- Передний полюс
- Задний полюс
- Экватор
- Меридианы
- Наружная ось [глазного] яблока
- Внутренняя ось [глазного] яблока
- Зрительная ось
- Глазной пузырек
- Глазной бокал
- Волокнистая оболочка [глазного] яблока

БЕЛОЧНАЯ ОБОЛОЧКА, ИЛИ СКЛЕРА

- Борозда склеры
- Венозная пазуха склеры
- Надсклеральная пластинка
- Собственное вещество склеры
- Темная пластинка склеры

РОГОВАЯ ОБОЛОЧКА, ИЛИ РОГОВИЦА

- Кольцо соединительной оболочки
- Вершина роговицы
- Край роговицы
- Передняя поверхность
- Задняя поверхность
- Передний эпителий роговицы
- Передняя пограничная пластинка
- Собственное вещество роговицы
- Задняя пограничная пластинка
- Эндотелий передней камеры



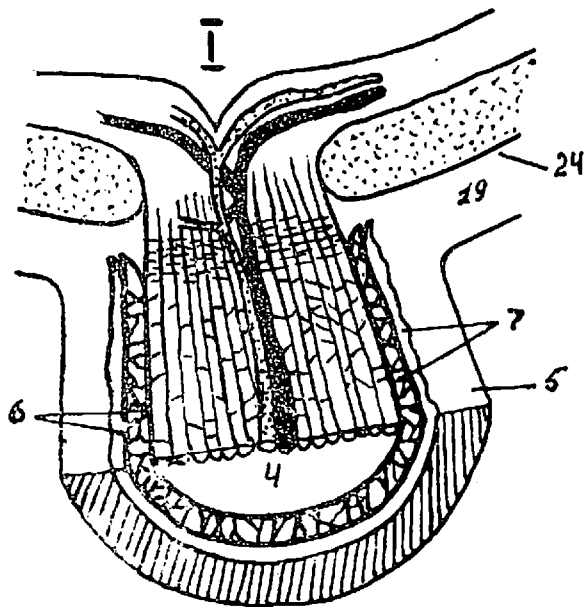

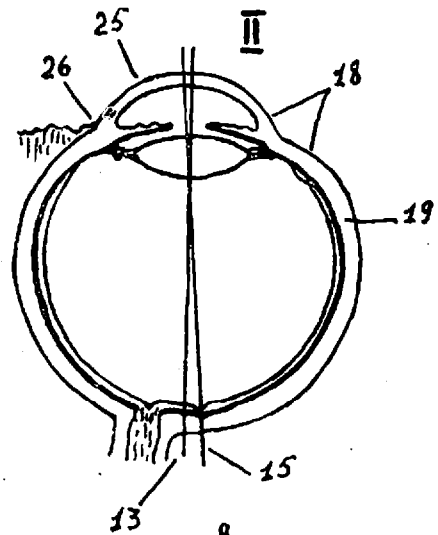

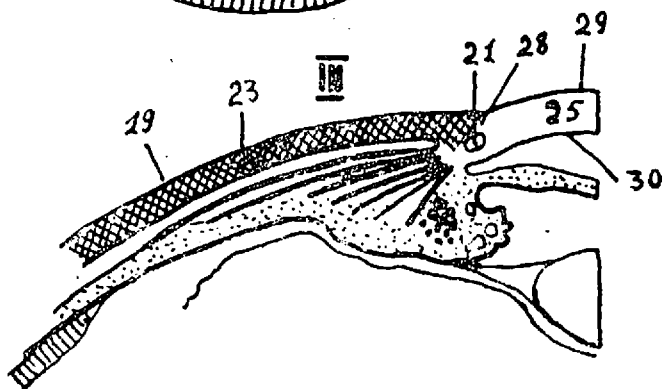

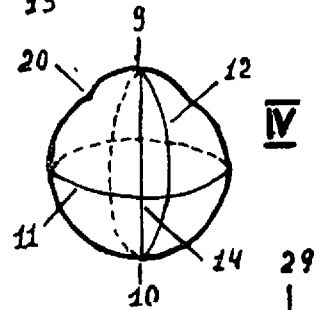

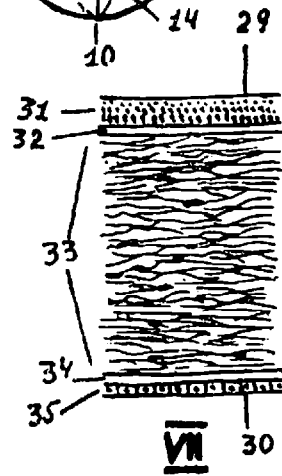

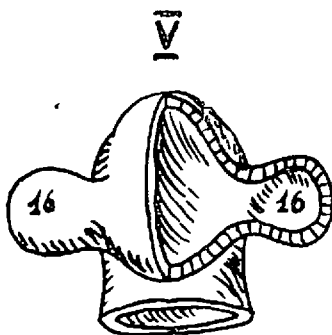

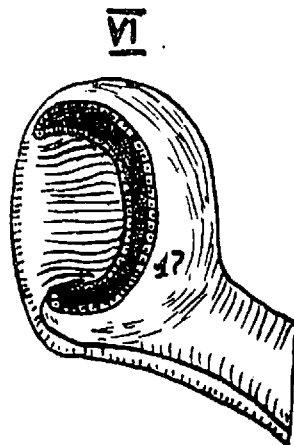

1. Tunica vasculosa bulbi	თვალის კაკლის სისხლძარღვოვანი გარსი	Сосудистая оболочка [глазного] яблока
2. CHOROIDEA II, V	საკუთრივ სისხლძარღვოვანი ბარსი, მოროიდეა	СОБСТВЕННО СОСУДИСТАЯ ОБОЛОЧКА
3. Lamina suprachoroidea II	სუპრაქოროიდული ფირფიტა	Надсосудистая пластинка
4. Spatium perichoroideale II	პერიქოროიდული სივრცე	Вокругсосудистое пространство
5. Lamina vasculosa II	სისხლძარღვოვანი ფირფიტა	Сосудистая пластинка
6. Lamina choroidocapillaris II	ქოროიდოკაპილარული ფირფიტა	Сосудисто-капиллярная пластинка
7. Lamina basalis II	ბაზალური ფირფიტა	Основная пластинка
8. CORPUS CILIARE IV, V	წამწამოვანი [სხივიანობი] სხეული	РЕСНИЧНОЕ ТЕЛО
9. Corona ciliaris IV	წამწამოვანი ბაჟი	Ресничный венчик
10. Processus ciliares IV	წამწამოვანი მორჩები	Ресничные остrostки
11. Plicae ciliares IV	წამწამოვანი ნაოჭები	Ресничные складки
12. Orbiculus ciliaris IV	წამწამოვანი რგოლი	Ресничный кружок
13. M. ciliaris	წამწამოვანი კუნთი	Ресничная мышца
14. Fibrae meridionales I	მერიდიონული ბოჭკოები	Меридиональные волокна
15. Fibrae circulares I	ირგვლივი ბოჭკოები	Круговые волокна
16. Lamina basalis I	ბაზალური ფირფიტა	Основная пластинка
17. IRIS V	ფერადი ბარსი, ირისი	РАДУЖНАЯ ОБОЛОЧКА, ИЛИ РАДУЖКА
18. Margo pupillaris VII	გუგის კიდე	Зрачковый край
19. Margo ciliaris VII	წამწამოვანი კიდე	Ресничный край
20. Facies anterior III	წინა ზედაპირი	Передняя поверхность
21. Facies posterior III	უკანა ზედაპირი	Задняя поверхность
22. Anulus iridis major VII	ფერადი გარსის დიდი რგოლი	Большое кольцо радужки
23. Anulus iridis minor VII	ფერადი გარსის მცირე რგოლი	Малое кольцо радужки
24. Plicae iridis VII	ფერადი გარსის ნაოჭები	Складки радужки
25. Pupilla VI	ბუმბა	Зрачок
26. M. sphincter pupillae III	გუგის შემაიწროებელი კუნთი	Мышца, суживающая зрачок
27. (M. dilatator pupillae) III	(გუგის გამაფართოებელი კუნთი)	(Мышца, расширяющая зрачок)
28. Stroma iridis III	ფერადი გარსის ჩონჩხი	Строма радужки
29. Endothelium camerae anterioris III	წინა სენაკის ენდოთელიუმი	Эндотелий передней камеры
30. Lig. pectinatum anguli iridocornealis I	ფერად-რქოვანას კუთხის სავარცხელი	Гребенчатая связка радужно-роговического угла
31. Spatia anguli iridocornealis I	ფერად-რქოვანას კუთხის სივრცეები	Пространства радужно-роговичного угла
32. Circulus arteriosus iridis major VI	ფერადი გარსის დიდი არტერიული წრე	Большой артериальный круг радужки
33. Circulus arteriosus iridis minor VI	ფერადი გარსის მცირე არტერიული წრე	Малый артериальный круг радужки
34. (Membrana pupillaris)	(გუგის აპი)	(Зрачковая перепонка)
35. Tunica interna bulbi	თვალის კაკლის შიგნითა გარსი	Внутренняя оболочка [глазного] яблока
36. RETINA	ბადურა	СЕТЧАТАЯ ОБОЛОЧКА, ИЛИ СЕТЧАТКА
37. Pars optica retinae V	ბადურას ოპტიკური ნაწილი	Зрительная часть сетчатки
38. Ora serrata V	ბადურას დაკბილული ნაპირი	Зазубренный край сетчатки
39. Pars ciliaris retinae V	ბადურას წამწამოვანი ნაწილი	Ресничная часть сетчатки
40. Pars iridica retinae V	ბადურას ფერადგარსისებური ნაწილი	Радужная часть сетчатки
41. Discus n. optici 237, II	მხედველობის ნერვის დისკო	Диск зрительного нерва
42. Excavatio disci V	დისკოს ჩაღრმავება	Углубление диска
43. Macula 237, II	ხალი	Пятно
44. Fovea centralis V	ცენტრალური ფოსო	Центральная ямка



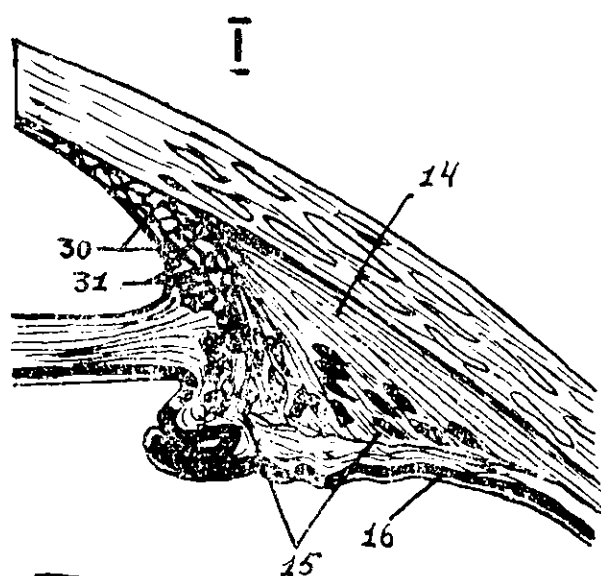

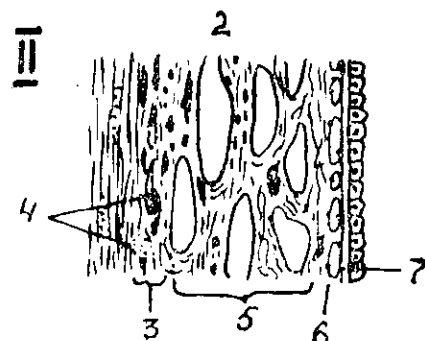

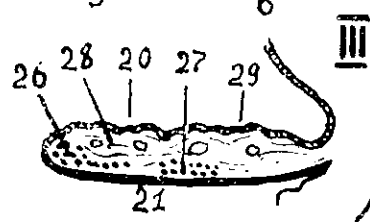

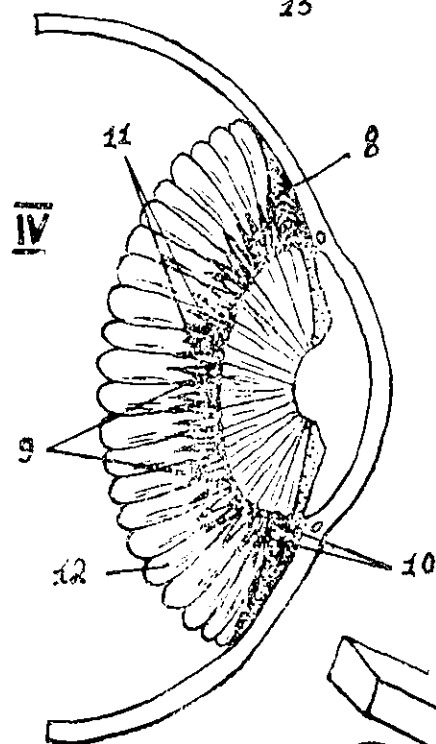

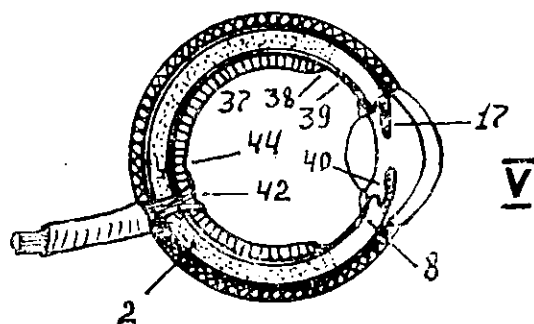

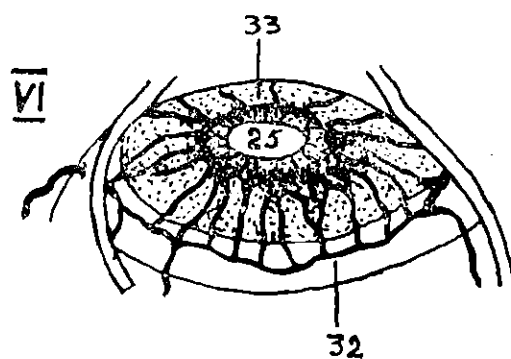

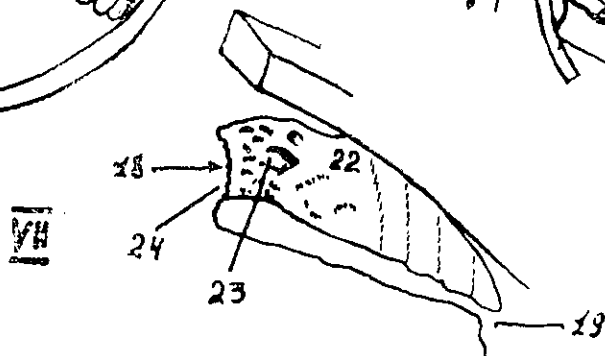

1. Stratum pigmenti	პიგმენტური შრე	Пигментный слой
2. Stratum pigm. retinae I	ბაღურას პიგმენტური შრე	Пигментный слой сетчатки
3. Stratum pigmenti corp. cil.	წამწამოვანი სხეულის პიგმენტური შრე	Пигментный слой ресничного тела
4. Stratum pigm. iridis	ფერადი გარსის პიგმენტური შრე	Пигментный слой радужки
5. Stratum cerebrale I	ტვინოვანი შრე	Мозговой слой
6. Stratum neuroepitheliale I	ნეიროეპითელური შრე	Невроэпителиальный слой
7. Stratum ganglion. retinae I	ბაღურას განგლიონური შრე	Ганглиозный слой сетчатки
8. Stratum ganglion n. optici	მხედველობის ნერვის განგლიონური შრე	Ганглиозный слой зрительного нерва
9. Vasa sanguinea retinae	ბაღურას სისხლძარღვები	Кровеносные сосуды сетчатки
10. Circulus vasculosus n. optici	მხედველობის ნერვის სისხლძარღვოვანი წრე	Сосудистый круг зрительного нерва
11. Arteriola [Venula] temporalis retinae superior II	ბაღურას საფეთქლისკენა ზემო არტერიოლა [ვენულა]	Верхняя височная артериола [венула] сетчатки
12. Arteriola [Venula] temporalis retinae inferior II	ბაღურას საფეთქლისკენა ქვემო არტერიოლა [ვენულა]	Нижняя височная артериола [венула] сетчатки
13. Arteriola [Venula] nasalis retinae superior II	ბაღურას ცხვირისკენა ზემო არტერიოლა [ვენულა]	Верхняя носовая артериола [венула] сетчатки
14. Arteriola [Venula] nasalis retinae inferior II	ბაღურას ცხვირისკენა ქვემო არტერიოლა [ვენულა]	Нижняя носовая артериола [венула] сетчатки
15. Arteriola [Venula] macularis superior II	ხალის ზემო არტერიოლა [ვენულა]	Верхняя артериола (венула) пятна
16. Arteriola [Venula] macularis inferior II	ხალის ქვემო არტერიოლა [ვენულა]	Нижняя артериола [венула] пятна
17. Arteriola [Venula] medialis retinae II	ბაღურას მედიალური არტერიოლა [ვენულა]	Медиальная артериола [венула] сетчатки
18. Camera anterior bulbi V	თვალის კაკლის წინა სენაკი, კამერა	Передняя камера глазного яблока
19. Angulus iridocornealis V	ფერად-რქოვანას კუთხე	Радужно-роговичный угол
20. Humor aqueus	ნაში	Водянистая влага
21. Camera posterior bulbi V	თვალის კაკლის უკანა სენაკი, კამერა	Задняя камера глазного яблока
22. Humor aqueus	ნაში	Водянистая влага
23. Camera vitrea bulbi VI	თვალის კაკლის მინისებრი სენაკი, კამერა	Стекловидная камера глазного яблока
24. Corpus vitreum V	მინისებრი სხეული	Стекловидное тело
25. (A. hyaloidea) VI	(მინისებრი არტერია)	(Стекловидная артерия)
26. Canalis hyaloideus V	მინისებრი არხი	Стекловидный канал
27. Fossa hyaloidea V	მინისებრი ფოსო	Стекловидная ямка
28. Membrana vitrea V	მინისებრი აკვი	Стекловидная перепонка
29. Stroma vitreum	მინისებრი სტრომა	Стекловидная строма
30. Humor vitreus	მინისებრი ნაში	Стекловидная влага
31. Lens V	ბროლი	Хрусталик
32. Substantia lentis III	ბროლის ნივთიერება	Вещество хрусталика
33. Cortex lentis III	ბროლის ქერქი	Кора хрусталика
34. Nucleus lentis III	ბროლის ბირთვი	Ядро хрусталика
35. Fibrae lentis III	ბროლის ბოჭკოები	Волокна хрусталика
36. Epithelium lentis III	ბროლის ეპითელიუმი	Эпителий хрусталика
37. Capsula lentis III	ბროლის კაფსული	Капсула хрусталика
38. Polus anterior lentis IV	ბროლის წინა პოლუსი	Передний полюс хрусталика
39. Polus posterior lentis IV	ბროლის უკანა პოლუსი	Задний полюс хрусталика
40. Facies anterior lentis III	ბროლის წინა ზედაპირი	Передняя поверхность хрусталика
41. Facies posterior lentis III	ბროლის უკანა ზედაპირი	Задняя поверхность хрусталика
42. Axis lentis IV	ბროლის ღერძი	Ось хрусталика
43. Equator lentis IV	ბროლის ეკვატორი	Экватор хрусталика
44. Radii lentis IV	ბროლის სხივები	Лучи хрусталика
45. Zonula ciliaris III	წამწამოვანი სარტყელი	Ресничный пояс
46. Fibrae zonulares III	სარტყელის ბოჭკოები	Поясковые волокна
47. Spatia zonularia III	სარტყელის სივრცეები	Поясковые пространства



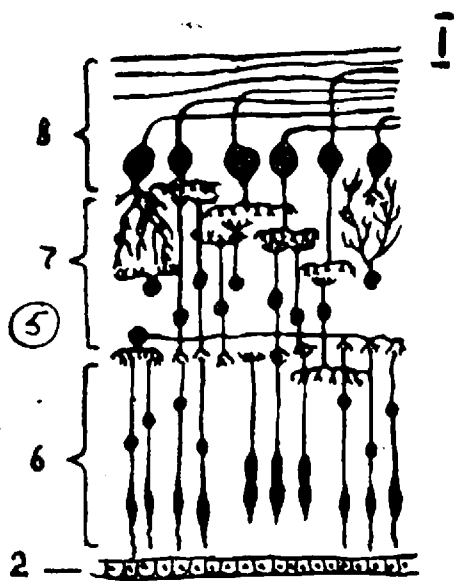

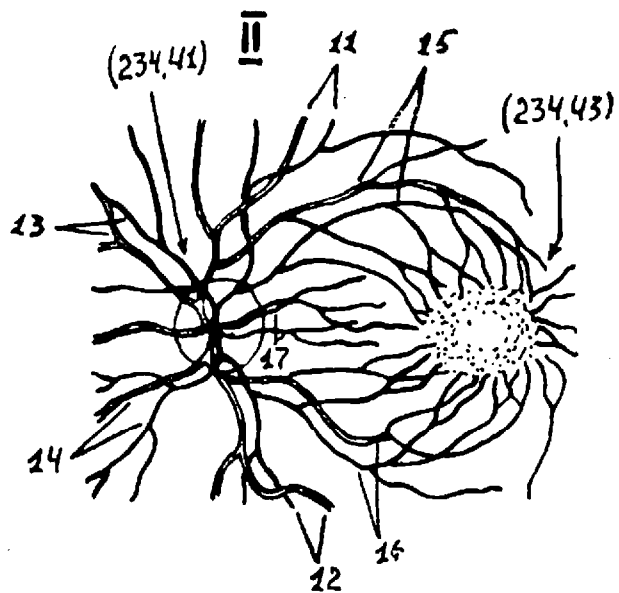

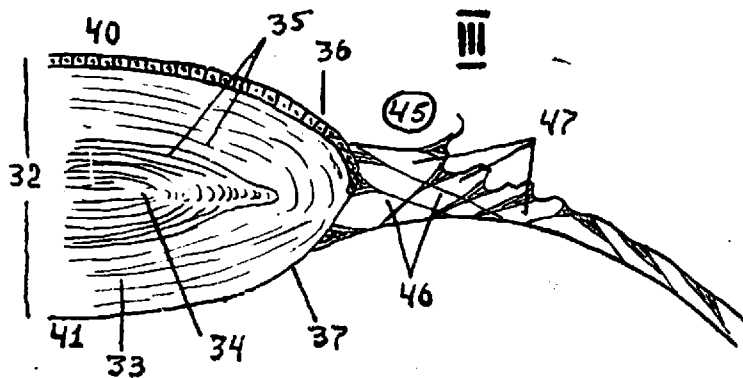

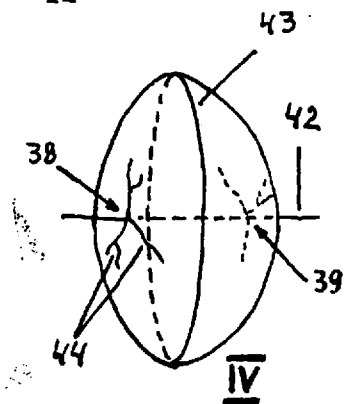

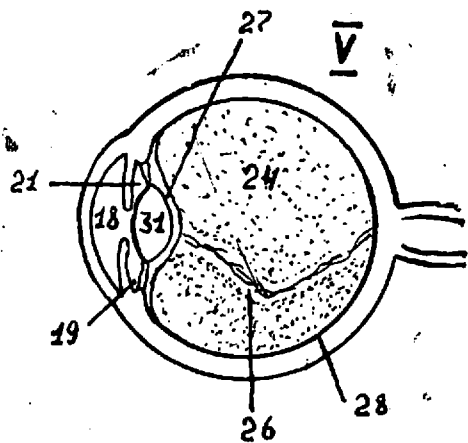

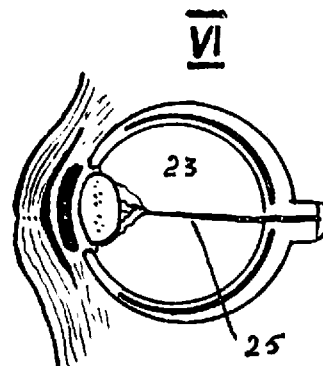

1. ORGANA OCULI ACCESSORIA	თვალის დამატებითი ორგანოები	ВСПОМОГАТЕЛЬНЫЕ ОРГАНЫ ГЛАЗА
2. Musculi bulbi, fasciae orbitales	თვალის კაკლის კუნთები, თვალბუდის ფასციები	Мышцы глазного яблока, фасции глазницы
3. M. orbitalis IV	თვალბუდის კუნთი	Глазничная мышца
4. M. rectus superior I, II, III, IV	ზემო სწორი კუნთი	Верхняя прямая мышца
5. M. rectus inferior II—IV	ქვემო სწორი კუნთი	Нижняя прямая мышца
6. M. rectus medialis III, IV	მედიალური სწორი კუნთი	Медиальная прямая мышца
7. M. rectus lateralis II, IV	ლატერალური სწორი კუნთი	Боковая прямая мышца
8. Lacertus musculi recti lateralis IV	ლატერალური სწორი კუნთის მყესო- ვანი ფირფიტა	Сухожильное растяжение боковой прямой мышцы
9. Anulus tendineus communis IV	საერთო მყესოვანი რგოლი	Общее сухожильное кольцо
10. M. obliquus superior II, III	ზემო ირიბი კუნთი	Верхняя косая мышца
11. Trochlea II, III	ჭალი	Блок
12. Vagina synovialis m. obliqui su- perioris II	ზემო ირიბი კუნთის სინოვიური ბუდე	Синовиальное влагалище верхней косой мышцы
13. M. obliquus inferior III	ქვემო ირიბი კუნთი	Нижняя косая мышца
14. M. levator palpebrae superioris I, II, IV	ზემო ქუთუთოს ამაწვევი კუნთი	Мышца, поднимающая верхнее веко
15. Lamina superficialis I	ზედაპირული ფირფიტა	Поверхностная пластинка
16. Lamina profunda I	ღრმა ფირფიტა	Глубокая пластинка
17. Periorbita I	თვალბუდის ძვლისაზრდელა	Надкостница глазницы
18. Septum orbitale I	თვალბუდის ძვიდე	Глазничная перегородка
19. Fasciae musculares I	კუნთების ფასციები	Мышечные фасции
20. Vagina bulbi I	თვალის კაკლის ბუდე	Влагалище глазного яблока
21. Spatium episclerale I	ეპისკლერული სივრცე	Эписклеральное пространство
22. Corpus adiposum orbitae I	თვალბუდის ცხიმოვანი სხეული	Жировое тело глазницы
23. Supercilium V	წარბი	Бровь
24. Palpebrae	ქუთუთოები	Веки
25. Palpebra superior V	ზემო ქუთუთო	Верхнее веко
26. Palpebra inferior V	ქვემო ქუთუთო	Нижнее веко
27. Facies anterior palpebrarum IX	ქუთუთოების წინა ზედაპირი	Передняя поверхность век
28. (Plica palpebronasalis) VI	(ცხვირ-ქუთუთოს ნაოჭი)	(Веко-носовая складка)
29. Facies posterior palpebrarum IX	ქუთუთოების უკანა ზედაპირი	Задняя поверхность век
30. Rima palpebrarum V, IX	ქუთუთოების ნაპრალი	Щель век
31. Commissura palpebrarum lateralis V	ქუთუთოების ლატერალური შესართავი	Боковая спайка век
32. Commissura palpebrarum medialis V	ქუთუთოების მედიალური შესართავი	Медиальная спайка век.
33. Angulus oculi lateralis V	თვალის ლატერალური კუთხე	Боковой угол глаза
34. Angulus oculi medialis V	თვალის მედიალური კუთხე	Медиальная угол глаза
35. Limbi palpebrales anteriores IX	ქუთუთოების წინა კიდეები	Передние края век
36. Limbi palpebrales posteriores IX	ქუთუთოების უკანა კიდეები	Задние края век
37. Cilii I	წამწამები	Ресницы
38. Tarsus superior VII	ზემო ქუთუთოს ხრტილი	Верхний хрящ века
39. Tarsus inferior VII	ქვემო ქუთუთოს ხრტილი	Нижний хрящ века
40. Ligamentum palpebrale mediale VII, VIII	ქუთუთოს მედიალური იოგი	Медиальная связка века
41. Raphe palpebralis lateralis VIII	ქუთუთოს ლატერალური ნაკერი	Боковой шов века
42. Ligamentum palpebrale laterale VII	ქუთუთოს ლატერალური იოგი	Боковая связка века
43. Glandulae tarsales IX	ქუთუთოს ხრტილის [ტარსალური] ჯირ- კვლები	Железы хряща век
44. M. tarsalis superior IX	ზემო ქუთუთოს ხრტილის [ზემო ტარსა- ლური] კუნთი	Верхняя мышца хряща века
45. M. tarsalis inferior IX	ქვემო ქუთუთოს ხრტილის [ქვემო ტარსა- ლური] კუნთი	Нижняя мышца хряща века



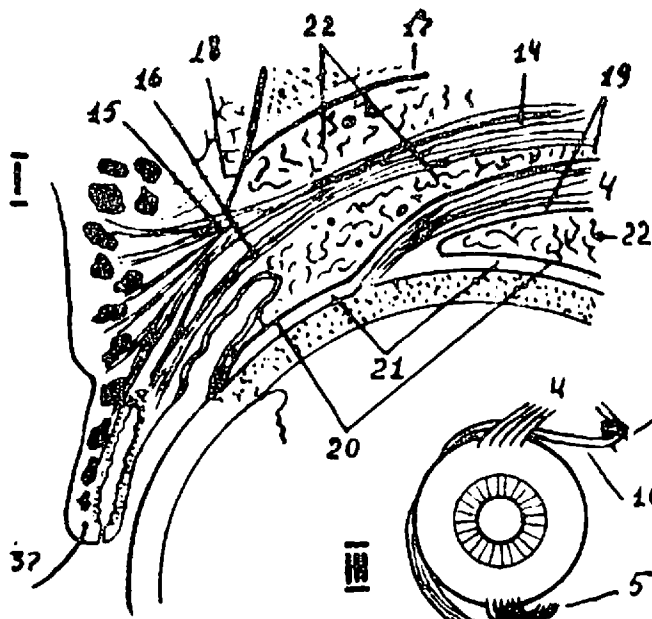

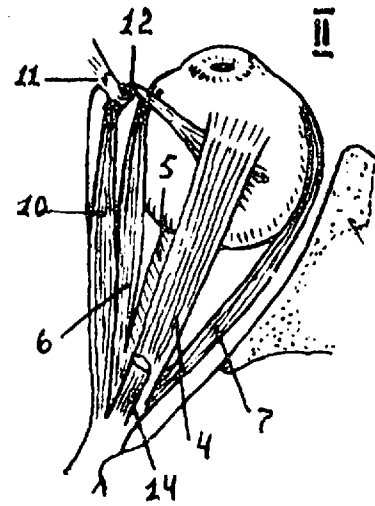

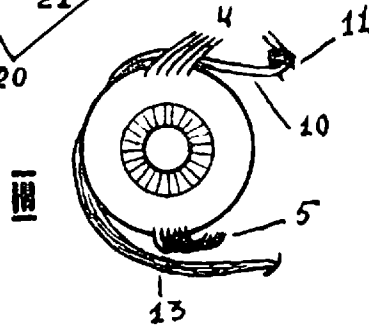

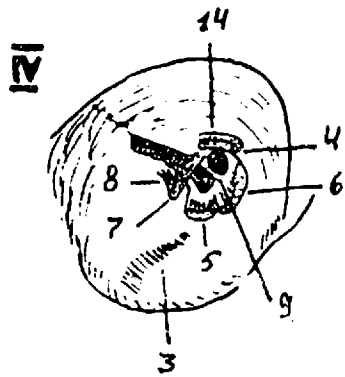

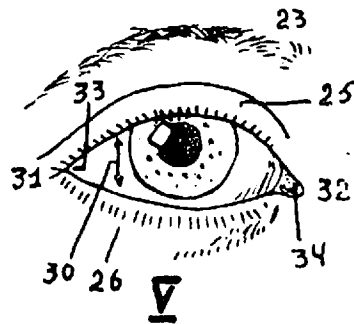

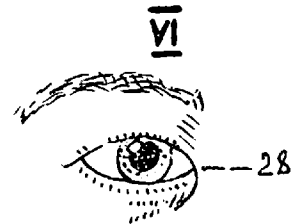

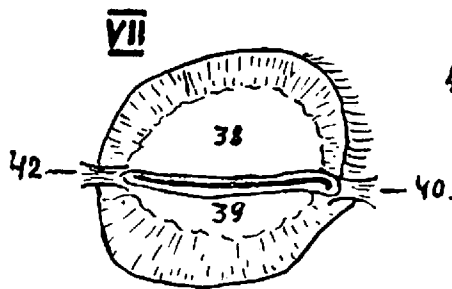

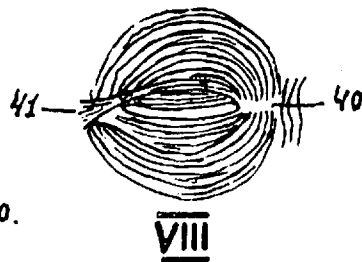

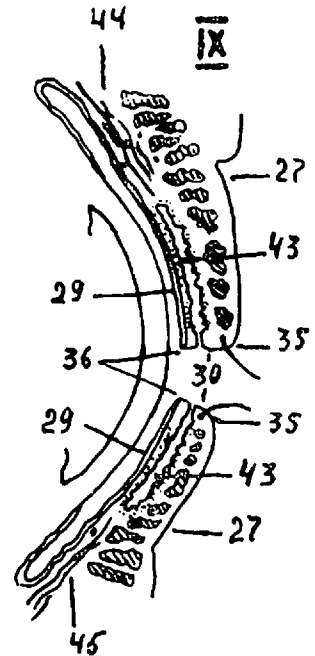

1. *Tunica conjunctiva*
2. *Plica semilunaris conjunctivae* I
3. *Caruncula lacrimalis* I
4. *Tunica conjunctiva bulbi* IV
5. *Tunica conjunctiva palpebrarum* IV
6. *Fornix conjunctivae superior* IV
7. *Fornix conjunctivae inferior* IV
8. *Saccus conjunctivae* IV
9. *Glandulae ciliares* IV
10. *Glandulae sebaceae* IV
11. *Glandulae conjunctivales* IV
12. *Apparatus lacrimalis*
13. *Glandula lacrimalis*
14. *Pars orbitalis* III
15. *Pars palpebralis* III
16. *Ductuli excretorii [gl. lacrimalis]* III
17. *[Gl. lacrimales accessoriae]* IV
18. *Rivus lacrimalis*
19. *Lacus lacrimalis* III
20. *Papilla lacrimalis* II
21. *Punctum lacrimale* II
22. *Canaliculus lacrimalis* II
23. *Ampula canaliculi lacrimalis* II
24. *Saccus lacrimalis* II
25. *Fornix sacci lacrimalis* II
26. *Ductus nasolacrimalis* II
27. *Plica lacrimalis* II
28. **ORGANUM VESTIBULOCOCHLEARE**
29. *Auris interna*
30. *Labyrinthus membranaceus* V
31. *Ductus endolymphaticus [Aqueductus vestibuli]* V
32. *Saccus endolymphaticus* V
33. *Ductus utriculosaccularis* V
34. *Utriculus* V
35. *Ductus semicirculares*
36. *Ductus semicircularis anterior* V
37. *Ductus semicircularis posterior* V
38. *Ductus semicircularis lateralis* V
39. *Membrana propria ductus semicircularis* VI
40. *Membrana basalis ductus semicircularis* VI
41. *Epithelium ductus semicircularis* VI
42. *Ampullae membranaceae*
43. *Ampulla membranacea anterior* V
44. *Ampulla membranacea posterior* V
45. *Ampulla membranacea lateralis* V
46. *Sulcus ampullaris* VII
47. *Crista ampullaris* VII
48. *Neuroepithelium* VII
49. *Cupula* VII
50. *Crura membranacea*
51. *Crus membranaceum simplex* V
52. *Crus membranaceum ampullaria* V
53. *Crus membranaceum commune* V

- კონიუნქტივა**
კონიუნქტივის ნამგლისებრი ნაოტი
საცრემლე კორძი
თვალის კაკლის კონიუნქტივა
ქუთუთოს კონიუნქტივა
კონიუნქტივის ზემო თალი
კონიუნქტივის ქვემო თალი
კონიუნქტივის პარკა
წამწამისეული ჯირკვლები
თებოს ჯირკვლები
კონიუნქტივური ჯირკვლები
საცრემლე აპარატი
სრემლის ჯირკვალი
თვალბუდისეული ნაწილი
ქუთუთოსეული ნაწილი
[სრემლის ჯირკვლის] გამომტანი მილაკები
(სრემლის დამატებითი ჯირკვლები)
სრემლის ნაკადი
სრემლის ტბა
საცრემლე დერილი
საცრემლე წერტილი
სრემლის მილაკი
სრემლის მილაკის ამჟღავნება
სრემლის პარკი
სრემლის პარკის თალი
სრემლის-სრემლის სადინარი
საცრემლე ნაოტი
კარიბზე-ლოკოჰინას ორგანო
შიგნითა ყური
აკისებრი ლაბირინთი
ენდოლემფის სადინარი [კარიბჭის წყალსადენი]
ენდოლემფის პარკი
ტრე-პარკუტის სადინარი
ტრე, ელიფსური პარკი
ნახევარკალოვანი სადინარები
წინა ნახევარკალოვანი სადინარი
უკანა ნახევარკალოვანი სადინარი
ლატერალური ნახევარკალოვანი სადინარი
ნახევარკალოვანი სადინარის საკუთარი აკი
ნახევარკალური სადინარის ბაზალური აკი
ნახევარკალოვანი სადინარის ეპითელიუმი
აკისებრი ამჟღავნება
წინა აკისებრი ამჟღავნება
უკანა აკისებრი ამჟღავნება
ლატერალური აკისებრი ამჟღავნება
ამჟღავნების ღარი
ამჟღავნების ქედი
ნეიროეპითელიუმი
მწვერვალი
აკისებრი ფეხები
მარტევი აკისებრი ფეხი
ამჟღავნური აკისებრი ფეხები
საერთო აკისებრი ფეხი

- Конъюнктив**
Полулуная складка конъюнктивы
Слезное мяско
Конъюнктив глаза
Конъюнктив века
Верхний свод конъюнктивы
Нижний свод конъюнктивы
Конъюнктивальный мешок
Ресничные железы
Слезные железы
Конъюнктивальные железы
Слезный аппарат
Слезная железа
Глазничная часть
Вековая часть
Выводные капилляры [слезной железы]
(Добавочные слезные железы)
Слезный ручей
Слезное озеро
Слезный сосочек
Слезная точка
Слезный канал
Ампула слезного канала
Слезный мешок
Свод слезного мешка
Носо-слезный проток
Слезная складка
ПРЕДВЕРНО-УЛИТКОВЫЙ ОРГАН
Внутреннее ухо
Перепончатый лабиринт
Эндолимфатический проток
[Водопровод преддверия]
Эндолимфатический мешок
Проток эллиптического и сферического мешочков
Эллиптический мешочек
Полукружные протоки
Передний полукружный проток
Задний полукружный проток
Латеральный полукружный проток
Собственная мембрана полукружного протока
Основная мембрана полукружного протока
Эпителий полукружного протока
Перепончатые ампулы
Передняя перепончатая ампула
Задняя перепончатая ампула
Боковая перепончатая ампула
Ампулярная бороздка
Ампулярный гребешок
Невроэпителий
Купол
Перепончатые ножки
Простая перепончатая ножка
Ампульные перепончатые ножки
Общая перепончатая ножка



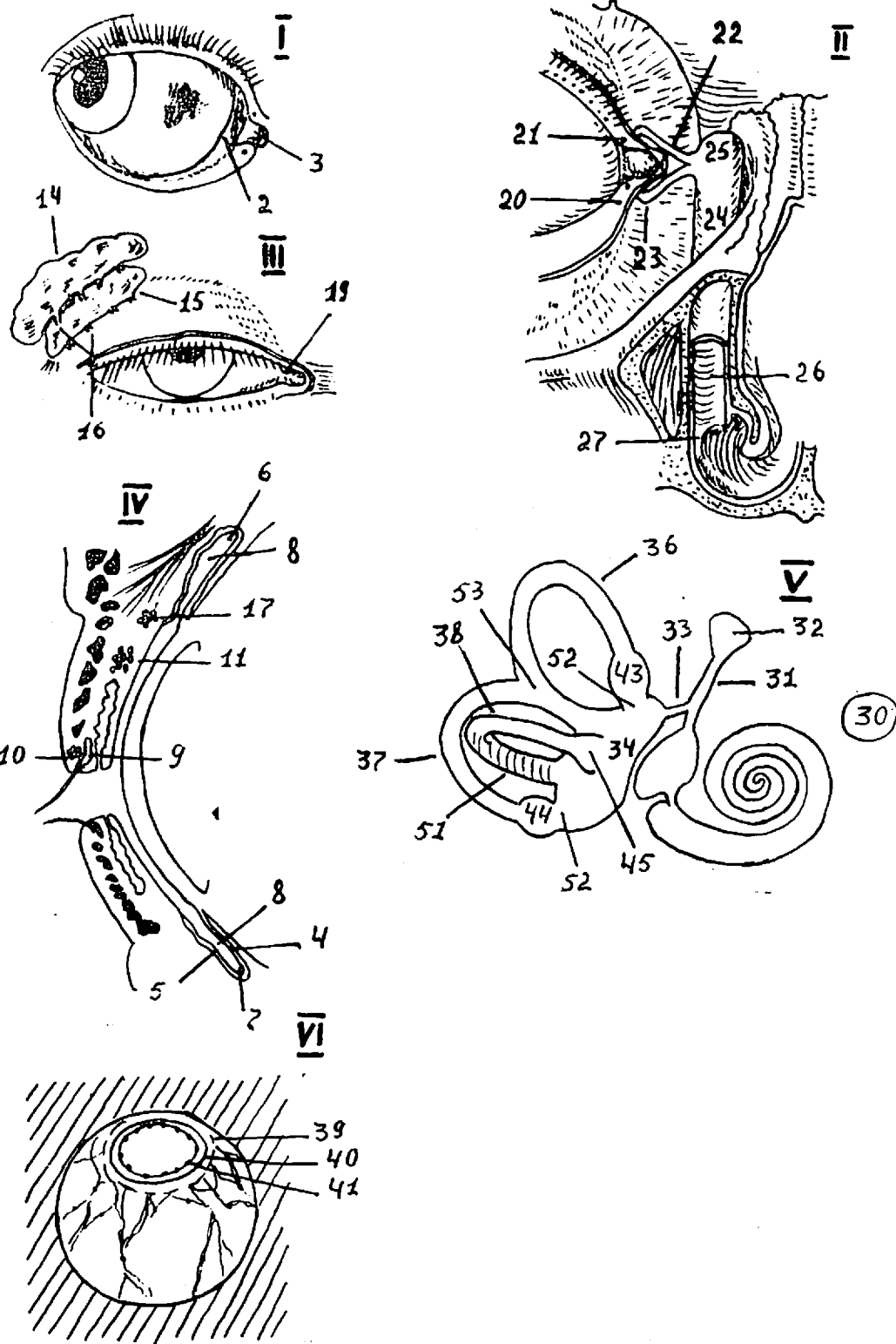

1. Ductus reuniens I
2. Sacculus I
3. Maculae
4. Macula utriculi I
5. Macula sacculi I
6. Statoconia II
7. Membrana statoconiorum II
8. Neuroepithelium II
9. Endolympha
10. Perilympha
11. Spatium perilymphaticum I
12. Scala vestibuli I, V
13. Scala tympani I, V
14. Ductus perilymphaticus [Aqueductus cochleae] I

შემეერთებელი საღინარი
პარკუჭი; სფერული პარკი
ხალეზი
ტივის ხალი
პარკუჭის ხალი
სტატოკონია
სტატოკონიების აპი
ნეიროეპითელიუმი
ენდოლიმფა
პერილიმფა
პერილიმფური სივრცე
კარიბჭის კიბე
დაფის კიბე
პერილიმფის საღინარი [ლოკოინას
წყალსადენი]

Соединяющий проток
Сферический мешочек
Пятна
Пятно эллиптического мешочка
Пятно сферического мешочка
Статокония
Перепонка статоконий
Невроэпителий
Эндолимфа
Перилимфа
Перилимфатическое пространство
Лестница преддверия
Барабанная лестница
Перилимфатический проток
[Водопровод улитки]

15. DUCTUS COCHLEARIS I, V

ლოკოინას საღინარი

УЛИТКОВЫЙ ПРОТОК

16. Cecum cupulare I
17. Cecum vestibulare I
18. Paries tympanicus ductus cochlearis [Membrana spiralis] V
19. Organum spirale V
20. Lamina basilaris V
21. Lig. spirale cochleae V
22. Foramina nervosa IV
23. Limbus laminae spiralis osseae
24. Labium limbi vestibulare IV, V
25. Labium limbi tympanicum IV, V
26. Membrana tectoria IV, V
27. Dentes acustici IV
28. Sulcus spiralis internus IV, V
29. Sulcus spiralis externus V
30. Membrana reticularis III
31. Vas spirale IV, V
32. Paries vestibularis ductus cochlearis [Membrana vestibularis] V
33. Paries externus ductus cochlearis V
34. Crista basilaris V
35. Prominentia spiralis V
36. Vas prominens V
37. Stria vascularis V
38. Ganglion spirale cochleae

მწვერვალისებური ბრმა ბოლო
კარიბჭისებური ბრმა ბოლო
ლოკოინას საღინარის დაფისებური
კედელი [სპირალური აპი]
სპირალური ორგანო
ძირითადი ფირფიტა
ლოკოინას სპირალური იოგი
ნერვების ხერხელები
ძვლოვანი სპირალური ფირფიტის კიდე
კიდის კარიბჭისებური ბაგე
კიდის დაფისებური ბაგე
შფარავი აპი
სასმენი კბილები
შოგნითა სპირალური ღარი
გარეთა სპირალური ღარი
ბადისებრი აპი
სპირალური ძარღვი
ლოკოინას საღინარის კარიბჭისებური
კედელი [კარიბჭის აპი]
ლოკოინას საღინარის გარეთა კედელი
ძირითადი ქედი
სპირალური შემადგენელი
წარხილული ძარღვი
სისხლძარღვოვანი ზოლი
ლოკოინას სპირალური კვანძი

Слепое выпячивание купола
Слепое выпячивание преддверия
Барабанная стенка улиткового протока [Спиральная мембрана]
Спиральный орган
Основная пластинка
Спиральная связка улитки
Отверстия нервов
Край костной спиральной пластинки
Губа преддверного края
Губа барабанного края
Покровная мембрана
Слуховые зубчики
Внутренняя спиральная борозда
Наружная спиральная борозда
Сетчатая мембрана
Спиральный сосуд
Преддверная стенка улиткового протока [Вестибулярная мембрана]
Наружная стенка улиткового протока
Основной гребешок
Спиральный выступ
Выступающий сосуд
Сосудистая полоска
Спиральный узел улитки

39. VASA AURIS INTERNAE

შიგნითა ყურის სისხლძარღვები

СОСУДЫ ВНУТРЕННЕГО УХА

40. A. labyrinthi VI
41. Rami vestibulares VI
42. Ramus cochlearis VI
43. Glomeruli arteriosi cochleae VI, VII
44. Vv. labyrinthi VI
45. V. spiralis modioli VI
46. Vv. vestibulares VI
47. V. aqueductus vestibuli VI
48. V. canaliculi cochleae VI

ლაბირინთის არტერია
კარიბჭის ტოტები
ლოკოინას ტოტი
ლოკოინას არტერიული გორგლები
ლაბირინთის ვენები
ღერძის სპირალური ვენა
კარიბჭის ვენები
კარიბჭის წყალსადენის ვენა
ლოკოინას მილარის ვენა

Артерия лабиринта
Преддверные ветви
Улитковая ветвь
Артериальные клубочки улитки
Вены лабиринта
Спиральная вена стержня
Преддверные вены
Вена водопровода преддверия
Вена канала улитки



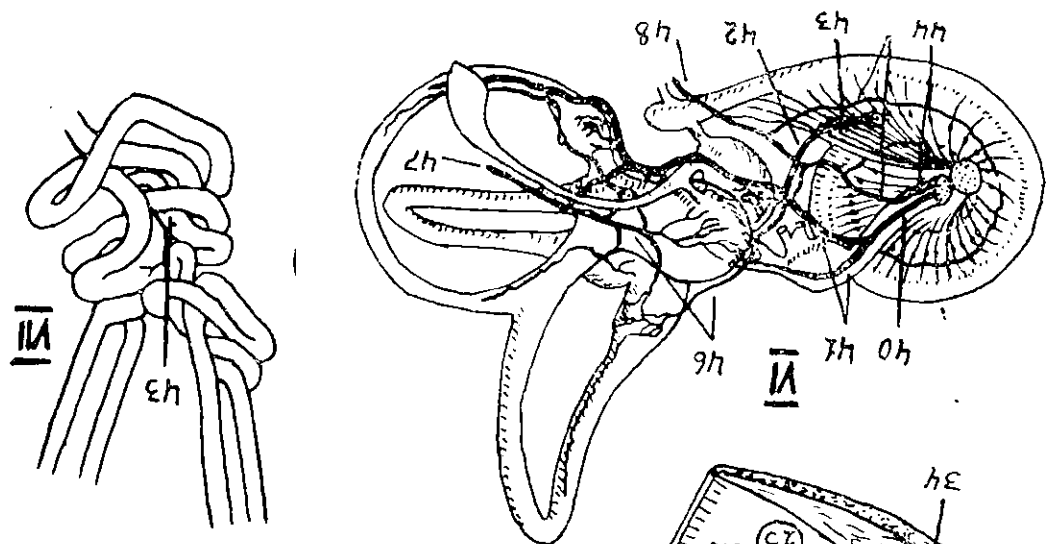

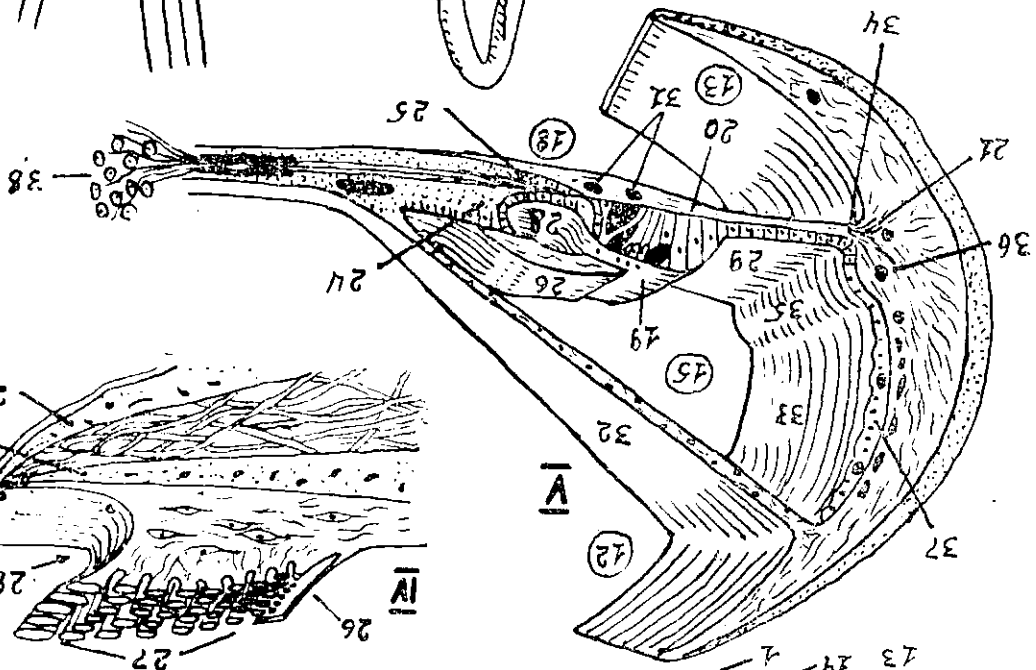

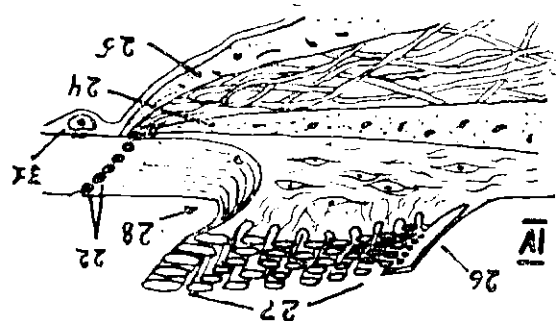

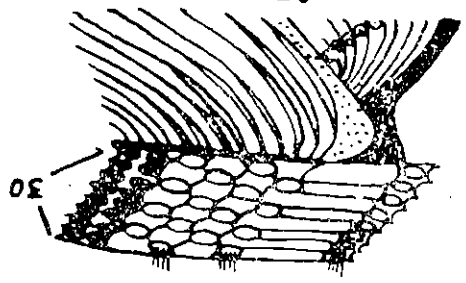

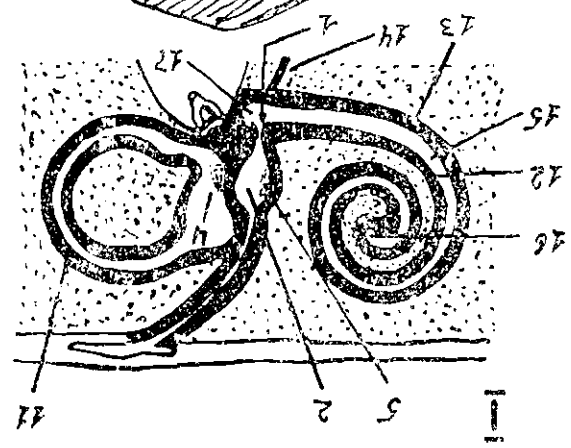

1. Labyrinthus osseus I	ძვლოვანი ლაბირინთი	Костный лабиринт
2. VESTIBULUM I	კარიბჭა	ПРЕДДВЕРИЕ
3. Recessus sphericus I	სფერული ზიბე	Сферическое углубление
4. Recessus ellipticus I	ელიფსური ზიბე	Эллиптическое углубление
5. Crista vestibuli I	კარიბჭის ქედი	Гребешок преддверия
6. Pyramis vestibuli I	კარიბჭის პირამიდა	Пирамида преддверия
7. Recessus cochlearis I	ლოკოინას ზიბე	Улитковое углубление
8. Maculae cribrosae	დაცხრილული ხალები	Решетчатые пятна
9. Macula cribrosa superior I	ზემო დაცხრილული ხალი	Верхнее решетчатое пятно
10. Macula cribrosa media I	შუა დაცხრილული ხალი	Среднее решетчатое пятно
11. Macula cribrosa inferior I	ქვემო დაცხრილული ხალი	Нижнее решетчатое пятно
12. Canales semicirculares ossei	ძვლოვანი ნახევარკალოვანი არხები	Костные полукружные каналы
13. Canalis semicircularis anterior I	წინა ნახევარკალოვანი არხი	Передний полукружный канал
14. Canalis semicircularis posterior I	უკანა ნახევარკალოვანი არხი	Задний полукружный канал
15. Canalis semicircularis lateralis I	ლატერალური ნახევარკალოვანი არხი	Боковой полукружный канал
16. Ampullae osseae	ძვლოვანი ამპულები	Костные ампулы
17. Ampulla ossea anterior I	წინა ძვლოვანი ამპულა	Передняя костная ампула
18. Ampulla ossea posterior I	უკანა ძვლოვანი ამპულა	Задняя костная ампула
19. Ampulla ossea lateralis	ლატერალური ძვლოვანი ამპულა	Боковая костная ампула
20. Crura ossea	ძვლოვანი ფეხები	Костные ножки
21. Crus osseum commune I	საერთო ძვლოვანი ფეხი	Общая костная ножка
22. Crus osseum simplex I	მარტივი ძვლოვანი ფეხი	Простая костная ножка
23. Crura ossea ampullaria I	ამპულური ძვლოვანი ფეხები	Ампульные костные ножки
34. COCHLEA I	ლოკოინა	УЛИТКА
25. Cupula cochleae I	ლოკოინას მწვერვალი	Купол улитки
26. Basis cochleae	ლოკოინას ფუძე	Основание улитки
27. Canalis spiralis cochleae I	ლოკოინას სპირალური არხი	Спиральный канал улитки
28. Modiolus I, III	ღერძი	Стержень
29. Basis modiolii III	ღერძის ფუძე	Основание стержня
30. Lamina modiolii III	ღერძის ფირფიტა	Пластинка стержня
31. Canalis spiralis modiolii II	ღერძის სპირალური არხი	Спиральный канал стержня
32. Canales longitudinales modiolii II	ღერძის გასწვრივი არხები	Продольные каналы стержня
33. Lamina spiralis ossea I, II, III	ძვლოვანი სპირალური ფირფიტა	Костная спиральная пластинка
34. Hamulus laminae spiralis II, III	სპირალური ფირფიტის კუთქი	Крючок спиральной пластинки
35. Helicotrema II	ლოკოინას ხერელი [ჰელიკოტრემა]	Отверстие улитки
36. Lamina spiralis secundaria II	მეორეული სპირალური ფირფიტა	Вторичная спиральная пластинка
37. MEATUS ACUSTICUS INTERNUS	შიგნითა სსსმენი შესავალი, მილი	ВНУТРЕННИЙ СЛУХОВОЙ ПРОХОД
38. Porus acusticus internus IV	შიგნითა სსსმენი ხერელი	Внутреннее слуховое отверстие
39. Fundus meatus acustici interni IV	შიგნითა სსსმენი შესავლის ძირი	Дно внутреннего слухового прохода
40. Crista transversa IV	განივი ქედი	Поперечный гребешок
41. Area n. facialis IV	სახის ნერვის ველი	Поле лицевого нерва
42. Area cochleae IV	ლოკოინას ველი	Поле улитки
43. Tractus spiralis foraminosus II—IV	ხერელებიანი სპირალური ტრაქტი	Продырявленный спиральный путь
44. Area vestibularis superior IV	კარიბჭის ზემო ველი	Верхнее преддверное поле
45. Area vestibularis inferior IV	კარიბჭის ქვემო ველი	Нижнее преддверное поле
46. Foramen singulare IV	ცალკეული ხერელი	Одиночное отверстие



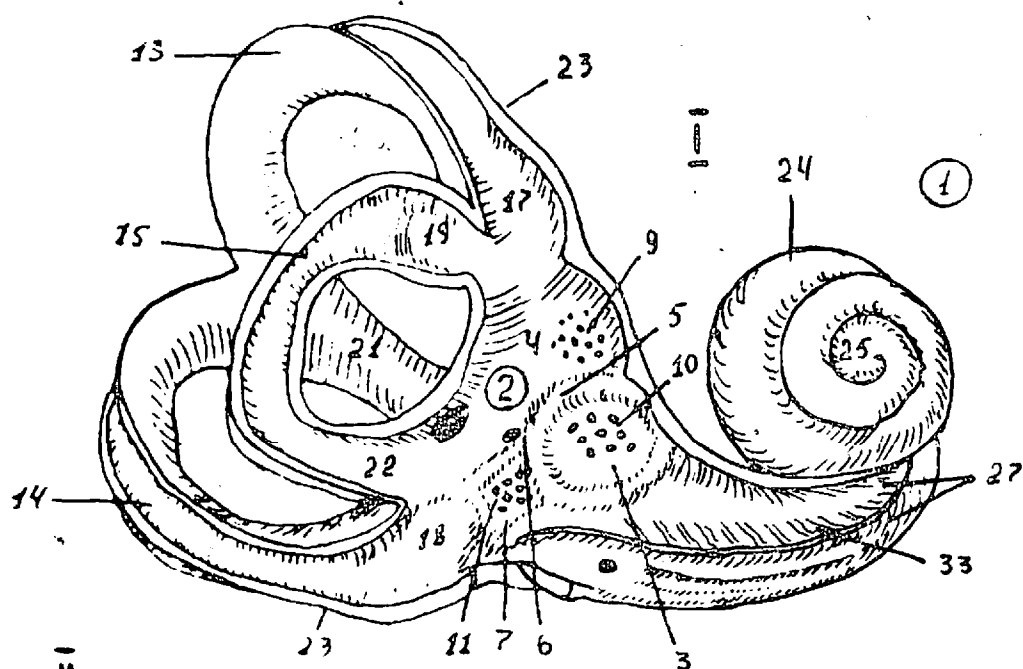

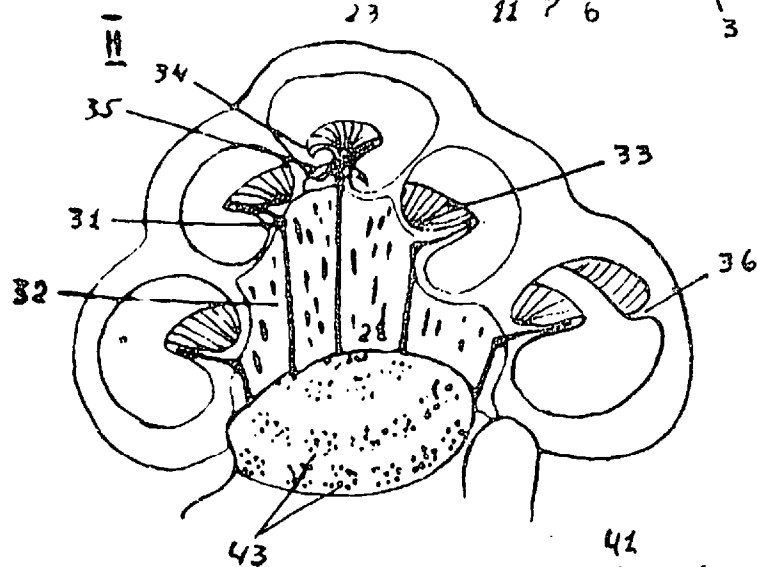

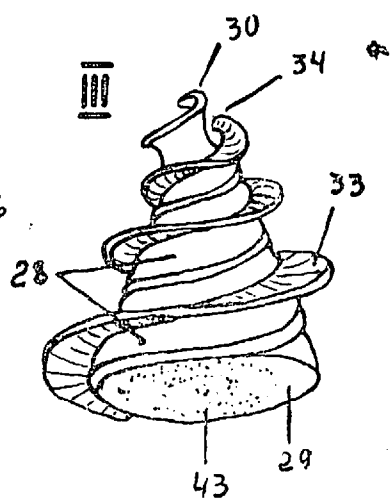

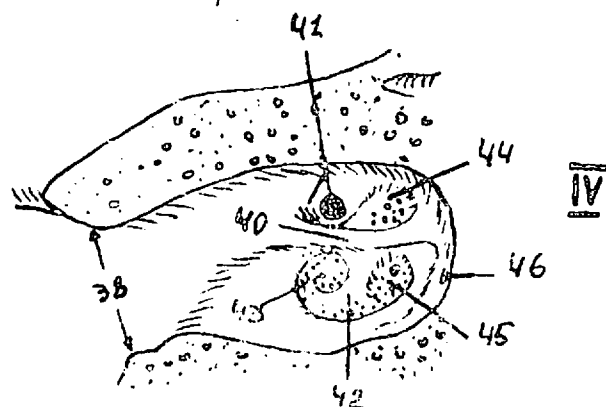

1. AURIS MEDIA [CAVUM TYMPANI]

2. Paries tegmentalis I
3. Recessus epitympanicus IV
4. Pars cupularis I
5. Paries jugularis I
6. Prominentia styloidea I
7. Paries labyrinthicus
8. Fenestra vestibuli I
9. Fossula fenestrae vestibuli I
10. Promontorium I
11. Sulcus promontorii I
12. Subiculum promontorii I
13. Sinus tympani I
14. Fenestra cochleae
15. Fossula fenestrae cochleae I
16. Crista fenestrae cochleae I
17. Processus cochleariformis I
18. Membrana tympani secundaria
19. Paries mastoideus I
20. Antrum mastoideum I
21. Aditus ad antrum I
22. Prominentia canalis semicircularis lateralis
23. Prominentia canalis facialis
24. Eminencia pyramidalis
25. Fossa incudis I
26. Sinus posterior I
27. Apertura tympanica canaliculi chordae tympani I
28. Cellulae mastoideae I
29. Cellulae tympanicae I
30. Paries caroticus I
31. Paries membranaceus IV

32. Membrana tympani

33. Pars flaccida II, IV
34. Pars tensa II, IV
35. Plica mallearis anterior IV
36. Plica mallearis posterior IV
37. Prominentia mallearis II
38. Stria mallearis II
39. Umbo membranae tympani II
40. Stratum cutaneum III
41. Anulus fibrocartilagineus III
42. Stratum radiatum III
43. Stratum circulare III
44. Stratum mucosum III

45. Ossicula auditus

46. Stapes V
47. Caput stapedis V
48. Crus anterius V
49. Crus posterius V
50. Basis stapedis V

შუა ყური [დაფის ღრუ]

- სახურავისეული კედელი
დაფზედა ჯიბე
თაღოვანი ნაწილი
საუღლე კედელი
სადგისისებრი შემადგენელი
ლაბირინთისეული კედელი
კარიბჭის სარკმელი
კარიბჭის სარკმლის ფოსო
კონცხი
კონცხის ღარი
კონცხის საყრდენი
დაფის წიაღი
ლოკოკინას სარკმელი
ლოკოკინას სარკმლის ფოსო
ლოკოკინას სარკმლის ქედი
ლოკოკინასებრი მორჩი
დაფის მეორეული აკი
დვრილისებრი კედელი
დვრილისებრი მღვიმე
მღვიმის შესავალი
ლატერალური ნახევარკალღვანი
არხის შემადგენელი
სახის არხის შემადგენელი
პირამიდული მღვიმე
გრდემლის ფოსო
უკანა წიაღი
დაფის სიმის მიღაცის დაფისკენა
ხერგელი
დვრილისებრი უგრდემბი
დაფის უგრდემბი
საძილე კედელი
აქვისებრი კედელი

დაფის აკი

- მოდუნებული ნაწილი
გაჭიმული ნაწილი
ჩაქუჩის წინა ნაოჭი
ჩაქუჩის უკანა ნაოჭი
ჩაქუჩის შემადგენელი
ჩაქუჩის ზოლი
დაფის აკის ქიმი
კანისეული შრე
ბოჭკოვან-ბრტილოვანი რგოლი
სხივისებრი შრე
ირგვლოვი შრე
ლორწოვანი შრე

სახმენი ძეღლები

- უზანგი
უზანგის თავი
წინა ფეხი
უკანა ფეხი
უზანგის ფუძე

СРЕДНЕЕ УХО [БАРАБАННАЯ ПОЛОСТЬ]

- Покровная стенка
Надбарабанный карман
Кунсельная часть
Яремная стенка
Шиловидный выступ
Лабиринтная стенка
Окно преддверия
Ямочка окна преддверия
Мыс
Борозда мыса
Подставка мыса
Барабанный пазуха
Окно улитки
Ямочка окна улитки
Гребешок окна улитки
Улитковидный выступ
Вторичная барабанная перепонка
Сосцевидная стенка
Сосцевидная пещера
Вход в пещеру
Выступ латерального полукружного канала
Выступ лицевого канала
Пирамидальное возвышение
Ямка наковальни
Задняя пазуха
Барабанный отверстие канала барабанной струны
Сосцевидные ящечки
Барабанные ящечки
Сонная стенка
Перепончатая стенка

Барабанная перепонка

- Обвислая часть
Натянутая часть
Передняя складка молоточка
Задняя складка молоточка
Выступ молоточка
Полоска молоточка
Пупок барабанной перепонки
Кожный слой
Волокнисто-хрящевое кольцо
Лучистый слой
Круговой слой
Слизистый слой

Слуховые косточки

- Стремя
Головка стремени
Передняя ножка
Задняя ножка
Основание стремени



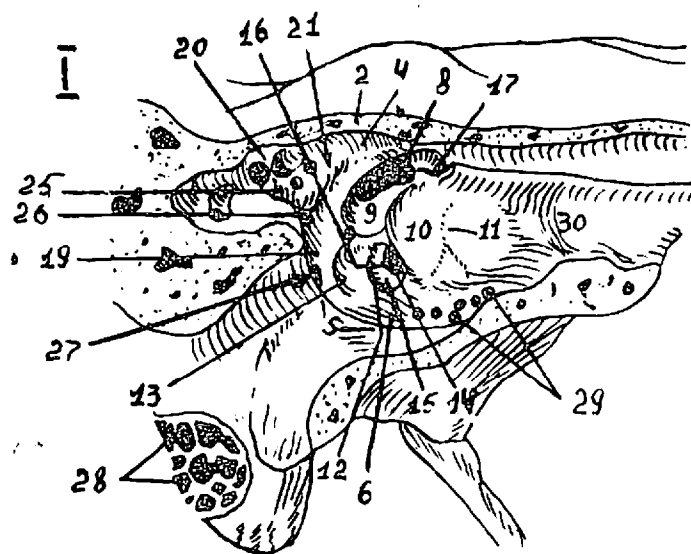

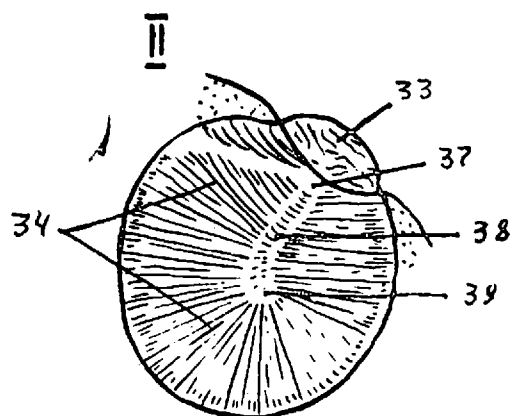

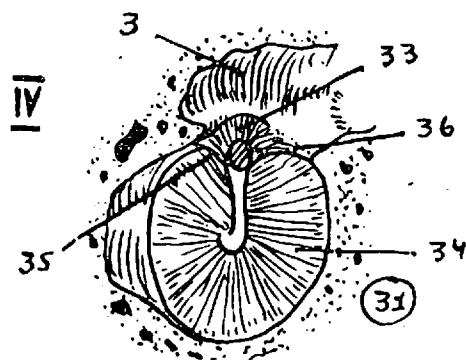

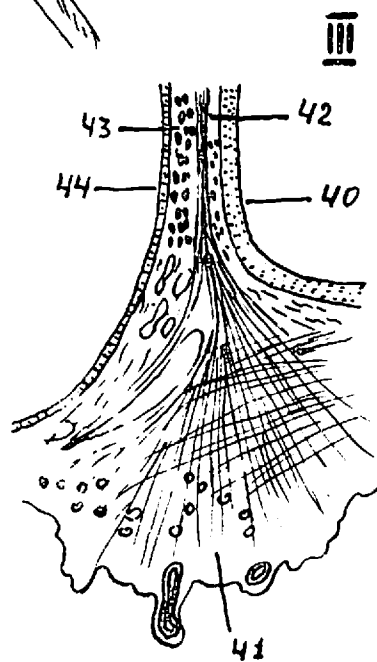

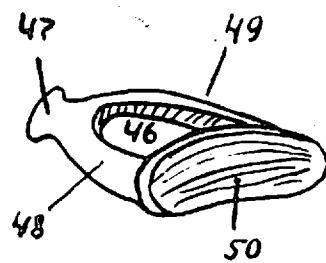

1. Incus I	რდემლი	Наковальня
2. Corpus incudis I	გრდემლის სხეული	Тело наковальни
3. Crus longum I	გრძელი ფეხი	Длинная ножка
4. Processus lenticularis I	ოსპისებრი მორჩი [დინგი]	Чечевицеобразный отросток
5. Crus breve I	მოკლე ფეხი	Короткая ножка
6. Malleus I	ჩაქუჩი	Молоточек
7. Manubrium mallei I	ჩაქუჩის ტარი	Рукоятка молоточка
8. Caput mallei I	ჩაქუჩის თავი	Головка молоточка
9. Collum mallei I	ჩაქუჩის ყელი	Шейка молоточка
10. Processus lateralis I	ლატერალური მორჩი	Боковой отросток
11. Processus anterior I	წინა მორჩი	Передний отросток
12. Articulationes ossiculorum auditus	სასმენი ძვლების სახსრები	Суставы слуховых косточек
13. Articulatio incudomallearis I	გრდემლ-ჩაქუჩის სახსარი	Наковально-молоточковый сустав
14. Articulatio incudostapedia I	გრდემლ-უზანგის სახსარი	Наковально-стременной сустав
15. Syndesmosis tympanostapedia III	დაფ-უზანგის სინდესმოზი	Барабанно-стременной синдесмоз
16. Ligg. ossiculorum auditus	სასმენი ძვლების იოგები	Связки слуховых косточек
17. Lig. mallei anterior IV	ჩაქუჩის წინა იოგი	Передняя связка молоточка
18. Lig. mallei superius II, IV	ჩაქუჩის ზემო იოგი	Верхняя связка молоточка
19. Lig. mallei laterale II	ჩაქუჩის ლატერალური იოგი	Боковая связка молоточка
20. Lig. incudis superius II, IV	გრდემლის ზემო იოგი	Верхняя связка наковальни
21. Lig. incudis posterior II, IV	გრდემლის უკანა იოგი	Задняя связка наковальни
22. Membrana stapedis III	უზანგის აკვი	Мембрана стремени
23. Lig. anulare stapedis III	უზანგის რგოლისებრი იოგი	Кольцевая связка стремени
24. Musculi ossiculorum auditus	სასმენი ძვლების კუნთები	Мышцы слуховых косточек
25. M. tensor tympani II, VII	დაფის აკვის გამჭიმავი კუნთი	Мышца, натягивающая барабанную перепонку
26. M. stapedius VI	უზანგის კუნთი	Стремennая мышца
27. Tunica mucosa cavi tympani	დაფის ღრუს ღორწოვანი გარსი	Слизистая оболочка барабанной полости
28. Plica mallearis posterior V	ჩაქუჩის უკანა ნაოჭი	Задняя молоточковая складка
29. Plica mallearis anterior V	ჩაქუჩის წინა ნაოჭი	Передняя молоточковая складка
30. Plica chordae tympani V	დაფის სიმის ნაოჭი	Складка барабанной струны
31. Recessus membranae tympani anterior V	დაფის აკვის წინა ჯიბე	Переднее углубление барабанной перепонки
32. Recessus membranae tympani superior V	დაფის აკვის ზემო ჯიბე	Верхнее углубление барабанной перепонки
33. Recessus membranae tympani posterior V	დაფის აკვის უკანა ჯიბე	Заднее углубление барабанной перепонки
34. Plica incudis V	გრდემლის ნაოჭი	Складка наковальни
35. Plica stapedis VI	უზანგის ნაოჭი	Складка стремени
36. Tuba auditiva	სასმენი ლულა	Слуховая труба
37. Ostium tympanicum tubae auditivae VII	სასმენი ლულის დაფისკენა ხვრელი	Барабанное отверстие слуховой трубы
38. Pars ossea tubae auditivae VII	სასმენი ლულის ძვლოვანი ნაწილი	Костная часть слуховой трубы
39. Isthmus tubae auditivae VII	სასმენი ლულის ყელი	Перешеек слуховой трубы
40. Cellulae pneumaticae VII	ჰაეროვანი უჯრედები	Воздухоносные ячейки
41. Pars cartilaginea tubae auditivae VII	სასმენი ლულის ხრტილოვანი ნაწილი	Хрящевая часть слуховой трубы
42. Cartilago tubae auditivae VII	სასმენი ლულის ხრტილი	Хрящ слуховой трубы
43. Lamina [cartilaginis] medialis VIII	მედიალური ფირფიტა [ხრტილის]	Медialная пластинка [хряща]
44. Lamina [cartilaginis] lateralis VIII	ლატერალური ფირფიტა [ხრტილის]	Боковая пластинка [хряща]
45. Lamina membranacea VII, VIII	აკისებრი ფირფიტა	Перепончатая пластинка
46. Tunica mucosa VIII	ლორწოვანი გარსი	Слизистая оболочка
47. Glandulae tubariae VIII	ლულის ჯირკვლები	Трубные железы
48. Ostium pharyngeum tubae auditivae VII	სასმენი ლულის ხახისკენა ხვრელი	Глоточное отверстие слуховой трубы



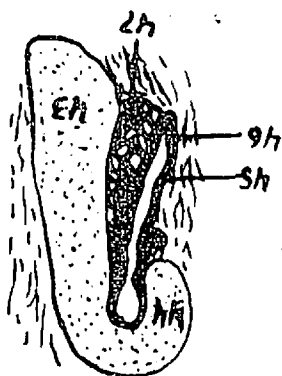

I



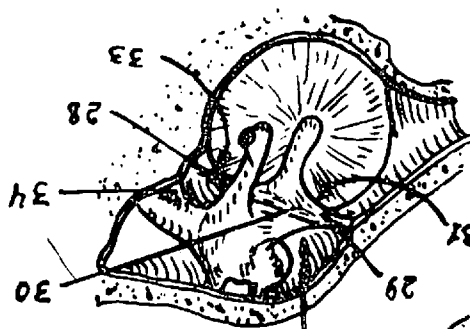

II



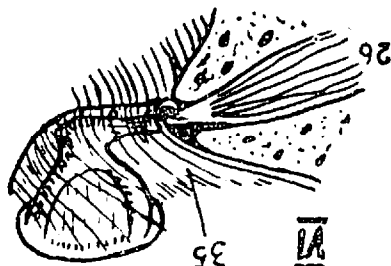

III



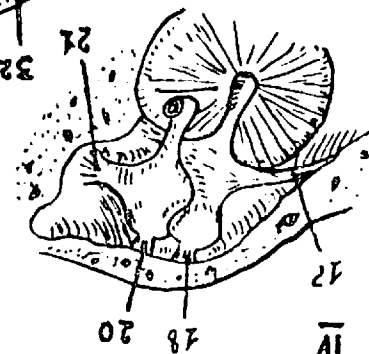

IV



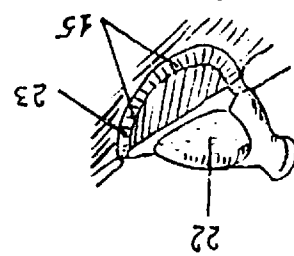

V



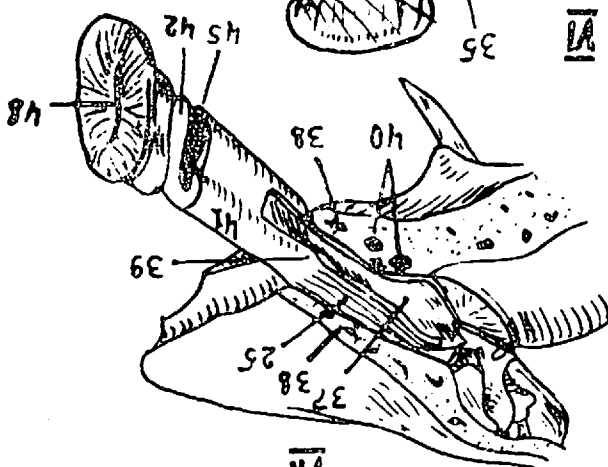

VI



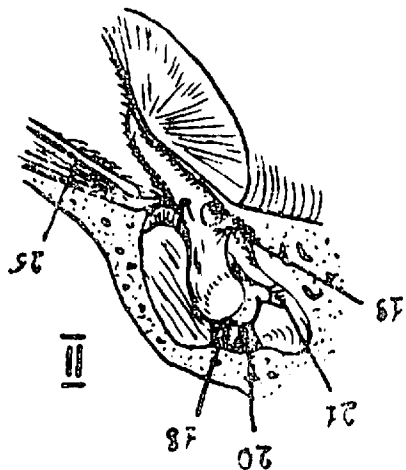

VII



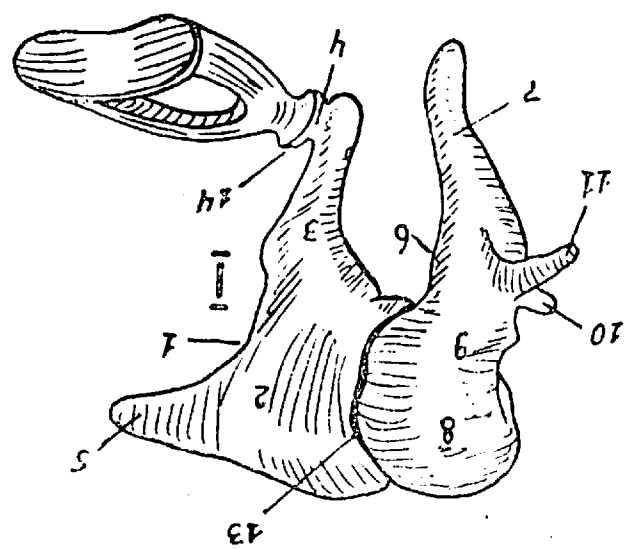

VIII

1. AURIS EXTERNA

2. Meatus acusticus externus I

3. Porus acusticus externus I

4. Incisura tympanica

5. Meatus acusticus externus cartilagineus I

6. Cartilago meatus acustici II

7. Incisura cartilaginis meatus acustici II

8. Lamina tragi II

9. Auricula

10. Lobulus auriculae III, IV

11. Cartilago auriculae II

12. Helix IV

13. Crus helices III, IV

14. Spina helices II

15. Cauda helices II

16. Anthelix IV

17. Fossa triangularis IV

18. Crura anthelices IV

19. Scapha IV

20. Concha auriculae

21. Cymba conchae IV

22. Cavum conchae IV

23. Antitragus IV

24. Tragus IV

25. Incisura anterior [auris] III

26. Incisura intertragica IV

27. (Tuberculum auriculae) IV

28. (Apex auriculae) III

29. Sulcus auriculae posterior IV

30. (Tuberculum supratragicum) IV

31. Isthmus cartilaginis auris V

32. Incisura terminalis auris V

33. Fissura antitragohelicina V

34. Sulcus anthelices transversus V

35. Sulcus cruris helices V

36. Fossa anthelices V

37. Eminentia conchae V

38. Eminentia scaphae V

39. Eminentia fossae triangularis V

40. Lig. auricularia

41. Lig. auriculare anterius VI

42. Lig. auriculare superius VI

43. Lig. auriculare posterius VII

44. M. helices major VI

45. M. helices minor VI

46. M. tragus VI

47. M. pyramidalis auriculae VI

48. M. antitragicus VI

49. M. transversus auriculae VII

50. M. obliquus auriculae VII

51. (M. incisurae helices) VII

გარეთა ყური

გარეთა სასმენი მილი

გარეთა სასმენი ხვრელი

დაფის ნაკვეთი

ხრტილოვანი გარეთა სასმენი მილი

სასმენი მილის ხრტილი

სასმენი მილის ხრტილის ნაკვეთი

წინასახურის ფირფიტა

ყურის ნიჟარა

ყურის ბიბალო [წილაკი]

ყურის ნიჟარის ხრტილი

ქველი

ქველის ფეხი

ქველის წვეტი

ქველის კული

წინა ქველი

სამკუთხა ფოსო

წინა ქველის ფეხები

ნავი

ყურის ნიჟარა

ნიჟარის ჩაღრმავება

ნიჟარის ღრუ

უკანა სახური

წინა სახური

[ყურის] წინა ნაკვეთი

სახურთაშორისი ნაკვეთი

(ყურის ნიჟარის ბორცვი)

[ყურის ნიჟარის მწვერვალი]

ყურის ნიჟარის უკანა ღარი

(წინა სახურის ზედა ბორცვი)

ყურის ხრტილის ყელი, შევიწროება

ყურის ტერმინალური ნაკვეთი

ქველ-უკანასახურის ნაპრალი

წინა ქველის განივი ღარი

ქველის ფეხის ღარი

წინა ქველის ფოსო

ნიჟარის მაღლობი

ნავის მაღლობი

სამკუთხა ფოსოს მაღლობი

ყურის ნიჟარის იოგები

ყურის წინა იოგი

ყურის ზემო იოგი

ყურის უკანა იოგი

ქველის დიდი კუნთი

ქველის მცირე კუნთი

წინა სახურის კუნთი

ყურის ნიჟარის პირამიდული კუნთი

უკანა სახურის კუნთი

ყურის ნიჟარის განივი კუნთი

ყურის ნიჟარის ირბი კუნთი

(ქველის ნაკვეთის კუნთი)

НАРУЖНОЕ УХО

Наружный слуховой проход

Наружное слуховое отверстие

Барабанная вырезка

Хрящевой наружный слуховой проход

Хрящ слухового прохода

Вырезка хряща слухового прохода

Пластика козелка

Ушная раковина

Ушная доля, или мочка

Хрящ ушной раковины

Завиток

Ножка завитка

Ость завитка

Хвост завитка

Противозавиток

Треугольная ямка

Ножки противозавитка

Ладья

Раковина уха

Челнок раковины

Полость раковины

Противокозелок

Козелок

Передняя вырезка [уха]

Межкозелковая вырезка

(Бугорок ушной раковины)

(Верхушка ушной раковины)

Задняя борозда ушной раковины

(Надкозелковый бугорок)

Перешеек хряща уха

Концевая вырезка уха

Противокозелково-завитковая щель

Поперечная бороздка противозавитка

Борозда ножки завитка

Ямка противозавитка

Возвышение раковины

Возвышение ладьи

Возвышение треугольной ямки

Ушные связки

Передняя ушная связка

Верхняя ушная связка

Задняя ушная связка

Большая мышца завитка

Малая мышца завитка

Козелковая мышца

Пирамидальная мышца ушной

раковины

Противокозелковая мышца

Поперечная мышца ушной раковины

Косая мышца ушной раковины

(Мышца вырезки завитка)



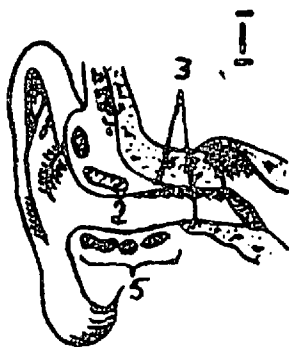

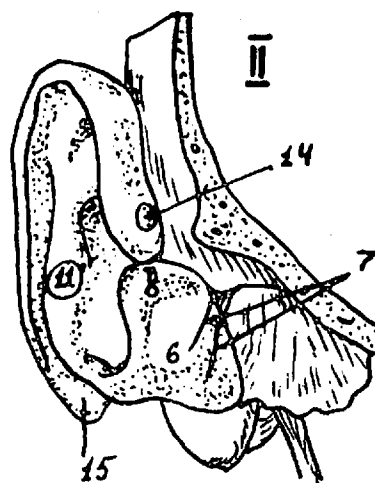

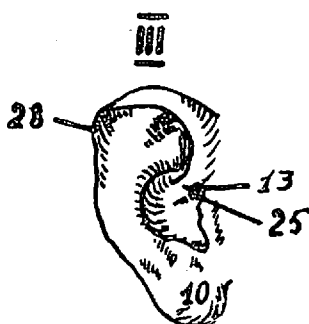

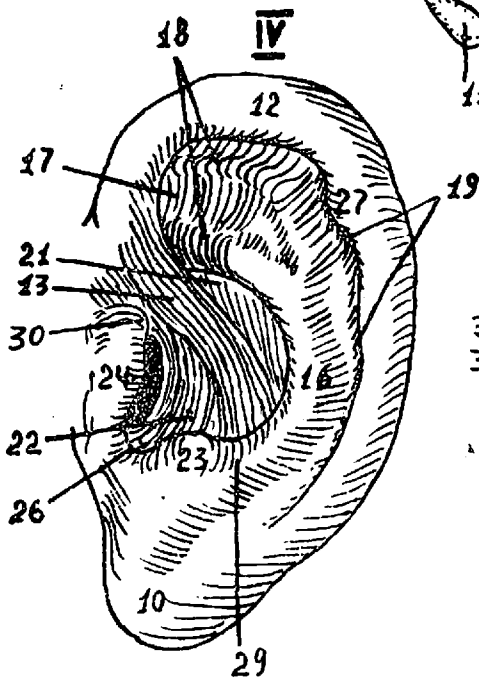

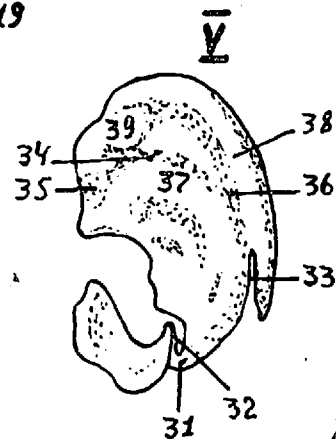

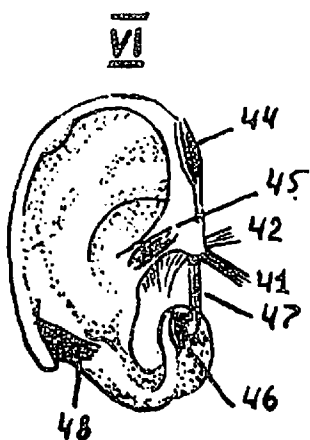

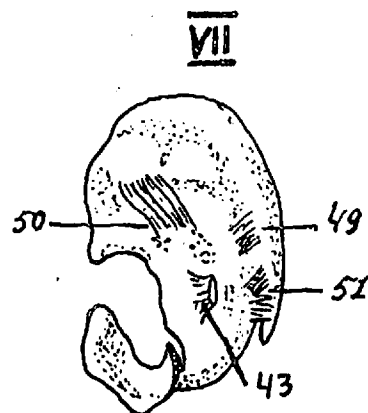

1. ORGANUM OLFACTUS

- 2. Regio olfactoria tunica mucosae nasi IV
- 3. Glandulae olfactoriae II

4. ORGANUM GUSTUS

- 5. Caliculus gustatorius III
- 6. Porus gustatorius III

7. INTEGUMENTUM COMMUNE

- 8. Cutis
- 9. Sulci cutis I
- 10. Cristae cutis I
- 11. Retinacula cutis I
- 12. Toruli tactiles V
- 13. (Foveola coecigea) VI
- 14. Retinaculum caudale VI
- 15. Epidermis I
- 16. Stratum corneum I
- 17. Stratum lucidum I
- 18. Stratum granulosum I
- 19. Stratum spinosum I
- 20. Stratum basale [cylindricum] I
- 21. Corium [Dermis] I
- 22. Stratum papillare I
- 23. Papillae I
- 24. Stratum reticulare I
- 25. Tela subcutanea I
- 26. Panniculus adiposus I
- 27. Corpuscula nervosa terminalia
- 28. Corpuscula bulboides VIII
- 29. Corpuscula lamellosa I
- 30. Corpuscula tactus I
- 31. Corpuscula genitalia VIII
- 32. Menisci tactus VII
- 33. Corpuscula articularia

- 34. Pili
- 35. Lanugo
- 36. Capilli
- 37. Supercilia
- 38. Cilia
- 39. Barba
- 40. Tragi
- 41. Vibrissae
- 42. Hirci
- 43. Pubes
- 44. Folliculus pili I
- 45. Papilla pili I
- 46. Scapus pili I
- 47. Radix pili I
- 48. Bulbus pili I
- 49. Mm. arrectores pilorum I
- 50. Flumina pilorum IX
- 51. Vortices pilorum IX
- 52. Cruces pilorum IX

შრომის ორგანო

ცხვირის ღორწოვანი გარსის ყნოსვის
მიღამო
ყნოსვის ჭირველები

გემოვნების ორგანო

გემოვნების კვირტი
გემოვნების ფორი

საერთო საფარველი

კანი

კანის ღარები
კანის ქედები
კანის საბეჭდები
შეხების მორგებები
(კუდისფერის ფოსო)
კაუდალური საბეჭდი

ეპიდერმისი

რქოვანი შრე
ელვარე შრე
მარცვლოვანი შრე
წვეტებოვანი შრე
ბაზალური [ცილინდრული] შრე

საკუთრივ კანი

ღვრილოვანი შრე
ღვრილები
ბადისებრი შრე
კანქვეშა შემაერთებელი ქსოვილი
კანქვეშა ცხიმიანი ჩანაფენი
ტერმინალური ნერვული სხეულები
ბოლქვისებრი სხეულები
ფირფიტოვანი სხეულები
შეხების სხეულები
სასქესო სხეულები
შეხების მენისკები
სასახსრე სხეულები

თმა

ღინწლი, გინწლი
თმის თმა
წარბები
წამწამები
წვერი
ჯულის თმა
ნესტოების თმა
ოლიის თმა
ბოქვენის თმა
თმის პარკი
თმის ღვრილი
თმის ღერი
თმის ძირი, ფესვი
თმის ბოლქვი
თმის გამშართელი კუნთები
თმის მიმართული
ქორბები
თმის ჯვარედინები

ОРГАН ОБОНЯНИЯ

Обонятельная область слизистой
оболочки носа
Обонятельные железы

ОРГАН ВКУСА

Вкусовая почка
Вкусовой ход

ОБЩИЙ ПОКРОВ

Кожа

Бороздки кожи
Гребешки кожи
Удерживатели кожи
Осязательные валки
(Колпиковая ямочка)
Хвостовой удерживатель

Эпидермис

Роговой слой
Прозрачный слой
Зернистый слой
Шиповатый слой
Основной [цилиндрический] слой

Собственно кожа

Сосочковый слой
Сосочки
Сетчатый слой
Подкожная основа
Жировые отложения
Концевые нервные тельца
Луковичкообразные тельца
Пластинчатые тельца
Осязательные тельца
Половые тельца
Осязательные мениски
Суставные тельца

Волосы

Пушок
Волосы головы
Брови
Ресницы
Борода
Волосы уха
Волосы ноздрей
Волосы подмышки
Волосы лобка
Мешочек волоса
Сосочек волоса
Стержень волоса
Корень волоса
Луковичка волоса
Мышцы, поднимающие волосы
Дорожка волос
Вихри волос
Перекресты волос



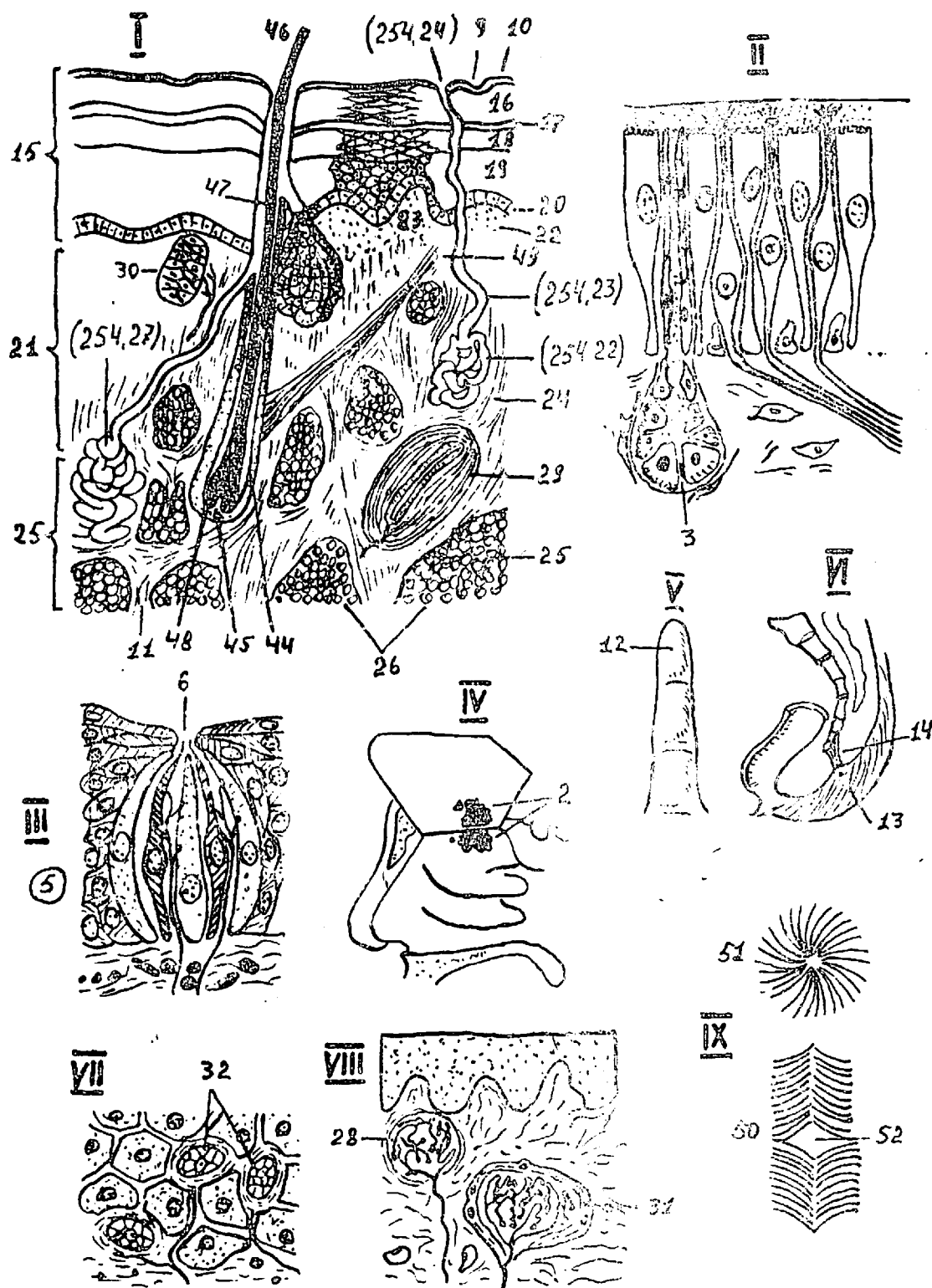

1. Unguis	ფრჩხილი	Палец
2. Matrix unguis I, II	ფრჩხილის საწოლი	Ложка ногтя
3. Cristae matricis unguis IV	ფრჩხილის საწოლის კედლები	Гребешки ложка ногтя
4. Sulcus matricis unguis II, III	ფრჩხილის საწოლის ღარი	Борозда ложка ногтя
5. Sinus unguis I	ფრჩხილის წიაღი	Ногтевая пазуха
6. Vallum unguis II	ფრჩხილის მორგევი	Валик ногтя
7. Corpus unguis III	ფრჩხილის სხეული	Тело ногтя
8. Radix unguis IV	ფრჩხილის ძირი, ფესვი	Корень ногтя
9. Lunula I, III	ხალი	Луночка
10. Margo occultus IV	დაფარული კიდე	Скрытый край
11. Margo lateralis III	ლატერალური კიდე	Боковой край
12. Margo liber III	თავისუფალი კიდე	Свободный край
13. Perionych	ფრჩხილის საწოლის კიდე	Край ложка ногтя
14. Eponychium I	ფრჩხილზედა ფირფიტა	Надногтевая пластинка
15. Hyponychium I	ფრჩხილქვეშა ფირფიტა	Подногтевая пластинка
16. Stratum corneum unguis II	ფრჩხილის რქოვანი შრე	Роговой слой ногтя
17. Stratum germinativum unguis I, II	ფრჩხილის გერმინატიული [საზრდელი] შრე	Ростковый слой ногтя
18. Retinacula unguis I	ფრჩხილის საბმელები	Удерживатели ногтя
19. Glandulae cutis	კანის ჭირკვლები	Железы кожи
20. Cl. glomiformes	გორგლისებრი ჭირკვლები	Клубочковидные железы
21. Gl. sudoriferae 253, I	ოფლის ჭირკვლები	Потовые железы
22. Corpus gl. sudoriferae 253, I	ოფლის ჭირკვლის სხეული	Тело потовой железы
23. Ductus sudoriferus 253, I	ოფლის სადინარი	Потовой проток
24. Porus sudoriferus 253, I	საოფლე ფორი	Потовая пора
25. Gl. circumanales	ყითას ირგვლივ ჭირკვლები	Вокругзаднепроходные железы
26. Gl. ceruminosae	ცვილის [გოგირდის] ჭირკვლები	Восковые железы
27. Gl. sebaceae 253, I	ქონის ჭირკვლები	Сальные железы
28. Mamma	მუძე	Грудь
29. Papilla mammae V, VII	მუძის დვრილი	Грудной сосок
30. Corpus mammae	მუძის სხეული	Тело груди
31. Glandula mammaria	სარძევე ჭირკვალი	Молочная железа
32. Lobi glandulae mammariae V	სარძევე ჭირკვლის წილები	Доли молочной железы
33. Lobuli glandulae mammariae V	სარძევე ჭირკვლის წილაკები	Дольки молочной железы
34. Ductus lactiferi V	რძის სადინარები	Млечные протоки
35. Sinus lactiferi V	რძის სინუსები	Млечные синусы
36. Areola mammae VII	დვრილის ბაკი	Околососковый кружок груди
37. Glandulae areolares VII	დვრილის ბაკის ჭირკვლები	Железы околососкового кружка
38. Mamma masculina	მამაკაცის მუძე	Мужская грудь
39. Mammae accessoriae [femininae et masculinae] VI	(დამატებითი მუძეები) [ქალისა და მამაკაცის]	(Добавочная грудь) [женская и мужская]
40. Ligg. suspensoria mammae V	მუძის საკიდი იოგები	Связки, поддерживающие грудь



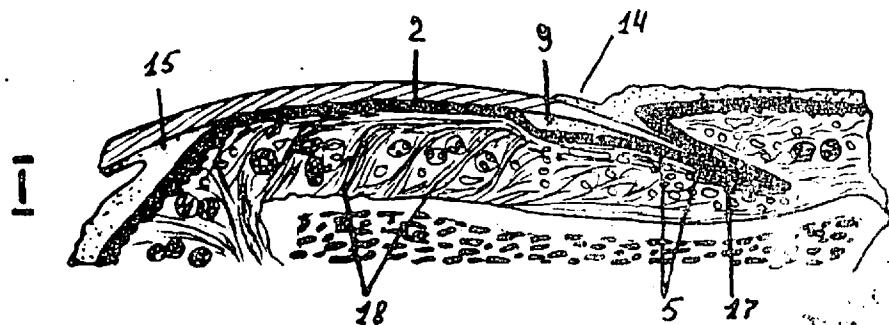

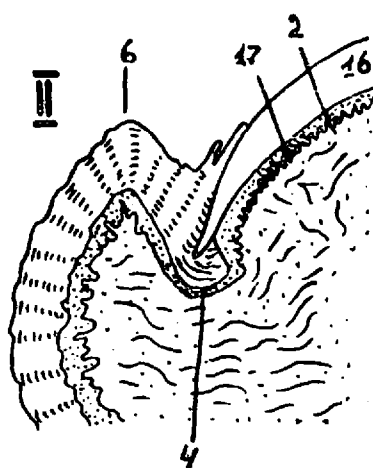

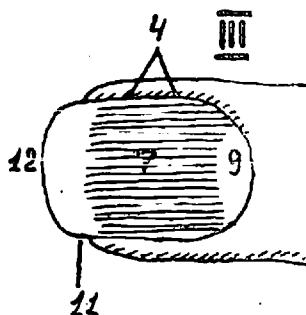

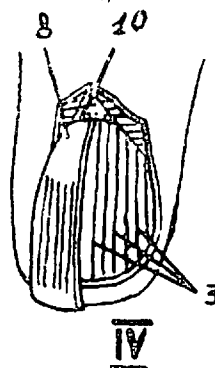

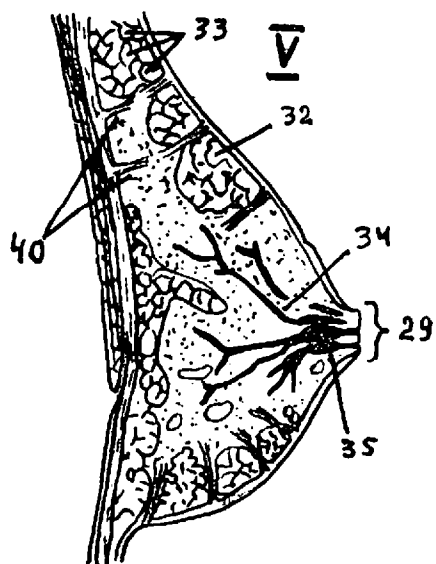

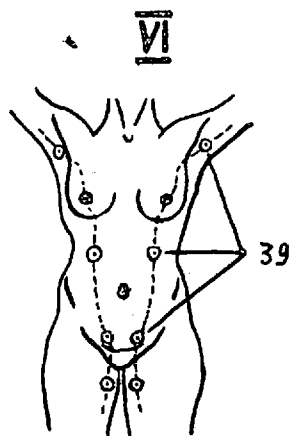

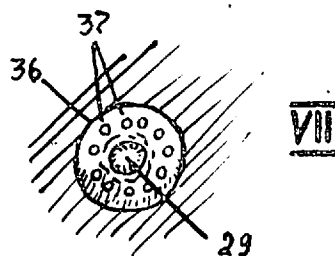

1. REGIONES CORPORIS

სხეულის მიდამოები

2. Linea mediana anterior II წინა შუა ხაზი
3. Linea mediana posterior III უკანა შუა ხაზი
4. Linea mammaria [L. medioclavicularis] II დეგრის ხაზი [ლაინის შუა ხაზი]
5. Linea axillaris II ილიის ხაზი
6. Linea scapularis III ბეჭის ხაზი

ОБЛАСТИ ТЕЛА

Передняя срединная линия
Задняя срединная линия
Грудная линия [Срединно-ключичная линия]
Подкрыльцовая линия
Лопаточная линия

7. REGIONES CAPITIS

თავის მიდამოები

8. Regio frontalis I შუბლის მიდამო
9. Regio parietalis I თემის მიდამო
10. Regio occipitalis I, III კეფის მიდამო
11. Regio temporalis I საფეთქლის მიდამო
12. Regio infratemporalis I საფეთქელქვედა მიდამო

ОБЛАСТИ ГОЛОВЫ

Лобная область
Темечная область
Затылочная область
Височная область
Подвисочная область

13. REGIONES FACIEI

სახის მიდამოები

14. Regio nasalis I ცხვირის მიდამო
15. Regio oralis I პირის მიდამო
16. Regio mentalis I ნიკაპის მიდამო
17. Regio orbitalis I თვალბუდის მიდამო
18. Regio infraorbitalis I თვალბუდის ქვედა მიდამო
19. Regio buccalis I ლოყის მიდამო
20. Regio zygomatica I ყვრიმალის მიდამო
21. Regio parotidomasseterica I ყბაყურ-საღეჭი მიდამო

ОБЛАСТИ ЛИЦА

Носовая область
Ротовая область
Подбородочная область
Глазничная область
Подглазничная область
Щечная область
Скуловая область
Околоушно-жевательная область

22. REGIONES COLLI

კისრის მიდამოები

23. Regio colli anterior I კისრის წინა მიდამო
24. Trigonum submandibulare I ქვედაყბისქვეშა სამკუთხედი
25. Trigonum caroticum I საძილე სამკუთხედი
26. Regio sternocleidomastoidea I მკერდ-ლაინ-დეგრისებრი მიდამო
27. Fossa supraclavicularis minor I ლაინზედა მცირე ფოსო
28. Regio colli lateralis I კისრის ლატერალური მიდამო
29. Trigonum omoclaviculare [Fossa supraclavicularis major] I ბეჭ-ლაინის სამკუთხედი [ლაინზედა დიდი ფოსო]
30. Regio colli posterior III კისრის უკანა მიდამო

ОБЛАСТИ ШЕИ

Передняя область шеи
Подчелюстной треугольник
Сосновый треугольник
Грудно-ключично-сосцевидная область
Малая надключичная ямка
Боковая область шеи
Лопаточно-ключичный треугольник [Большая надключичная ямка]
Задняя область шеи

31. REGIONES RECTORIS

გულმკერდის მიდამოები

32. Regio infraclavicularis II ლაინქვეშა მიდამო
33. Regio mammaria II ძუძუს მიდამო
34. Regio axillaris II ილიის მიდამო
35. Fossa axillaris II ილიის ფოსო

ОБЛАСТИ ГРУДИ

Подключичная область
Область грудной железы
Подкрыльцовая область
Подкрыльцовая ямка



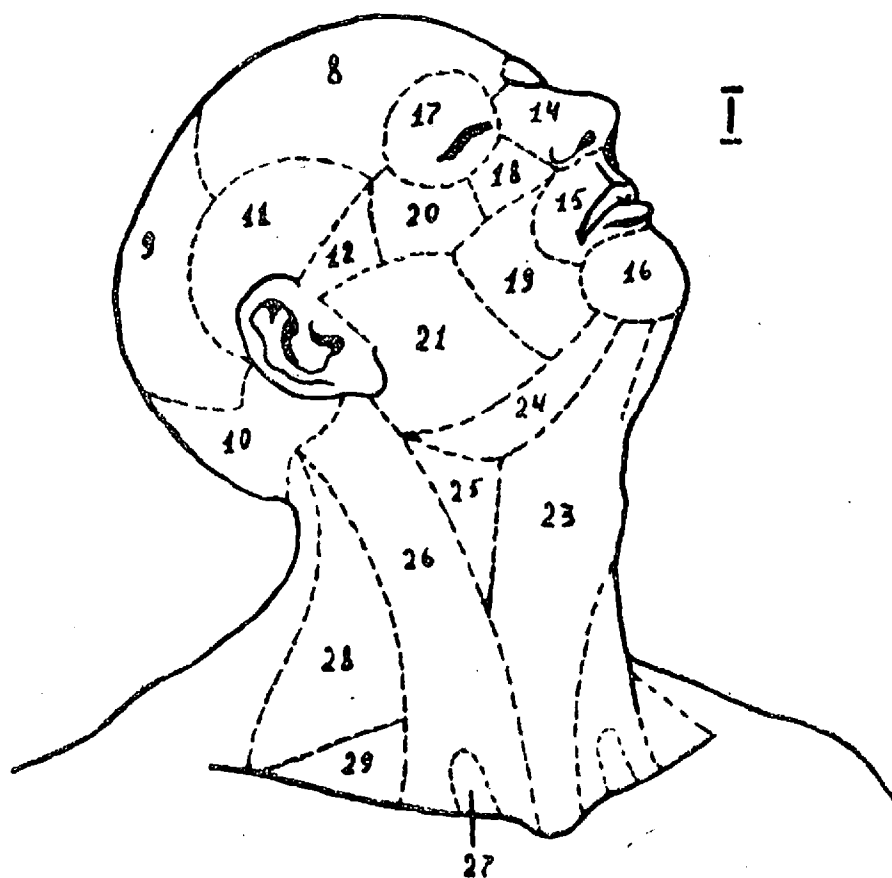

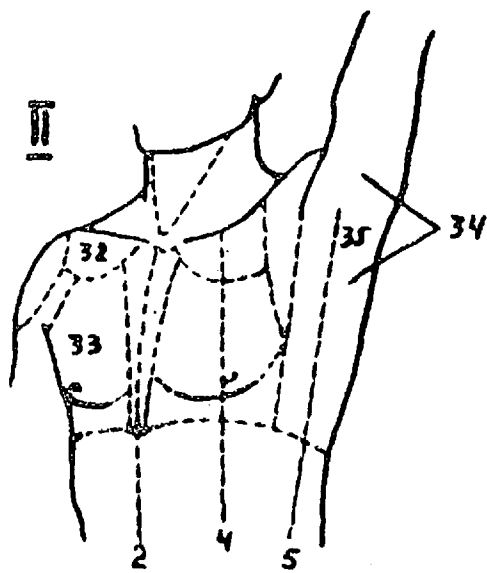

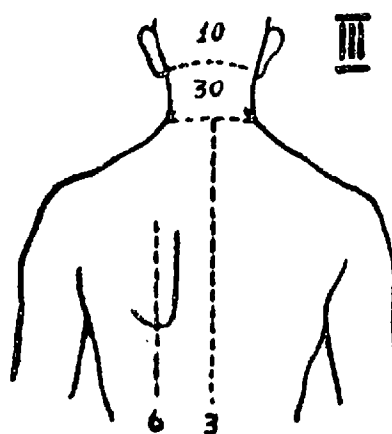

1. REGIONES ABDOMINIS

2. Regio hypochondrica [dext. et sin.] II
3. Regio epigastrica II
4. Regio lateralis [dext. et sin.] II
5. Regio umbilicalis II
6. Regio inguinalis [dext. et sin.] II
7. Regio pubica II

მუცლის მიდამოები

- ფერღევეს მიდამო [მარჯვენა და მარცხენა]
მუცლის ზედა [ეპიგასტრული] მიდამო
ლატერალური მიდამო [მარჯვენა და მარცხენა]
კიბის მიდამო
სასარდულის მიდამო [მარჯვენა და მარცხენა]
ბოჭვენის მიდამო

ОБЛАСТИ ЖИВОТА

- Подхрящевая область [правая и левая]
Надчревная область
Боковая область [правая и левая]
Пупочная область
Паховая область [правая и левая]
Лобковая область

8. REGIONES DORSI

9. Regio vertebralis I
10. Regio sacralis I, III
11. Regio scapularis I
12. Regio infrascapularis I
13. Regio lumbalis I

ჯურების მიდამოები

- ხერხემლის მიდამო
ვაგის მიდამო
ბეჭის მიდამო
ბეჭქვეშა მიდამო
წელის მიდამო

ОБЛАСТИ СПИНЫ

- Позвоночная область
Крестцовая область
Лопаточная область
Подлопаточная область
Поясничная область

14. REGIO PERINEALIS

15. Regio analis III
16. Regio urogenitalis III

შორისის მიდამო

- ყიბის მიდამო
შარდ-სასქესო მიდამო

ОБЛАСТЬ ПРОМЕЖНОСТИ

- Заднепроходная область
Мочеполовая область

17. REGIONES MEMBRI SUPERIORIS

18. Regio deltoidea I, II
19. Regio brachii anterior II
20. Regio brachii posterior I
21. Regio cubiti anterior II
22. Fossa cubitalis II
23. Regio cubiti posterior I
24. Regio antebrachii anterior I, II
25. Regio antebrachii posterior I, II
26. Dorsum manus II
27. Palma manus I

ჯემო კიდურის მიდამოები

- დელტისებრი მიდამო
მხრის წინა მიდამო
მხრის უკანა მიდამო
იდაყვის წინა მიდამო
იდაყვის ფოსო
იდაყვის უკანა მიდამო
წინამხრის წინა მიდამო
წინამხრის უკანა მიდამო
ხელის ზურგი
ხელისგული

ОБЛАСТИ ВЕРХНЕЙ КОНЕЧНОСТИ

- Дельтовидная область
Передняя область плеча
Задняя область плеча
Передняя область локтя
Локтевая ямка
Задняя область локтя
Передняя область предплечья
Задняя область предплечья
Тыл кисти
Ладонь кисти

28. REGIONES MEMBRI INFERIORIS

29. Regio glutea I
30. Regio femoris anterior II
31. Trigonum femorale II
32. Regio femoris posterior I
33. Regio genus anterior II
34. Regio genus posterior I
35. Fossa poplitea I
36. Regio cruris anterior II
37. Regio cruris posterior I
38. Regio calcanea I
39. Dorsum pedis II
40. Planta pedis I

ქვემო კიდურის მიდამოები

- ღუნდულის მიდამო
ბარძაყის წინა მიდამო
ბარძაყის სამკუთხედი
ბარძაყის უკანა მიდამო
მუხლის წინა მიდამო
მუხლის უკანა მიდამო
მუხლქვეშა ფოსო
წვივის წინა მიდამო
წვივის უკანა მიდამო
ქუსლის მიდამო
ტერფის ზურგი
ტერფის ძირი

ОБЛАСТИ НИЖНЕЙ КОНЕЧНОСТИ

- Ягодичная область
Передняя область бедра
Бедренный треугольник
Задняя область бедра
Передняя область колена
Задняя область колена
Подколенная ямка
Передняя область голени
Задняя область голени
Пяточная область
Тыл стопы
Подошва стопы



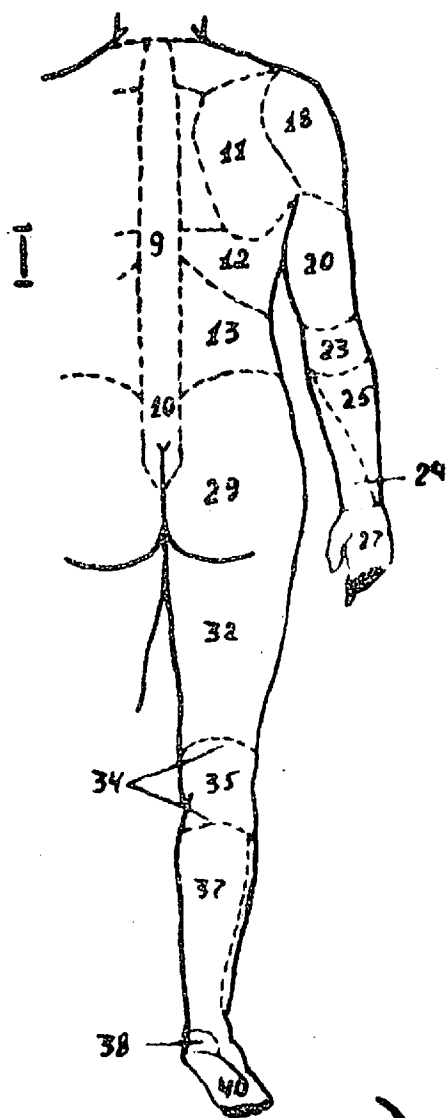

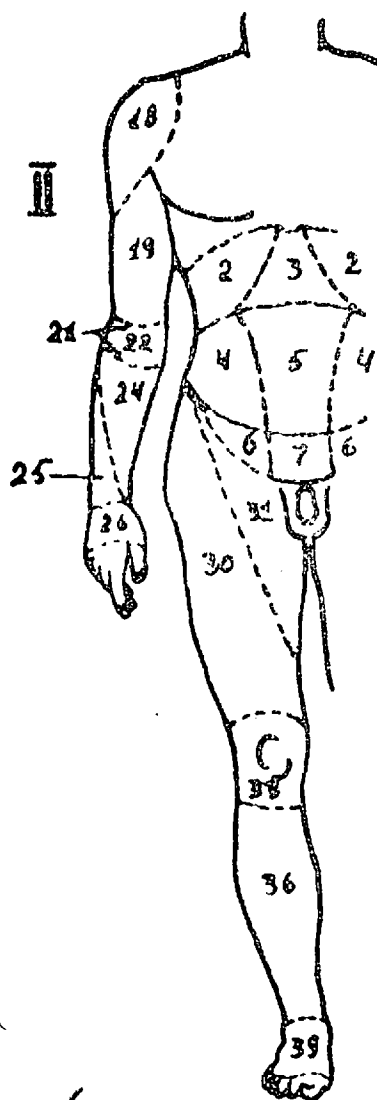

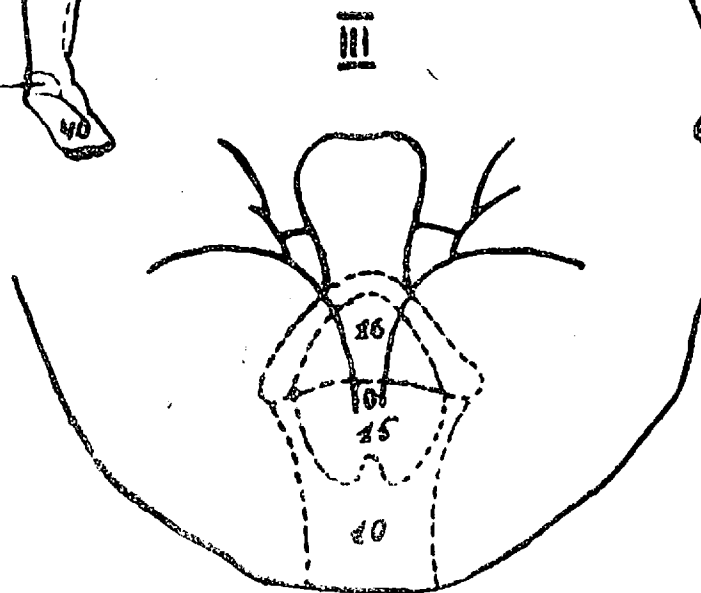

TRACTUS ET NUCLEI SYSTEMATIS NERVOSI CENTRALIS

1. Tr. pyramidales I
2. Fibrae corticonucleares
3. Decussatio pyramidum [D. motoria]
4. Tr. corticospinalis [pyramidalis] anterior
5. Tr. corticospinalis [pyramidalis] lateralis
6. Thalamus I, V
7. Nucl. lentiformis I
8. Nucl. caudatus I, V
9. Tr. tectospinalis II
10. Tr. spinotectalis II
11. Lamina tecti II
12. Colliculus superior II
13. Colliculus inferior II
14. Lemniscus lateralis III
15. Tractus opticus II
16. Nucl. arcuati III
17. Nucl. gracilis III
18. Nucl. cuneatus III
19. Fibrae arcuatae externae ventrales III
20. Fibrae arcuatae externae dorsales III
21. Pedunculus cerebellaris inferior III
22. Tr. olivocerebellaris III
23. Tr. spinocerebellaris posterior III
24. Nucl. interstitialis IV, V
25. Nucl. n. oculomotorii IV
26. Nucl. n. trochlearis IV
27. Nucl. n. abducentis IV
28. Nucl. n. vestibulocochlearis IV
29. Nucl. n. accessorii IV
30. Fasciculus longitudinalis medialis IV, V
31. Tr. vestibulospinalis IV
32. Hypothalamus V
33. Putamen V
34. Globus pallidus V
35. Corpus callosum V
36. Nucl. ruber V
37. Substantia nigra V
38. Nucl. subthalamicus V
39. Fasc. corticofthalmici V
40. Commissura posterior V
41. Tr. rubrospinalis V
42. Fasciculi rubroreticulares V
43. Tr. reticulospinalis V
44. Tr. supraopticohypophysialis 199, IV

ცენტრალური ნერვული სისტემის ტრაქტები და ბირთვები

- პირამიდული ტრაქტები
ქერქ-პირთვების ბოჭკოები
პირამიდების ჯვარედინი [მამოძრავებელი ჯვარედინი]
ქერქ-ზურგის ტვინის (კორტიკოსპინალური) [პირამიდული] წინა ტრაქტი
ქერქ-ზურგის ტვინის (კორტიკოსპინალური) [პირამიდული] ლატერალური ტრაქტი
- მხედველობის ბორცვი
ოსპისებრი ბირთვი
კუდიანი ბირთვი
სახურავ-ზურგის ტვინის [ტექტოსპინალური] ტრაქტი
ზურგისტვინ-სახურავის [სპონოტექტორი] ტრაქტი
სახურავის ფირფიტა
ზემო გორაკი
ქვემო გორაკი
ლატერალური მარჯუენი
მხედველობის ტრაქტი
რკალოვანი ბირთვები
ნაზი ბირთვი
სოლისებრი ბირთვი
ცენტრალური გარეთა რკალოვანი ბოჭკოები
დორსალური გარეთა რკალოვანი ბოჭკოები
- ნათხემის ქვემო ფეხი
ოლივა-ნათხემის ტრაქტი
ზურგისტვინ-ნათხემის უკანა ტრაქტი
შუალედური ბირთვი
თვალის მამოძრავებელი ნერვის ბირთვი
კალისებრი ნერვის ბირთვი
განმზიდველი ნერვის ბირთვი
კარიბჭე-ლოკონის ნერვის ბირთვი
დამატებითი ნერვის ბირთვი
მედიალური გასწვრივი კონა
- კარიბჭე-ზურგის ტვინის [ვესტიბულოსპინალური] ტრაქტი
მხედველობის ბორცვქვეშა მიდამო
ჩენჩო
მკრთალი სფერო
კორდონი სხეული
წითელი ბირთვი
შავი ნივთიერება
მხედველობის ბორცვქვეშა ბირთვი
ქერქ-მხედველობის ბორცვის [კორტიკოტალამური] კონები
უკანა შესართავი
წითელბირთვ-ზურგის ტვინის [რუბროსპინალური] ტრაქტი
წითელბირთვ-ბადისებრი [რუბრორეტული] კონები
ბადისებრ-ზურგის ტვინის [რეტაკულოსპინალური] ტრაქტი
სუპრაოპტიკურ-ჰიპოფიზური ტრაქტი

ПУТИ И ЯДРА ЦЕНТРАЛЬНОЙ НЕРВНОЙ СИСТЕМЫ

- Пирамидные пути
Корково-ядерные волокна
Перекрест пирамид [двигательный перекрест]
Передний корково-спинномозговой [пирамидный] путь
Боковой корково-спинномозговой [пирамидный] путь
(Зрительный) бугор
Чечвищеобразное ядро
Хвостатое ядро
Покровищно-спинномозговой путь
Спинно-покрывищный путь
Пластика крыши
Верхний холмик
Нижний холмик
Боковая петля
Зрительный путь
Дугообразные ядра
Тонкое ядро
Клиновидное ядро
Вентральные паружные дугообразные волокна
Дорсальные паружные дугообразные волокна
Нижняя мозжечковая ножка
Оливо-мозжечковый путь
Задний спинно-мозжечковый путь
Промежуточное ядро
Ядро глазовдвигательного нерва
Ядро блокового нерва
Ядро отводящего нерва
Ядро преддверно-улиткового нерва
Ядро добавочного нерва
Медиальный продолжный пучок
Преддверно-спинномозговой путь
Подбугорная область
Скорлупа
Бледный шар
Мозолистое тело
Красное ядро
Черное вещество
Подбугорное ядро
Корково-бугорные пучки
Задняя спайка
Красноядерно-спинномозговой путь
Красноядерно-сетчатые пучки
Сетчато-спинномозговой путь
Надзрительно-гипофизарный путь



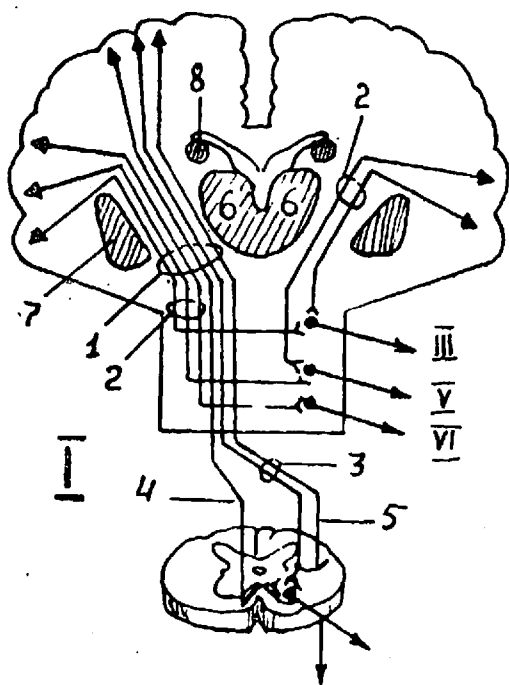

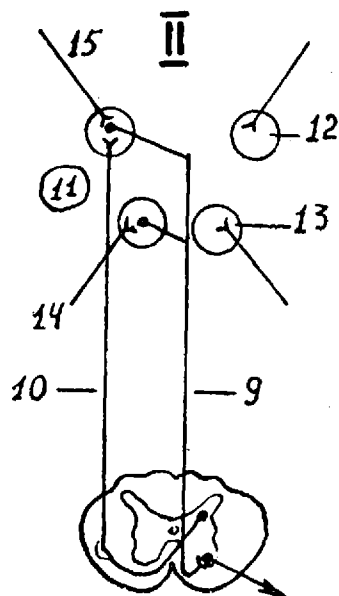

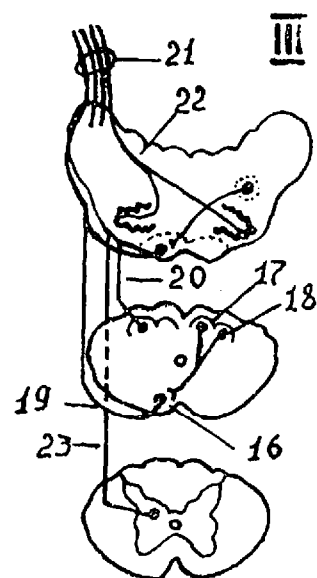

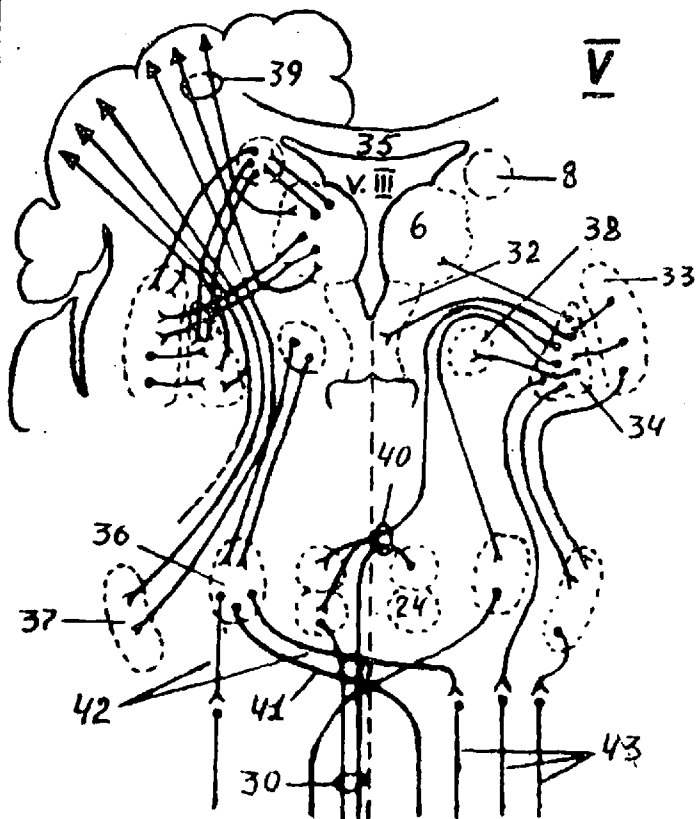

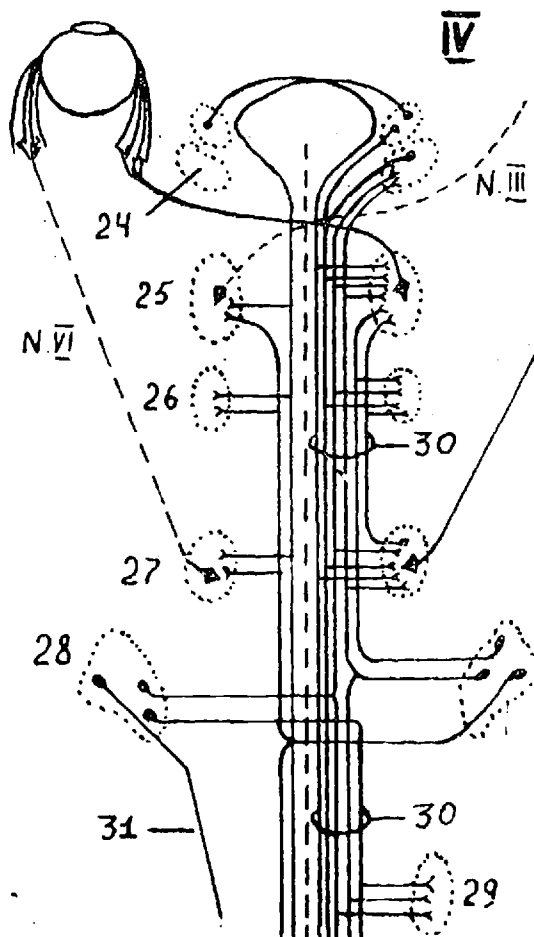

1. Fornix I	თალი	Свод
2. Commissura fornicis I	თალის შესართავი	Спайка свода
3. Fasc. mamillothalamicus I	ღვრილ-მხედველობის ბორცვის [მამილოთალამური] კონა	Сосково-бугорный пучок
4. Fasc. mamillotegmentalis I	ღვრილ-კერის კონა	Сосково-покрышечный пучок
5. Tr. olfactorius I	ყნისების ტრაქტი	Обонятельный путь
6. Fasc. retroflexus I	შებრუნებული კონა	Отогнутый пучок
7. Stria terminalis I	სასაზღვრო ზოლი	Концевая полоска
8. Stria medullaris thalami I	მხედველობის ბორცვის ტვინოვანი ზოლი	Мозговая полоска [зрительного] бугра
9. Stria longitudinalis medialis I	მედიალური გასწვრივი ზოლი	Медальная продольная полоска
10. Stria longitudinalis lateralis I	ლატერალური გასწვრივი ზოლი	Боковая продольная полоска
11. Habenula I	სადავე	Поводок
12. Hippocampus I	ზღვის ცხენი	Морской конек
13. Corpus callosum I	კორპიანი სხეული	Мозолистое тело
14. Nucl. interpeduncularis I	ფეხთაშუა ბირთვი	Межжозговое ядро
15. Corpus amygdaloideum I	ნუშიგბრი სხეული	Миндалевидное тело
16. Striae olfactoriae I	ყნისების ზოლები	Обонятельные полоски
17. Thalamus II, III, IV	მხედველობის ბორცვი	(Зрительный) бугор
18. Nucl. lentiformis II, III	ოსპისებრი ბირთვი	Чечевицеобразное ядро
19. Nucl. motorius n. trigemini II	სამწვერა ნერვის მამოძრავებელი ბირთვი	Двигательное ядро тройничного нерва
20. Nucl. tractus mesencephalici n. trigemini II	სამწვერა ნერვის მეზენცეფალური [შუა ტვინის] ტრაქტის ბირთვი	Ядро среднемозгового пути тройничного нерва
21. Nucl. tr. spinalis n. trigemini II	სამწვერა ნერვის სპინალური [ხერგის ტვინის] ტრაქტის ბირთვი	Ядро спинномозгового пути тройничного нерва
22. Lemniscus trigeminalis II	სამწვერა მარყუევი	Тройничная петля
23. Nucl. n. facialis II	სახის ნერვის ბირთვი	Ядро лицевого нерва
24. Nucl. n. hypoglossi II	ენისქვეშა ნერვის ბირთვი	Ядро подъязычного нерва
25. Fasciculus gracilis III	ნაზი კონა	Тонкий пучок
26. Fasciculus cuneatus III	სოლისებრი კონა	Клиновидный пучок
27. Nucl. gracilis III	ნაზი ბირთვი	Тонкое ядро
28. Nucl. cuneatus III	სოლისებრი ბირთვი	Клиновидное ядро
29. Fibrae arcuatae internae III	შიგნითა რკალეზანი ბოჭკოები	Внутренние дугообразные волокна
30. Decussatio lemniscorum [D. sensoria] III	მარყუეტა ჯვარედინი [მგრძნობიარე ჯვარედინი]	Перекрест петель [Чувствительный перекрест]
31. Lemniscus medialis III	მედიალური მარყუევი	Медальная петля
32. Fasc. thalamocorticales III	მხედველობის ბორცვ-ქერტის [თალამო-კორტეკული] კონები	Бугорно-корковые пучки
33. Nervus opticus IV	მხედველობის ნერვი	Зрительный нерв
34. Chiasma opticum IV	მხედველობის ჯვარედინი	Зрительный перекрест
35. Tractus opticus IV	მხედველობის ტრაქტი	Зрительный путь
36. Radiatio optica IV	მხედველობის განსხივება	Зрительная лучистость
37. Corpus geniculatum laterale IV	ლატერალური დამუხვლილი სხეული	Боковое коленчатое тело
38. Colliculus superior IV	ზემო გორაკი	Верхний холмик
39. Pulvinar IV	ბალიში	Подушка
40. Nucl. n. oculomotorii IV	თვალის მამოძრავებელი ნერვის ბირთვი	Ядро глазодвигательного нерва
41. Nucl. accessorius [autonomicus] IV	დამატებითი [ავტონომიური] ბირთვი	Добавочное [автономное] ядро
42. N. oculomotorius IV	თვალის მამოძრავებელი ნერვი	Глазодвигательный нерв
43. Radix oculomotoria IV	თვალის მამოძრავებელი ფესვი	Глазодвигательный корешок
44. Ganglion ciliare IV	წამწამოვანი კვანძი	Ресничный узел



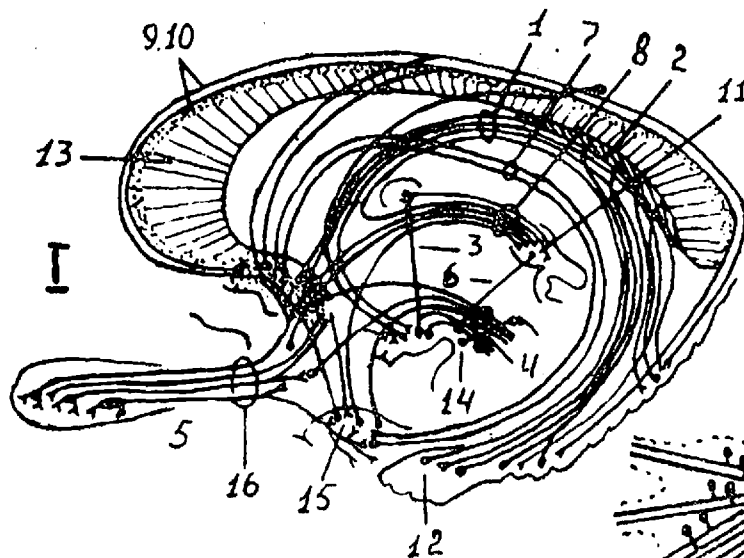

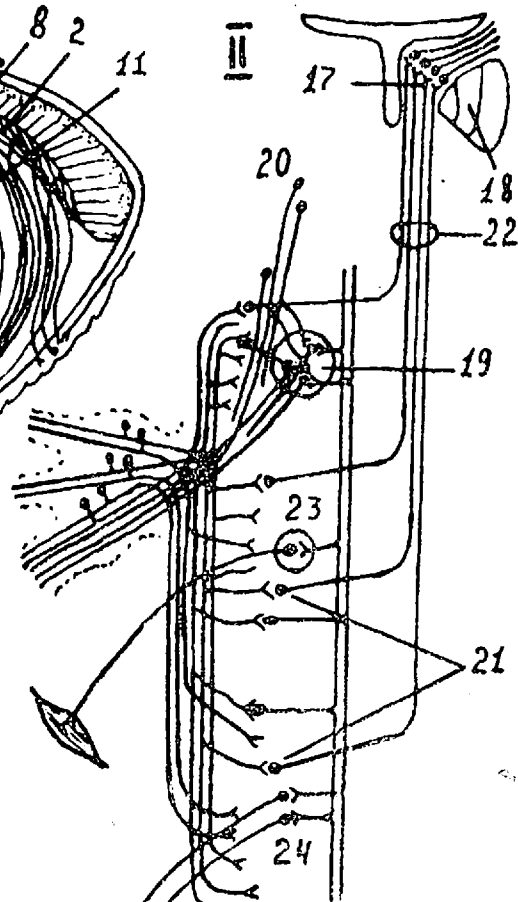

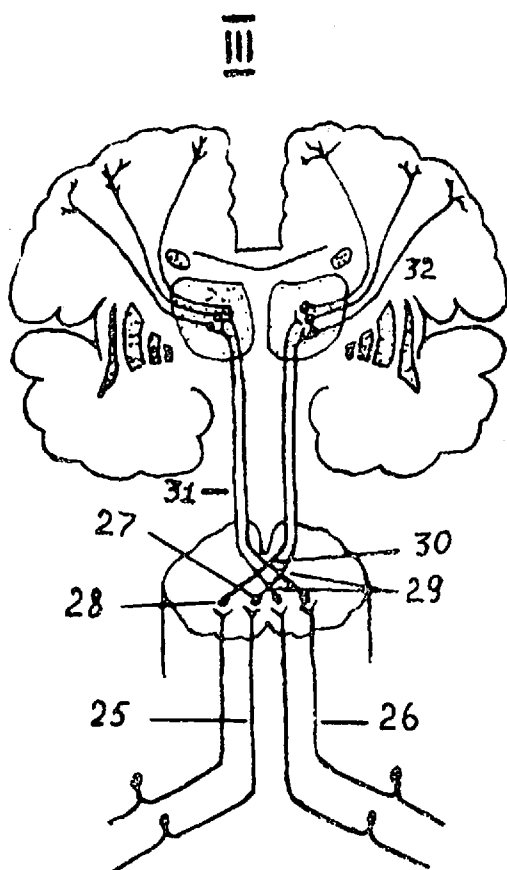

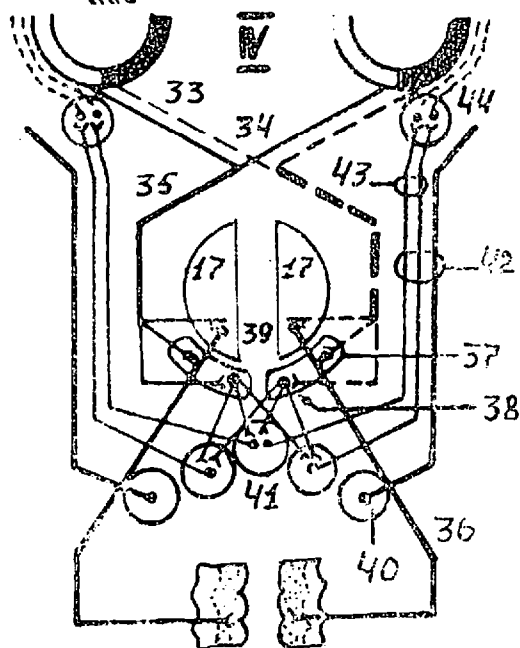

1. Nucl. n. oculomotorii I	თვალის მამოძრავებელი ნერვის ბირთვ	Ядро глазодвигательного нерва
2. Nucl. n. trochlearis I	ჭალისებრი ნერვის ბირთვი	Ядро блокового нерва
3. Nucl. n. trigemini I	სამწვერა ნერვის ბირთვი	Ядро тройничного нерва
4. Nucl. motorius n. trigemini I	სამწვერა ნერვის მამოძრავებელი ბირთვი	Двигательное ядро тройничного нерва
5. Nucl. tractus mesencephalici n. trigemini I	სამწვერა ნერვის მეზენცეფალური [შუა ტვინის] ტრაქტის ბირთვ	Ядро среднего мозга пути тройничного нерва
6. Nucl. tr. spinalis n. trigemini I	სამწვერა ნერვის სპინალური [ზურგის ტვინის] ტრაქტის ბირთვი	Ядро спинного мозга пути тройничного нерва
7. Nucl. n. abducentis I	განზიდველი ნერვის ბირთვი	Ядро отводящего нерва
8. Nucl. n. facialis I	სახის ნერვის ბირთვი	Ядро лицевого нерва
9. Nucl. salivatorius superior I	ზემო სანერწყვე ბირთვი	Верхнее слюноотделительное ядро
10. Nucl. tr. solitarii I	განკერძოებული ტრაქტის ბირთვი	Ядро одиночного пути
11. Nucl. n. glossopharyngei	ენა-სახის ნერვის ბირთვი	Ядро языко-глоточного нерва
12. Nucl. salivatorius inferior I	ქვემო სანერწყვე ბირთვი	Нижнее слюноотделительное ядро
13. Nucl. ambiguus I	ორმაგი ბირთვი	Двоякое ядро
14. Nucl. tr. solitarii I	განკერძოებული ტრაქტის ბირთვი	Ядро одиночного пути
15. Nucl. n. vagi	ცთომილი ნერვის ბირთვი	Ядро блуждающего нерва
16. Nucl. dorsalis n. vagi I	ცთომილი ნერვის დორსალური ბირთვი	Дорсальное ядро блуждающего нерва
17. Nucl. ambiguus I	ორმაგი ბირთვი	Двоякое ядро
18. Nucl. tr. solitarii I	განკერძოებული ტრაქტის ბირთვი	Ядро одиночного пути
19. Nucl. n. accessorii I	დამატებითი ნერვის ბირთვი	Ядро добавочного нерва
20. Nucl. n. hypoglossi I	ენისქვეშა ნერვის ბირთვი	Ядро подъязычного нерва
21. Tractus solitarius I	განკერძოებული ტრაქტი	Одиночный путь
22. Nucl. thoracicus II	გულმკერდის ბირთვი	Грудное ядро
23. Nucl. intermediomedialis [medialis] II	შუამდებარე მედიალური [მედიალური] ბირთვი	Промежуточно-медиальное [медиальное] ядро
24. Tr. spinocerebellaris anterior II	ზურგისტვინ-ნათხემის წინა ტრაქტი	Передний спинно-мозжечковый путь
25. Tr. spinocerebellaris posterior II	ზურგისტვინ-ნათხემის უკანა ტრაქტი	Задний спинно-мозжечковый путь
26. Fasciculus dorsolateralis III	დორსოლატერალური კონა	Задне-боковой пучок
27. Fasciculus semiluraris [F. interfascicularis] III	ნამგლისებრი [კონათაშორისი] კონა	Полуполный пучок [Межпучковый пучок]
28. Fasciculus septomarginalis III	ძვლე-სანაპირო კონა	Перегородочно-краевой пучок
29. Fasciculus triangularis III	სამკუთხა კონა	Треугольный пучок
30. Nucleus medialis thalami IV	მხედველობის ბორცვის მედიალური ბირთვი	Медиальное ядро зрительного бугра
31. Nuclei habenulae medialis et lateralis IV	სადღვის მედიალური და ლატერალური ბირთვები	Медиальное и боковое ядра поводка
32. Hypothalamus IV	მხედველობის ბორცვქვეშა მილმო	Подбугорная область
33. Nucl. posterior IV	უკანა ბირთვი	Заднее ядро
34. Fasciculus longitudinalis dorsalis IV	დორსალური გასწვრივი კონა	Дорсальный продольный пучок
35. Fibrae periventriculares IV	პარავენტის ირგვლივ [პერვენტრიკულური] მოჭკოები	Вокругжелудочковые волокна
36. Tr. spinothalamicus anterior V	ზურგისტვინ-მხედველობის ბორცვის [სპინოთალამური] წინა ტრაქტი	Передний спинно-бугорный путь
37. Tr. spinothalamicus lateralis V	ზურგისტვინ-მხედველობის ბორცვის [სპინოთალამური] ლატერალური ტრაქტი	Боковой спинно-бугорный путь
38. Thalamus VI	მხედველობის ბორცვი	(Зрительный) бугор
39. Nucl. lentiformis VI	ოსისებრი ბირთვი	Чечевичкообразное ядро
40. Nucl. ruber VI	წითელი ბირთვი	Красное ядро
41. Nucl. olivaris VI	ოლივის ბირთვი	Оливное ядро
42. Nucl. dentatus VI	დაკბილული ბირთვი	Зубчатое ядро
43. Tr. tegmentalis centralis VI	ჭერის ცენტრალური ტრაქტი	Центральный покрывчатый путь
44. Tr. corticopontini VI	ქერქ-ხიდის ტრაქტები	Корково-мостовые пути
45. Tr. cerebellorubralis VI	ნათხემ-წითელბირთვის ტრაქტი	Мозжечково-красноядерный путь
46. Decussatio pedunculorum cerebellarium superiorum VI	ნათხემის ზემო ფეხების ჯვარედინი	Перекрест верхних мозжечковых ножек
47. Tr. cerebellothalamicus VI	ნათხემ-მხედველობის ბორცვის ტრაქტი	Мозжечково-бугорный путь
48. Tr. olivocerebellaris VI	ოლივა-ნათხემის ტრაქტი	Оливо-мозжечковый путь



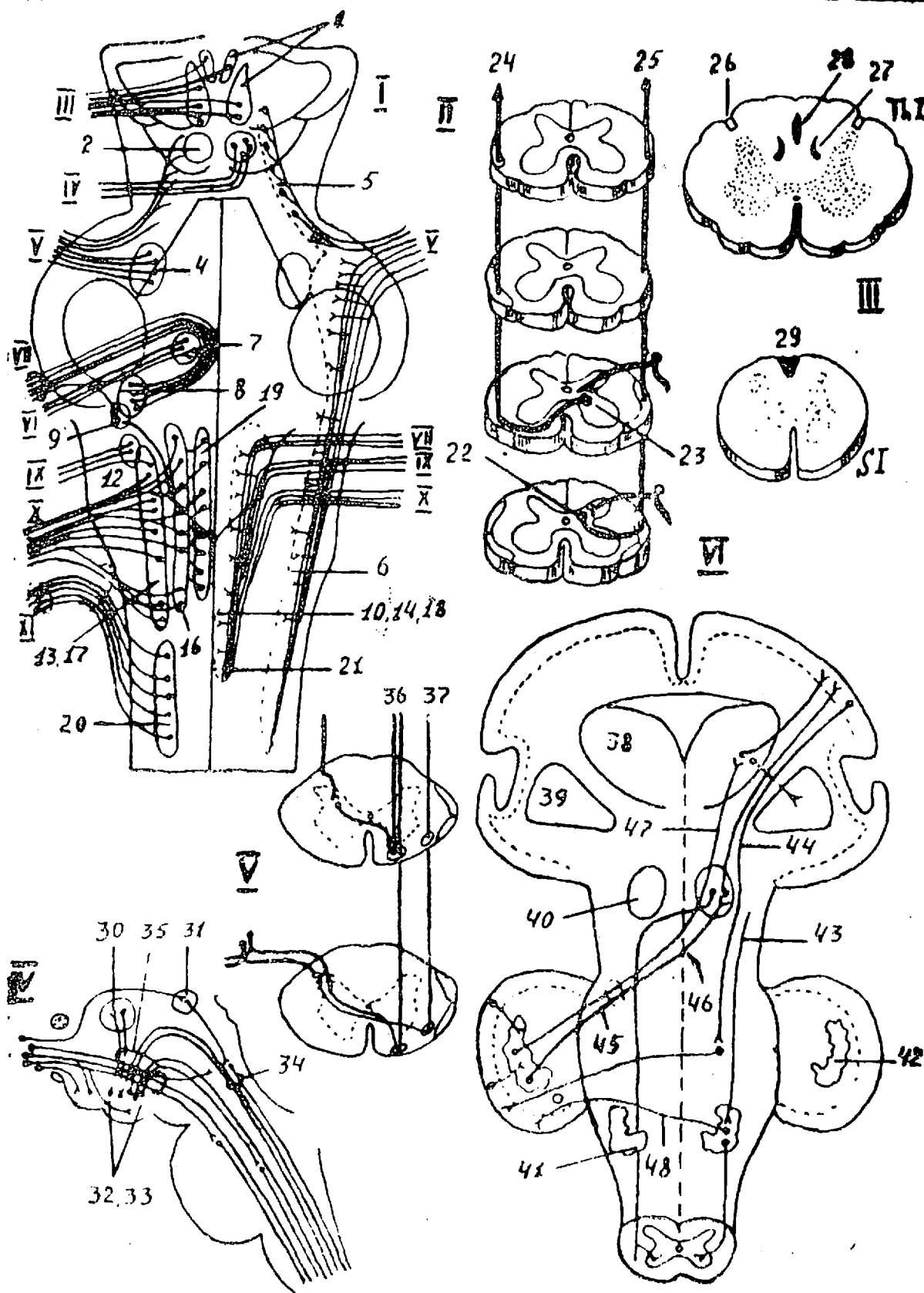

შპსპპპპ П Р И Л О Ж Е Н И Е

ჰომონიმები და მათი შესატყვისი ტერმინები PNA-ს მიხედვით

ЭПОНИМЫ И СООТВЕТСТВУЮЩИЕ ИМ ТЕРМИНЫ ПО ПНА

<i>Annulus tendineus communis</i> Zinni	<i>Anulus tendineus communis</i>
<i>Ansa subclavia</i> Vieussensi	<i>Ansa subclavia</i>
<i>Appendices vesiculosi</i> Morgagnii	<i>Appendices vesiculosae</i>
<i>Apex auriculae</i> Darvini	<i>Apex auriculae</i>
<i>Appendix testis</i> Morgagnii	<i>Appendix testis</i>
<i>Aquaeductus cerebri</i> Sylvii	<i>Aqueductus cerebri</i>
<i>Arcus lumbocostalis medialis</i> Halleri	<i>Lig arcuatum mediale</i>
<i>Arcus lumbocostalis lateralis</i> Halleri	<i>Lig arcuatum laterale</i>
<i>Area parolfactoria</i> Brocae	<i>Area subcallosa</i>
<i>Arteria canalis pterygoide</i> Vidii	<i>A. canalis pterygoidei</i>
<i>Articulatio tarsi transversa</i> Choparti	<i>Art. tarsi transversa</i>
<i>Canales diploici</i> Brescheti	<i>Canales diploici</i>
<i>Canalis adductorius</i> Hunteri	<i>Canalis adductorius</i>
<i>Canalis facialis</i> Falloppii	<i>Canalis facialis</i>
<i>Canalis pterygoideus</i> Vidii	<i>Canalis pterygoideus</i>
<i>Canalis Schlemmi, Lauthi</i>	<i>Sinus venous sclerae</i>
<i>Capsula fibrosa</i> Glissoni	<i>Capsula fibrosa perivascularis</i>
<i>Cartilago corniculata</i> Santorini	<i>Cartilago corniculata</i>
<i>Cartilago cuneiformis</i> Wrisbergi	<i>Cartilago cuneiformis</i>
<i>Cartilago vomeronasalis</i> Jacobsoni	<i>Cartilago vomeronasalis</i>
<i>Circulus vasculosus n. optici</i> Halleri	<i>Circulus vascul. n. optici</i>
<i>Cisterna fossae lateralis cerebri</i> Sylvii	<i>Cisterna fossae lat. cerebri</i>
<i>Columnae rectales</i> Morgagnii	<i>Columnae anales</i>
<i>Columnae renales</i> Bertini	<i>Columnae renales</i>
<i>Commissura superior</i> Meynerti	<i>Commissurae supraopticae</i>
<i>Commissura inferior</i> Guddeni	
<i>Corpus Higmori</i>	<i>Mediastinum testis</i>
<i>Corpus Luysi</i>	<i>Nucleus subthalamicus</i>
<i>Corpus Wolffii</i>	<i>Mesonephros</i>
<i>Corpuscula bulboidea</i> Krausei	<i>Corpuscula bulboidea</i>
<i>Corpuscula lamellosa</i> Vateri-Pacini	<i>Corpuscula lamellosa</i>
<i>Corpuscula renis</i> Malpighii	<i>Corpuscula renis</i>
<i>Corpuscula tactus</i> Meissneri	<i>Corpuscula tactus</i>
<i>Ductus arteriosus</i> Botalli	<i>Ductus arteriosus</i>
<i>Ductus epooophori longitudinalis</i> Gartneri	<i>Ductus epooophori longitudinalis</i>
<i>Ductus pancreaticus accessorius</i> Santorini	<i>Ductus pancreaticus accessorius</i>
<i>Ductus pancreaticus</i> Wirsungi	<i>Ductus pancreaticus</i>
<i>Ductus parotideus</i> Stenoni	<i>Ductus parotideus</i>
<i>Ductus reuniens</i> Henseni	<i>Ductus reuniens</i>
<i>Ductus submaxillaris</i> Whartoni	<i>Ductus submandibularis</i>
<i>Ductus venosus</i> Aranzii	<i>Ductus venosus</i>
<i>Ductus Wolffii</i>	<i>Ductus mesonephricus</i>
<i>Fascia bulbi</i> Tenoni	<i>Vagina bulbi</i>
<i>Fascia cremasterica</i> Cooperi	<i>Fascia cremasterica</i>

Fasciculus cuneatus Burdachi
 Fasciculus gracilis Golli
 Fasciculus retroflexus Meynerti
 Fasciculus spinocerebellaris dorsalis Flechsigi
 Fasciculus spinocerebellaris ventralis Gowersi
 Fasciculus thalamomamillaris Vicq d'Azyri
 Fibrae circulares Mulleri
 Fibrae meridionales Bruckei
 Fissura cerebri lateralis Sylvii
 Fissura petrotympanica Glaseri
 Folliculi oophori vesiculosi Graafi
 Foramen caecum linguae Morgagnii
 Foramen epiploicum Winslowi
 Foramen interventriculare Monroi
 Foramen Luschkae
 Foramen Magendii
 Foramina venarum minimarum Thebesii
 Fossa cerebri lateralis Sylvii
 Fossa interpeduncularis Tarini
 Fossa navicularis urethrae Morgagnii
 Fossa Scarpae major
 Foveolae granulares Pacchioni
 Ganglion cardiacum Wrisbergi
 Ganglion semilunare Gasseri
 Ganglion vestibulare Scarpae
 Glandula lingualis anterior Nuhnii, Blandini
 Glandulae ciliares Molli
 Glandulae duodenales Brunneri
 Glandulae intestinales Lieberkuhni
 Glandulae mucosae Krausei
 Glandulae preputiales Tysoni
 Glandulae tarsales Meibomi
 Glandulae urethrales Littrei
 Granulationes arachnoideales Pacchioni
 Gubernaculum testis Hunteri
 Gyrus subcallosus Zuckerkandli
 Lacertus fibrosus Pirogovi
 Lacunae urethrales Morgagnii
 Lamina elastica anterior Bowmani
 Lamina elastica posterior Demoursi, Descemeti
 Ligamenta auricularia Walsalvae
 Ligamentum iliofemorale Bertini
 Ligamentum interoveolare Hesselbachi
 Ligamentum lacunare Gimbernati
 Ligamentum pubicum Cooperi
 Ligamentum reflexum Collesi
 Ligamentum venosum Arantii
 Limbus fossae ovalis Vieussensi
 Linea semicircularis Douglassi
 Linea semilunaris Spigeli
 Lobus caudatus Spigeli
 Membrana vestibularis Reissneri

M. incisurae helices Santorini
 N. accessorius Willisii
 N. canalis pterygoidei Widii
 N. intermedius Wrisbergi

Fasciculus cuneatus
 Fasciculus gracilis
 Fasciculus retroflexus
 Tractus spinocerebellaris post
 Tractus spinocerebellaris ant
 Fasciculus mamillothalamicus
 Fibrae circulares
 Fibrae meridionales
 Sulcus lateralis cerebri
 Fissura petrotympanica
 Folliculi ovarici vesiculosi
 Foramen caecum linguae
 Foramen epiploicum
 Foramen interventriculare
 Apertura lateralis ventriculi quarti
 Apertura medialis ventriculi quarti
 Foramina venarum minimarum
 Fossa lateralis cerebri
 Fossa interpeduncularis
 Fossa navicularis urethrae
 Trigonum femorale
 Foveolae granulares
 Ganglia cardiaca
 Ganglion trigeminale
 Ganglion vestibulare
 Glandula lingualis ant
 Glandulae ciliares
 Glandulae duodenales
 Glandulae intestinales
 Glandulae conjunctivales
 Glandulae preputiales
 Glandulae tarsales
 Glandulae urethrales
 Granulationes arachnoideales
 Gubernaculum testis
 Gyrus paraterminalis
 Aponeurosis m. bicipitis brachii
 Lacunae urethrales
 Lamina limitans ant
 Lamina limitans post
 Ligamenta auricularia
 Lig. iliofemorale
 Lig. interoveolare
 Lig. lacunare
 Lig. pubicum superius
 Lig. reflexum
 Lig. venosum
 Limbus fossae ovalis
 Linea arcuata
 Linea semilunaris
 Lobus caudatus
 Paries vestibularis ductus cochlearis [Membrana vestibularis]
 M. incisurae helices
 N. accessorius
 N. canalis pterygoidei
 N. intermedius

N. nasopalatinus Scarpae
Noduli lymphatici aggregati Peyer
Noduli valvularum semilunarium Aranzii
Nucleus dorsalis Stillingi-Clarkii
Organon spirale Cortii
Organon vomeronasale Jacobsoni
Pancereas Winslowi
Papilla duodeni Santorini

Pars lacrimalis m. orbicularis oculi Horneri
Plexus tympanicus Jacobsoni
Plica rectouterina Douglassi
Plicae circulares Kerkringi
Pons Varoli
Processus Ferreini
Processus pterygospinosus Civinini
Pyramides renales Malpighii
Radiatio occipitohthalmica Gratioleti
Recessus pharyngeus Rosenmulleri
Rete testis Halleri
Septum femorale Cloqueti
Sinus aortae Valsalvae
Sinus maxillaris Highmori
Spatia anguli iridis Fontanae
Spatia zonularia s. canalis Petiti
Spatium interfasciale Tenoni
Substantia gelatinosa Rolandi
Substantia nigra Soemmeringi
Sulcus centralis Rolandi
Sulcus circularis Reili
Sulcus hypothalamicus Monroi
Tractus iliotibialis Maissiat
Trigonum lumbale Petiti
Trigonum submandibulare Pirogovi
Trigonum vesicae Lieutaudi
Tuberculum auriculae Darvini
Tuberculum corniculatum Santorini
Tuberculum cuneiforme Wrisbergi
Tuberculum intervenosum Loweri
Tuberculum scaleni Lisfranci
Valvula sinus coronarii Thebesii
Valvula spiralis Heisteri
Valvula venae cavae inferioris Eustachii
Vena basalis Rosenthali
Vena canalis pterygoidei Vidii
Vena cerebri magna Galeni
Venae paraumbilicales Sappey
Ventriculus laryngis Moreau et ii

N. nasopalatinus
Folliculi lymphatici aggregati
Noduli valvularum semilunarium
Nucleus thoracicus
Organum spirale
Organum vomeronasale
Processus uncinatus
Papilla duodeni major
Papilla duodeni minor
Pars lacrimalis
Plexus tympanicus
Plica rectouterina
Plicae circulares
Pons
Pars radiata
Processus pterygospinosus
Pyramides renales
Radiatio optica
Recessus pharyngeus
Rete testis
Septum femorale
Sinus aortae
Sinus maxillaris
Spatia anguli iridocornealis
Spatia zonularia
Spatium episclerale
Substantia gelatinosa
Substantia nigra
Sulcus centralis
Sulcus circularis insulae
Sulcus hypothalamicus
Tractus iliotibialis
Trigonum lumbale
Trigonum submandibulare
Trigonum vesicae
Tuberculum auriculae
Tuberculum corniculatum
Tuberculum cuneiforme
Tuberculum intervenosum
Tuberculum m. scaleni anterioris
Valvula sinus coronarii
Plica spiralis
Valvula venae cavae inferioris
Vena basalis
Vena canalis pterygoidei
Vena cerebri magna
Venae paraumbilicales
Ventriculus laryngis

ლიტერატურა — ЛИТЕРАТУРА

- ბათაშვილი ალ. ადამიანის ნორმალური ანატომია. მე-3 გამოცემა, თბილისი, 1976.
- Донат Т. Толковый анатомический словарь. Будапешт, 1964.
- Иванов Г. Ф. Основы нормальной анатомии человека. Т. I, М., Медгиз, 1949.
- Иванов Г. Ф. Основы нормальной анатомии человека. Т. II, М., Медгиз, 1949.
- Привес М. Г., Лысенков Н. К., Бушкович В. И. Анатомия человека. Изд. 8-е, Л., Казаченко Т. Г. Анатомический словарь. Минск, 1976.
- Колесников Н. В. Анатомия человека. Изд. 2-е, М., 1951.
- Кордзана М. А., Чичинадзе М. И. Международная гистологическая номенклатура. Тбилиси, «Ганатлеба», 1977.
- Синельников Р. Д. Атлас анатомии человека. Изд. 4-е, т. I, М., 1972.
- Синельников Р. Д. Атлас анатомии человека. Изд. 4-е, т. II, М., 1973.
- Синельников Р. Д. Атлас анатомии человека. Изд. 4-е, т. III, М., 1974.
- Привес М. Г., Лысенков Н. К., Бушкович В. И. Анатомия человека. Изд. 8-е, Л., «Медицина», 1974.
- Топков В. И. Учебник нормальной анатомии человека. Изд. 6-е, Л., «Медгиз», 1962.
- Шелля Л. Г. Международная анатомическая номенклатура. Тбилиси, «Ганатлеба», 1976.
- Alverdes K. Grundlagen der Anatomie. 4. Aufl. Leipzig, 1968.
- Brauss H. Anatomie des Menschen. Bd. 1, 3. Aufl., Berlin, 1954.
- Brauss H. Anatomie des Menschen. Bd. II, 3. Aufl., Berlin, 1956.
- Buchanan's Manual of Anatomy. 8th ed., London, 1949.
- Buchanan A. R. Functional neuro-anatomy. Philadelphia, 1948.
- Clara M. Das Nervensystem des Menschen. 3. Aufl., Leipzig, 1959.
- Clark W. G., Durward A. The Anatomy of the nervous system. London-Bombey, 1956.
- Crouch J. E. Functional human Anatomy. Philadelphia, 1965.
- Ellis H., McLarty. Anatomy for anaesthetists. Oxford, 1963.
- Feneis H. Anatomisches Bildwörterbuch der internationalen Nomenklatur. 3. Aufl., Stuttgart, 1974.
- Grant J. C. B. A method of Anatomy. Descriptive and deductive. 6th ed., Baltimore, 1958.
- Gray's Anatomy. Descriptive and applied. 29th ed. L.—Toronto, 1947.
- Kiss F., Szentágothai J. Atlas anatómie človeka. Zväzok III, Budapešť, 1975.
- Kiss F., Szentágothai J. Atlas anatómie človeka. Zväzok I, Budapešť, 1975.
- Kuntz A. A text-book of neuro-anatomy. Philadelphia, 1945.
- Langley L. L., Telford, I. R., Christensen J. B. Dynamic anatomy and physiology. New York, 1969.
- Morris' Human anatomy. 10th ed., Toronto, 1946.
- Ranson S. W. The anatomy of nervous system. Philadelphia, 1951.
- Rauber-Kopsch F. Lehrbuch und Atlas der Anatomie des Menschen. Bd. II, Leipzig, 1948.
- Rouvière H. Anatomie humaine. Descriptive et topographique. T. II, I, Paris, 1948.
- Schubel A. L. Grndriss der Anatomie und Physiologie des Menschen. Berlin, 1971.
- Spalteholz W. Handatlas und Lehrbuch der Anatomie des Menschen. 15. Aufl., Stuttgart-Zürich, Berlin, 1953.
- Strong O. S., Elwyn A. Human neuroanatomy. Baltimore, 1948.
- Testut L. et Latarjet A. Traité d'anatomie humaine. T. I, II, Paris, 1948.
- Testut L. et Latarjet A. Traité d'anatomie humaine. T. III—V, Paris, 1949.
- Tittel K. Beschreibende und funktionelle Anatomie des Menschen 6 Aufl., Jena, 1974.
- Voss H. und Herrlinger R., Taschenbuch der Anatomie. 12. Aufl., Band I, Jena, 1963.
- Voss H. und Herrlinger R., Taschenbuch der Anatomie. 8. Aufl., Band II, Jena, 1956.
- Voss H. und Herrlinger R., Taschenbuch der Anatomie. 10. Aufl. Band III, 1959.
- Woerdeman M. W. Atlas of human Anatomy. I, II, Philadelphia-Toronto, 1950.

სარჩევი — ОГЛАВЛЕНИЕ

ავტორისაგან	3	Cladulae sine ductibus	138
От авторов	3	უხადინარო ჭირკვლები	138
Terminii situm et directionem partium corporis indicantes	4	Желудки, не имеющие протоков	138
სხეულის ნაწილების, მდებარეობისა და მიმართულების აღმნიშვნელი ტერმინები	4	Angiologia	140
Термины, указывающие расположение и направление частей тела	4	ანგიოლოგია	140
Termini ad membra spectantes	4	Ангиология	140
ტერმინები, რომლებიც იხმარება კიდურების მიმართ	4	Cor	140
Термины, относящиеся к конечностям	4	გული	140
Partes corporis humani	6	Сердце	140
ადამიანის სხეულის ნაწილები	6	Arteriae	144
Части человеческого тела	6	არტერიები	144
Osteologia	12	Артерии	144
ოსტეოლოგია (ზოგადი ნაწილი)	12	Venae	166
Osteologia (общая часть)	12	ვენები	166
Syndesmologia	12	Вены	166
სინდესმოლოგია (ზოგადი ნაწილი)	12	Systema lymphaticum	180
Синдесмология (общая часть)	12	ლიმფური სისტემა	180
Myologia	14	Лимфатическая система	180
მიოლოგია (ზოგადი ნაწილი)	14	Lien	184
Миология (общая часть)	14	ელენთა	184
Osteologia	16	Селезенка	184
ოსტეოლოგია	16	Systema nervosum centrale	184
Osteologia	16	ცენტრალური ნერვული სისტემა	184
Syndesmologia	52	Центральная нервная система	184
სინდესმოლოგია	52	Systema nervosum periphericum	210
Синдесмология	52	პერიფერიული ნერვული სისტემა	210
Myologia	66	Периферическая нервная система	210
მიოლოგია	66	Systema nervosum autonomum	228
Миология	66	ავტონომიური ნერვული სისტემა	228
Apparatus digestorius	88	Автономная нервная система	228
საჭმლის მომნელებელი აპარატი	88	Organa sensuum	232
Пищеварительный аппарат	88	გრძნობათა ორგანოები	232
Apparatus respiratorius	106	Органы чувств	232
სასუნთქი აპარატი	106	Integumentum commune	252
Дыхательный аппарат	106	საერთო საფარველი	252
Apparatus urogenitalis	118	Общий покров	252
შარდ-სასქესო აპარატი	118	Regiones corporis	256
Мочеполовой аппарат	118	სხეულის მიდამოები	256
Peritoneum	134	Области тела	256
პერიტონეუმი	134	Tractus et nuclei systematis nervosi centralis	260
Брюшина	134	ცენტრალური ნერვული სისტემის ტრაქტები და ბირთვები	260
		Пути и ядра центральной нервной системы	260
		ლიტერატურა — Литература	266
		დამატება — Приложение	269

სს № 1678. Справочное издание

რედაქციის გამგე ე. კობიაშვილი

გამომცემლობის რედაქტორები: ელ. ბაგრატიონი, ე. ივანაშვილი

სამხატვრო რედაქტორი ე. ქიშმარაია

ტექნორედაქტორი რ. გოგიშვილი

უფროსი კორექტორი მ. კეზულაძე

კორექტორი ნ. ჩიქვიშვილი

გამომშვები თ. მაჭავარიანი

გადეცა ასაწყობად 8.01.86. ხელმოწერილია დასაბეჭდად 10.07.89 წ. ქალაქის ზომა $84 \times 108^{1/16}$. საბეჭდი ქაღალდი № 1. მაღალი ბეჭდვა. გარნიტურა „გენა“, პირ. ნაბეჭდი თაბახი 28,56. პირობითი საღებავგატარება 28,5. სააღრიცხვო-საგამომცემლო თაბახი 35,02.

ტირაჟი 10.000 შეკვ. № 15.

ფასი 3 მან. 80 კაპ.

გამომცემლობა „განათლება“, თბილისი, ორჯონიკიძის ქ. № 50.

Издательство «Ганатлеба», Тбилиси, ул. Орджоникидзе, 50.

1989

საქართველოს სსრ გამომცემლობათა, პოლიგრაფიისა და წიგნის ვაჭრობის საქმეთა სახელმწიფო კომიტეტის ბეჭდვითი სიტყვის კომბინატი, თბილისი, მარჯანიშვილის ქ. № 5.

Комбинат печати Государственного комитета Грузинской ССР по делам издательств, полиграфии и книжной торговли, Тбилиси, ул. Марджанишвили, 5.

ლეონარდო გრიგოლის ძე შელია
კონსტანტინე კალისტრატეს ძე გუნია

ანატომიის ფასურათივარი ტერმინოლოგია

Леонардо Григорьевич Шелия
Константин Калистратович Гуня

ИЛЛЮСТРИРОВАННАЯ АНАТОМИЧЕСКАЯ ТЕРМИНОЛОГИЯ